

Lampiran 1 Surat Keputusan Rektor Universitas Imelda Medan



UNIVERSITAS IMELDA MEDAN (UIM)

Jln. Bilal No. 52 Kelurahan Pulo Brayan Darat I Kecamatan Medan Timur
Kode Pos 20239, Telepon (061) 6645670 Fax. (061) 6618457

E-mail : univ.imeldamedan@gmail.com

SURAT KEPUTUSAN REKTOR UNIVERSITAS IMELDA MEDAN

NOMOR : 284 / SK / UIM / III / 2024

TENTANG

PENGANGKATAN DOSEN PEMBIMBING STUDI KASUS
PROGRAM STUDI D-III PEREKAM DAN INFORMASI KESEHATAN UNIVERSITAS IMELDA MEDAN
TAHUN AJARAN 2023 - 2024

REKTOR UNIVERSITAS IMELDA MEDAN

MENIMBANG

1. Bahwa dalam rangka pencapaian tujuan pendidikan tenaga kesehatan guna menghasilkan Sumber Daya Manusia sesuai dengan kebutuhan perlu ditetapkan Studi Kasus Program Studi D-III Perekam dan Informasi Kesehatan Universitas Imelda Medan;
2. Bahwa untuk terlaksananya kegiatan sebagaimana yang dimaksud pada butir a tersebut perlu ditetapkan dengan Keputusan Rektor;
3. Bahwa nama yang tercantum pada Surat Keputusan ini dipandang cakap dan mampu untuk melaksanakan tugas-tugas yang diembannya.

MENGINGAT

1. Undang-Undang Republik Indonesia Nomor 12 Tahun 2012 tentang Pendidikan Tinggi (Lembaran Negara Republik Indonesia Tahun 2012 Nomor 158, Tambahan Lembaran Negara Republik Indonesia Nomor 5336);
2. Peraturan Pemerintah Nomor 4 Tahun 2014 tentang Penyelenggaraan Pendidikan Tinggi dan Pengelolaan Perguruan Tinggi (Lembaran Negara Republik Indonesia Tahun 2014 Nomor 16, Tambahan Lembaran Negara Republik Indonesia Nomor 5500);
3. Permendikbud Nomor 3 Tahun 2020 merupakan perubahan dari Permenristek Nomor 44 tahun 2015 tentang Standar Nasional Pendidikan Tinggi;
4. SK Menteri Kesehatan dan Kesejahteraan Sosial no 3/ Menkes & Sos/ SK/ I/ 2001/ tanggal 21 Januari 2001 tentang Pendidikan Diploma Kesehatan;
5. Keputusan Rektor No. 100/SK/UIM/I/2020 tentang Penetapan Buku Panduan Peraturan Akademik.

MEMUTUSKAN:

MENETAPKAN : KEPUTUSAN REKTOR UNIVERSITAS IMELDA MEDAN TENTANG PEMBIMBING STUDI KASUS TAHUN 2024

Pertama

Mengangkat Saudari / Dr.dr. Imelda Liana Ritonga, S.Kp., M.pd. MN
Sebagai : Dosen Pembimbing
Atas Nama : Poppy Pamela P Purba
Nim : 2113462055
Judul Studi Kasus : Studi Kasus Pengkodean Pada Sistem Perkemihan di Rumah Sakit Imelda Pekerja Indonesia Medan
Program Studi : D-III Perekam dan Informasi Kesehatan

Kedua

: Dosen Pembimbing bertanggung jawab kepada Rektor Universitas Imelda Medan dan kepada yang bersangkutan diberikan penghasilan sesuai dengan jabatan yang dipangkunya.

Ketiga

: Surat keputusan ini berlaku sejak ditetapkan dengan ketentuan apabila di kemudian hari ternyata terdapat kekeliruan dalam Surat Keputusan ini akan diadakan perbaikan sebagaimana mestinya.

Petikan surat keputusan ini diberikan kepada yang bersangkutan untuk diketahui dan dilaksanakan sebagaimana mestinya.

Ditetapkan di Imelda Medan
Tanggal : 21 Maret 2024



Dr dr. Imelda Liana Ritonga, S.Kp., M.Pd., MN

Lampiran 2 Surat Permohonan Izin Penelitian



UNIVERSITAS IMELDA MEDAN (UIM)

Jln. Bilal No. 52 Kelurahan Pulo Brayan Darat I Kecamatan Medan Timur

Kode Pos 20239, Telepon (061) 6645670 Fax. (061) 6618457

E-mail : univ.imeldamedan@gmail.com

Nomor : 591.03/B/UIM/V/2024
Lampiran : -
Hal : Permohonan Izin Penelitian

Kepada Yth, :

Bapak Direktur Rumah Sakit Umum Imelda Pekerja Indonesia

Jl. Bilal No. 24 Pulo Brayan Darat I

Medan

Dengan Hormat,

Bersama ini kami memohon kepada Bapak Direktur untuk berkenan memberikan izin bagi mahasiswa/i atas :

Nama : Poppy Pamela Putri BR Purba
NIM : 2113462055
Program Studi : D-III Perekam dan Informasi Kesehatan
Judul Penelitian : Studi Kasus Pengkodingan Sistem Perkemihan di Rumah Sakit Umum Imelda Pekerja Indonesia Medan Tahun 2024

Untuk melakukan penelitian di Rumah Sakit Umum Imelda Pekerja Indonesia dengan tujuan penelitian Karya Tulis Ilmiah (KTI)

Demikian surat permohonan ini kami sampaikan, atas bantuan dan kerjasama yang diberikan, kami ucapkan terima kasih.



Medan, 24 Mei 2024

Rektor,

Dr. dr. Imelda Liana Ritonga, S.Kp.,M.Pd.,MN

Cc : File

Lampiran 3 Surat Balasan Permohonan Izin Penelitian



PT. IMELDA PEKERJA INDONESIA
RSU. IMELDA PEKERJA INDONESIA

Jl. Bilal No. 24, Telp. (061) 6610072 - 6631380 - 6630196 Fax. (061) 6618457
Pulo Brayan Darat I Kec. Medan Timur Pos 20239
Email : ritonga.imelda@gmail.com
Website : <http://rsuimelda.co.id>

Medan, 03 Juli 2024

No : 0577/RSU.IPI/VII/2024

Lamp : -

Hal : Ijin Melakukan Penelitian

Kepada Yth,

Rektor Universitas Imelda Medan (UIM)

Di -

Tempat

Dengan hormat,

Sesuai dengan surat saudara nomor : 591.03/B/UIM/VII/2024, tanggal 03 Juli 2024, perihal Permohonan Izin Penelitian, maka dengan ini kami sampaikan bahwa nama yang tersebut di bawah ini disetujui untuk melakukan Izin Penelitian di RSU Imelda Pekerja Indonesia Medan. Adapun nama mahasiswa/i tersebut adalah sebagai berikut :

Nama : Poppy Pamela Putri Br. Purba

NIM : 2113462055

Judul : Studi Kasus Pengkodian Sistem Perkemihan di Rumah Sakit Umum Imelda Pekerja Indonesia Medan Tahun 2024

Demikian hal ini kami sampaikan, atas kerjasama yang baik kami ucapkan terima kasih.

Hormat saya,
RSU Imelda Pekerja Indonesia

dr. Hedy Tan, MARS, MOG, SpOG
Direktur

Cc. File



PT. IMELDA PEKERJA INDONESIA
RSU. IMELDA PEKERJA INDONESIA

Jl. Bilal No. 24, Telp. (061) 6610072 - 6631380 - 6630196 Fax. (061) 6618457
Pulo Brayan Darat I Kec. Medan Timur Pos 20239
Email : ritonga.imelda@gmail.com
Website : <http://rsuimelda.co.id>

SURAT KETERANGAN

No : 1089/RSU.IPI/ X/2024

Yang bertanda tangan di bawah ini, Direktur RSU Imelda Pekerja Indonesia Medan,
menerangkan bahwa yang tersebut di bawah ini :

Nama : Poppy Pamela Putri Br. Purba

NIM : 2113462055

Judul : Studi Kasus Pengkodingan Sistem Perkemihan di Rumah Sakit Umum
Imelda Pekerja Indonesia Medan Tahun 2024.

Adalah benar telah menyelesaikan **Penelitian** di RSU Imelda Pekerja Indonesia Medan.
Demikian surat keterangan ini kami perbuat untuk dipergunakan sebagaimana mestinya.

Medan, 17 Oktober 2024
RSU. Imelda Pekerja Indonesia



(dr. Hedy Tan, MARS, MOG, Sp. OG)
Direktur

Cc. Arsip

Lampiran 4 Surat Keterangan Selesai Penelitian



PT. IMELDA PEKERJA INDONESIA
RSU. IMELDA PEKERJA INDONESIA

Jl. Bilal No. 24, Telp. (061) 6610072 - 6631380 - 6630196 Fax. (061) 6618457
Pulo Brayan Darat I Kec. Medan Timur Pos 20239
Email : ritonga.imelda@gmail.com
Website : <http://rsuimelda.co.id>

SURAT KETERANGAN

No : 1089/RSU.IPI/ X/2024

Yang bertanda tangan di bawah ini, Direktur RSU Imelda Pekerja Indonesia Medan,
menerangkan bahwa yang tersebut di bawah ini :

Nama : Poppy Pamela Putri Br. Purba

NIM : 2113462055

Judul : Studi Kasus Pengkodingan Sistem Perkemihan di Rumah Sakit Umum
Imelda Pekerja Indonesia Medan Tahun 2024.

Adalah benar telah menyelesaikan **Penelitian** di RSU Imelda Pekerja Indonesia Medan.
Demikian surat keterangan ini kami perbuat untuk dipergunakan sebagaimana mestinya.

Medan, 17 Oktober 2024
RSU Imelda Pekerja Indonesia



(dr. Hedy Tan, MARS, MOG, Sp. OG)
Direktur

Cc. Arsip

Lampiran 5 25 Kasus Sistem Perkemihan Kasus 1

RUMAH SAKIT UMUM IMELDA PEKERJA INDONESIA
Jl. Bilal No. 24 P. Brayan Darat I Medan 20230
Telp (061) 6610072 Fax (061) 6618457

PEMERIKSAAN LABORATORIUM

Revisi No. RM : R0000452931 / 00290140
Tanggal Masuk : 08/04/2023
Nama Pasien : SRI SURYANI
Tanggal Lahir : 26/11/1976
Dokter Pengirim : dr. Lili Syarif, Sp.Pd

Ruang Perawatan : RUMAH SAKIT UMUM IMELDA
Tgl. Periksa / Jam : 13/04/2023 08:43:41
Jenis Pemeriksaan Spesimen : Urine
Alamat : 35, MANGGAH 1 NO 25 LK XI KEC MEDAN DELI

JENIS PEMERIKSAAN	HASIL	UNIT / SATUAN	ANGKA NORMAL	METODE
BIOTOKSIK				
Darah Lengkap	10.1	g/dl	P: 13-18 W: 12-16	Canggih
Leukosit	16.0	10 ³ / ul	4 - 11	
Jumlah Trombosit	284.000	/ mm3	140.000 - 400.000	
Hematokrit	36.6	%	P: 42 - 56 W: 36-47	
Hematokrit	1.68	Jula / mm3	P: 4.50 - 4.60 W: 4.10-5.10	
Hematokrit	83	um3	81 - 99	
HCV	27.5	Pgr	27.0 - 31.0	
HCV	33.1	g/ dl	32.0 - 36.0	
KDW	11.5	%	11.5 - 15.0	
KDW	9.7	%	10.0 - 18.0	
KDW	8.1	um3	6.5 - 11.0	
KDW	0.200	%	0.100 - 0.500	
Hitung Jenis Leukosit	2.3	%	1 - 3	
Eosinofil	0	%	0 - 1	
Neutrofil (abs)	13.5	10 ³ / ul	1.56 - 6.13	
Neutrofil	83.9	%	50 - 70	
Limfosit	10.8	%	20 - 40	
Monosit	3.0	%	2 - 8	
Limfosit (abs)	1.7	10 ³ / ul	1.8 - 3.74	

Interpretasi Klinik :
dr. Fani Ade Irma, Sp.Pd

RUMAH SAKIT UMUM IMELDA PEKERJA INDONESIA
Jl. Bilal No. 24 P. Brayan Darat I Medan 20230
Telp (061) 6610072 Fax (061) 6618457

PEMERIKSAAN LABORATORIUM

Revisi No. RM : R0000452931 / 00290140
Tanggal Masuk : 08/04/2023
Nama Pasien : SRI SURYANI
Tanggal Lahir : 26/11/1976
Dokter Pengirim : dr. Lili Syarif, Sp.Pd

Ruang Perawatan : RUMAH SAKIT UMUM IMELDA
Tgl. Periksa / Jam : 13/04/2023 08:43:41
Jenis Pemeriksaan Spesimen : Urine
Alamat : 35, MANGGAH 1 NO 25 LK XI KEC MEDAN DELI

JENIS PEMERIKSAAN	HASIL	UNIT / SATUAN	ANGKA NORMAL	METODE
BIOTOKSIK				
Darah Lengkap	7.0	g/dl	P: 13-18 W: 12-16	Canggih
Leukosit	14.4	10 ³ / ul	4 - 11	
Jumlah Trombosit	204.000	/ mm3	140.000 - 400.000	
Hematokrit	20.6	%	P: 42 - 56 W: 36-47	
Hematokrit	2.49	Jula / mm3	P: 4.50 - 4.60 W: 4.10-5.10	
HCV	82	um3	81 - 99	
HCV	28.1	Pgr	27.0 - 31.0	
HCV	34.0	g/ dl	32.0 - 36.0	
KDW	11.9	%	11.5 - 15.0	
KDW	9.9	%	10.0 - 18.0	
KDW	7.5	um3	6.5 - 11.0	
KDW	0.190	%	0.100 - 0.500	
Hitung Jenis Leukosit	1.9	%	1 - 3	
Eosinofil	0	%	0 - 1	
Neutrofil (abs)	12.1	10 ³ / ul	1.56 - 6.13	
Neutrofil	83.2	%	50 - 70	
Limfosit	10.9	%	20 - 40	
Monosit	4.0	%	2 - 8	
Limfosit (abs)	1.9	10 ³ / ul	1.8 - 3.74	
BIOTOKSIK				
Analisa Gas Darah	7.400		7.35 - 7.45	Canggih
pH	7.400	mmHg	35 - 45	
PCO2	140	mmHg	80 - 105	
PO2	15.8	mmHg	20 - 27	
CO2 Total	16.8	mmHg	12 - 13	
Basis Elektro	8.1	mmHg	19 - 28	
CO Saturasi	99.3	%		

Interpretasi Klinik :
dr. Fani Ade Irma, Sp.Pd

RUMAH SAKIT UMUM IMELDA PEKERJA INDONESIA
Jl. Bilal No. 24 P. Brayan Darat I Medan 20230
Telp (061) 6610072-6611380 Fax (061) 6618457

BAGIAN RADIOLOGI

Medan, 10/04/2023
Kepada Yth.
dr. Lili Syarif, Sp.Pd
Di Tempat

Ini kami sampaikan hasil pemeriksaan Radiologi a/n :
: 0308.04.23.USG
: SRI SURYANI
: 00290140
: 26/11/1976
: CKD ON HD

RADIOLOGI REPORT
USG KIDNEY & BLADDER

Ginjal R-L : Tampak tanda - tanda bendungan pada kedua PCS dan ureter, tidak tampak massa maupun batu didalamnya. Blass : Bentuk dan ukuran normal, tampak suatu massa didalamnya, tidak tampak batu.

Impulan : Hydronefrosis bilateral grade 3 e.c Ca Bull - Bull.

Saran : Sebaiknya dilakukan Ct Scan Abdomen.

RUMAH SAKIT UMUM IMELDA PEKERJA INDONESIA
Jl. Bilal No. 24 P. Brayan Darat I Medan 20230
Telp (061) 6610072 Fax (061) 6618457

PEMERIKSAAN LABORATORIUM

Revisi No. RM : R0000452931 / 00290140
Tanggal Masuk : 08/04/2023
Nama Pasien : SRI SURYANI
Tanggal Lahir : 26/11/1976
Dokter Pengirim : dr. Lili Syarif, Sp.Pd

Ruang Perawatan : RUMAH SAKIT UMUM IMELDA
Tgl. Periksa / Jam : 13/04/2023 08:43:41
Jenis Pemeriksaan Spesimen : Urine
Alamat : 35, MANGGAH 1 NO 25 LK XI KEC MEDAN DELI

JENIS PEMERIKSAAN	HASIL	UNIT / SATUAN	ANGKA NORMAL	METODE
BIOTOKSIK				
Darah Lengkap	4.3	g/dl	P: 13-18 W: 12-16	Canggih
Leukosit	14.7	10 ³ / ul	4 - 11	
Jumlah Trombosit	278.000	/ mm3	140.000 - 400.000	
Hematokrit	12.9	%	P: 42 - 56 W: 36-47	
Hematokrit	1.49	Jula / mm3	P: 4.50 - 4.60 W: 4.10-5.10	
HCV	86.6	um3	81 - 99	
HCV	28.9	Pgr	27.0 - 31.0	
HCV	33.4	g/ dl	32.0 - 36.0	
KDW	11.3	%	11.5 - 15.0	
KDW	8.6	%	10.0 - 18.0	
KDW	7.4	um3	6.5 - 11.0	
KDW	0.200	%	0.100 - 0.500	
Hitung Jenis Leukosit	2.2	%	1 - 3	
Eosinofil	1	%	0 - 1	
Neutrofil (abs)	10.0	10 ³ / ul	1.56 - 6.13	
Neutrofil	83.2	%	50 - 70	
Limfosit	17.9	%	20 - 40	
Monosit	11.7	%	2 - 8	
Limfosit (abs)	2.6	10 ³ / ul	1.8 - 3.74	
BIOTOKSIK				
Analisa Gas Darah	108	mmHg	13 - 50	
PCO2	18.39	mmHg	P: 3.7 - 5.4 W: 3.6 - 5.1	
Eosinofil	18.39	mmHg		

Interpretasi Klinik :
dr. Fani Ade Irma, Sp.Pd

RUMAH SAKIT UMUM IMELDA PEKERJA INDONESIA
BAGIAN RADIOLOGI
 Jl. Bilal No. 24 P. Brayat Darat I Medan 20239
 Telp (061) 6610072-661380 Fax (061) 6618457

MEDAN, 11/04/2023
 Kepada Yth,
 dr. Endi Prilansa Mahadi, Sp.U
 Di Tempat

ma ini kami sampaikan hasil pemeriksaan Radiologi a/n :
 No. : 0528-5-23.1
 : SRI SURYANI
 Medical : 00290140
 gal Lahir : 26/11/1976
 Klinis : Hydronefrosis bilateral + CKD + Ca cervix

RADIOLOGI REPORT
CT WHOLE ABDOMEN

ngan : NCCT : Telah dilakukan Ct Scan Abdomen non kontras, potongan axial dengan ketebalan 5.0 dan 1.0 mm:
 Hepar : Ukuran normal, parenchym homogen, tidak ada SOL, ductus biliaris intra dan extra hepatal normal, vena porta normal. Lien : Ukuran normal, parenchym homogen, tidak ada SOL. Gall bladder : Ukuran normal, parenchym homogen, vena lienalis normal, tidak ada SOL. Ginjal R-L : Tampak tanda-tanda benjolan pada sistem pelvis calyces dan ureter, tidak tampak batu di dalamnya. Tampak suatu massa pada rongga pelvis yang mendesak buli-buli ke anterior dengan ukuran +/- 6,52 cm x 4,96 cm. Aorta : Tidak tampak pembesaran KGB paraorta dan paraila.
 Blass : Dinding sangat menebal ireguler, tidak tampak massa maupun batu didalamnya.
 Kesimpulan : Ca - Cervix dengan tanda-tanda Hydronefrosis bilateral.
 Cystitis.

RUMAH SAKIT UMUM IMELDA PEKERJA INDONESIA
BAGIAN RADIOLOGI
 Jl. Bilal No. 24 P. Brayat Darat I Medan 20239
 Telp (061) 6610072-661380 Fax (061) 6618457

MEDAN, 08/04/2023
 Kepada Yth,
 dr. Muhammad Maiz
 Di Tempat

ma ini kami sampaikan hasil pemeriksaan Radiologi a/n :
 No. : 2062-04-23.RAD
 : SRI SURYANI
 Medical : 00290140
 gal Lahir : 26/11/1976
 Klinis : CKD.

RADIOLOGI REPORT
THORAX (PA)

ngan : Cor : Ukuran membesar (CTR: +/- 54%)
 Sinus dan diafragma normal
 Trachea tampak simetris
 Paru : Tampak infiltrat pada kedua parahiler. Tidak tampak effusi pleura. Corakan broncho vascular bertambah
 Kesimpulan : Cardiomegali.
 Pneumonia.

RSU IMELDA PEKERJA INDONESIA
 J. BILAL NO. 24, PULO BRAYAT DARAT I
 MEDAN - 20239
 Telp : 061 6610072
 Fax : 061 6618457

RINGKASAN PASIEN KELUAR
(DISCHARGE SUMMARY)

Tgl. Masuk	08/04/2023 11:00:00 WIB	No. RM	290140
Tgl. Keluar	15/04/2023 16:12:00 WIB	Nama	SRI SURYANI
Ruang/ Kelas	Ruang Rawat Sakura/ Kelas III	Usia	46 Tahun
		Jenis Kelamin	Perempuan

Alasan Pasien Di Rawat : Sesak nafas

Anamnesis : Keluhan sesak nafas dalam 1 minggu ini, batuk (-), pasien tidak bisa BAK 1 minggu, dan udem kedua kaki, BAB normal.

Pemeriksaan Fisik :
 - Suhu : 38°C
 - TD : 120/80 mmHg
 - HR : 90x/m
 - RR : 28x/m
 - Temp : 36,5°C
 - Anemi : (-)
 - Dyspnoe : (+)
 - Oedem : (+)
 - Thorax : Ronchi (+/+)
 - Abdomen : Sogel peristaltik (+)
 - Ekstremitas Superior : Akral hangat (+)
 - Ekstremitas Inferior : Akral hangat (+), udem (+/+)

Pemeriksaan Penunjang :
 - Tgl. 08/04/2023 :
 - THORAX (PA)
 Kesimpulan : Cardiomegali.
 Pneumonia.
 - HB : 4,3 g/dl, Leukosit : 14,7 /ul, Hematokrit : 12,9%, Ureum/Urea-N : 169 Mg/dl, Creatinin : 38,39 Mg/dl.

Diagnosa Masuk :
 - Acut on CKD dengan udem paru + Asidosis metabolik & Hyperkalemia + Cysta ovarium + Sulp pneumonia

Pengobatan dan Tindakan :
 - Pengobatan : Furosemid 10mg/ml / maximid inj, mneylin 84 % amp, nad 0,9% 500 ml inf,
 - TINDAKAN : HAEMODIALISA + TRANSFUSI DARAH

Perkembangan selama dirawat :
 - Tgl. 08/04/2023 Sesak nafas ber(-), lemah(+), TD : 151/93 mmHg, HR : 86x/m, RR : 20x/m, Temp : 36,7°C. Mneylin 3 fls dalam nad 300 cc. R/transfusi darah 2 bag, on HD.
 - Tgl. 09/04/2023 Sesak nafas ber(-), lemah(+), pucat(+), TD : 135/86 mmHg, HR : 85x/m, RR : 20x/m, Temp : 36,7°C. R/pemasangan double lumen -> merunda (surat penundaan terlampir). HB : 7,0 g/dl, Leukosit : 14,4 /ul.
 - Tgl. 10/04/2023 Nafsu makan ber(-), lemah(+), sesak nafas(-), TD : 147/90 mmHg, HR : 80x/m, RR : 20x/m, Temp : 36,4°C. Instruksi dr Sp.PD -> inj caffeine 1 gr/12 jam, konsul dr Sp.P. USG KIDNEY & BLADDER -> Hydronefrosis bilateral grade 3 o.c Ca Buli - Buli. Saran : Sebaiknya dilakukan CT Scan Abdomen.
 - Tgl. 11/04/2023 Sesak nafas ber(-), nafsu makan ber(-), TD : 152/100 mmHg, HR : 86x/m, RR : 22x/m, Temp : 36,1°C. Instruksi dr Sp.PD -> HD 3,5 jam, valartan 1x80 mg, konsul dr Sp.U ah Hydronefrosis bilateral, Ca - Cervix dengan tanda-tanda Hydronefrosis bilateral. Cystitis.
 - Tgl. 12/04/2023 Sesak nafas ber(-), nafsu makan ber(-), TD : 131/90 mmHg, HR : 90x/m, RR : 20x/m, Temp : 36,4°C. HB : 10,1 g/dl, Leukosit : 16,0 /ul.
 - Tgl. 13/04/2023 Nyeri perut (+), mual(+), sesak nafas(-), TD : 137/90 mmHg, HR : 86x/m, RR : 20x/m, Temp : 36,3°C. Instruksi dr Sp.PD -> HD regular sesak & jumat - minimal hepan, Besak HD 3,5 jam.
 - Tgl. 14/04/2023 Sesak nafas ber(-), nafsu makan ber(-), mual(-), TD : 149/91 mmHg, HR : 80x/m, RR : 20x/m, Temp : 36,2°C. HB : Pasien dari poli O2gyn, Rujuk RS adan mual, dari poli endop EAC.
 - Tgl. 15/04/2023 Sesak nafas(-), nafsu makan(+), TD : 131/90 mmHg, HR : 80x/m, RR : 20x/m, Temp : 36,5°C. Pasien boleh PEG.

RH : 13/Revisi 04/2019

RSU IMELDA PEKERJA INDONESIA
 J. BILAL NO. 24, PULO BRAYAT DARAT I
 MEDAN - 20239
 Telp : 061 6610072
 Fax : 061 6618457

RINGKASAN PASIEN KELUAR
(DISCHARGE SUMMARY)

Tgl. Masuk	08/04/2023 11:00:00 WIB	No. RM	290140
Tgl. Keluar	15/04/2023 16:12:00 WIB	Nama	SRI SURYANI
Ruang/ Kelas	Ruang Rawat Sakura/ Kelas III	Usia	46 Tahun
		Jenis Kelamin	Perempuan

Alasan Pasien Di Rawat : Sesak nafas

Diagnosa Akhir : CKD stage V + Hydronefrosis + Ca. Cervix + Anemia + Asidosis Metabolik

Kondisi Pasien dan Obat-Obatan Yang di Bawa Saat Pasien Pulang : PBJ membaik

Instruksi Tindak Lanjut : Kontrol Ke Haemodialisa Tgl : 18/04/2023

Edukasi :
 - Makan makanan yang bergizi
 - Banyak istirahat
 - Hindari stres
 - Konsumsi obat sesuai aturan dokter
 - Kontrol sesuai jadwal

Medan, 15/04/2023
 DPJP
 dr. Lili Syarif, Sp.Pd

Pasien/ Keluarga

Kasus 2

RUMAH SAKIT UMUM IMELDA PEKERJA INDONESIA
BAGIAN RADIOLOGI
 Jl. Bilal No. 24 P. Brayan Darat I Medan 20239
 Telp (061) 6610072-6611380 Fax (061)6618457

MEDAN, 08/04/2023
 Kepada Yth.
 dr. Silvana, Sp.S
 Di Tempat

Sebelum ini kami sampaikan hasil pemeriksaan Radiologi a/n :
 Nama : NANI BR REGAR
 No. : 00291249
 Medical : 20/04/1974
 Klinik : susp LBP

RADIOLOGI REPORT
VERTEBRAE LUMBALIS (AP + LATERAL)
 Tampak penyempitan discus dan foramen intervertebralis L5-S1. Tidak tampak osteofit pada vertebrae lumbalis. Tidak tampak compresi fracture. Pedicle tampak baik.
 HNP L5-S1.

NO. RM : 80000452685 / 00291249
 Tanggal Masuk : 06/04/2023
 Dokter Pengirim : NANI BR REGAR
 Tanggal Pengantar : 06/04/2023 07:07:24
 Tanggal Test : 20/04/1974 00:00:00

Dokter Pengirim : dr. Rinaldo Sitepu
 Ruang Perawatan : Instalasi Gawat Darurat (IGD)
 Analisis : MONICA NILA SARI TARIGAN
 Jam Penerimaan Spesimen : 06.40.00
 Alamat : JL. SUGENG DUSUN IX SEI ROTAN, SEI ROTAN, PERCUT SEI TUAN, DELI SERDANG, SUMUT

JENIS PEMERIKSAAN	HASIL	UNIT/ SATUAN	ANGKA NORMAL	METODE
Glukosa Lempeng	136	mmol/L	135 - 150	ISE
Kolesterol	3.5	mmol/L	3.6 - 5.5	
Gliserida	102	mmol/L	96 - 108	

Revisi Klinik :
 MEDAN, 06/04/2023
 dr. Farida Irma, Sp.PK
 dr. Farida Irma, Sp.PK

RUMAH SAKIT UMUM IMELDA PEKERJA INDONESIA
BAGIAN RADIOLOGI
 Jl. Bilal No. 24 P. Brayan Darat I Medan 20239
 Telp (061) 6610072-6611380 Fax (061)6618457

MEDAN, 06/04/2023
 Kepada Yth.
 dr. Endi Priansa Mahadi, Sp.U
 Di Tempat

Sebelum ini kami sampaikan hasil pemeriksaan Radiologi a/n :
 Nama : NANI BR REGAR
 No. : 00291249
 Medical : 20/04/1974
 Klinik : Susp.BSK

RADIOLOGI REPORT
CT WHOLE ABDOMEN
 NCCT : Telah dilakukan Ct Scan Abdomen Non kontras potongan axial dengan ketebalan 5.0 dan 1.0 mm di peroleh hasil sbb :
 Hepar : Ukuran normal, parenchym homogen, tidak ada SOL, ductus biliaris intra dan extra hepatal normal, vena porta normal. Lien : Ukuran normal, parenchym homogen, vena lienalis normal, tidak ada SOL. Gall bladder : Ukuran normal, parenchym homogen, tidak ada SOL, tidak ada batu. Pancreas : Ukuran normal, parenchym homogen, ductus pancreaticus normal. Ginjal kanan : Tampak tanda - tanda bendungan pada PCS dan ureter, tampak lesi hyperdens pada distal ureter Uk +/- 0,70 cm. Ginjal kiri : Outline irregular, echo parenchym meningkat, tidak tampak tanda - tanda bendungan pada sistem pelvo calyces maupun ureter, tidak tampak batu. Aorta : Tidak tampak pembesaran KGB paraaorta dan parailaca. Blass : Ukuran normal, dinding menebal irregular, tidak tampak massa maupun batu didalamnya. Uterus - adnexa : Letak anteflexi, parenchym homogen, tampak massa pada daerah corpus uteri.
 Kesimpulan :
 Hydroureterosis dextra grade 2 e.c batu distal ureter.
 Nefritis sinistra.
 Cystitis dan Mioma uteri.

RSU IMELDA PEKERJA INDONESIA
JL. BELAL NO. 24, PULO BRAYAN DARAT I
MEDAN - 20239
Telp : 061 6610072
Fax : 061 6618457

PEMERIKSAAN LABORATORIUM

No. Reg/ No. RM : R0000452685 / 00291249
Tanggal Masuk : 06/04/2023
Nama Pasien : NANI RR REGAR
Tanggal Lahir : 20/04/1974
Dokter Pengirim : dr. Endi Priatna Mahadi, Sp.U

Ruang Perawatan : Ruang Rawat Sakura
Analis : WINDA DAMANIK
Tgl. Periksa / Jam : 10/04/2023 21:39:45
Jam Penerimaan Spesimen : 20.00
Alamat : JL. SUGENG DUSUN IX SET ROTAN, SET ROTAN, PERCUT SET TUAN, DELI SERDANG, SUMUT

JENIS PEMERIKSAAN	HASIL	UNIT / SATUAN	ANGKA NORMAL	METODE
HEMATOLOGI				
Darah Lengkap	12.3	g/dl	P: 13-18 W: 12-16	Canggih
Hemoglobin	11.2	10 *3/ uL	4 - 11	
Leukosit	272.000	/ mm3	140.000 - 450.000	
Jumlah Trombosit	35.0	%	P: 42 - 56 W: 36-47	
Hematokrit	4.23	Juta / mm3	P: 4.50 - 4.60 W: 4.10-5.10	
Eritrosit	82	um3	81 - 99	
MCV	29.1	Pgr	27.0 - 31.0	
MCH	35.2	g/ dl	32.0 - 36.0	
MCHC	9.9	%	11.5 - 15.0	
RDW	8.7	%	10.0 - 18.0	
PDW	7.5	um3	6.5 - 11.0	
PCT	0.200	%	0.100 - 0.500	
Hitung Jenis Leukosit				
Eosinofil	2.4	%	1 - 3	
Basofil	0	%	0 - 1	
Neutrofil (abs)	8.4	10 *3 / uL	1.56 - 6.13	
Neutrofil	74.2	%	50 - 70	
Limfosit	15.4	%	20 - 40	
Monosit	8.0	%	2 - 8	
Limfosit (abs)	1.7	10 *3 / uL	1.8 - 3.74	

Referensi Klinik :
MEDAN, 10/04/2023
Salam Sejahtera
dr. Fani Ade Irma, Sp.PK

RSU IMELDA PEKERJA INDONESIA
JL. BELAL NO. 24, PULO BRAYAN DARAT I
MEDAN - 20239
Telp : 061 6610072
Fax : 061 6618457

LABORATORIUM

No. Reg/ No. RM : R0000452685 / 00291249
Tanggal Masuk : 06/04/2023
Nama Pasien : NANI RR REGAR
Tanggal Lahir : 20/04/1974
Dokter Pengirim : dr. Endi Priatna Mahadi, Sp.U

Ruang Perawatan : Ruang Rawat Sakura
Analis : WINDA DAMANIK
Tgl. Periksa / Jam : 10/04/2023 21:39:45
Jam Penerimaan Spesimen : 20.00
Alamat : JL. SUGENG DUSUN IX SET ROTAN, SET ROTAN, PERCUT SET TUAN, DELI SERDANG, SUMUT

JENIS PEMERIKSAAN	HASIL	UNIT / SATUAN	ANGKA NORMAL	METODE
HEMATOLOGI				
Darah Lengkap	13.1	g/dl	P: 13-18 W: 12-16	Canggih
Hemoglobin	7.8	10 *3/ uL	4 - 11	
Leukosit	342.000	/ mm3	140.000 - 450.000	
Jumlah Trombosit	36.9	%	P: 42 - 56 W: 36-47	
Hematokrit	4.43	Juta / mm3	P: 4.50 - 4.60 W: 4.10-5.10	
Eritrosit	83	um3	81 - 99	
MCV	29.5	Pgr	27.0 - 31.0	
MCH	35.4	g/ dl	32.0 - 36.0	
MCHC	9.8	%	11.5 - 15.0	
RDW	8.7	%	10.0 - 18.0	
PDW	7.5	um3	6.5 - 11.0	
PCT	0.200	%	0.100 - 0.500	
Hitung Jenis Leukosit				
Eosinofil	2.4	%	1 - 3	
Basofil	0	%	0 - 1	
Neutrofil (abs)	4.3	10 *3 / uL	1.56 - 6.13	
Neutrofil	54.0	%	50 - 70	
Limfosit	40.6	%	20 - 40	
Monosit	3.0	%	2 - 8	
Limfosit (abs)	3.1	10 *3 / uL	1.8 - 3.74	
Hitung Jenis Leukosit				
Eosinofil	4	Meat	2 - 6	
Basofil	8	Meat	0 - 12	
Neutrofil (abs)	74	Mg/dl	<200	
Neutrofil	21	Mg/dl	13 - 50	
Limfosit (abs)	0.71	Mg/dl	P: 0.7 - 1.4 W: 0.6 - 1.1	

Referensi Klinik :
MEDAN, 10/04/2023
Salam Sejahtera
dr. Fani Ade Irma, Sp.PK

RSU IMELDA PEKERJA INDONESIA
JL. BELAL NO. 24, PULO BRAYAN DARAT I
MEDAN - 20239
Telp : 061 6610072
Fax : 061 6618457

RINGKASAN PASIEN KELUAR (DISCHARGE SUMMARY)

Tgl. Masuk : 06/04/2023 06:00:00 WTB
Tgl. Keluar : 12/04/2023 13:00:00 WTB
Ruang Rawat : Ruang Rawat Sakura/ Kelas III

No. RM : 291249
Nama : NANI RR REGAR
Usia : 48 Tahun
Jenis Kelamin : Perempuan

Alasan Pasien Di Rawat : Nyeri pinggang kiri

Anamnesis : Pasien mengeluh nyeri pinggang kiri ketuhan + 1 minggu disertai mual, pasien riwayat BAK bercampur darah.

Pemeriksaan Fisik :
- Sns : CM
- TD : 120/70mmHg
- HR : 80x
- RR : 22x
- Temp : 36.1°C
- Abdomen : Sigmoid peristaltik (+), Nyeri ketuk pinggang kiri (+)
- Ekstremitas Superior : Akral hangat (+)
- Ekstremitas Inferior : Akral hangat (+)

Pemeriksaan Penunjang :
- Tgl. 06/04/2023 :
- CT WHOLE ABDOMEN
Kesimpulan : Hydroureterosis destra grade 2 e.c batu distal ureter.
Nefritis sinistra.
Cystitis dan Moma uretr.
- THORAX PA+lati RS luar
Kesimpulan : Tak tampak kelainan signifikan pada foto thorax saat ini.
- KGD skr : 74 Mg/dl.

Diagnosa Masuk :
- Colik renal sinistra

Pengobatan dan Tindakan :
- Pengobatan : ninger lactat 500 mg inf ; ketorolac 30 mg inj ; ondansetron 4 mg inj ; ranitidin 25 mg/ml inj ; ceftriaxone 1 gr inj
Tindakan : Fisioterapi

Perjalanan selama Rawat :
- Tgl. 06/04/2023 Nyeri pinggang kiri ketuhan + 1 minggu disertai mual, sebelum ada bercampur darah, TD : 120/70mmHg, HR : 80x, RR : 20x, Temp : 36.5°C. Instruksi dr. Sp.U -> R.terapi : Epsilon 2x1.
- Tgl. 07/04/2023 Nyeri pinggang kiri (+), mual (+), BAK bercampur darah (+), nafsu makan ber(-), TD : 140/88mmHg, HR : 80x, RR : 20x, Temp : 36.8°C.
- Tgl. 08/04/2023 Nyeri pinggang kiri (+), mual (+), BAK bercampur darah (+), TD : 120/85mmHg, HR : 78x, RR : 20x, Temp : 36.3°C.
- Tgl. 09/04/2023 Nyeri pinggang kiri (+), demam (-), skala nyeri : 2, TD : 120/70 mmHg, HR : 82 x/L, T : 36.1 C, hani ini fisioterapi 1
- Tgl. 10/04/2023 Nyeri pinggang kiri (+), demam (+), TD : 117/78mmHg, HR : 80x/L, RR : 20x/L, Temp : 39.2°C.
- Tgl. 11/04/2023 Nyeri pinggang kiri (+), demam (-), skala nyeri : 2, TD : 120/70 mmHg, HR : 82 x/L, T : 36.1 C, hani ini fisioterapi 1
- Tgl. 12/04/2023 Nyeri pinggang (-), skala nyeri : 1, TD : 110/80 mmHg, HR : 80 x/L, RR : 20 x/L, T : 36.3 C, hani ini fisioterapi ke II, as sudan bolak pty.

Diagnosa Akhir :
- Hydroureterosis ec Metrolithiasis + HSP

Referensi Pasien dan Dokter :
- PBI kembali : domperidone 10 mg tab ; gabapentine 300 mg tab ; meclofenolam 500 mg cap ; omeprazole 20 mg tab ; paracetamol tab ; sucralfate 200 mg syr ; zink tab
- Instruksi dr. Sp.U :
- Kontrol Ke Poliklinik Spesialis Urologi Tgl : 17/04/2023

Revisi : 13/Revisi/04/2019

Halaman 1/2

Kasus 3

RSU IMELDA PEKERJA INDONESIA
Jln. Bilal No.24, Pulo Brayan Darat I, Kec. Medan Timur, Sumut
Email : imeldagood2018@gmail.com - Telp : 061 6610072- Website :
rsuimelda.com

RI11160-302814

UNIT RADIOLOGI

No. Reg. No. RM : RI11160-302814
Tanggal Masuk : 04/02/2024
Nama Pasien : RINO HARIANTO
Tanggal Lahir : 28/06/1977 / 46 Tahun
Jenis Kelamin : Laki-Laki
Alamat : JL. A.YANI SENTOSA AEK NABARA , AMPL.AEK NABARA , BILA HULU , LABUHANBATU
Dokter Pengirim : dr. Endi Piliansa Meladi, Sp.U
Ruang Perawatan : Ruang Rawat Kemuning
Tanggal Periksa : 04/02/2024 - 13:51:23
Radiografer : Cut Tri Indika

RADIOLOGI REPORT
CT WHOLE ABDOMEN

Keterangan
SCT : Telah dilakukan CT Scan Abdomen Non kontras potongan axial dengan ketebalan 5.0 dan 1.0 mm diperoleh hasil sebagai berikut :
Hepar : Ukuran normal, parenchym homogen, tidak ada SOL, ductus biliaris intra dan extra hepatis normal, vena porta normal. Limf : Ukuran normal, parenchym homogen, vena lienalis normal, tidak ada SOL. Gall bladder : Ukuran normal, parenchym homogen, tidak ada SOL, tidak ada batu. Pancreas : Ukuran normal, parenchym homogen, ductus pancreatikus normal. Ginjal kanan : Tidak tampak tanda - tanda bendungan pada sistem pelvis calyces maupun ureter, tidak tampak batu. Ginjal kiri : Tampak lesi hiperdens pada proximal ureter uk +/- 27,3 x 24,6 mm disertai tanda - tanda bendungan pada PCS dan ureter, tampak lesi hiperdens pada ginjal uk +/- 26,4 x 5,9 x 6,6 mm. Aorta : Tidak tampak pembesaran KGB paraaorta dan parailiac. Blass : Ukuran normal, reguler, tidak tampak massa maupun batu didalamnya.

Kesimpulan
Nefrolithiasis sinistra grade 2 e.c batu proximal ureter disertai Nefrolithiasis.
Tidak tampak pembesaran KGB paraaorta dan parailiac.

Medan, 04/02/2024
Salam Sejahtera
dr. Robert Sinurat, Sp.Rad

RSU IMELDA PEKERJA INDONESIA
Jln. Bilal No.24, Pulo Brayan Darat I, Kec. Medan Timur, Sumut
Email : imeldagood2018@gmail.com - Telp : 061 6610072- Website :
rsuimelda.com

RI11160-302814

UNIT RADIOLOGI

No. Reg. No. RM : RI11160-302814
Tanggal Masuk : 04/02/2024
Nama Pasien : RINO HARIANTO
Tanggal Lahir : 28/06/1977 / 46 Tahun
Jenis Kelamin : Laki-Laki
Alamat : JL. A.YANI SENTOSA AEK NABARA , AMPL.AEK NABARA , BILA HULU , LABUHANBATU
Dokter Pengirim : dr. Elhar Dedi Saputra Harianja
Ruang Perawatan : Ruang Rawat Kemuning
Tanggal Periksa : 04/02/2024 - 08:34:36
Radiografer : Nur Fajri Hayati S

RADIOLOGI REPORT
THORAX (AP)

Keterangan
Cor : Ukuran normal
Sinau dan diafragma normal
Trachea tampak simetris
Paru : Tampak pebereakan pada kedua paruhiler. Tidak tampak effusi pleura. Corakan broncho vascular bertambah.

Kesimpulan
Bronchopneumonia.

Medan, 04/02/2024
Salam Sejahtera

RSUD RANTAUPRAPAT
Jln. K.H. Arwan No. 179, LABUHANBATU, SUMATERA UTARA
0674-21228
Email : rsudrantauprapat@gmail.com

HASIL PEMERIKSAAN RADIOLOGI

No. Reg. : 384811
Nama Pasien : RINO HARIANTO
Jenis Kelamin : L / 46 Th 7 B 4 Hr
Alamat : JL. A YANI SENTOSA, KELURAHAN,
Tanggal Periksa : 2024/02/01/000201
Radiasi : BNO Erect dengan Proyeksi : , kV : , mAS : , FFD : , BSF : , Inak : , Jml Penyinaran : , Dosis

Keterangan
Nefrolithiasis kiri dan ureterolithiasis proksimal kiri.

Kesimpulan
Nefrolithiasis kiri dan ureterolithiasis proksimal kiri.

Penanggung Jawab
dr. H. Syaifuddin Lubis, Sp.Rad

Tgl. Cetak : 01/02/2024 17:16:54
Petugas Radiologi
Maria Paska Siregar, AMR

RSU IMELDA PEKERJA INDONESIA
Jln. Hilal No.24, Pulo Brayan Darat I, Kec. Medan Timur, Sumut
Email : imeldagood2018@gmail.com - Telp : 061 6610072- Website :
rsuimelda.com

RJ11160/302814
04/02/2024
RINO HARIANTO
28/06/1977
46 Tahun 7 Bulan
Laki-Laki
JL.A.YANG SENTOSA AER NABARA, AMPL-AER NABARA, BELA HULU, LABUHANBATU

Dokter Pengirim : dr. Muhammad Maiz
Ruang Perawatan : Instalasi Gawat Darurat (IGD)
Asah : dr. Yunita, A. Mdkes
Tgl Periksa : 04/02/2024
Jenis Terima Specimen : 09.01.55
Jenis Saluran Hasil : 09.30.00

HASIL PEMERIKSAAN LABORATORIUM

JENIS PEMERIKSAAN	HASIL	SATUAN	ANGKA NORMAL	METODE
HEMATOLOGI				
Darah Lengkap	9.2	g/dl	P: 13-18 W: 12-16	Canggih
Hemoglobin	9.2	10 *3/ uL	4 - 11	
Jumlah Trombosit	370.000	/ mm3	140.000 - 450.000	
Hematokrit	29.7	%	P: 42 - 56 W: 36-47	
Eritrosit	4.67	Juta / mm3	P: 4.50 - 4.60 W: 4.10-5.10	
MCV	64.0	um3	81 - 99	
MCH	19.8	Pgr	27.0 - 31.0	
MCHC	31.0	g/ dl	32.0 - 36.0	
RDW	15.6	%	11.5 - 15.0	
PDW	10.1	%	10.0 - 18.0	
MPV	7.8	um3	6.5 - 11.0	
PCT	0.28	%	0.100 - 0.500	
Neutrofil	6.2	%	1 - 3	
Basofil	0	%	0 - 1	
Neutrofil (abs)	5.0	10 *3 / uL	1.50 - 6.13	
Neutrofil	51.0	%	50 - 70	
Linfosit	32.8	%	20 - 40	
Monosit	10.0	%	2 - 8	
Linfosit (abs)	3.2	10 *3 / uL	1.8 - 3.74	
ELEKTROLIT				
Elektrolit Lengkap				PSI
Natrium	135	mmol/ L	135 - 150	
Kalium	3.8	mmol/ L	3.6 - 5.5	
Chlorida	102	mmol/ L	96 - 108	
TEST GULA DARAH				
Glukosa Ad Random	114	Mg/ dl	<200	
FAAL GINJAL				
Ureuna/Urea-N	23	Mg/dl	13 - 50	
Creatinin	1.02	Mg/dl	P: 0.7 - 1.4 W: 0.6 - 1.1	

RSU IMELDA PEKERJA INDONESIA

RJ11160 / 302814
Nama Pasien : RINO HARIANTO
Tgl Lahir : 28/06/1977
Jenis Kelamin : Laki-Laki

RM 77
Revisi 2023

04/02/2024 / 08:30:00 WIB
05/02/2024 / 17:00:00 WIB
Ruang Rawat Kemuning / Kelas III

RINGKASAN PASIEN KELUAR (DISCHARGE SUMMARY)

Nyeri pinggang kiri (+), riwayat kencing berpasir (+)
Pasien mengeluh nyeri pinggang kiri, kekukan +/- 1 tahun hilang timbul, nyeri memberat 1 minggu ini.
Riwayat penyakit : Nefrolitiasis Sinistra.
Suhu : 36.7 °C Tinggi Badan : 162 Cm
Nadi : 90 x/l Tekanan Darah : 141/80 mmHg. Berat Badan : 71 Kg. Respirasi : 22 x/l Kesadaran :
CM
Abdomen : peristaltik (+), sopel (+), nyeri ketuk pinggang kiri (+), Ekstremitas superior : akral hangat (+), Ekstremitas inferior : akral hangat (+), skala nyeri : 3
Tanggal 04/02/2024
- Darah lengkap : Hemoglobin : 9.2 g/dl, Jumlah trombosit : 370.000/mm3, Hematokrit : 29.7 %, Eritrosit : 4.67 Juta/mm3
- THORAX (AP)
Kesimpulan : Bronchopneumonia.
Kolik Renal Sinistra ec Nefrolitiasis Sinistra
Terapi : infus r1 : 20 tpm, inj ceftriaxone 1 gram/12 jam, inj ranitidine 1 amp/12 jam, inj ketorolac 1 amp/8 jam, harnal 1x1
- Tgl 04/02/2024 : Pasien baru tgl tiba ke ruang Kemuning dengan keluhan Nyeri pinggang kiri (+), riwayat kencing berpasir (+), TD : 141/80 MmHg, HR : 90 x/l, RR : 20 x/l, T : 36.7 C, skala nyeri : 3
- Tgl 05/02/2024 : Nyeri pinggang kiri (+), bak berpasir (+), TD : 149/94 mmHg, HR : 80 x/l, RR : 20 x/l, T : 36 C, visite dr sp. u -> anjuran pasien rujuk rawat jalan ke RS Grand Medistra, skala nyeri : 1, Pasien dirujuk rawat jalan ke RS Grand Medistra, obat pulang pasien sudah diberikan dan sudah dijelaskan.
Nefrolitiasis Multiple Sinistra + Horse Shoe Kidney
Dirujuk
Obat pulang -> CEFIXIME 200 MG CAP ; HARNAL OCAS TAB/TAMSULOSIN TAB
Dirujuk ke RS Grand Medistra
Anjuran yang diberikan pada pasien
- Makanan yang bergizi
- Istirahat yang cukup
- Minum obat sesuai anjuran dokter

Medan, 05/02/2024 / 17:00:00 WIB
DPJP
dr Endi Prilansa Mahadi, Sp U
(Nama & Tanda Tangan)

Pasien / Keluarga
RINO-H
(Nama & Tanda Tangan)

Kasus 4

Email : imeldagood2018@gmail.com - Telp : 061 6610072 - Website : rsuimelda.com

HASIL PEMERIKSAAN LABORATORIUM

No.Reg / No.RM : R113561/303430
 Tanggal Masuk : 22/02/2024
 Nama Pasien : LEGINEM
 Tanggal Lahir : 06/07/1959
 Umur : 64 Tahun 7 Bulan
 Jenis Kelamin : Perempuan
 Alamat : DUSUN ABADI, TANJUNG SARANG ELANG, PANAI HULU

Dokter Pengirim : DR. RINALDO SITEPU
 Ruang Perawatan : Instalasi Gawat Darurat (IGD)
 Analis : Kiki Juliantika Sari, A.Md. AK
 Tgl Periksa : 22/02/2024
 Jam Terima Specimen : 02:10:00
 Jam Selesai Hasil : 02:35:00

JENIS PEMERIKSAAN	HASIL	SATUAN	ANGKA NORMAL	METODE
HEMATOLOGI				
Darah Lengkap				
Hemoglobin	8,5	g/dl	P: 13-18 W:12-16	Canggih
Leukosit	23,6	$10^3 / \mu\text{L}$	4 - 11	
Jumlah Trombosit	177.000	/ mm3	140.000 - 450.000	
Hematokrit	23,4	%	P: 42 - 56 W:36-47	
Eritrosit	3,84	Juta / mm3	P:4.50 - 4.60 W: 4.10-5,10	
MCV	61	um3	81 - 99	
MCH	21,3	Pgr	27,0 - 31,0	
MCHC	35,0	g/ dl	32,0 - 36,0	
RDW	16,1	%	11,5 - 15,0	
PDW	13,4	%	10,0 - 18,0	
MPV	10,0	um3	6,5 - 11,0	
PCT	0,100	%	0,100 - 0,500	
Eosinofil	2,4	%	1 - 3	
Basofil	0	%	0 - 1	
Neutrofil (abs)	19,9	$10^3 / \mu\text{L}$	1,56 - 6,13	
Neutrofil	67,1	%	50 - 70	
Linfosit	23,5	%	20 - 40	
Monosit	7,0	%	2 - 8	
Linfosit (abs)	7,0	$10^3 / \mu\text{L}$	1,8 - 3,74	
Masa Pendarahan	5'	Menit	2' - 6'	
Masa Pembekuan	8'	Menit	6' - 12'	Sederhana
ELEKTROLIT				
Elektrolit Lengkap				
Natrium	129	mmol/ L	135 - 150	ISE
Kalium	3,8	mmol/ L	3,6 - 5,5	
Klorida	106	mmol/ L	96 - 108	
TEST GULA DARAH				
Glikemik A-d Random	110	Mg/ dl	=200	
FAAL GINJAL				
Ureum/Urea-N	52	Mg/dl	13 - 50	
Kreatinin	2,0	Mg/dl	P: 0,7 - 1,4 W: 0,6 - 1,1	

Email : imeldagood2018@gmail.com - Telp : 061 6610072 - Website : rsuimelda.com

UNIT RADIOLOGI

No.Reg / No.RM : R113561/303430
 Tanggal Masuk : 22/02/2024
 Nama Pasien : LEGINEM
 Tanggal Lahir : 06/07/1959 / 64 Tahun
 Jenis Kelamin : Perempuan
 Alamat : DUSUN ABADI, TANJUNG SARANG ELANG, PANAI HULU
 Data Klinis : susp fleus

Dokter Pengirim : DR. RINALDO SITEPU
 Ruang Perawatan : Ruang Rawat Sakura
 Radiografer : Cut Tri Adika

RADIOLOGI REPORT

THORAX (AP)

Keterangan
 Cor : Ukuran membesar (CTR : +/- 64%)
 Sinus dan diafragma normal
 Tachea tampak simetris
 Paru : Tampak pelecakan berupa infiltrat pada kedua paruhiler. Tidak tampak effusi pleura. Corakan broncho vascular bertambah

Kesimpulan
 Cardiomegali dengan aneurisma aorta. ✓
 DD/ TR paru.

ABDOMEN 2 POSISI

Keterangan
 Distribusi udara dalam usus dan colon bertambah. Tampak minimal air fluid level pada rongga abdomen. Tampak dj stent kiri dengan ujung proximal setentang vertebre L2 kiri dan ujung distal rongga pelvic. Tidak tampak bayangan batu opaq sepanjang tractus urinarius.

Kesimpulan
 Sub ileus.
 Dj stent sinistra.

Medan, 22/02/2024
 Salam Sejahtera

dr. Robert Sinurat, Sp.Rad

05.06
 05.15

	 No Reg / RM	: 13561 / 303430	RM 77 Revisi 2023   Halaman - 1
	Nama Pasien	: LEGINEM	
	Tgl Lahir	: 06/07/1959	
	Jenis Kelamin	: Perempuan	
22/02/2024 / 02:00:00 WIB 24/02/2024 / 16:00:00 WIB Ruang Rawat Sakura / Kelas III		RINGKASAN PASIEN KELUAR (DISCHARGE SUMMARY)	
Nyeri perut(+), pinggang kiri dan kanan, disertai mual, lemas Pasien mengeluh nyeri perut(+), pinggang kiri dan kanan, disertai mual, demam, nafsu makan turun, lemas, rujukan RS luar. Suhu : 37.9 °C Tinggi Badan : 163 Cm Nadi : 90 x/l Tekanan Darah : 107/80 mmHg, Berat Badan : 65 Kg, Respirasi : 22 x/l Kesadaran : CM Thorax : Ronchi(+/-) - Abdomen : Soeipel peristaltik(+), nyeri tekan perut bagian kanan(+) - Ekstremitas Superior : Akral hangat(+) - Ekstremitas Inferior : Akral hangat(+) Tgl. 22/02/2024 : - THORAX (AP) Kesimpulan : Cardiomegali dengan aneurisma aorta. DD/ : TB paru. - ABDOMEN 2 POSISI Kesimpulan : Sub ileus. Dj stent sinistra. - HB : 8.5 g/dl, Leukosit : 23.6 /uL, Natrium : 129 mmol/L. Susp Urosepsis + Colik abdomen + Susp Ileus Pengobatan : OMEPRAZOLE 40 MG INJ, CEPTRIAZONE 1 GR INJ, KETOROLAC 30 MG INJ, NACL 0.9% 500 ML INF, PARACETAMOL TAB, RINGER LACTAT 500 MG INF Tgl. 22/02/2024 Os mengeluh nyeri perut(+), pinggang kiri dan kanan, disertai mual, demam, nafsu makan turun, lemas, rujukan RS luar, TD : 107/80mmHg, HR : 90x/l, RR : 20x/l, Temp : 36.5°C, Skala nyeri 4. CT WHOLE ABDOMEN ->Hydronefrosis dextra grade 2 e.c batu proximal ureter. Nefrolithiasis dextra multiple. Dj stent sinistra disertai nefrolithiasis. Tidak tampak pembesaran KGB paraaorta dan parailiaca. Tgl. 23/02/2024 Nyeri perut(+), nyeri pinggang(-), nafsu makan ber(-), batuk(+), sesak nafas(+), ronchi(+), TD : 116/76mmHg, HR : 98x/l, RR : 24x/l, Temp : 36°C. Tgl. 24/02/2024 Nyeri perut ber(-), nyeri pinggang ber(-), nafsu makan(+), TD : 110/76mmHg, HR : 98x/l, RR : 20x/l, Temp : 37°C. Pasien boleh PBJ dan rujuk rawat jalan ke RS mumi teguh untuk Pro PCNL (karena alat di rumah sakit inedia rusak). Nefrolithiasis bilateral + HN (D) + Neglected dj stent (S) + Pnumonia PBJ dan Rujuk rawat jalan Ke RS mumi teguh Tidak ada - Makan makanan yang bergizi - Banyak istirahat - Hindari stres - Konsumsi obat sesuai aturan dokter Pasien / Keluarga			
Medika Akhir Medika Pasien Obat-Obatan Yang Diberikan Saat Pasien Rawat Rujukan Tindak Lanjut Rujukan			
Medan, 24/02/2024 / 16:00:00 WIB DPJP			

	 No. Bilal No. 24, Pulo Mayang Barat 1, Kec. Medan Timur, Sumut Email : ineldagood2018@gmail.com - Telp : 061 6610072- Website : rsuimelda.com		  R113561-303430	
	UNIT RADIOLOGI			
	No. Reg / No. RM : R113561/303430 Tanggal Masuk : 22/02/2024 Nama Pasien : LEGINEM Tanggal Lahir : 06/07/1959 / 64 Tahun Jenis Kelamin : Perempuan Alamat : DUSUN ABADI, TANJUNG SARANG ELANG, PANAI HULU Data Klinis : Susp urosepsis + Colik abdomen	Dokter Pengirim : dr Endi Prihanta Mahadi, Sp U Ruang Perawatan : Ruang Rawat Sakura Tanggal Periksa : 22/02/2024 - 09:27:51 Radiografer : Nur Fajri Hayani S		
	RADIOLOGI REPORT CT WHOLE ABDOMEN			
Keterangan NCCT : Telah dilakukan Ct Scan Abdomen Non kontras potongan axial dengan ketebalan 5.0 dan 1.0 mm. Hati : Ukuran normal, parenchym homogen, tidak ada SOL, ductus biliaris intra dan extra hepatis normal, vena porta normal, Lien : Ukuran normal, parenchym homogen, vena lienalis normal, tidak ada SOL, Gall blader : Ukuran normal, parenchym homogen, tidak ada SOL, tidak ada batu. Pankreas : Ukuran normal, parenchym homogen, ductus pancreaticus normal. Ginjal kanan : Tampak tanda - tanda bendungan pada sistem pelvo calyces maupun ureter, tampak lesi hyperdens pada proximal ureter ukuran +/- 12,4 mm x 10,7 mm, tampak pula batu multiple pada ginjal. Ginjal kiri : Tidak tampak tanda - tanda bendungan pada sistem pelvo calyces maupun ureter, tampak lesi hyperdens pada ginjal, tampak dj stent terpasang. Aorta : Tidak tampak pembesaran KGB paraaorta dan parailiaca. Blass : Bentuk dan ukuran normal, reguler, tidak tampak massa maupun batu.				
Kesimpulan Hydronefrosis dextra grade 2 e.c batu proximal ureter. Nefrolithiasis dextra multiple. Dj stent sinistra disertai nefrolithiasis. Tidak tampak pembesaran KGB paraaorta dan parailiaca.				
Medan, 22/02/2024 Salam Sejahtera   Dr. Robert Saurat, Sp.R				

Kasus 5

RSU IMELDA PEKERJA INDONESIA
Jl. Bilal No. 24, PULO BRAYAN DARAT I
MEDAN - 20239
Telp : 061 6610072
Fax : 061 6618457

PEMERIKSAAN LABORATORIUM

No. Reg/ No. RM : R10000453840 / 00269572
Tanggal Masuk : 15/04/2023
Nama Pasien : PONIA
Tanggal Lahir : 29/11/1999
Dokter Pengirim : dr. Lili Syarif, Sp.Pd

Ruang Perawatan : Ruang Rawat Sakura
Analisis : ITA YUNITA
Tgl. Periksa / Jam : 19/04/2023 07:08:08
Jam Penerimaan Spesimen : 06:40 URS
Alamat : HUTA TELADAN BOSAR MALIGAS SIMALUNGUN

JENIS PEMERIKSAAN	HASIL	UNIT/ SATUAN	ANGKA NORMAL	METODE
ELEKTROLIT				
Analisa Gas Darah				
pH	7.493		7.35 - 7.45	Canggih
PCO2	22.8	mmHg	35 - 45	
PO2	180	mmHg	80 - 105	
HCO3	17.5	mmol/L	22 - 26	
CO2 Total	18.2	mmol/L	23 - 27	
Base Excess	-6.0	mmol/L	-2 - 3	
O2 Saturated	99.7	%	95 - 98	

Interpretasi Klinik :
07.00 wita
Ita Yunita
07.10 wita
1 tpa Yoni
dr. Lili Syarif Sp.Pd

MEDAN, 19/04/2023
Salahy Sejawat
dr. Fani Ade Irma, Sp.PK

RUMAH SAKIT UMUM IMELDA PEKERJA INDONESIA
BAGIAN RADIOLOGI
Jl. Bilal No. 24 P. Brayon Darat I Medan 20239
Telp (061) 6610072-6631380 Fax (061) 6618457

MEDAN, 15/04/2023
Kepada Yth.
dr. Muhammad Maiz
Di Tempat

Sama ini kami sampaikan hasil pemeriksaan Radiologi a/n :
No. : 2195.04.23.rad
Nama : PONIA
Medical : 00269572
Tanggal Lahir : 29/11/1999
Klinis : ckd on hd

RADIOLOGI REPORT
THORAX (PA)

Peragaan : Cor : Ukuran normal
Sinus dan diafragma normal
Trachea tampak simetris
Paru : Tampak infiltrat pada kedua parahiler. Tidak tampak effusi pleura. Corakan broncho vascular bertambah
Simpulan : Pneumonia.

RSU IMELDA PEKERJA INDONESIA
Jl. Bilal No. 24, PULO BRAYAN DARAT I
MEDAN - 20239
Telp : 061 6610072
Fax : 061 6618457

PEMERIKSAAN LABORATORIUM

No. Reg/ No. RM : R10000453840 / 00269572
Tanggal Masuk : 15/04/2023
Nama Pasien : PONIA
Tanggal Lahir : 29/11/1999
Dokter Pengirim : dr. Lili Syarif, Sp.Pd

Ruang Perawatan : Ruang Rawat Sakura
Analisis : WINDA DAMANIK
Tgl. Periksa / Jam : 19/04/2023 21:29:33
Jam Penerimaan Spesimen : 08:10 wita
Alamat : HUTA TELADAN BOSAR MALIGAS SIMALUNGUN

JENIS PEMERIKSAAN	HASIL	UNIT/ SATUAN	ANGKA NORMAL	METODE
HEMATOLOGI				
Darah Rutin				
Hemoglobin	7.9	g/dl	P: 13-18 W:12-16	Canggih
Leukosit	10.400	/ mm3	4.000 - 11.000	
Jumlah Trombosit	178.000	/ mm3	150.000 - 450.000	
Hematokrit	23.3	%	P: 42 - 56 W:36-47	
Eritrosit	2.82	Juta / mm3	P:4.50 - 4.60 W: 4,10-5,10	

Interpretasi Klinik :
MEDAN, 19/04/2023
Salahy Sejawat
dr. Fani Ade Irma, Sp.PK

RSU IMELDA PEKERJA INDONESIA
JL. BELAL NO. 24, PULO BRAYAN DARAT I
MEDAN - 20239
Telp : 061 6610072
Fax : 061 6618457

**PEMERIKSAAN
LABORATORIUM**

No. Reg/ No. RM : R10000453840 / 00269572
Tanggal Masuk : 15/04/2023
Nama Pasien : PONIA
Tanggal Lahir : 29/11/1999
Dokter Pengirim : dr. Lili Syarif, Sp.Pd

Ruang Perawatan : Ruang Rawat Sakura
Analisis : MONICA NILA SARI TARIGAN
Tgl. Periksa / Jam : 20/04/2023 07:04:35
Jam Penerimaan Spesimen : 06.40 WIB
Alamat : HUTA TELADAN BOSAR MALIGAS
SIMALUNGUN

JENIS PEMERIKSAAN	HASIL	UNIT/ SATUAN	ANGKA NORMAL	METODE
HEMATOLOGI				
Darah Rutin				
Hemoglobin	8.2	g/dl	P: 13-18 W:12-16	Canggih
Leukosit	11.300	/ mm3	4.000 - 11.000	
Jumlah Trombosit	226.000	/ mm3	150.000 - 450.000	
Hematokrit	24.5	%	P: 42 - 56 W:36-47	
Eritrosit	2.91	Juta / mm3	P:4.50 - 4.60 W: 4,10-5,10	

Interpretasi Klinik :

MEDAN, 20/04/2023
Salam Sejahtera
dr. Fani Ade Irma, Sp.PK

RSU IMELDA PEKERJA INDONESIA
JL. BELAL NO. 24, PULO BRAYAN DARAT I
MEDAN - 20239
Telp : 061 6610072
Fax : 061 6618457

**PEMERIKSAAN
LABORATORIUM**

No. Reg/ No. RM : R10000453840 / 00269572
Tanggal Masuk : 15/04/2023
Nama Pasien : PONIA
Tanggal Lahir : 29/11/1999
Dokter Pengirim : dr. Lili Syarif, Sp.Pd

Ruang Perawatan : Ruang Rawat Sakura
Analisis : NUR TRI WAHYUNI
Tgl. Periksa / Jam : 19/04/2023 09:05:06
Jam Penerimaan Spesimen : 08.20 WIB
Alamat : HUTA TELADAN BOSAR MALIGAS
SIMALUNGUN

JENIS PEMERIKSAAN	HASIL	UNIT/ SATUAN	ANGKA NORMAL	METODE
HEMATOLOGI				
Darah Rutin				
Hemoglobin	7.4	g/dl	P: 13-18 W:12-16	Canggih
Leukosit	10.2	/ mm3	4.000 - 11.000	
Jumlah Trombosit	174.000	/ mm3	150.000 - 450.000	
Hematokrit	20.9	%	P: 42 - 56 W:36-47	
Eritrosit	2.55	Juta / mm3	P:4.50 - 4.60 W: 4,10-5,10	

Interpretasi Klinik :

MEDAN, 19/04/2023
Salam Sejahtera
dr. Fani Ade Irma, Sp.PK

RSU IMELDA PEKERJA INDONESIA
Jl. BILAL NO. 24, PULO BRAYAN DARAT I
MEDAN - 20239
Telp : 061 6610072
Fax : 061 6618457

RINGKASAN PASIEN KELUAR (DISCHARGE SUMMARY)

Tgl. Masuk	15/04/2023 19:30:00 WIB	No. RM	269572
Tgl. Keluar	21/04/2023 13:40:00 WIB	Nama	PONIA
Ruang/Kelas	Ruang Rawat Sakura/ Kelas III	Usia	23 Tahun
		Jenis Kelamin	Perempuan

Pasien Di Rawat : Sesak nafas, bengkak dikedua kaki, muak

Keperawatan : Keluhan sesak nafas berat dialami 3 hari ini, bengkak dikedua kaki, muak(+), muntah(-), BAB sedikit, BAB normal.

Pemeriksaan Fisik :
 - Sens : CM
 - TD : 160/100mmHg
 - HR : 100x/l
 - RR : 28x/l
 - Temp : 36.5°C
 - Dyspnoe : (+)
 - Oedem : (+)
 - Thorax : Ronchi(+/-)
 - Abdomen : Soepl peristaltik(+)
 - Ekstremitas Superior : Akral hangat(+)
 - Ekstremitas Inferior : Akral hangat(+)

Pemeriksaan Penunjang :
 Tgl. 15/04/2023 :
 THORAX (PA)
 Kesimpulan : Pneumonia.
 - HB : 4.1 g/dl, hematokrit : 11.6%, Ureum/urea-N : 16.4 Mg/dl, creatinin : 14.28 Mg/dl, AGDA->pH : 7.153, PCO2 : 18.3 mmHg, PO2 : 134 mmHg, HCO3 : 2.9 mmol/L, CO2 total : 3.2 mmol/L, Base excess : -23.3 mmol/L.

Diagnosa Masuk : Acut on CKD dengan Asidosis mebolik + Anemia berat

Pengobatan dan tindakan :
 - Pengobatan : Furosemid 10mg/ml / roxemid inj, meylon 84 % amp, nad 0,9% 500 ml inf, ranitidin 25 mg/ml inj.
 - TINDAKAN : HAEMODIALISA + TRANFUSI DARAH

Perkembangan selama dirawat :
 Tgl. 15/04/2023 Sesak nafas berat dialami 3 hari ini, bengkak dikedua kaki, muak(+), muntah(-), BAB sedikit, TD : 160/100mmHg, HR : 90x/l, RR : 24x/l, Temp : 36.5°C. Meylon 4 flacon dalam 400 cc nad 0,9% - 10 gtt/l (2x pemberian) -> sedang berjalan. R/transfusi darah 2 bag, 1 bag/H.
 Tgl. 16/04/2023 Sesak nafas(+), bengkak dikedua kaki(+), muak(-), TD : 128/77mmHg, HR : 98x/l, RR : 22x/l, Temp : 37.4°C, SPO2 98% dengan canul 2L/l.
 Tgl. 17/04/2023 Sesak nafas ber(-), lemas(+), pucat(+), TD : 120/67mmHg, HR : 84x/l, RR : 20x/l, Temp : 36.7°C.
 Tgl. 18/04/2023 Sesak nafas(+), lemas(+), wajah pucat(+), TD : 125/70mmHg, HR : 80x/l, RR : 22x/l, Temp : 36.1°C. HD II -> sudah dilakukan.
 Tgl. 19/04/2023 Lemas(+), wajah pucat(+), sesak nafas(-), TD : 124/76mmHg, HR : 84x/l, RR : 20x/l, Temp : 36.4°C. Instruksi dr Sp.PD -> HD selasa 8 jamat. HB : 7.9 g/dl.
 Tgl. 20/04/2023 Sesak nafas(-), lemas(-), TD : 133/85mmHg, HR : 80x/l, RR : 20x/l, Temp : 36.5°C.
 Tgl. 21/04/2023 Sesak nafas(-), lemas(-), TD : 121/73mmHg, HR : 84x/l, RR : 20x/l, Temp : 36.4°C. Pasien boleh PBJ.

Diagnosa Akhir : CKD Stage 5 + Anemia + Asidosis + Hypertensi + Pneumonia

Fondisi Pasien dan Obat-obatan Yang di Sisa Saat Pasien Pulang : PBJ membaik : Valsartan 80 MgTab

No. Regi/ No. RM : R30000453840 / 00269572	Dokter Pengirim : dr. Muhammad Maiz
Tanggal Masuk : 15/04/2023	Ruang Perawatan : Instalasi Gawat Darurat (IGD)
Nama Pasien : PONIA	Analisis : WINDA DAMANIK
Tgl. Periksa : 15/04/2023 20:07:04	Jam Penerimaan Spesimen : 19:48 WIB
Tgl. Lahir : 29/11/1999 00:00:00	Alamat : HUTA TELAJAN BOSAR MALIGAS SIMALUNGUN

JENIS PEMERIKSAAN	HASIL	UNIT/ SATUAN	ANGKA NORMAL	METODE
ELEKTROLIT				
Elektrolit Lengkap				
Natrium	135	mmol/L	135 - 150	ISE
Kalium	4.7	mmol/L	3.6 - 5.5	
Klorida	110	mmol/L	96 - 108	
Analisa Gas Darah				
pH	7.153		7.35 - 7.45	Canggih
PCO2	18.3	mmHg	35 - 45	
PO2	134	mmHg	80 - 105	
HCO3	2.9	mmol/L	22 - 26	
CO2 Total	3.2	mmol/L	23 - 27	
Base Excess	-23.3	mmol/L	-2 - 3	
O2 Saturated	99.0	%	95 - 98	

Interpretasi Klinik :
 MEDAN, 15/04/2023
 Salam Sejahtera
 dr. Fani Ade Irma, Sp.PK

RSU IMELDA PEKERJA INDONESIA
Jl. BILAL NO. 24, PULO BRAYAN DARAT I
MEDAN - 20239
Telp : 061 6610072
Fax : 061 6618457

PEMERIKSAAN LABORATORIUM

No. Regi/ No. RM : R30000453840 / 00269572	Dokter Pengirim : dr. Muhammad Maiz
Tanggal Masuk : 15/04/2023	Ruang Perawatan : Instalasi Gawat Darurat (IGD)
Nama Pasien : PONIA	Analisis : WINDA DAMANIK
Tgl. Periksa : 15/04/2023 20:07:02	Jam Penerimaan Spesimen : 19:42 WIB
Tgl. Lahir : 29/11/1999 00:00:00	Alamat : HUTA TELAJAN BOSAR MALIGAS SIMALUNGUN

JENIS PEMERIKSAAN	HASIL	UNIT/ SATUAN	ANGKA NORMAL	METODE
HEMATOLOGI				
Darah Lengkap				
Hemoglobin	4.1	g/dl	P: 13-18 W: 12-16	Canggih
Leukosit	8.9	10 ³ /ul	4 - 11	
Jumlah Trombosit	206.000	/mm3	140.000 - 450.000	
Hematokrit	11.6	%	P: 42 - 56 W: 36-47	
Eritrosit	1.38	Juta / mm3	P: 4.50 - 4.60 W: 4.10-5.10	
MCV	83	um3	81 - 99	
MCH	29.7	Pgr	27.0 - 31.0	
MCHC	35.5	g/ dl	32.0 - 36.0	
RDW	13.8	%	11.5 - 15.0	
PDW	11.1	%	10.0 - 18.0	
MPV	9.3	um3	6.5 - 11.0	
PCT	0.190	%	0.100 - 0.500	
Hitung Jenis Leukosit				
Eosinofil	2.2	%	1 - 3	
Basofil	0	%	0 - 1	
Neutrofil (abs)	5.8	10 ³ / ul	1.56 - 6.13	
Neutrofil	65.2	%	50 - 70	
Limfosit	22.6	%	20 - 40	
Monosit	10.0	%	2 - 8	
Limfosit (abs)	2.0	10 ³ / ul	1.8 - 3.74	
TEST GULA DARAH				
Glukosa Ad Random	105	Mg/ dl	<200	
URINAL				
Urinal/Urinal N	164	Mg/dl	13 - 50	
Causturin	14.28	Mg/dl	P: 0.7 - 1.4 W: 0.6 - 1.1	

Kasus 6



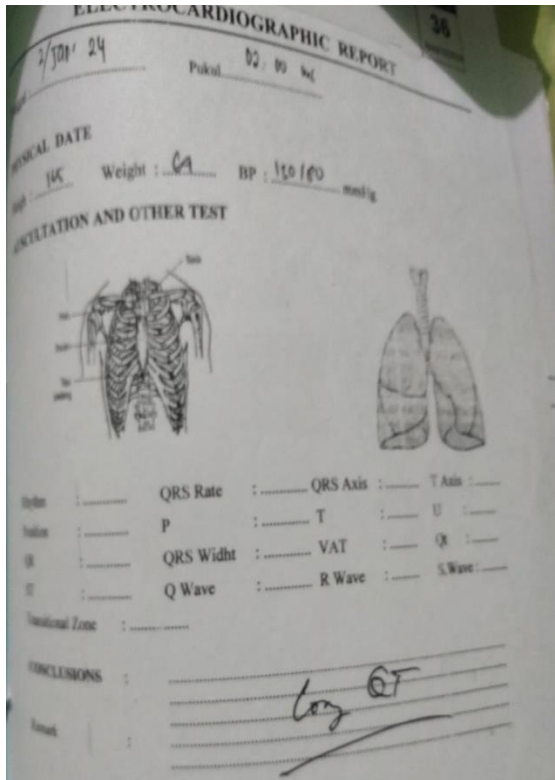

RUMAH SAKIT UMUM IMELDA PEKERJA INDONESIA
BAGIAN RADIOLOGI
Jl. Bilal No. 24 P. Brayut Darat I Medan 20239
Telp (061) 6610072-661310 Fax (061) 6618457

MEDAN, 02/01/2024
Kepada Yth.
dr. Lili Syarifet, Sp.Pd
Di Tempat

Bersama ini kami sampaikan hasil pemeriksaan Radiologi a/n :

Ref. No. : 0002.01.24 USG
Nama : WINTER HABEAHAN
No. Medical : 00301609
Tanggal Lahir : 16/04/1963
Data Klinis : CKD Stage 5 ec gastropaty.

RADIOLOGI REPORT

USG KIDNEY & BLADDER

Keterangan : Telah dilakukan pemeriksaan USG ginjal, buli, dan prostat dengan hasil sebagai berikut :

Ginjal kanan : Bentuk baik. Ukuran 8 x 3,6 cm. Differensiasi korteks medulla tidak jelas. Tak tampak pelebaran sistem pelviokalis.

Ginjal kiri : Bentuk baik. Ukuran 9,4 x 4,1 cm. Differensiasi korteks medulla tidak jelas. Tak tampak pelebaran sistem pelviokalis.

Buli buli : Terpasang balon kateter. Dinding buli iregular dan menebal. Tak tampak batu/SOL.

Prostat : Membesar dengan estimasi volume 25 cc.

Simpulan : CKD bilateral.
Cystitis.
Hipertrofi prostat.

RSU IMELDA PEKERJA INDONESIA
Jl. Bilal No. 24, PULO BRAYUT DARAT I
MEDAN - 20239
Telp : 061 6610072
Fax : 061 6618457

PEMERIKSAAN LABORATORIUM

No. Reg/ No. RM : R0000489374 / 00301609
Tanggal Masuk : 02/01/2024
Nama Pasien : WINTER HABEAHAN
Tanggal Lahir : 16/04/1963
Dokter Pengirim : dr. Lili Syarifet, Sp.Pd

Ruang Perawatan : Ruang Rawat Tulip
Analis : Fadila Nabila Sudirman
Tgl. Periksa / Jam : 05/01/2024 20:42:31
Jam Penerimaan Spesimen : 24 17 36
Alamat : Jl. BERINGIN NO 9 A KEC. SIANTAR UTARA

JENIS PEMERIKSAAN	HASIL	UNIT / SATUAN	ANGKA NORMAL	METODE
HEMATOLOGI				
Derah Lengkap	10.3	g/dl	P: 12-18 W: 12-16	Campah
Leukosit	6.9	10 ³ / ul	4 - 11	
Jumlah Trombosit	159.000	/ mm ³	140.000 - 400.000	
Hematokrit	22.4	%	P: 42 - 54 W: 36-47	
Hemoglobin	7.52	g/dl / mm ³	P: 14.50 - 16.00 W: 11.0-15.0	
MCV	86	um ³	81 - 99	
MCH	31.5	pg	27.0 - 31.0	
MCHC	35.5	g/dl	32.0 - 36.0	
RDW	13.2	%	11.5 - 13.0	
PDW	10.5	%	10.0 - 18.0	
MPV	7.8	um ³	6.5 - 11.0	
PCT	0.100	%	0.100 - 0.150	
Hitung Jenis Leukosit				
Eosinofil	2.5	%	1 - 3	
Basofil	0	%	0 - 1	
Neutrofil (abs)	5.3	10 ³ / ul	1.56 - 6.13	
Neutrofil	75.3	%	50 - 70	
Linfosit	19.2	%	20 - 40	
Monosit	3.0	%	2 - 8	
Linfosit (abs)	1.3	10 ³ / ul	1.8 - 3.74	
ELEKTROLIT				
Elektrolit Lengkap				
Natrium	130	mmol/L	135 - 150	ISE
Kalium	3.4	mmol/L	3.6 - 5.5	
Klorida	104	mmol/L	96 - 108	

Medan, 05/01/2024
Salim Jafri

RSU IMELDA PEKERJA INDONESIA
Jl. Bilal No. 24, PULO BRAYUT DARAT I
MEDAN - 20239
Telp : 061 6610072
Fax : 061 6618457

PEMERIKSAAN LABORATORIUM

No. Reg/ No. RM : R0000489374 / 00301609
Tanggal Masuk : 02/01/2024
Nama Pasien : WINTER HABEAHAN
Tanggal Lahir : 16/04/1963
Dokter Pengirim : dr. Lili Syarifet, Sp.Pd

Ruang Perawatan : Ruang Rawat Tulip
Analis : ITA YUNITA
Tgl. Periksa / Jam : 03/01/2024 08:20:46
Jam Penerimaan Spesimen : 08 20 46
Alamat : Jl. BERINGIN NO 9 A KEC. SIANTAR UTARA

JENIS PEMERIKSAAN	HASIL	UNIT / SATUAN	ANGKA NORMAL	METODE
ANALISA URINE				
Urine Rutine				
Warna	Kuning Jernih		Kuning Jernih	
pH	6.0		5 - 7	
Berat Jenis (R)	1.010		1.005 - 1.030	
Reduksi	Negatif		Negatif	
Bilirubin	Negatif		Negatif	
Protein	(+++)	Positif	Negatif	
Urobilinogen	Negatif		Negatif	
Bilirubin	Negatif		Negatif	
Glukosa	(+)	Positif	Negatif	
Leukosit	(+)	Positif	Negatif	
Keton	Negatif		Negatif	
SEDIMEN				
Leukosit	6 - 8		< 6	
Eritrosit	4 - 5		< 3	
Epihel	2 - 4			
Crystal	-			

Medan, 05/01/2024

RSU IMELDA PEKERJA INDONESIA JL. BELAL NO. 24, PULO BRAYAN DARAT I MEDAN - 20238 Telp : 061 6610072 Fax : 061 6618457		PEMERIKSAAN LABORATORIUM		
No. Reg/ No. RM : R3000489374 / 00301609	Dokter Pengirim : dr. Rinaldo Sitepu	Instansi Gawat Darurat (IGD)		
Tanggal Masuk : 02/01/2024	Ruang Perawatan : Instalasi Gawat Darurat (IGD)	Fadilla Natasya Sudirman		
Nama Pasien : WINTER HABEAHAN	Analisa : 01-50 0016	JL. BERINGIN NO 9 A KEC SIANTAR UTARA		
Tgl. Periksa : 02/01/2024 02:07:31	Jam Penerimaan Spesimen : 01-50 0016			
Tgl. Lahir : 16/04/1963 00:00:00	Alamat : 01-50 0016			
JENIS PEMERIKSAAN	HASIL	UNIT/ SATUAN	ANGKA NORMAL	METODE
HEMATOLOGI				
Darah Lengkap				
Hemoglobin	8.0	g/dl	P: 13-18 W: 12-16	Canggih
Leukosit	5.6	10 *3/ uL	4 - 11	
Jumlah Trombosit	197.000	/ mm3	140.000 - 450.000	
Hematokrit	21.6	%	P: 42 - 56 W: 36-47	
Eritrosit	2.49	Juta / mm3	P: 4.50 - 4.60 W: 4.10-5.10	
MCV	86	um3	81 - 99	
MCH	32.2	Pgr	27.0 - 31.0	
MCHC	37.0	g/ dl	32.0 - 36.0	
RDW	12.8	%	11.5 - 15.0	
PDW	10.6	%	10.0 - 18.0	
MPV	8.2	um3	6.5 - 11.0	
PCT	0.100	%	0.100 - 0.500	
Hitung Jenis Leukosit				
Eosinofil	2.3	%	1 - 3	
Basofil	0	%	0 - 1	
Netrofil (abs)	4.0	10 *3 / uL	1,56 - 6,13	
Neutrofil	70.6	%	50 - 70	
Limfosit	25.1	%	20 - 40	
Monosit	2.0	%	2 - 8	
Limfosit (abs)	1.4	10 *3 / uL	1,8 - 3,74	
TEST GULA DARAH				
Glukosa Ad Random	127	Mg/ dl	<200	
RAJAL GINJAL				
Ureum/Urea-N	141	Mg/dl	13 - 50	
Creatinin	9.43	Mg/dl	P: 0.7 - 1.4 W: 0.6 - 1.1	

Halaman 1 dari 1

RSU IMELDA PEKERJA INDONESIA JL. BELAL NO. 24, PULO BRAYAN DARAT I MEDAN - 20238 Telp : 061 6610072 Fax : 061 6618457		RINGKASAN PASIEN KELUAR (DISCHARGE SUMMARY)	
Tgl. Masuk : 02/01/2024 01:10:00 WIB	No. RM : 301609		
Tgl. Pulang : 06/01/2024 14:00:00 WIB	Nama : WINTER HABEAHAN		
Ruang Rawat : Ruang Rawat Tulip/ Kelas II	Usia : 60 Tahun		
	Jenis Kelamin : Laki - Laki		
Rekam Medika Di Rawat : Pucat (+), Sesak nafas (+), Mual (+), Muntah (+), Badan lemas (+), Jegukan (+)			
Rekam Medika	Pasien mengeluh mual dan muntah kurang lebih 1 minggu, lemas, pucat, sesak nafas sesekali, jegukan, cm, Anemisa : (+), Dyspnoe : (+) Kepala dan Leher : konjungtiva anemia (+) Abdomen : peristaltik (+) soepel (+) Ekstremitas Superior : akral hangat Genitalia & Anus : terpasang kateter Urine 450 cc, 2,5 jam) Ekstremitas Inferior : akral hangat.		
Pemeriksaan Penunjang	Tgl 02/01/2024 - Darah Lengkap = Hemoglobin : 8.0 g/dl, Hematokrit : 21.6 %, Eritrosit : 2.49 Juta/mm3 - Glukosa Ad Random : 127 Mg/dl - RAJAL GINJAL = Ureum/Urea-N : 141 Mg/dl, Creatinin : 9.43 Mg/dl - Elektrolit Lengkap = Natrium : 110 mmol/L, Kalium : 2.6 mmol/L, Chlorida : 86 mmol/L - Analisa Gas Darah = pH : 7.415, PCO2 : 23.5 mmHg, PO2 : 176 mmHg, HCO3 : 15.2 mmol/L, CO2 Total : 15.9 mmol/L, Base Excess : -9.6 mmol/L - USG KIDNEY & BLADDER - Kesimpulan : CKD bilateral. Cystitis. Hipertrofi prostat.		
Diagnosa Masuk	CKD Stage 5 ec Gastropay + Hiponatremia Berat + Hepokalemia + Anemia Berat		
Pengobatan dan Tindakan	- Terapi : naci 3%; inj.kcl 1 fls dalam naci 0.9=0 tnp, inj.omeprazole 1 amp/12 jam, rebamipide 3x1.		
Perencanaan selama Rawat	- tgl 02/01/2024 -> pasien baru dari IGD tiba di ruangan tulip pukul 04.10 wib dengan keluhan mual (+), muntah (+), sesak nafas sesekali (+), badan lemas (+), nafsu makan menurun (+), TD : 131/81 mmHg, HR : 70 x/l, RR : 20 x/l, T : 36 C, anjur dari dr sp.pd -> ksr 2x1, ivfd naci 3% (3 1/2 fls) - tgl 03/01/2024 -> mual (+), muntah (+), pucat (+), sesak nafas (+), badan lemas (+), nafsu makan (+), TD : 115/70 mmHg, HR : 86 x/l, RR : 20 x/l, T : 36 C, anjur dari dr sp.pd -> clopidogrel 100 mg 1x1/4 tab, laxadin syr 4xcl, Urine Rutine = Protein : (+++), Darah : (+), Leukosit : (+) - tgl 04/01/2024 -> nafsu makan menurun (+), badan terasa lemas (+), badan pucat (+), mual muntah (-), sesak nafas (-), TD : 115/74 mmHg, HR : 75 x/l, RR : 22 x/l, T : 36 C, anjur dari dr sp.pd -> konsul ke dr sp.u - tgl 05/01/2024 -> mual (+), pucat (+), nafsu makan (-), badan terasa lemas (-), TD : 110/71 mmHg, HR : 70 x/l, RR : 20 x/l, T : 36.7 C, anjur dari dr sp.pd -> rebamipide 2x1, nocid 2x1, tamsulosin 1x1, avodet 1x1, Darah Lengkap = Hemoglobin : 10.3 *3/uL, Hematokrit : 22.4 %, Eritrosit : 2.52 Juta/mm3, Elektrolit Lengkap = Natrium : 130 mmol/L, Kalium : 3.4 mmol/L - tgl 06/01/2024 -> mual (+), pucat (-), nafsu makan (+), TD : 116/62 mmHg, HR : 80 x/l, RR : 20 x/l, T : 36 C, os menolok HD -> penolakan terlampir, os sudah boleh pbj.		
Diagnosa Akhir	CKD Stage 5 + BPH Retensi + Hiponatremia + Anemia		
Kondisi Pasien dan Obat-Obatan yang di Bawa Saat Pasien Pulang	Pbj dengan membak Obat pulang -> DUTASTERIDE 0,5MG CAP; HARNAL OCAS TAB/TAMSULOSIN TAB; NOCID TAB; REBAMIPIDE 100 MG TAB.		
Indikasi Tindak Lanjut	Kontrol ulang ke Poliklinik Penyakit Dalam tgl 10/01/2024		

Revisi 04/2019

Halaman 1/2

Kasus 7

RSU IMELDA PEKERJA INDONESIA
Jl. Bilal No.24, Pulo Brayan Darat I, Kec. Medan Timur, Sumut
Email : imeldagood2018@gmail.com • Telp : 061 6610072- Website :
rsuimelda.com

ELECTROCARDIOGRAPHIC REPORT

Tanggal : 07/03/2024 Pukul : 01:53:41

PHYSICAL DATA
Height : 156 Weight : 54 BP : 140/80 mmHg

AUSCULTATION AND OTHER TEST

Diagram of the chest and lungs showing the placement of ECG leads (I, II, III, aVR, aVL, aVF, V1, V2, V3, V4, V5, V6).

Rhythm : *m* QRS Rate : *87* QRS Axis : T Axis :
Position : P : T : U :
QR : QRS Width : VAT : Qt :
ST : Q Wave : R Wave : S.Wave :
Transitional Zone :

CONCLUSIONS :
Remark : *Handwritten signature*

Terima kasih,
Handwritten signature

RSU IMELDA PEKERJA INDONESIA
Jl. Bilal No.24, Pulo Brayan Darat I, Kec. Medan Timur, Sumut
Email : imeldagood2018@gmail.com • Telp : 061 6610072- Website :
rsuimelda.com

UNIT RADIOLOGI

No.Reg / No.RM : R115743/303957
Tanggal Masuk : 06/03/2024
Nama Pasien : MARIANA
Tanggal Lahir : 07/06/1969 / 54 Tahun
Jenis Kelamin : Perempuan
Alamat : KAMPUNG BARU BILAH BARAT LABUHAN BATU
Data Klinik : BSK

Dokter Pengirim : DR. RINALDO SITEPU
Ruang Perawatan : Ruang Rawat Tulip
Tanggal Periksa : 06/03/2024 - 23:55:35
Radiografer : Cut Tri Indika

RADIOLOGI REPORT

THORAX (PA)

Keterangan
Cor : Ukuran membesar (CTR : +/- 59%)
Sinus dan diafragma normal
Trachea tampak simetris
Paru : Tidak tampak bercak infiltrat pada lapangan kedua paru. Tidak tampak effusi pleura. Corakan broncho vascular bertambah

Kesimpulan
Cardiomegali.
Bronchitis.

Medan, 06/03/2024
Salim Sejwani

RSU IMELDA PEKERJA INDONESIA
 Jln. Bilal No.24, Pulo Brayan Darat I, Kec. Medan Timur, Sumut
 Email : imeldagood2018@gmail.com - Telp : 061 6610072- Website :
 rsuimelda.com

RI15743-303957

UNIT RADIOLOGI

No.Reg / No.RM	: RI15743/303957	Dokter Pengirim	: dr Endi Prilansa Mahadi, Sp U
Tanggal Masuk	: 06/03/2024	Ruang Perawatan	: Ruang Rawat Tulip
Nama Pasien	: MARIANA	Tanggal Periksa	: 07/03/2024 - 17:15:45
Tanggal Lahir	: 07/06/1969 / 54 Tahun	Radiografer	: Cut Tri ladika
Jenis Kelamin	: Perempuan		
Alamat	: KAMPUNG BARU BILAH BARAT LABUHAN BATU		
Data Klinis	: Nyeri pinggang.		

RADIOLOGI REPORT

VERTEBRAE LUMBALIS (AP + LATERAL)

Keterangan
 Tampak bayangan opaq setentang vertebre L3 kanan. Tampak penyempitan discus dan foramen intervertebralis L4-L5 dan L5-S1. Tidak tampak compresi fracture. Pedicle tampak baik.

Kesimpulan
 Susp. batu ureter dextra.
 HNP L4-L5 dan L5-S1.

Saran : Sebaiknya dilakukan Ct Scan Lumbal.

Medan, 07/03/2024
 Salam Sejawat

RSU IMELDA PEKERJA INDONESIA
 Jln. Bilal No.24, Pulo Brayan Darat I, Kec. Medan Timur, Sumut
 Email : imeldagood2018@gmail.com - Telp : 061 6610072- Website :
 rsuimelda.com

RI15743-303957

UNIT RADIOLOGI

No.Reg / No.RM	: RI15743/303957	Dokter Pengirim	: dr Endi Prilansa Mahadi, Sp U
Tanggal Masuk	: 06/03/2024	Ruang Perawatan	: Ruang Rawat Tulip
Nama Pasien	: MARIANA	Tanggal Periksa	: 08/03/2024 - 22:53:47
Tanggal Lahir	: 07/06/1969 / 54 Tahun	Radiografer	: Cut Tri ladika
Jenis Kelamin	: Perempuan		
Alamat	: KAMPUNG BARU BILAH BARAT LABUHAN BATU		
Data Klinis	: post op ureterolitotomy dextra+ dj stent dextra		

RADIOLOGI REPORT

ABDOMEN

Keterangan
 Tampak dj stent kanan dengan ujung proximal setentang vertebre L2 dan ujung distal rongga pelvic. Gambaran psaos line terlihat jelas. Tampak bayangan opaq pada rongga pelvic.

Kesimpulan
 Dj stent dextra.
 Bayangan opaq pada rongga pelvic DD/: Pleboith.

Medan, 08/03/2024
 Salam Sejawat

RSU MELDA PEKERJA INDONESIA

No Reg / RM : 15743 / 303957

Nama Pasien : **MARIANA**

Tgl Lahir : 07/06/1969

Jenis Kelamin : Perempuan

RM 77

Revisi 2023

06/03/2024 / 23:35:00 WIB

13/03/2024 / 17:00:00 WIB

Ruang Rawat Tulip / Kelas III

RINGKASAN PASIEN KELUAR (DISCHARGE SUMMARY)

Yeri pinggang sisi kanan dan kiri (+)

Pasien mengeluh nyeri pinggang sisi kanan dan kiri kurang lebih 1 bulan, hilang timbul 2-3 hari ini, memberat, riwayat kencing berdarah, rujukan RSU Eli AL Aziz, riwayat penyakit kolik abdomen + ureterolithiasis dekstra.

Suhu : 36.7 °C, Tinggi Badan : 156 Cm

Nadi : 90 x/l, Tekanan Darah : 140/80 mmHg, Berat Badan : 54 Kg, Respirasi : 22 x/l

Abdomen : peristaltik (+) soepest (+), nyeri ketut

Ekstremitas Superior : akral hangat

Ekstremitas Inferior : akral hangat

Tgl 07/03/2024

- Darah lengkap = Hematokrit : 34.1 %, Eritrosit : 4.0 Juta/mm3
- Elektrolit Lengkap = Natrium : 130 mmol/L
- Glukosa Ad Random : 88 Mg/dl
- THORAX (PA)
- Kesimpulan : Cardiomegali, Bronchitis
- VERTEBRAE LUMBALIS (AP + LATERAL)
- Kesimpulan : susp. batu ureter dekstra, HNP L4-L5 dan L5-S1.
- CT WHOLE ABDOMEN
- Kesimpulan : Hydroureter dekstra grade 3 e c batu proximal ureter disertai Nefrolithiasis, Nefrolithiasis kaval sinistra. Tidak tampak pembesaran KGB paraorta dan parailaca.

Diagnosa Masuk

Kolik Abdomen ec Ureterolithiasis

Terapi : ASAM TRANEKSAMAT 100 MG INJ, CEFTRIAXONE 1 GR INJ, KETOROLAC 30 MG INJ, OMEPRAZOLE 40 MG INJ, RINGER LACTAT 500 MG INF

Tindakan : Ureterolithotomy Dekstra + Dj Stent Dekstra (tgl 08/03/2024)

tgl 07/03/2024 -> pasien baru dari igd tiba di ruangan tulip pukul 02.10 WIB dengan keluhan nyeri pinggang sisi kanan dan kiri (+), riwayat kencing berdarah, skala nyeri : 3, TD : 135/84 mmHg, HR : 70 x/l, RR : 20 x/l, T : 36.4 C, anjur dari dr sp u -> konsul sp.s

tgl 08/03/2024 -> nyeri pinggang kiri (+), batuk berdarah (+), ronchi (+), skala nyeri : 3, TD : 145/78 mmHg, HR : 70 x/l, RR : 20 x/l, T : 36.3 C, anjur dari dr sp.p -> ceftriaxone 1x10 mg, ABDOMEN -> Dj stent dekstra, bayangan opak pada rongga pelvis DD: plebott.

tgl 09/03/2024 -> nyeri post operasi (+), mual (+), muntah (+), batuk (+) berdarah (+), skala nyeri : 3, TD : 140/80 mmHg, HR : 70 x/l, RR : 20 x/l, T : 36 C, anjur dari dr sp.p -> ceftriaxone 1x10 mg

tgl 10/03/2024 -> nyeri post operasi (+), nyeri pinggang bawah (+), batuk berdarah (+), skala nyeri : 3, nyeri : 3, TD : 125/80 mmHg, HR : 90 x/l, RR : 20 x/l, T : 36 C

tgl 11/03/2024 -> nyeri post operasi (+), nyeri pinggang bawah (+), batuk berdarah (+), skala nyeri : 3, TD : 120/78 mmHg, HR : 85 x/l, RR : 20 x/l, T : 36 C, Darah rutin -> Hemoglobin : 10.5 g/dl, Leukosit : 15.400/mm3, Hematokrit : 29.2 %, Eritrosit : 3.39 Juta/mm3

tgl 12/03/2024 -> nyeri post operasi (+), nyeri pinggang (+), batuk berdarah (+), skala nyeri : 3, TD : 122/73 mmHg, HR : 84 x/l, RR : 20 x/l, T : 37 C, anjur dari dr sp.p -> levofloxacin 1x1

tgl 13/03/2024 -> nyeri post operasi (+), nyeri pinggang (+), batuk berdarah (+), skala nyeri : 1, TD : 119/67 mmHg, HR : 80 x/l, RR : 20 x/l, T : 36 C, os sudah boleh pdg.

Batu Ureter Proximal Dekstra + Hindroureterosis Dekstra + HNP Lumbalis + Bronchitis Akut + Hipertensi

Ply dengan membaik

Obat pulang : AMLODIPIN 10 MG TAB, CETIRIZINE 10 MG TAB, GABAPENTIN 300 MG TAB, HARNAL OGAS TAB/TAMUSLOSIN TAB, PARACETAMOL TAB, MECORALAMIN 300 MG CAP, LEVOFLOXACIN 500 MG TAB

Kontrol ulang ke Poliklinik Urologi tgl 18/03/2024

rsuimelda.com

Email : imeldagoc@gmail.com - Telp : 061 6610072- Website :

Medan Timur, Sumut

HASIL PEMERIKSAAN LABORATORIUM

No Reg / No RM : RJ15743/303957

Tanggal Masuk : 06/03/2024

Nama Pasien : **MARIANA**

Tanggal Lahir : 07/06/1969

Umur : 54 Tahun 8 Bulan

Jenis Kelamin : Perempuan

Alamat : KAMPUNG BARU BILAH BARAT LABUHAN BATU

Dokter Pengirim : dr Endi Priatna Mahadi, Sp.U

Ruang Perawatan : Ruang Rawat Tulip

Analisa : Monika Arianty Sinaga, A.Md. Kes

Tgl Periksa : 11/03/2024

Jam Terima Spesimen : 20:40:00

Jam Selesai Hasil : 21:02:00

JENIS PEMERIKSAAN

HEMATOLOGI	HASIL	SATUAN	ANGKA NORMAL	METODE
Darah Rutin				
Hemoglobin	10.5	g/dl	P: 13-18 W: 12-16	Canggih
Leukosit	15.400	/mm3	4.000 - 11.000	
Jumlah Trombosit	332.000	/mm3	150.000 - 450.000	
Hematokrit	29.2	%	P: 42 - 56 W: 36-47	
Eritrosit	3.39	Juta / mm3	P: 4.50 - 4.60 W: 4.10-5.10	
Interpretasi Klinik : Anemia				

Medan, 11/03/2024

Sdr. Stiprat

dr. Fani Adeyana, Sp.PK

Email : imeldagoc@gmail.com - Telp : 061 6610072- Website :

Medan Timur, Sumut

rsuimelda.com

HASIL PEMERIKSAAN LABORATORIUM

No Reg / No RM : RJ15743/303957

Tanggal Masuk : 06/03/2024

Nama Pasien : **MARIANA**

Tanggal Lahir : 07/06/1969

Umur : 54 Tahun 8 Bulan

Jenis Kelamin : Perempuan

Alamat : KAMPUNG BARU BILAH BARAT LABUHAN BATU

Dokter Pengirim : DR. RINALDO SITEPU

Ruang Perawatan : Instalasi Gawat Darurat (IGD)

Analisa : Monika Arianty Sinaga, A.Md. Kes

Tgl Periksa : 06/03/2024

Jam Terima Spesimen : 23:55:00

Jam Selesai Hasil : 00:22:00

JENIS PEMERIKSAAN

HEMATOLOGI	HASIL	SATUAN	ANGKA NORMAL	METODE
Darah Lengkap				
Hemoglobin	12.0	g/dl	P: 13-18 W: 12-16	Canggih
Leukosit	7.9	10 ³ /uL	4 - 11	
Jumlah Trombosit	393.000	/mm3	140.000 - 450.000	
Hematokrit	34.1	%	P: 42 - 56 W: 36-47	
Eritrosit	4.0	Juta / mm3	P: 4.50 - 4.60 W: 4.10-5.10	
MCV	85.4	um3	81 - 99	
MCH	30.0	Pgr	27.0 - 31.0	
MCHC	35.2	g/ dl	32.0 - 36.0	
RDW	12.6	%	11.8 - 14.0	
PDW	9.5	%	10.0 - 16.0	
MPV	7.3	um3	6.5 - 11.0	
PCT	0.28	%	0.100 - 0.500	
Eosinofil	2.5	%	1 - 3	
Basofil	0	%	0 - 1	
Neutrofil (abs)	4.2	10 ³ / uL	1.56 - 6.13	
Neutrofil	51.9	%	50 - 70	
Limfosit	38.6	%	20 - 40	
Monosit	7.0	%	2 - 8	
Limfosit (abs)	3.0	10 ³ / uL	1.8 - 3.74	
ELEKTROLIT				
Elektrolit Lengkap				ISE
Natrium	130	mmol/ L	135 - 150	
Kalium	4.2	mmol/ L	3.6 - 5.5	
Klorida	107	mmol/ L	96 - 108	
TEST GULA DARAH				
Glukosa Ad Random	88	Mg/ dl	<200	
TEST GINJAL				
Ureum/urea-N	49	Mg/dl	13 - 50	
Creatinin	1.0	Mg/dl	P: 0.7 - 1.4 W: 0.6 - 1.1	

Kasus 8

RSU IMELDA PEKERJA INDONESIA
Jln. Bilal No.24, Pulo Brayan Darat I, Kec. Medan Timur, Sumut
Email : imeldagood2018@gmail.com - Telp : 061 6610072- Website :
rsuimelda.com

No. R. Me :
Nama :
Tgl. Lahir :
36
Revisi 22/2019

ELECTROCARDIOGRAPHIC REPORT

Tanggal : 20-03-2024 Pukul : 08.06.05

PHYSICAL DATA
Height : 148 cm Weight : 57.4 kg BP : 105/105 mmHg

AUSCULTATION AND OTHER TEST

Rhythm : QRS Rate : QRS Axis : T Axis :
Position : P : T : U :
QR : QRS Width : VAT : Q :
ST : Q Wave : R Wave : S Wave :
Transitional Zone :

CONCLUSIONS :
Remark :

RSU IMELDA PEKERJA INDONESIA
Jln. Bilal No.24, Pulo Brayan Darat I, Kec. Medan Timur, Sumut
Email : imeldagood2018@gmail.com - Telp : 061 6610072- Website :
rsuimelda.com

UNIT RADIOLOGI

No. Reg / No. RM : R117686/304392
Tanggal Masuk : 20/03/2024
Nama Pasien : ROSTAH MANURUNG
Tanggal Lahir : 18/06/1966 / 57 Tahun
Jenis Kelamin : Perempuan
Alamat : Dusun vii utara jawa bandar pasir mandage anutan
Data Klinis : Colic Abdomen

Dokter Pengirim : dr. Elhar Dedi Saputra Harinaja
Ruang Perawatan : Ruang Rawat Kematangan
Tanggal Periksa : 20/03/2024 - 17:40:31
Radiografer : Nur Fajri Hayati S

RADIOLOGI REPORT

THORAX (PA)

Keterangan
Cor : Ukuran membesar (CTR : +/- 57%)
Sinus dan diafragma normal
Trachea tampak simetris
Paru : Tampak ptebrecan pada paruhiler
Tidak tampak effusi pleura
Corakan broncho vascular bertambah

Kesimpulan
Cardiomegali
Bronchopneumonia

Medan, 20/03/2024

RSU IMELDA PEKERJA INDONESIA
Jln. Bilal No.24, Pulo Brayan Darat I, Kec. Medan Timur, Sumut
Email : imeldagood2018@gmail.com - Telp : 061 6610072- Website :
rsuimelda.com

UNIT RADIOLOGI

No. Reg / No. RM : R117686/304392
Tanggal Masuk : 20/03/2024
Nama Pasien : ROSTAH MANURUNG
Tanggal Lahir : 18/06/1966 / 57 Tahun
Jenis Kelamin : Perempuan
Alamat : Dusun vii utara jawa bandar pasir mandage anutan
Data Klinis : Colic abdomen

Dokter Pengirim : DR. RINALDO SITEPU
Ruam Perawatan : Ruang Rawat Kematangan
Tanggal Periksa : 20/03/2024 - 21:10:28
Radiografer : Nur Fajri Hayati S

RADIOLOGI REPORT

CT WHOLE ABDOMEN

Keterangan
NCCT : Telah dilakukan Ct Scan Abdomen Non kontras potongan axial dengan ketebalan 5.0 dan 1.0 mm diperoleh hasil sbb :
Hepar : Ukuran normal,parenchym homogen,tidak ada SOL,ductus biliaris intra dan extra hepatal normal,vena porta normal Lien : Ukuran normal,parenchym homogen,vena lienalis normal,tidak ada SOL.Gall bladder : Ukuran normal,parenchym homogen,tidak ada SOL.tidak ada batu.Pancreas : Ukuran normal,parenchym homogen,ductus pancreaticus normal.Ginjal kanan : Tampak lesi hyperdens pada distal ureter uk +/-6,4 x 5,8 mm disertai tanda-tanda bendungan pada PCS dan ureter. Ginjal kiri : Tidak tampak tanda - tanda bendungan pada sistem pelvo calyces maupun ureter,tidak tampak batu.Aorta : Tidak tampak pembesaran KGB paraorta dan parailiaca. Uterus-adnexa : Letak anteflexi, parenchym homogen,tampak massa pada daerah corpus uteri uk +/- 77,6 x 75,3 mm. Blass : Ukuran normal,reguler, tidak tampak massa maupun batu didalamnya.

Kesimpulan
Hydronefrosis dextra grade 3 e c batu distal ureter.
Mucosa uteri.
Tidak tampak pembesaran KGB paraorta dan parailiaca.

Medan, 20/03/2024

RSU IMELDA PEKERJA INDONESIA
Jln. Bilal No.24, Pulo Brayan Darat I, Kec. Medan Timur, Sumut
Email : imeldagood2018@gmail.com - Telp : 061 6610072- Website :
rsuimelda.com

HASIL PEMERIKSAAN LABORATORIUM

No. Reg / No. RM : R117686/304392
Tanggal Masuk : 20/03/2024
Nama Pasien : ROSTAH MANURUNG
Tanggal Lahir : 18/06/1966 / 57 Tahun / 57 Tahun 9 Bulan
Jenis Kelamin : Perempuan
Alamat : Dusun vii utara jawa bandar pasir mandage anutan

Dokter Pengirim : dr. Elhar Dedi Saputra Harinaja
Ruam Perawatan : Ruang Rawat Kematangan
Analis : Intan Putri Dinda, A. Md. kn
Tgl Periksa : 20/03/2024
Jenis Tes : 16.20.00
Jenis Tes : 17.20.00

JENIS PEMERIKSAAN	HASIL	SATUAN	ANGKA NORMAL	METODE
HEMATOLOGIS				
Hemoglobin	12.9	g/dl	P: 13-16 W: 12-16	Canggih
Hematokrit	38.2	10 %	4-11	
Leukosit	208.000	/ mm ³	140.000 - 450.000	
Neutrofil	58.1	%	P: 42 - 56 W: 36-47	
Limfosit	4.34	10 ³ / mm ³	P: 4.50 - 4.60 W: 4.10-5.10	
Monosit	87.4	mm ³	81-99	
Eosinofil	32.2	%	27.0 - 31.0	
Basofil	36.7	g/dl	32.0 - 56.0	
PLTW	12.8	%	11.5 - 15.0	
MPV	10.9	%	10.0 - 18.0	
RDW	8.3	mm ³	6.5 - 11.0	
RDW-CV	0.17	%	0.100 - 0.500	
RDW-SD	2.3	%	1-3	
RDW-SD (abs)	0	%	0-1	
RDW-SD (abs)	5.3	10 ³ / dL	0-1	
RDW-SD (abs)	63.5	%	1.56 - 6.13	
RDW-SD (abs)	27.2	%	50 - 90	
RDW-SD (abs)	7.6	%	20 - 40	
RDW-SD (abs)	2.2	10 ³ / dL	2-8	
Elektrolit				
Elektrolit Lengkap				
Natrium	126	mmol/L	135 - 150	ISE
Kalium	3.1	mmol/L	3.5 - 5.5	
Kalsium	101	mmol/L	96 - 108	
TEST GULA DARAH				
Glukosa Ad Random	106	Mg/dl	<200	
KALSIUM				
Kalsium Total	39	Mg/dl	13 - 50	
KREATININ				
Kreatinin	0.90	Mg/dl	P: 0.7 - 1.4 W: 0.6 - 1.1	
Ureum				
Ureum	6.5	Kuning Kuning	Kuning Kuning	
Ureum (B)	1.020		1.000 - 1.870	
Ureum	Negatif		Negatif	
Ureum	Negatif		Negatif	

RSU IMELDA PEKERJA INDONESIA
Jln. Bilal No.24, Palo Brayan Darat I, Kec. Medan Timur, Sumut
Email : imeldagood2018@gmail.com - Telp: 061 6610072- Website :
rsuimelda.com

R117686-304392

HASIL PEMERIKSAAN LABORATORIUM

No.Reg / No.RM : R117686/304392
Tanggal Masuk : 20/03/2024
Nama Pasien : ROSITAH MANURUNG
Tanggal Lahir : 19/06/1966
Umur : 57 Tahun 9 Bulan
Jenis Kelamin : Perempuan
Alamat : dusun vii silau jawa bandar pasir mandage asahan

Dokter Pengirim : dr. Elhar Dedi Saputra Harianja
Ruang Perawatan : Ruang Rawat Kemuning
Analisis : Intan Putri Bruna, A. Md. kes
Tgl Periksa : 20/03/2024
Jam Terima Spesimen : 16:20:00
Jam Selesai Hasil : 17:20:00

Pemeriksaan	Hasil	Angka Normal
Urobilinogen	(++) Positif	Negatif
Bilirubin	Negatif	Negatif
Darah	(+++)	Negatif
Leukosit	(+++)	Negatif
Kean	Negatif	Negatif
Leukosit	5-10	<6
Eritrosit	10-15	<3
Epitel	3-4	
Crystal	-	

Interpretasi Klinik :
Hiponatremia + Hemoglobinuria + Leukosituria + Proteinuria

Medan, 20/03/2024
Salam Sejahtera

RSU IMELDA PEKERJA INDONESIA
Jln. Bilal No.24, Palo Brayan Darat I, Kec. Medan Timur, Sumut
Email : imeldagood2018@gmail.com - Telp: 061 6610072- Website :
rsuimelda.com

R117686-304392

HASIL PEMERIKSAAN LABORATORIUM

No.Reg / No.RM : R117686/304392
Tanggal Masuk : 20/03/2024
Nama Pasien : ROSITAH MANURUNG
Tanggal Lahir : 19/06/1966
Umur : 57 Tahun 9 Bulan
Jenis Kelamin : Perempuan
Alamat : dusun vii silau jawa bandar pasir mandage asahan

Dokter Pengirim : dr. Endi Prilana Mahadi, Sp U
Ruang Perawatan : Ruang Rawat Kemuning
Analisis : Intan Putri Bruna, A. Md. kes
Tgl Periksa : 23/03/2024
Jam Terima Spesimen : 09:30:00
Jam Selesai Hasil : 10:00:00

JENIS PEMERIKSAAN	HASIL	SATUAN	ANGKA NORMAL	METODE
FAAL GINJAL				
Ureum Urea-N	1.0	Mg/dl	13-50	
Creatinin	24	Mg/dl	P: 0.7 - 1.4 W: 0.6 - 1.1	

Interpretasi Klinik :
Medan, 23/03/2024
Salam Sejahtera

dr. FANI ADE IRMA, SP.PK

RSU IMELDA PEKERJA INDONESIA
Jln. Bilal No.24, Palo Brayan Darat I, Kec. Medan Timur, Sumut
Email : imeldagood2018@gmail.com - Telp: 061 6610072- Website :
rsuimelda.com

R117686-304392

HASIL PEMERIKSAAN LABORATORIUM

No.Reg / No.RM : R117686/304392
Tanggal Masuk : 20/03/2024
Nama Pasien : ROSITAH MANURUNG
Tanggal Lahir : 19/06/1966
Umur : 57 Tahun 9 Bulan
Jenis Kelamin : Perempuan
Alamat : dusun vii silau jawa bandar pasir mandage asahan

Dokter Pengirim : dr. Endi Prilana Mahadi, Sp U
Ruang Perawatan : Ruang Rawat Kemuning
Analisis : Intan Putri Bruna, A. Md. kes
Tgl Periksa : 23/03/2024
Jam Terima Spesimen : 06:00:00
Jam Selesai Hasil : 07:00:00

JENIS PEMERIKSAAN	HASIL	SATUAN	ANGKA NORMAL	METODE
HEMATOLOGI				
Darah Rutin				
Hemoglobin	12.5	g/dl	P: 13-18 W: 12-16	Canggih
Leukosit	12.800	/mm ³	4.000 - 11.000	
Jumlah Trombosit	162.000	/mm ³	150.000 - 450.000	
Hematokrit	34.3	%	P: 42 - 56 W: 36-47	
Eritrosit	3.94	Juta / mm ³	P: 4.50 - 4.60 W: 4.10-5.10	

Interpretasi Klinik :
Medan, 23/03/2024
Salam Sejahtera

RSU IMELDA PEKERJA INDONESIA
Jln. Bilal No.24, Palo Brayan Darat I, Kec. Medan Timur, Sumut
Email : imeldagood2018@gmail.com - Telp: 061 6610072- Website :
rsuimelda.com

R117686-304392

RINGKASAN PASIEN KELUAR (DISCHARGE SUMMARY)

No.Reg / RM : 17686 / 304392
Nama Pasien : ROSITAH MANURUNG
Tgl Lahir : 19/06/1966
Jenis Kelamin : Perempuan

Tanggal Masuk : 20/03/2024 / 16:15:00 WIB
Tanggal Keluar : 25/03/2024 / 16:00:00 WIB
Ruang Rawat Kemuning / Kelas I

Revisi: 2023
Halaman : 1

Sejarah Penyakit Di Rawat :
Nyeri pinggang menjalar ke perut kanan bawah (+), baik (-)
Nyeri pinggang kanan menjalar ke perut kanan bawah hingga simpans disertai gangguan bau (+) diare + 1 minggu ini, memburat 3 hari ini. Riwayat penyakit : hipertensi.

Pemeriksaan Fisik :
Suhu : 36.6 °C, Tinggi Badan : 145 Cm
Nadi : 71 x/l, Tekanan Darah : 200/105 mmHg, Berat Badan : 57.4 Kg. Respirasi : 20 x/l Kesadaran : cm
Kepala dan leher : pupil isokor (+/+), Thorax : runcih (+), Abdomen : cava (+), dextra, nt, simetri (+), scope (+), peristaltik (+), Ekstremitas superior : akral hangat (+/+), Gentiana & anus : tdp, Ekstremitas inferior : akral hangat (+/+), skala nyeri : 5

Pemeriksaan Penunjang :
Tanggal 20/03/2024
- Darah lengkap : Hematokrit : 38.1 %, Eritrosit : 4.34 Jut/mm³
- Elektrolit lengkap : Natrium : 126 mmol/L, Kalium : 3.1 mmol/L
- Urine rutin : Warna : kuning keruh, Protein : (++) positif, Darah : (+++), positif, Leukosit : (++) positif
- THORAX (PA)
Kesimpulan : Cardiomegali. Bronchopneumonia.
- CT WHOLE ABDOMEN
Kesimpulan : Hydroureterosis dextra grade 3 e.c batu distal reuter. Moma uteri. Tidak tampak pembesaran KGB paraaorta dan parakalica.

Pemeriksaan Masuk :
Gangguan dan :
Cold renal ec suspect nefrolithiasis di tumor ginjal + Hipertensi urgensi + Hyponatremia
- Terapi : Ivd nad 3% 10 tom (1 fls), inj ceftriaxone 1 gram/12 jam, inj ranitidine amp/12 jam, inj ketorolac amp/6 jam
- Tindakan : URS (D) (22/03/2024)

Perawatan selama :
- Tgl 20/03/2024 : Pasien baru dan ruang lgt tiba di ruang Kemuning dengan keluhan Nyeri pinggang menjalar ke perut kanan bawah (+), baik (-), TD : 158/90 mmHg, HR : 84 x/l, RR : 20 x/l, T : 36.7 C, skala nyeri : 4
- Tgl 21/03/2024 : Nyeri pinggang menjalar ke perut kanan bawah (+), baik (-), TD : 144/87 mmHg, HR : 82 x/l, RR : 20 x/l, T : 36.7 C, Visile dr sp pd -> nad 3% 1 fls, amiodipine 1 x10, valartan 1480 mg. Visile dr sp u -> anjutan operasi URS (D) + DJ Stent (D), jika setuju anjutan rgi 22/03/2024 pkl 15.00 wib, skala nyeri : 3
- Tgl 22/03/2024 : Nyeri pinggang menjalar ke perut kanan bawah (+), baik (-), TD : 150/85 mmHg, HR : 88 x/l, RR : 20 x/l, T : 36.2 C, Visile dr sp pd -> baseline spt 3xcl, toleransi ep, cardiac risk = moderate, akl risk = minimal, bleedly risk = minimal, Pasien dilakukan tindakan URS (D) pkl 15.05 wib, skala nyeri : 2
- Tgl 23/03/2024 : Nyeri post operasi (+), TD : 152/82 mmHg, HR : 80 x/l, RR : 20 x/l, T : 36.2 C, Visile dr sp pd -> lepas rawat, Urinumula-N : 1.0 Mj/dl, Creatinin : 24 Mj/dl, Darah rutin -> Hemoglobin : 12.5 g/dl, Leukosit : 12.800/mm³, Hematokrit : 34.3 %, Eritrosit : 3.94 Jut/mm³, Visile dr sp u -> konsult misma uteri ke dr hedy sp og. USG ABDOMEN (KEBIDANAN) -> Moma Uteri 4.7 - 4.3 cm, skala nyeri : 2
- Tgl 24/03/2024 : Nyeri post operasi (+), TD : 149/85 mmHg, HR : 80 x/l, RR : 20 x/l, T : 36.2 C, skala nyeri : 1
- Tgl 25/03/2024 : Nyeri post operasi (-), TD : 177/88 mmHg, HR : 88 x/l, RR : 20 x/l, T : 36.2 C, Visile dr sp u -> co amoxiclav 3x1, paracetamol 3x1, curcuma 2x1, tamsulosin 1x1, skala nyeri : 0. Os sudah boleh pjb.

Pemeriksaan Masuk :
Gangguan dan :
Batu Ureter Proximal (D) + Hidroureterosis (D) Multiple + Hyponatremia + Hipertensi Stage I + Moma Uteri

Pemeriksaan Keluar :
Gangguan dan :
PBJ dengan membaik
Obat pulang -> CO AMOXICLAV 625 MG TAB : CURCUMA TAB : HARNAL OCAS TAB/TAMSULOSIN TAB : PARACETAMOL TAB : AMLODIPIN 10 MG TAB : VALSARTAN 80 MG TAB

Pemeriksaan Lanjut :
Kontrol ulang tgl 01/04/2024

Kasus 9

		 No. R. 7 Nama Tgl. Lahir	  302977 SU/3A/ENI 03/09/1967	RM 36 Revisi 02/2019
ELECTROCARDIOGRAPHIC REPORT				
Tanggal : 8/2-2024		Pukul : 08.00		
PHYSICAL DATA Height : 155 Weight : 71 BP : 136/110 mmHg				
AUSCULTATION AND OTHER TEST				
				
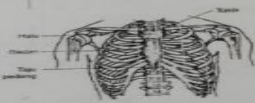

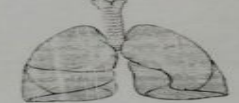

Rhythm	Normal	QRS Rate	70	QRS Axis
Position	P	QRS Width		T Axis
QR		VAT		U
ST		R Wave		S Wave
CONCLUSIONS Remark :				
Terima kasih.				

RSU IMELDA PEKERJA INDONESIA Jln. Bilal No.24, Pulo Brayon Darat I, Kec. Medan Timur, Sumut Email : imeldagood2018@gmail.com - Telp : 061 6610072- Website : rsuimelda.com		  R111764-302977
UNIT RADIOLOGI		
No. Reg / No RM	R111764-302977	Dokter Pengirim
Tanggal Masuk	08/02/2024	Ruang Perawatan
Nama Pasien	SUMARNI	Ruang Rawat Tulip
Tanggal Lahir	03/09/1967 / 56 Tahun	Tanggal Periksa
Jenis Kelamin	Pemempuan	Radiografer
Alamat	DUSUN GRIYA, PEMATANG SELING, BILAH HULU, LABUHANBATU	
Dan Klinis	DK ACUT ON CKD-UREMIC SYNDROM	
RADIOLOGI REPORT		
USG KIDNEY & BLADDER		
Keterangan Ginjal kanan : Ukuran meningkat (+/-7,07 x 4,00 cm), outline irregular, echo parenchym meningkat, tidak tampak tanda-tanda bendungan pada PCS dan ureter, tidak tampak massa maupun batu didalamnya. Ginjal kiri : Ukuran meningkat (+/-8,82 x 4,23 cm), outline irregular, echo parenchym meningkat, tidak tampak tanda-tanda bendungan pada PCS dan ureter, tampak cysta kecil ukuran +/-1,89 cm. Blase : Ukuran normal, tidak tampak batu maupun massa didalamnya		
Kesimpulan Proses kronis parenchym kedua ginjal (GGK). Cysta Ren sinistra.		
Medan, 09/02/2024 Salam Sejahtera		

Jln. Bilal No.24, Pulo Brayon Darat I, Kec. Medan Timur, Sumut Email : imeldagood2018@gmail.com - Telp : 061 6610072- Website : rsuimelda.com		  R111764-302977
UNIT RADIOLOGI		
No. Reg / No RM	R111764-302977	Dokter Pengirim
Tanggal Masuk	08/02/2024	Ruang Perawatan
Nama Pasien	SUMARNI	Ruang Rawat Tulip
Tanggal Lahir	03/09/1967 / 56 Tahun	Tanggal Periksa
Jenis Kelamin	Pemempuan	Radiografer
Alamat	DUSUN GRIYA, PEMATANG SELING, BILAH HULU, LABUHANBATU	
Dan Klinis	sesak nafas	
RADIOLOGI REPORT		
THORAX (AP)		
Keterangan Cor : Ukuran membesar (CTR +/-45%) Sinus dan diafragma kiri terselubung, kanan normal Trachea tampak simetris Paru : Tampak infiltrat pada parahiler disertai pereselubung pada lapangan bawah paru kiri. Tampak pula double lumen terpasang. Corakan broncho vasculer bertambah		
Kesimpulan Cardiomegali. Pneumonia disertai minimal effusi pleura sinistra.		
Medan, 09/02/2024 Salam Sejahtera		

RSU IMELDA PEKERJA INDONESIA
Jln. Bilal No.24, Pulo Brayan Darat I, Kec. Medan Timur, Sumut
Email : imeldagood2018@gmail.com - Telp : 061 6610072- Website :
rsuimelda.com

HASIL PEMERIKSAAN LABORATORIUM

No.Reg / No.RM : RI11764/302977
Tanggal Masuk : 08/02/2024
Nama Pasien : SUMARNI
Tanggal Lahir : 03/09/1967
Umur : 56 Tahun 5 Bulan
Jenis Kelamin : Perempuan
Alamat : DUSUN GRIYA, PEMATANG SELENG, BILAH HULU, LABUHANBATU

Dokter Pengirim : dr. Lili Syarif Hidayatyah, Sp.PD
Ruang Perawatan : Ruang Rawat Tulip
Analisis : Monica Nila Sari Tarigan, AMd. AK
Tgl Periksa : 12/02/2024
Jam Terima Specimen : 08:25:00
Jam Selesai Hasil : 08:45:00

JENIS PEMERIKSAAN	HASIL	SATUAN	ANGKA NORMAL	METODE
ANALISA URINE				
Urine Raster	Kuning Kering		Kuning Jernih	
pH	6.0		5 - 7	
Berat Jenis (Bj)	1.015		1.005 - 1.030	
Bilaki	Negatif		Negatif	
Nitrit	Negatif		Negatif	
Protein	(+++)	Positif	Negatif	
Urobilogen	Negatif		Negatif	
Bilirubin	Negatif		Negatif	
Darah	(+++)	Positif	Negatif	
Leukosit	(++)	Positif	Negatif	
Keras	Negatif		Negatif	
Leukosit	10 - 15		< 6	
Eritrosit	15 - 20		< 3	
Epitel	2 - 4			
Crystal	-			

Interpretasi Klinik :
Proteinuria + leukositoria + hemoglobinuria

Medan, 12/02/2024
Silam Sejuwat

RSU IMELDA PEKERJA INDONESIA
Jln. Bilal No.24, Pulo Brayan Darat I, Kec. Medan Timur, Sumut
Email : imeldagood2018@gmail.com - Telp : 061 6610072- Website :
rsuimelda.com

HASIL PEMERIKSAAN LABORATORIUM

No.Reg / No.RM : RI11764/302977
Tanggal Masuk : 08/02/2024
Nama Pasien : SUMARNI
Tanggal Lahir : 03/09/1967
Umur : 56 Tahun 5 Bulan
Jenis Kelamin : Perempuan
Alamat : DUSUN GRIYA, PEMATANG SELENG, BILAH HULU, LABUHANBATU

Dokter Pengirim : dr. Lili Syarif Hidayatyah, Sp.PD
Ruang Perawatan : Ruang Rawat Tulip
Analisis : Monica Nila Sari Tarigan, AMd. AK
Tgl Periksa : 10/02/2024
Jam Terima Specimen : 09:00:00
Jam Selesai Hasil : 09:45:00

JENIS PEMERIKSAAN	HASIL	SATUAN	ANGKA NORMAL	METODE
PROFIL LIPID				
Cholesterol Total	229	mg/dl	< 200	Canggih
HDL Cholesterol	55	mg/dl	> 55	
LDL Cholesterol	95	mg/dl	< 110	
Triglyzerida	390	mg/dl	< 160	
TEST GULA DARAH				
Glukosa Puasa	180	Mg/dl	80 - 120	Canggih

Interpretasi Klinik :
Medan, 10/02/2024
Silam Sejuwat

RSU IMELDA PEKERJA INDONESIA
Jln. Bilal No.24, Pulo Brayan Darat I, Kec. Medan Timur, Sumut
Email : imeldagood2018@gmail.com - Telp : 061 6610072- Website :
rsuimelda.com

HASIL PEMERIKSAAN LABORATORIUM

No.Reg / No.RM : RI11764/302977
Tanggal Masuk : 08/02/2024
Nama Pasien : SUMARNI
Tanggal Lahir : 03/09/1967
Umur : 56 Tahun 5 Bulan
Jenis Kelamin : Perempuan
Alamat : DUSUN GRIYA, PEMATANG SELENG, BILAH HULU, LABUHANBATU

Dokter Pengirim : dr. Elihar Dedi Saputra Harianja
Ruang Perawatan : Instalasi Gawat Darurat (IGD)
Analisis : Ita Yunita, A.Md.kes
Tgl Periksa : 08/02/2024
Jam Terima Specimen : 08:00:00
Jam Selesai Hasil : 09:20:00

JENIS PEMERIKSAAN	HASIL	SATUAN	ANGKA NORMAL	METODE
HEMATOLOGI				
Darah Lengkap				
Hemoglobin	6.5	g/dl	P: 13-18 W: 12-16	Canggih
Leukosit	20.4	10 ³ /uL	4 - 11	
Jumlah Trombosit	152.000	/mm3	140.000 - 450.000	
Hematokrit	18.3	%	P: 42 - 56 W: 36-47	
Eritrosit	2.78	Juta / mm3	P: 4.50 - 4.60 W: 4.10-5.10	
MCV	65	um3	81 - 99	
MCH	23.6	Pgr	27.0 - 31.0	
MCHC	35.7	g/dl	32.0 - 36.0	
RDW	19.1	%	11.5 - 15.0	
PDW	12.5	%	10.0 - 18.0	
MPV	9.1	um3	6.5 - 11.0	
PCT	0.100	%	0.100 - 0.500	
Eosinofil	5.9	%	1 - 3	
Basofil	0	%	0 - 1	
Neutrofil (abs)	11.0	10 ³ /uL	1.56 - 6.13	
Neutrofil	53.2	%	50 - 70	
Limfosit	24.9	%	20 - 40	
Monoit	16.0	%	2 - 8	
Limfosit (abs)	5.0	10 ³ /uL	1.8 - 3.74	
ELEKTROLIT				
Elektrolit Lengkap				
Natrium	133	mmol/L	135 - 150	ISE
Kalium	4.7	mmol/L	3.6 - 5.5	
Klorida	105	mmol/L	96 - 108	
Analisa Gas Darah				
pH	7.403		7.35 - 7.45	Canggih
PCO2	21.5	mmHg	35 - 45	
PO2	115	mmHg	80 - 105	
HCO3	13.5	mmol/L	22 - 26	
CO2 Total	14.2	mmol/L	23 - 27	
Base Excess	-11.4	mmol/L	-2 - 3	
O2 Saturated	98.0	%	95 - 98	
TEST GULA DARAH				
Glukosa Ad Random	120	Mg/dl	<200	
FAAL GINJAL				
Ureum/Urea-N	250	Mg/dl	13 - 50	

Kasus 10

RSU IMELDA PEKERJA INDONESIA
Jln. Bilal No.24, Pulo Brayan Darat I, Kec. Medan Timur, Sumut
Email : imeldagood2018@gmail.com - Telp : 061 6610072- Website : rsumelda.com

RM 36
Revisi 02/2024

ELECTROCARDIOGRAPHIC REPORT

Tanggal : 16-03-2024 Pukul : 09.47 RD

PHYSICAL DATA
Height : 154 cm Weight : 32 kg BP : 118/76 mmHg

AUSCULTATION AND OTHER TEST

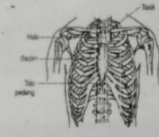

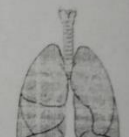

Rhythm : QRS Rate : QRS Axis : T Axis :
Position : P : T : U :
QR : QRS Width : VAT : Q :
ST : Q Wave : R Wave : S Wave :
Transitional Zone :

CONCLUSIONS :
Remark :

RSU IMELDA PEKERJA INDONESIA
Jln. Bilal No.24, Pulo Brayan Darat I, Kec. Medan Timur, Sumut
Email : imeldagood2018@gmail.com - Telp : 061 6610072- Website : rsumelda.com

RM 36
Revisi 02/2024

UNIT RADIOLOGI

No Reg / No RM : R117036/304243
Tanggal Masuk : 15/03/2024
Nama Pasien : RONI SIDAURUK
Tanggal Lahir : 02/12/1945 / 78 Tahun
Jenis Kelamin : Perempuan
Alamat : TALUN KONDOT LISMALUNGUN
Data Klinis : CKD

Dokter Pengirim : dr. Lili Syarif Hidayatullah, Sp.PD
Ruang Perawatan : Intensive Care Unit (ICU)
Tanggal Periksa : 16/03/2024 - 11:15 AM
Radiografer : Cut Tri Indika

RADIOLOGI REPORT

USG KIDNEY & BLADDER

Keterangan
Ginjal R-L : Ukuran kedua ginjal mengecil (kanan uk +/- 8,18 x 4,38 cm dan kiri uk +/- 6,10 x 3,17 cm), outline irregular, echo parenchym meningkat, tidak tampak tanda - tanda bendungan pada kedua PCS dan ureter, tidak tampak batu didalamnya, tampak massa cystic pada ginjal kanan uk +/- 3,83 x 3,77 cm. Blass : Sulit dievaluasi (tidak terisi).

Kesimpulan
Proses kronis parenchym kedua ginjal (GGK).
Cysta ren dextra.

Medan, 16/03/2024
Cutan Kristal

RSU IMELDA PEKERJA INDONESIA
Jln. Bilal No.24, Pulo Brayan Darat I, Kec. Medan Timur, Sumut
Email : imeldagood2018@gmail.com - Telp : 061 6610072- Website : rsumelda.com

RM 77
Revisi 2023

UNIT RADIOLOGI

No Reg / No RM : R117036/304243
Tanggal Masuk : 15/03/2024
Nama Pasien : RONI SIDAURUK
Tanggal Lahir : 02/12/1945 / 78 Tahun
Jenis Kelamin : Perempuan
Alamat : TALUN KONDOT LISMALUNGUN
Data Klinis : susp. pneumonia

Dokter Pengirim : dr. Lili Syarif Hidayatullah, Sp.PD
Ruang Perawatan : Ruang Rawat Kemuning
Tanggal Periksa : 19/03/2024 - 12:25:05
Radiografer : Simi Amelia

RADIOLOGI REPORT

THORAX (AP)

Keterangan
Cor : Ukuran membesar (CTR +/- 60%)
Sinus dan diafragma kanan terselebung, kiri normal
Trachea tampak simetris
Paru : Tampak infiltrat pada parahiler dengan double lumen tampak terpasang disertai perserubuhan pada lapangan bawah paru kanan. Corakan broncho vascular bertambah

Kesimpulan
Cardiomegali.
Pneumonia disertai minimal effusi pleura dextra.

Medan, 19/03/2024
Salim Sejwadi

RSU IMELDA PEKERJA INDONESIA
Jln. Bilal No.24, Pulo Brayan Darat I, Kec. Medan Timur, Sumut
Email : imeldagood2018@gmail.com - Telp : 061 6610072- Website : rsumelda.com

RM 77
Revisi 2023

RINGKASAN PASIEN KELUAR (DISCHARGE SUMMARY)

Tanggal Masuk : 15/03/2024 / 23:05:00 WIB
Tanggal Keluar : 21/03/2024 / 16:00:00 WIB
Ruang Rawat/Kelas : Ruang Rawat Kemuning / Kelas I

Alasan Pasien Di Rawat : Sesak nafas (+), mual muntah (+).

Anamnesis : Sesak nafas berat sejak 1 hari yang lalu, badan terasa lemas, mual dan muntah dengan frekuensi 2 kali perhari m. Bk sedikit dalam satu minggu ini.

Pemeriksaan Fisik : Suhu : 36,5 °C, Tinggi Badan : 154 Cm, Nadi : 98 x/l, Tekanan Darah : 118/76 mmHg, Berat Badan : 32 Kg, Respirasi : 28 x/l Kesadaran : apatis, Dyspnoe : (+), Thorax : ves (+/+) Abdomen : soepel (+), peristaltik (+) Ekstremitas superior : akral hangat Ekstremitas inferior : akral hangat.

Pemeriksaan Penunjang : Tgl 15/03/2024 : - Darah lengkap -> Hemoglobin : 9,5 g/dl, Leukosit : 20,6 *10⁹/L, Hematokrit : 27,1%, Eritrosit : 2,82 *10¹²/L - Glikosa ad random : 138 Mg/dl - Elektrolit lengkap -> Natrium : 130 mmol/L - Analisa gas darah -> pco2 : 21,3 mmHg, po2 : 171 mmHg, hco3 : 13,3 mmol/L, co2 total : 13,9 mmol/L, base excess : -11,7 mmol/L - Hasil ginjal -> Ureum : 267 Mg/dl, Creatinin : 3,9 Mg/dl.

Diagnosa Masuk : Akut on CKD + Uremic Encephalopathy + Anemia Berat + Suspect TB Paru + Secondary Infection

Pengobatan dan Tindakan : - Pengobatan : inj ceftriaxone 1 gram/12 jam, inj ranitidine 1 amp/12 jam - Tindakan : HD (tgl 16/03/2024). Pemasangan Double lumen (tgl 17/03/2024)

Pertimbangan selama rawat : - Tgl 16/03/2024 : pasien baru dari lgl tiba diruangan ICU pukul 04.00 web dengan keluhan sesak nafas (+), o2 dengan nasal canul 5 liter, mual muntah (+), sesak : apatis, TD : 122/85 mmHg, HR : 93 x/l, RR : 28 x/l, T : 37 °C, spo2 : 96%, instruksi dari dr apad -> HD ckt 2,5 jam, rpemasangan odt. Usag Kidney & Bladder -> Proses kronis parenchym kedua ginjal (GGK). Cysta ren dextra. - Tgl 17/03/2024 : sesak nafas (+), support o2 dengan nasal canul 3 lpm, TD : 101/50 mmHg, HR : 61 x/l, RR : 26 x/l, T : 36 °C, spo2 : 86%, sudah dilakukan pemasangan odt - Tgl 18/03/2024 : sesak nafas (+), o2 nasal canul 3 liter, odt (+), TD : 101/54 mmHg, HR : 87 x/l, RR : 26 x/l, T : 36,8 °C, spo2 : 98%, anj pindah ruangan

RAWATAN RUANG KEMUNING : - Tgl 18/03/2024 : Pasien pindah dari ruang ICU ke ruang Kemuning dengan keluhan sesak nafas (+), lemas (+), batuk (+), dahak (+), ronchi (+), TD : 112/60 mmHg, HR : 82 x/l, RR : 26 x/l, T : 36 °C - Tgl 19/03/2024 : Sesak nafas (+), lemas (+), batuk (+), dahak (+), TD : 113/65 mmHg, HR : 80 x/l, RR : 26 x/l, T : 36 °C, spo2 : 96%, foto thorax, konsul sp.p, hd ke 2,3,5 jam. Visi dr ap.p -> foto thorax ulang, cek tom, ambrosol tab 3x1, nebul ventilen + pulmicort 8 jam, THORAX (AP) -> Cardiomegali. Pneumonia disertai minimal effusi pleura dextra. - Tgl 20/03/2024 : Sesak nafas (+), lemas (+), batuk (+), dahak (+), TD : 113/105 mmHg, HR : 89 x/l, RR : 24 x/l, T : 36 °C, spo2 : 96%, Visi dr ap.p -> anjuran pro cimino, perbaikan klu, Visi dr ap.pd -> hd 3,5 jam free heparin, Visi dr ap.p -> cek tom, Pasien dilakukan tindakan HD - Tgl 21/03/2024 : Sesak nafas (+), lemas (+), batuk (+), dahak (+), TD : 105/60 mmHg, HR : 84 x/l, RR : 20 x/l, T : 36,5 °C, spo2 : 96%, Visi dr ap.pd -> hd Rabu-Sabtu, cimino -> pending, perbaikan klu, acc pgl, noid 2x1, Visi dr ap.p -> levofloxacin 500mg. Odt sudah boleh pgl.

Diagnosa Akhir : CKD on HD Regular + Pneumonia

PBJ dengan membaik
Obat pulang -> NOCID TAB : LEVOFLOXACIN 500 MG TAB

Kontrol ke HD tgl 27/03/2024

RSU INELDA PEKERJA INDONESIA
Jln. Bilal No.24, Pulo Brayan Darat I, Kcc. Medan Timur, Sumut
Email : ineldatagood2018@gmail.com - Telp : 061 6610072- Website :
inmeldata.com

HASIL PEMERIKSAAN LABORATORIUM

No.Reg / No.RM : R217036304243
Tanggal Masuk : 15/03/2024
Nama Pasien : RONI SIDAURUK
Tanggal Lahir : 02/12/1945
Umur : 78 Tahun 3 Bulan
Jenis Kelamin : Perempuan
Alamat : TALUN KONDOT LSIMALUNGUN

Dokter Pengirim : dr. Fari Zaini Syahma
Rumah Perawatan : Instalasi Gawat Darurat (IGD)
Analisa : Fadhila Nurana Sudirman, A.Md, Kcs
Tgl Periksa : 15/03/2024
Jenis Terima Spesimen : 23.00.00
Jenis Keluar Hasil : 23.25.00

JENIS PEMERIKSAAN

HEMATOLOGI

Barah Lengkap : 9.5 g/dl
Hemoglobin : 20.6 * 10 * 3 / uL
Leukosit : 145.000 / mm3
Jumlah Trombosit : 27.1 %
Eritrositi : 2.82 Juta / mm3
MCV : 95
MCH : 32.8 pg
MCHC : 34.2 g/dl
RDW : 14.4 %
PDW : 10.1 %
MPV : 7.8 um3
PCT : 0.100 %
Eosinofil : 2.2 %
Basofil : 0 %
Neutrofil (abs) : 18.8 10 * 3 / uL
Neutrofil : 79.1 %
Limfosit : 8.7 %
Monosit : 10.0 %
Limfosit (abs) : 2.0 10 * 3 / uL

TEST GULA DARAH

Glukosa Ad Random : 138 Mg/dl

ELEKTROLIT

Elektrolit Lengkap

Natrium : 130 mmol/L
Kalium : 4.2 mmol/L
Klorida : 106 mmol/L

Analisa Gas Darah

pH : 7.399
PCO2 : 21.3 mmHg
PO2 : 171 mmHg
HCO3 : 13.3 mmol/L
CtO2 Total : 13.9 mmol/L
Base Excess : -11.7 mmol/L
Ct Saturation : 98.0 %

PAAL GENJAL

Ureum/Urea-N : 267 Mg/dl

RS EFARINA ETAHAM
Jl. Pk. J.W. Sumar Saragih No. 1 Kota Pematang Siantar - Sumatera Utara
Email : rs.efarinaetahamcenter@gmail.com - Website : rs.efarinaetahamcenter.com
Telp : +62 622 7434907 Fax : +62 622 504437

HASIL PEMERIKSAAN RADIOLOGI

Film No. :
Nama : RONI SIDAURUK
Alamat : TALUN KONDOT I - SIMALUNGUN
Dokter Pengirim : dr. Haldi Nurana Hutaaruk
Pembayar : PERSIAPAN KE BPJS
Pemeriksaan : Thorax / AP / PA
Petugas : Ethika Erjilena, S.Tr.Kes.Rad

No. Reg / MR : REG/EM/240313-0028 / 00027365
TL / Umur / JK : 02-12-1945 / 78 / F
Tgl. Periksa : 13-March-2024
Coverage Class : RAWAT JALAN
Service Unit : IGD / R. IGD

Tampak corakan vascular meningkat dengan hilar haze
Cor : CTR > 0,50
Tampak kalsifikasi Arcus Aorta dan menonjol
Tampak Pinggang Jantung sinistra terangkat
Tak tampak diskontinuitas dan dislokasi
Tak tampak lesi litik - sklerotik
Kedua Sinus Costofrenicus lancip

Kesan :
Cardiomegali
Aortosclerosis dan Elongatio aorta
Suspek CHF
Awal Oedema Pulmonum
Sistema Tulang intak

Kasus 11

RSU IMELDA PEKERJA INDONESIA
Jin. Bilal No 24, Palo Brayan Darat I, Kec. Medan Timur, Sumut
Email : imeldagood2018@gmail.com - Telp : 061 6610072- Website : rsumelda.com

302792
RISMA ULINA
08/08/1972

RM
36
Revisi 03/2024

ELECTROCARDIOGRAPHIC REPORT

Tanggal : 20/2/2024 Pukul : 10.30.40.0

CKG : t di 100 umum

PHYSICAL DATE

Height : 160 Weight : 62 BP : 93/80 mmHg

AUSCULTATION AND OTHER TEST




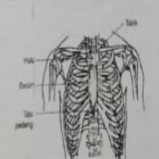

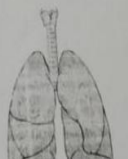

Rhythm : Normal QRS Rate : 90 QRS Axis : Normal T Axis : Normal

Position : Normal P : Normal T : Normal U : Normal

QR : Normal QRS Width : Normal VAT : Normal Qt : Normal

ST : Normal Q Wave : Normal R Wave : Normal S Wave : Normal

Transitional Zone : Normal

CONCLUSIONS : Normal

Remark : Normal

RSU IMELDA PEKERJA INDONESIA
Jin. Bilal No 24, Palo Brayan Darat I, Kec. Medan Timur, Sumut
Email : imeldagood2018@gmail.com - Telp : 061 6610072- Website : rsumelda.com

302792
RISMA ULINA
08/08/1972

RM
36
Revisi 03/2024

RADIOLOGI REPORT

UNIT RADIOLOGI

No Reg / No RM : R14655/302792
Tanggal Masuk : 29/02/2024
Nama Pasien : RISMA ULINA
Tanggal Periksa : 08/08/1972 (51 Tahun)
Jenis Kelamin : Perempuan
Alamat : Sibuhuan
Dokter Pengantar : Dr. Endang Priatna Mahuli, Sp.U
Ruang Perawatan : Ruang Rawat Tulip
Tgl Periksa : 05/03/2024 - 08/03/24
Radiografer : Cut Tri Indika

RADIOLOGI REPORT

ABDOMEN

Keterangan :
Tampak D3 stent terpasang dengan ujung proximal Setengah 1,2 dan ujung distal pada rongga pelvis. Scleritis normal.
Pneum line tidak jelas. Distribusi udara dalam usus dan colon normal.

Kesimpulan :
D3 stent destra

Medan, 05/03/2024
Salam Sejahtera

RSU IMELDA PEKERJA INDONESIA
Jin. Bilal No 24, Palo Brayan Darat I, Kec. Medan Timur, Sumut
Email : imeldagood2018@gmail.com - Telp : 061 6610072- Website : rsumelda.com

302792
RISMA ULINA
08/08/1972

RM
36
Revisi 03/2024

RADIOLOGI REPORT

UNIT RADIOLOGI

No Reg / No RM : R14655/302792
Tanggal Masuk : 29/02/2024
Nama Pasien : RISMA ULINA
Tanggal Periksa : 08/08/1972 (51 Tahun)
Jenis Kelamin : Perempuan
Alamat : Sibuhuan
Dokter Pengantar : Dr. Endang Priatna Mahuli, Sp.U
Ruang Perawatan : Ruang Rawat Tulip
Tgl Periksa : 05/03/2024 - 08/03/24
Radiografer : Cut Tri Indika

RADIOLOGI REPORT

THORAX (AP)

Keterangan :
Cor : Ukuran normal
Situs dan diafragma normal
Trachea tampak simetris
Pari : Tampak penebaran pada kedua parafid. Tidak tampak effusi pleura. Corakan broncho vascular bertambah.

Kesimpulan :
Bronchopneumonia.

Medan, 26/02/2024
Salam Sejahtera

RSU IMELDA PEKERJA INDONESIA
Jin. Bilal No 24, Palo Brayan Darat I, Kec. Medan Timur, Sumut
Email : imeldagood2018@gmail.com - Telp : 061 6610072- Website : rsumelda.com

302792
RISMA ULINA
08/08/1972

RM
77
Revisi 2023

RINGKAS PASIEN KELUAR (DISCHARGE SUMMARY)

No Reg / RM : 14655 / 302792
Nama Pasien : RISMA ULINA
Tgl Masuk : 08/08/1972
Jenis Kelamin : Perempuan

29/02/2024 / 09:00:00 WBB
09/03/2024 / 14:00:00 WBB
Ruang Rawat Tulip / Kelas I

Keterangan :
Nyeri pinggang (+), SAK sedikit (+)
Keluhan nyeri pinggang kanan hebat menjalar ke perut kanan bawah dalam 2-3 hari ini, riwayat batu ginjal kanan (+), bab (+), bau sedikit nyeri.

Sejarah Penyakit :
Seroconium CM, TD : 120/70 mmHg, Nadi : 80 x/l, Nafas : 20 x/l, Suhu : 36,5 C, BB : 62 kg
Abdomen : peristaltik (+), soepel (+)
Ekstremitas Superior : akral hangat (+)
Ekstremitas Inferior : akral hangat (+)

Tgl 29/02/2024 :
- Darah Lengkap + Hemoglobin : 35,8 %, Eritrosit : 4,40 juta/mm³
- Elektrolit Lengkap + Natrium : 134 mmol/L, Kalium : 3,5 mmol/L
- Glukosa Ad Random : 202 Mg/dl

Tgl 01/03/2024 :
- Kolik remak D + nefrolitiasis D
- Terapi : CEFTRIAXONE 1 GR IV, KETOROLAC 30 MG IV, KETOROLAC 30 MG IV, RINGER LACTAT 500 MG IV

Tgl 03/03/2024 :
- Tidak ada Pyelonefritis + D3 Stent (D) tgl 04/03/2024

Tgl 29/02/2024 :
- pasien baru dari tgl tiba diruang tulip pukul 14.10 wib dengan keluhan nyeri pinggang kanan (+) menjalar ke perut kanan bawah dalam 2-3 hari ini, riwayat batu ginjal kanan (+), bab (+), bau sedikit nyeri.

Tgl 01/03/2024 :
- nyeri pinggang sebelah kanan menjalar ke perut (+), skala nyeri : 3, TD : 124/75 mmHg, HR : 77 x/l, RR : 20 x/l, T : 36 C

Tgl 02/03/2024 :
- nyeri pinggang (+), skala nyeri : 3, TD : 137/78 mmHg, HR : 82 x/l, RR : 20 x/l, T : 36,5 C

Tgl 03/03/2024 :
- nyeri pinggang sebelah kanan (+), skala nyeri : 3, TD : 140/90 mmHg, HR : 90 x/l, RR : 20 x/l, T : 37 C

Tgl 04/03/2024 :
- nyeri pinggang (+), skala nyeri : 3, TD : 130/70 mmHg, HR : 90 x/l, RR : 20 x/l, T : 36,5 C

Tgl 05/03/2024 :
- nyeri post operasi (+), skala nyeri : 3, TD : 114/82 mmHg, HR : 79 x/l, RR : 20 x/l, T : 36 C
- anjur dari dr sp pd -> metformin 1-0-1, ABDOMEN -> D3 stent destra

Tgl 06/03/2024 :
- nyeri post operasi (+), skala nyeri : 3, TD : 111/65 mmHg, HR : 88 x/l, RR : 20 x/l, T : 36 C
- anjur dari dr sp pd -> os suah boleh pd dengan terapi antibiotik 1x1, candesartan 8 mg 3x1, metformin 500 mg 2x1

Tgl 07/03/2024 :
- nyeri post operasi (+), skala nyeri : 3, TD : 114/68 mmHg, HR : 70 x/l, RR : 20 x/l, T : 36 C

Tgl 08/03/2024 :
- nyeri post operasi (+), skala nyeri : 2, TD : 110 x/l, RR : 20 x/l, T : 36 C

Tgl 09/03/2024 :
- nyeri post operasi (+), skala nyeri : 1, TD : 127/73 mmHg, HR : 78 x/l, RR : 20 x/l, T : 36 C
- anjur dari dr sp u -> os suah boleh pd dengan terapi antibiotik 1x1, candesartan 8 mg 3x1, metformin 500 mg 2x1

Diagnosa Akhir :
Balut pyelitis + Hirsutismosis + DM Tipe II + Hipertensi

Kontrol Pasien :
Obat-obatan Yang Diambil : AMLODIPINE 5 MG TAB, CANDESARTAN 8 MG TAB, METFORMIN 500 MG TAB

Obat Pulang : AMLODIPINE 5 MG TAB, CANDESARTAN 8 MG TAB, METFORMIN 500 MG TAB

Keperawatan :
Kontrol ulana ke Poliklinik Urologi Tgl 21/03/2024

Kasus 12

RSU IMELDA PEKERJA INDONESIA

No. R. Medis : 153242
Nama : MOHD LUTFI HALIM LUBIS
Tgl. Lahir : 07/03/1977

RM 36
Rev 02/2022

ELECTROCARDIOGRAPHIC REPORT

Tanggal : 15-2024 Pukul : 14.00

PHYSICAL DATE
Height : 15 Weight : 15 BP : 114 / 77 mmHg

AUSCULTATION AND OTHER TEST



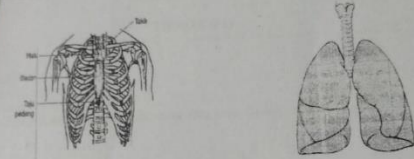

Rhythm : QRS Rate : QRS Axis : T Axis :
Position : P : T : U :
QR : QRS Widht : VAT : Qt :
ST : Q Wave : R Wave : S.Wave :
Transitional Zone :

CONCLUSIONS : *Normal*

Remark :

RSU IMELDA PEKERJA INDONESIA
Jln. Bilal No.24, Pulo Brayan Darat I, Kec. Medan Timur, Sumut
Email : imeldagood2018@gmail.com - Telp : 061 6610072- Website : rsuimelda.com

UNIT RADIOLOGI

No. RM : R110679153242
Tanggal Masuk : 01/02/2024
Dokter Pengirim : dr. Lili Syarif Hidayatullah, Sp.PD
Ruang Perawatan : Ruang Rawat Tulip
Nama Pasien : MOHD LUTFI HALIM LUBIS
Tanggal Periksa : 01/02/2024 - 14:33:04
Tanggal Lahir : 07/03/1977 / 46 Tahun
Radiografer : Cut Tri Indika
Jenis Kelamin : Laki-Laki
Alamat : JL. PIMPINAN NO. 12, KEL. SEI KERAH HILIR I, KEC. MEDAN PERJUANGAN, KOTA MEDAN
Klaim : Anemia Berat

RADIOLOGI REPORT

THORAX (PA)

Interpretasi
1. Ukuran membesar (CTR +/- 57%)
2. Jantung dan diafragma normal
3. Mediastinum tampak simetris
4. Tidak tampak infiltrat pada kedua parahiler. Tidak tampak effusi pleura. Corakan broncho vascular bertambah

Impresi
Anemia berat

Medan, 01/02/2024
Salam Sejahtera

RSU Imelda Pekerja Indonesia

No. R. Medis : 153242
Nama : MOHD LUTFI HALIM LUBIS
Tgl. Lahir : 07/03/1977

RM 34
Rev 02/2022

KADAR GULA DARAH

Dokter/Pengirim : dr. Ruangan :
Jenis Spesimen :
Tanggal/jam : 15/02/2024 08.00 P
Jenis Pemeriksaan : Glukosa Puasa/2 jam PP/ Ad Random
Hasil : 138
Satuan : mg/dl
Nilai Normal : Puasa : 80-120
2 jam PP : 90-140
Ad Random : <200
Teknik yang digunakan : Canggih

Salam Sejahtera,

RSU IMELDA PEKERJA INDONESIA
Jln. Bilal No.24, Pulo Brayan Darat I, Kec. Medan Timur, Sumut
Email : imeldagood2018@gmail.com - Telp : 061 6610072- Website : rsuimelda.com

HASIL PEMERIKSAAN LABORATORIUM

No. RM : R110679153242
Tanggal Masuk : 01/02/2024
Dokter Pengirim : dr. Lili Syarif Hidayatullah, Sp.PD
Ruang Perawatan : Ruang Rawat Tulip
Nama Pasien : MOHD LUTFI HALIM LUBIS
Analisis : Monica Nila Sari Tarigan, AML AK
Tanggal Lahir : 07/03/1977
Tgl Periksa : 02/02/2024
Jenis Kelamin : Laki-Laki
Alamat : JL. PIMPINAN NO. 12, KEL. SEI KERAH HILIR I, KEC. MEDAN PERJUANGAN, KOTA MEDAN

JENIS PEMERIKSAAN	HASIL	SATUAN	ANGKA NORMAL	METODE
HEMATOLOGI				
Darah Lengkap				Canggih
Hemoglobin	8.0	g/dl	P: 13-18 W: 12-16	
Hematokrit	4.8	10*3/uL	4-11	
Leukosit	96.000	/mm3	140.000 - 450.000	
Jumlah Trombosit	21.1	%	P: 42 - 56 W: 36-47	
Hematokrit	2.60	Juta / mm3	P: 4.50 - 4.60 W: 4.10-5.10	
Eritrosit	81	um3	81 - 99	
MCV	28.7	Pgr	27.0 - 31.0	
MCH	35.4	g/ dl	32.0 - 36.0	
MCHC	12.9	%	11.5 - 15.0	
RDW	12.8	%	10.0 - 18.0	
PDW	9.5	um3	6.5 - 11.0	
MPV	0.09	%	0.100 - 0.500	
PCT	2.0	%	1 - 3	
Basofil	0	%	0 - 1	
Neutrofil (abs)	3.4	10*3 / uL	1.56 - 6.13	
Neutrofil	68.3	%	50 - 70	
Eosinofil	24.7	%	20 - 40	
Monosit	5.0	%	2 - 8	
Limfosit (abs)	1.1	10*3 / uL	1.8 - 3.74	
Interpretasi Klinik : Anemia berat				

Medan, 02/02/2024
Salam Sejahtera

PEKERJA INDONESIA
Jl. No 24, Palo Brayan Darat I, Kec. Medan Timur, Sumut
Email: imeldagood2018@gmail.com - Telp: 061 6610072- Website: imeldakia.com

RI10679-153242

HASIL PEMERIKSAAN LABORATORIUM

No RM : RI10679/153242 Dokter Pengirim : dr. Lili Syarif Hidayatyah, Sp.PD
Tanggal : 01/02/2024 Ruang Perawatan : Ruang Rawat Tulip
Nama : MOHD LUTFI HALIM LUBIS Analis : Elhda Afni Lubis
Lahir : 07/03/1977 Tgl Periksa : 01/02/2024
Umur : 46 Tahun 10 Bulan Jam Terima Spesimen : 11:00:03
Jenis : Laki-Laki Jam Selesai Hasil : 11:10:11
JL. PIMPINAN NO. 12, KEL. SEI KERAU IHLIR I, KEC. MEDAN PERJUANGAN, KOTA MEDAN

JENIS PEMERIKSAAN	HASIL	SATUAN	ANGKA NORMAL	METODE
HAEMATOLOGI				
Darah Lengkap	4.1	g/dl	P. 13-18 W:12-16	Canggih
Hemoglobin	3.9	10 *3/ uL	4 - 11	
Leukosit	98.000	/ mm3	140.000 - 450.000	
Jumlah Trombosit	11.1	%	P. 42 - 56 W:36-47	
Hematokrit	1.35	Juta / mm3	P:4.50 - 4.60 W:4.10-5.10	
Retikula	82.0	um3	81 - 99	
MCV	30.2	Pgr	27.0 - 31.0	
MCH	36.8	g/ dl	32.0 - 36.0	
MCHC	12.8	%	11.5 - 15.0	
RDW	12.4	%	10.0 - 18.0	
PDW	9.6	um3	6.5 - 11.0	
MPV	0.09	%	0.100 - 0.500	
PCT	2.2	%	1 - 3	
Hematofit	1	%	0 - 1	
Hematofit (abs)	1.8	10 *3 / uL	1.56 - 6.13	
Neutrofil	44.3	%	50 - 70	
Limfosit	36.9	%	20 - 40	
Monosit	15.6	%	2 - 8	
Eosinofil (abs)	1.4	10 *3 / uL	1.8 - 3.74	
Regenerasi Klinik : Leukosit Mikrositer			Medan, 01/02/2024 Salam Sejahtera	

No Ring / RM : 10679 / 153242
Nama Pasien : MOHD LUTFI HALIM LUBIS
Tgl Lahir : 07/03/1977
Jenis Kelamin : Laki-Laki

RM 77
Revisi 2023

01/02/2024 / 08.00.00 WIB
03/02/2024 / 14.00.00 WIB
Ruang Rawat Tulip / Kelas II

**RINGKASAN PASIEN KELUAR
(DISCHARGE SUMMARY)**

Riwayat Di Rawat : Anemis (+), BAB mencret (+)
Gejala : Mencret (+), Anemis (+)
Riwayat Fisik : Suhu : 37 °C Tinggi Badan : 170 Cm
Nadi : 80 x/1 Tekanan Darah : 114/77 mmHg, Berat Badan : 63 Kg, Respirasi : 20 x/1 Kesadaran : CM
Riwayat Penyakit : Tgl 01/02/2024
- Darah lengkap = Hemoglobin : 4.1 g/dl, Leukosit : 3.9 *3/uL, Jumlah Trombosit : 98.000 /mm3, Hematokrit : 11.1 %, Eritrosit : 1.35 Juta/mm3
- THORAX (PA)
Kesimpulan : Cardiomegaly, Pneumonia.
Riwayat Masuk : Anemia Berat + CKD on HD on DN
Obat dan Diet : - Terapi : AMLODIPIN 5 MG TAB, BISOPROLOL 2.5 MG TAB; CANDESARTAN 16 MG TAB; NAACL 0.9% 500 ML INF; NORAGES 2 ML INJ.
- Tindakan : Hemodialisa (tgl 01/02/2024), Transfusi darah 4 bag
Perjalanan selama Rawat : - tgl 01/02/2024 -> pasien baru dari igd tiba diruangan tulip pukul 15.10 wib dengan keluhan pucat (+), bab mencret (+), TD : 124/80 mmHg, HR : 80 x/1, RR : 20 x/1, T : 37.1 C
- tgl 02/02/2024 -> pucat (+), mual (+), bab mencret (-), TD : 146/68 mmHg, HR : 78 x/1, RR : 20 x/1, T : 36 C, Darah lengkap -> Hemoglobin : 8.0 g/dl, Jumlah Trombosit : 96.000 /mm3, Hematokrit : 21.1 %, Eritrosit : 2.60 Juta/mm3
- tgl 03/02/2024 -> pucat (-), mual (-), TD : 150/75 mmHg, HR : 68 x/1, RR : 20 x/1, T : 36.5 C, os sudah boleh pbl.
Riwayat Akhir : CKD on HD + Anemia Berat
Revisi Pasien : Pblj dengan membaik
Obat-Obatan Yang Sisa Saat Pasien Tinggal : AMLODIPIN 5 MG TAB; BISOPROLOL 2.5 MG TAB; CANDESARTAN 16 MG TAB; GLARITUS PEN.
Rencana Tindak Lanjut : Kontrol ulang ke Hemodialisa tgl 05/02/2024
Anjuran yang diberikan untuk pasien : - istirahat yang cukup
- makan makanan yang bergizi
- minum obat secara rutin
- kontrol ulang sesuai jadwal

Medan, 03/02/2024 / 14.00.00 WIB
DPJP
dr. Lili Syarif Hidayatyah, Sp.PD
(Nama & Tanda Tangan)

Pasien / Keluarga
Ety Sy S!
ETTY S. WUBIS
(Nama & Tanda Tangan)

Kasus 13

RUMAH SAKIT UMUM IMELDA PEKERJA INDONESIA
BAGIAN RADIOLOGI
Jl. Bilal No. 24 P. Brayan - Medan 20239
Telp: (061) 6610072-6611380 Fax: (061) 6618457

MEDAN, 30/04/2023
Kepada Yth.
dr. Rinaldo Sitepu
Di Tempat

Bersama ini kami sampaikan hasil pemeriksaan Radiologi a/n :
Ref. No. : 2788.04.23.rsd
Nama : EDDI PERAYAAN HASIBUAN
No. Medical : 00291881
Tanggal Lahir : 17/08/1974
Data Klinis : Susp CKD.

RADIOLOGI REPORT
THORAX (AP)

Keterangan : Cor: Ukuran membesar (CTR: +60%)
Sinus dan diafragma normal
Trachea tampak simetris
Paru: Tampak infiltrat pada kedua parahiler. Tidak tampak effusi pleura. Corakan broncho vascular bertambah.

Kesimpulan : Cardiomegali.
Pneumonia DD/ TB Paru.
Bagaimana dengan Lab?

CRURIS SINISTRA

Keterangan : Tampak tanda-tanda proses lytic dan sclerotic pada cruris sinistra. Tidak tampak fracture maupun dislocatio pada cruris sinistra. Celah sendi baik.

Kesimpulan : Susp proses osteomyelitis.

RSU IMELDA PEKERJA INDONESIA
JL. BILAL NO. 24, PULO BRAYAN DARAT I
MEDAN - 20239
Telp: 061 6610072
Fax: 061 6618457

PEMERIKSAAN LABORATORIUM

No. Reg/ No. RM : R30000455181 / 00291881
Tanggal Masuk : 30/04/2023
Nama Pasien : EDDI PERAYAAN HASIBUAN
Tgl. Periksa : 30/04/2023 19:34:13
Tgl Lahir : 17/08/1974 00:00:00

Dokter Pengirim : dr. Rinaldo Sitepu
Ruang Perawatan : Instalasi Gawat Darurat (IGD) / IGD
Anam : MUCUNICA NGLA SAKU IAKUGAN
Jam Penerimaan Spesimen : 19.10.1818
Alamat : JL. KLY SUDARSO LK II KEC MEDAN DELI KOTA MEDAN

JENIS PEMERIKSAAN	HASIL	UNIT/ SATUAN	ANGKA NORMAL	METODE
ANALISA URINE				
Urine Rutine				
Warna	Kuning Keruh		Kuning Jernih	
pH	6.0		5 - 7	
Berat Jenis (Bg)	1.015		1.005 - 1.020	
Glukosa	(-) Negatif		Negatif	
Ketot	(-) Negatif		Negatif	
Protein	(+) Positif		Negatif	
Urobilogen	(-) Negatif		Negatif	
Bilirubin	(-) Negatif		Negatif	
Darah	(+++) Positif		Negatif	
Leukosit	(+) Positif		Negatif	
Keton	(-) Negatif		Negatif	
SEDIMEN :				
Leukosit	5 - 10		< 6	
Eritrosit	15 - 20		< 3	
Epihel	2 - 4			
Crystal				

Interpretasi Klinik : MEDAN, 30/04/2023
Salam Sejahtera

RSU IMELDA PEKERJA INDONESIA
JL. BILAL NO. 24, PULO BRAYAN DARAT I
MEDAN - 20239
Telp: 061 6610072
Fax: 061 6618457

PEMERIKSAAN LABORATORIUM

No. Reg/ No. RM : R30000455181 / 00291881
Tanggal Masuk : 30/04/2023
Nama Pasien : EDDI PERAYAAN HASIBUAN
Tanggal Lahir : 17/08/1974
Dokter Pengirim : dr. Lili Syarif, Sp.Pd

Ruang Perawatan : Intensive Care Unit (ICU)
Analis : KIKI JULIANTIKA SARI
Tgl. Periksa / Jam : 01/05/2023 09:09:30
Jam Penerimaan Spesimen : 08.20.1818
Alamat : JL. KLY SUDARSO LK II KEC MEDAN DELI KOTA MEDAN

JENIS PEMERIKSAAN	HASIL	UNIT/ SATUAN	ANGKA NORMAL	METODE
PROFIL LIPID				
Cholesterol Total	200	mg/dl	< 200	Canggih
HDL Cholesterol	58	mg/dl	> 55	
LDL Cholesterol	112	mg/dl	< 110	
Triglycerida	146	mg/dl	< 160	
FAAL GINJAL				
Asam Urat	9.2	Mg/dl	P : 3.2 - 7.2 W : 2.5 - 6.2	

Interpretasi Klinik :

MEDAN, 01/05/2023
Salam Sejahtera

dr. Fani Ade Irma, Sp.PK

No. Reg./No. RM : R.0000455181 / 00291881		Dokter Pengirim : dr. Rinaldo Stepu			
Tanggal Masuk : 30/04/2023		Instansi Gawat Darurat (IGD) : MONICA NILA SARI TARIGUN			
Nama Pasien : EDDI PERAYANAN HASIBUAN		Jam Penerimaan Sesi : 18:45:16			
Tgl. Periksa : 30/04/2023 18:08:51		Alamat : J. KUY SUDARSO XL II KEC MED			
Tgl Lahir : 17/08/1974 00:00:00		KOTA MEDAN			
JENIS PEMERIKSAAN		HASIL	UNIT/ SATUAN	ANGKA NORMAL	ME
ELEKTROLIT					
Citratum Lengkap					
Natrium	130	mmol/L	135 - 150		
Kalium	4.7	mmol/L	3.6 - 5.5		
Klorida	101	mmol/L	96 - 108		
Analisa Gas Darah					
pH	7.026		7.35 - 7.45		Ca
PCO2	11.8	mmHg	35 - 45		
PO2	184	mmHg	80 - 105		
HCO3	3.1	mmol/L	22 - 26		
CO2 Total	3.5	mmol/L	23 - 27		
Base Excess	-24.0	mmol/L	-2 - 3		
O2 Saturasi	99.0	%	95 - 98		
Interpretasi Klinis MEKANISME: 30/04/2023 Salah Sgawat					

18.05

Monica

18.11

Kasus 14

RUMAH SAKIT PEKERJA INDONESIA

No. R. Medis : 307597
Nama : ROSTINA PULUNGAN
Tgl. Lahir : 27 Jul 1957

RM 36
Revisi 02/2024

ELECTROCARDIOGRAPHIC REPORT

Tanggal : 21 Jan 2024 Pukul : 08:45:49

PHYSICAL DATA
Height : 155 Weight : 59 BP : 109/68 mmHg

AUSCULTATION AND OTHER TEST

Rhythm :   QRS Rate : 80 QRS Axis :   T Axis : 

Position :   P :   T : 

QR :   QRS Width :   VAT : 

ST :   Q Wave :   R Wave : 

Transitional Zone : 

CONCLUSIONS

Remark :

RUMAH SAKIT PEKERJA INDONESIA
Jl. Bial No.24, Polo Brayan Darat I, Kec. Medan Timur, Sumut
Email : imedgood2018@gmail.com - Telp : (061) 7861771 - Website : rsumida.com

UNIT RADIOLOGI

No.Reg / No.RM : R08956/302287
Tanggal Masuk : 21/01/2024
Nama Pasien : ROSTINA PULUNGAN
Tanggal Lahir : 27/07/1957 / 66 Tahun
Jenis Kelamin : Perempuan
Alamat : J.L. BATANG AYUMI NO 20 KEC. PADANG SEMPUN SELATAN KAB. PADANG SEMPUN

Dokter Pengirim : dr. Muhammad Maiz
Ruang Perawatan : Intensive Care Unit (ICU)
Tanggal Periksa : 21/01/2024 - 07:02:24
Radiografis : Putri Irena Sari Sembiring

RADIOLOGI REPORT

THORAX (AP)

Keterangan
Ct: Ukuran membesar (CTR +1-40%)
Status dan diaphragma normal
Taches tampak simetris
Pleura : Tampak bercak berupa infiltrat pada kedua parasetel
Tidak tampak effusi pleura
Gardian broncho vascular bertambah

Kesimpulan
Cardiomegali
Pneumonia

Medan, 21/01/2024
Salam Sejahtera

RS. METTA MEDIKA
LABORATORIUM
Jl. Singamangaraja No.113 Padangsidimpuan
telp 0634-4320777, 4320777 f. 0634-4320706
Pengelolaan: dr. Yuli Afiah Lubis, Sp.PK

Pasien Nama : Rostina Pulungan
Tgl. Lahir (usia) : 27 Jul 1957/66 Thn
No. Rekam Medis : 021041
Kategori Rekam Medis : Parempuan
Alamat Rekam : 1277026707570004
No. Rekam :

Kode Lab : 01
Lab Code : 01
Dokter Pengirim : dr. Catur Priamari, Sp.PK
Ref. Dokter : 100
Dokter Pengirim : dr. Catur Priamari, Sp.PK
Tgl./Jen Pemeriksaan : 19 Jan 2024/09:00 Wib
Investigation Date : 19 Jan 2024/10:20 Wib
Tgl./Jen Hasil Basi :
Cat Hasil Date :

HASIL PEMERIKSAAN LABORATORIUM
LABORATORY INVESTIGATION RESULT

JENIS PEMERIKSAAN	Result	SATUAN	Nilai Normal
URINE LENGKAP			
Warna	Kuning Keras		Kuning Jernih
Glucosa	Negatif	mg/dl	Negatif
Protein	+++	mg/dl	Negatif
Bilirubin	Negatif	mg/dl	Negatif
Urobilinogen	Negatif	mg/dl	Negatif
pH	6,0		5 - 8
Berat Jenis	1,015		1,005 - 1,030
Garam	+++	mg/dl	Negatif
Ketones	Negatif	mg/dl	Negatif
Bilirubin	++		Negatif
Leukosit	+++	Leu/ul	Negatif
SEDIMEN URINE			
Eritrosit / lpb	7 - 13 / LP		0 - 1 / LP
Leukosit / lpb	11 - 17 / LP		1 - 3 / LP
Sel Epitel	3 - 4 / LP		Negatif
Kristal	Negatif		

RUMAH SAKIT PEKERJA INDONESIA
Jl. Bial No.24, Polo Brayan Darat I, Kec. Medan Timur, Sumut
Email : imedgood2018@gmail.com - Telp : (061) 7861771 - Website : rsumida.com

HASIL PEMERIKSAAN LABORATORIUM

No.Reg / No.RM : R08956/302287
Tanggal Masuk : 21/01/2024
Nama Pasien : ROSTINA PULUNGAN
Tanggal Lahir : 27/07/1957 / 66 Tahun
Jenis Kelamin : Perempuan
Alamat : J.L. BATANG AYUMI NO 20 KEC. PADANG SEMPUN SELATAN KAB. PADANG SEMPUN

Dokter Pengirim : dr. Muhammad Maiz
Ruang Perawatan : Intensive Care Unit (ICU)
Tanggal Periksa : 21/01/2024 - 07:02:24
Radiografis : Putri Irena Sari Sembiring

JENIS PEMERIKSAAN

JENIS PEMERIKSAAN	HASIL	SATUAN	ANGKA NORMAL	REMARK
HEMATOLOGI				
Barah Lengkap				
Hemoglobin	7.7	g/dl	P 15-18 W 12-16	Canggih
Hematokrit	15.0	%	4-11	
Jumlah Trombosit	110.000	/mm ³	140.000 - 450.000	
Eritrosit	19.9	%	P 42 - 54 W 36-47	
MCV	229	fem ³	87 - 99	
MCH	87	um ³	P 27 - 31.8	
MCHC	31.4	g/dl	32.0 - 36.0	
RDW	30.1	%	11.5 - 13.9	
PDW	14.7	%	10.0 - 16.0	
MPV	10.5	um ³	6.5 - 11.0	
PLT	8.100	%	0.100 - 0.500	
Platelet	6.2	%	1-3	
Neutrofil (abs)	0	%	0-1	
Neutrofil (rel)	11.4	10 ³ /ul	1.26 - 6.13	
Lympho	66.7	%	20 - 40	
Monoc	13.1	%	2 - 8	
Eosinophil (abs)	2.2	10 ³ /ul	1.8 - 3.74	
TEST GULA DARAH				
Glukosa Ad Random	267	Mg/dl	>200	
ELEKTROLIT				
Elektrolit Lengkap				
Sodium	130	mmol/L	135 - 150	Nil
Kalium	5.5	mmol/L	3.6 - 5.3	
Klorida	108	mmol/L	96 - 108	
Analisa Gas Darah				
pH	7.362	mmHg	7.35 - 7.45	Canggih
PCO2	17.3	mmHg	35 - 45	
PO2	104	mmHg	80 - 105	
SpO2	9.9	mmol/L	22 - 26	
CH2 Total	10.4	mmol/L	23 - 27	
Basa Excess	-5.7	mmol/L	-2 - 3	
Cl2 Serum	98.0	%	95 - 98	
FAAL GINJAL				
Ureum Creat N	236	Mg/dl	13 - 30	

Kasus 15

RUMAH SAKIT UMUM IMELDA PEKERJA INDONESIA
Jl. Bilal No. 24 P. Bnyan Darat I Medan 50239
Telp (061) 6610072-661350 Fax (061) 6613457

ELECTROCARDIOGRAPHIC REPORT

Tanggal: 7-12-2023 Pukul: 19.32.03

PHYSICAL DATA
Height: 169 cm Weight: 66 kg BP: 144/89 mmHg

AUSCULTATION AND OTHER TEST

CONCLUSIONS : *Normal seg*

Remark :

RUMAH SAKIT UMUM IMELDA PEKERJA INDONESIA
BAGIAN RADIOLOGI
Jl. Bilal No. 24 P. Bnyan Darat I Medan 50239
Telp (061) 6610072-661350 Fax (061) 6613457

MEDAN, 07/12/2023
Kepada Yth.
dr. Andry Mahai
Di Tempat

Revisi: 02/2019

Revisi: 02/2019

RADIOLOGI REPORT

THORAX (PA)

Cor : Ukuran membesar (CTR : +/- 54%)
Sinus dan diafragma normal
Trachea tampak simetris
Paru : Tampak infiltrat pada kedua parahiler. Tidak tampak effusi pleura. Corakan broncho vascular bertambah
Cardiomegali.
Pneumonia.

RUMAH SAKIT UMUM IMELDA PEKERJA INDONESIA
Jl. Bilal No. 24 P. Bnyan Darat I Medan 50239
Telp (061) 6610072-661350 Fax (061) 6613457

PEMERIKSAAN LABORATORIUM

Ruang Perawatan : 83000485960 / 00299453
Ruang Rawat Kemuning : KIKI JULIANTIKA SARI
Tgl. Periksa / Jam : 09/12/2023 17:20:18
Jenis Pemeriksaan Spesimen : *12-10-14*
Alamat : *3L PERGENDANGEN*

PEMERIKSAAN	HASIL	UNIT/ SATUAN	ANGKA NORMAL	METODE
g/Hb	9.8	g/dl	P: 13-18 W: 12-16	Canggih
10 * 3 / uL	14.2		4 - 11	
/ mm3	302.000		140.000 - 450.000	
%	22.8		P: 42 - 56 W: 36-47	
Jula / mm3	2.87		P: 4.50 - 4.60 W: 4.10-5.10	
um3	79		81 - 99	
Pgr	30.7		27.0 - 31.0	
g/ dl	38.5		32.0 - 36.0	
%	12.6		11.5 - 15.0	
%	10.0		10.0 - 18.0	
um3	7.7		6.5 - 11.0	
%	0.200		0.100 - 0.500	
g/dl	2.0		1 - 3	
%	0		0 - 1	
10 * 3 / uL	11.4		1.56 - 6.13	
%	68.4		50 - 70	
%	16.6		20 - 40	
%	13.0		2 - 8	
10 * 3 / uL	2.7		1.8 - 3.74	

MEDAN, 09/12/2023
Salam Sejahtera

RUMAH SAKIT UMUM IMELDA PEKERJA INDONESIA
Jl. Bilal No. 24 P. Bnyan Darat I Medan 50239
Telp (061) 6610072-661350 Fax (061) 6613457

PEMERIKSAAN LABORATORIUM

Ruang Perawatan : 83000485960 / 00299453
Ruang Rawat Kemuning : KIKI JULIANTIKA SARI
Tgl. Periksa / Jam : 09/12/2023 18:20:34
Jenis Pemeriksaan Spesimen : *12-10-14*
Alamat : *3L PERGENDANGEN*

Dokter Pengirim : dr. Andry Mahai
Instansi Geisel Darurat (IGD)
KIKI JULIANTIKA SARI
Jenis Pemeriksaan Spesimen : *12-10-14*
Alamat : *3L PERGENDANGEN*

PEMERIKSAAN	HASIL	UNIT/ SATUAN	ANGKA NORMAL	METODE
g/dl	7.0		P: 13-18 W: 12-16	Canggih
10 * 3 / uL	10.6		4 - 11	
/ mm3	308.000		140.000 - 450.000	
%	26.5		P: 42 - 56 W: 36-47	
Jula / mm3	2.11		P: 4.50 - 4.60 W: 4.10-5.10	
um3	76		81 - 99	
Pgr	30.1		27.0 - 31.0	
g/ dl	41.0		32.0 - 36.0	
%	12.1		11.5 - 15.0	
%	9.8		10.0 - 18.0	
um3	7.5		6.5 - 11.0	
%	0.200		0.100 - 0.500	
g/dl	2.2		1 - 3	
%	0		0 - 1	
10 * 3 / uL	12.9		1.56 - 6.13	
%	77.5		50 - 70	
%	14.3		20 - 40	
%	6.0		2 - 8	
10 * 3 / uL	2.4		1.8 - 3.74	
Mg/ dl	112		<200	
Mg/dl	200		13 - 50	
Mg/dl	5.16		P: 0.7 - 1.4 W: 0.6 - 1.1	

BB: 62.5
GGL: 13 cc/mm³ (GRL 2.5)

No. Revisi No. RM : RJ0000485960 / 00299453		Dokter Pengirim : dr. Andry Maival	
Tanggal Masuk : 07/12/2023		Ruang Perawatan : Instalasi Gawat Darurat (IGD)	
Nama Pasien : MALEM PERATEN BR PINEM		Analisis : KIKI JULIANTIKA SARI	
Tanggal Periksa : 07/12/2023 19:20:32		Jam Penerimaan Spesimen : 19.20.46	
Tgl Lahir : 20/12/1970 00:00:00		Alamat : JL. PERGENDANGEN	

JENIS PEMERIKSAAN	HASIL	UNIT/ SATUAN	ANGKA NORMAL	METODE
Elektrolit				
Analisa Gas Darah	7.375 ✓		7,35 - 7,45	Canggih
pH	13.6 ✓	mmHg	35 - 45	
PO2	191	mmHg	80 - 105	
PO3	8.0 ✓	mmol/L	22 - 26	
PO23	8.4	mmol/L	23 - 27	
PO2 Total	- 17.4	mmol/L	-2 - 3	
Basal Excess	98.8	%	95 - 98	
CO2 Saturated				
Elektrolit Lengkap				
Natrium	128	mmol/ L	135 - 150	ISE
Kalium	4.7	mmol/ L	3.6 - 5.5	
Klorida	99	mmol/ L	96 - 108	

Referensi Klinik :

Jam Sampel Dibambil : 19.20

ANALIS : *Kiki S*

Jam Pengiriman : 19.26

Dokter : *dr. Andry*

Verifikasi Dokter : *[Signature]*

MEDAN, 07/12/2023
Salam Sejahtera

dr. Fani Ade Irma, Sp.PK

dr. Fani Ade Irma, Sp.PK

dr. Fani - Korp - Ate deep.

Kasus 16

RUMAH SAKIT UMUM IMELDA PEKERJA INDONESIA
BAGIAN RADIOLOGI
 Jl. Bilal No. 24 P. Brayat Tirta I Medan 20239
 Telp (061) 6610072-6611310 Fax (061) 6618417

MEDAN, 13/10/2023
 Kepada Yth,
 dr. Endi Prihansa Mahadi, Sp.U
 Di Tempat

Sehubungan ini kami sampaikan hasil pemeriksaan Radiologi a/n :
 : 1394.5.23
 : VICKY ROBIANTO ARITONANG
 : 00298604
 : 13/10/2023
 : 11/10/2023
 : Nyeri pinggang kanan dan kiri, nyeri BAK (+)

RADIOLOGI REPORT
CT WHOLE ABDOMEN

Keberangan : NCCT : Telah dilakukan Ct - scan whole abdomen non kontras media intravena potongan axial dengan ketebalan 5.0mm dan 1.0mm.

Hepar : Ukuran normal, parenchym homogen, tidak ada SOL, ductus biliaris intra dan extra hepatal normal, vena porta normal. Lien : Ukuran normal, parenchym homogen, vena lienalis normal, tidak ada SOL. Gall bladder : Ukuran normal, parenchym homogen, tidak ada SOL, tidak ada batu. Pancreas : Ukuran normal, parenchym homogen, ductus pancreaticus normal. Ginjal R/L : Dinding menebal, tidak tampak tanda - tanda bendungan pada sistem pelvis calyces maupun ureter, tampak lesi hyperdens dengan ukuran kecil (ginjal kanan: +/- 2,4 mm, ginjal kiri: +/- 3,1 mm). Blass : Dinding menebal, ireguler, tidak tampak massa dan batu. Aorta : Tidak tampak pembesaran KGB para aorta dan para ilia abdominalis.

Kesimpulan : Nefritis disertai nefrolithiasis bilateral.
 Cystitis.
 Tidak tampak pembesaran KGB para aorta dan para ilia abdominalis.

RUMAH SAKIT UMUM IMELDA PEKERJA INDONESIA
BAGIAN RADIOLOGI
 Jl. Bilal No. 24 P. Brayat Tirta I Medan 20239
 Telp (061) 6610072-6611310 Fax (061) 6618417

MEDAN, 13/10/2023
 Kepada Yth,
 dr. Endi Prihansa Mahadi, Sp.U
 Di Tempat

Sehubungan ini kami sampaikan hasil pemeriksaan Radiologi a/n :
 : 1394.5.23
 : VICKY ROBIANTO ARITONANG
 : 00298604
 : 13/10/2023
 : 11/10/2023
 : Nyeri pinggang kanan dan kiri, nyeri BAK (+)

Pemeriksaan Laboratorium

Dokter Pengirim : dr. Muhammad Maiz
 Ruang Perawatan : Instalasi Gawat Darurat (IGD)
 Analis : Fadilla Natasya Sudirman
 Jam Penerimaan Spesimen : 12.00 WIB
 Alamat : DUDUN VII JALAN PERHUBUNGAN GG BAHARI

JENIS PEMERIKSAAN	HASIL	UNIT/ SATUAN	ANGKA NORMAL	METODE
Kuning Jernih	Kuning Jernih			
6.0	5 - 7			
1.010	1,005 - 1,030			
Negatif	Negatif			
Negatif	Negatif			
Negatif	Negatif			
Negatif	Negatif			
Negatif	Negatif			
Negatif	Negatif			
Negatif	Negatif			
Negatif	Negatif			
1 - 2	< 6			
0 - 2	< 3			
0 - 2				
-				

RUMAH SAKIT UMUM IMELDA PEKERJA INDONESIA
BAGIAN RADIOLOGI
 Jl. Bilal No. 24 P. Brayat Tirta I Medan 20239
 Telp (061) 6610072-6611310 Fax (061) 6618417

MEDAN, 13/10/2023
 Kepada Yth,
 dr. Endi Prihansa Mahadi, Sp.U
 Di Tempat

Sehubungan ini kami sampaikan hasil pemeriksaan Radiologi a/n :
 : 1394.5.23
 : VICKY ROBIANTO ARITONANG
 : 00298604
 : 13/10/2023
 : 11/10/2023
 : Nyeri pinggang kanan dan kiri, nyeri BAK (+)

Pemeriksaan Laboratorium

Dokter Pengirim : dr. Muhammad Maiz
 Ruang Perawatan : Instalasi Gawat Darurat (IGD)
 Analis : Fadilla Natasya Sudirman
 Jam Penerimaan Spesimen : 11.10 WIB
 Alamat : DUDUN VII JALAN PERHUBUNGAN GG BAHARI

JENIS PEMERIKSAAN	HASIL	UNIT/ SATUAN	ANGKA NORMAL	METODE
14.0	g/dl	P: 13-18 W: 12-16		Canggih
5.1	10 * 3 / ul	4 - 11		
272.000	/ mm3	140.000 - 450.000		
40.5	%	P: 42 - 56 W: 36-47		
4.82	Jula / mm3	P: 4.50 - 4.60 W: 4.10-5.10		
84	um3	81 - 99		
29.0	Pgr	27.0 - 31.0		
34.5	g/ dl	32.0 - 36.0		
12.3	%	11.5 - 15.0		
11.2	%	10.0 - 18.0		
8.6	um3	6.5 - 11.0		
0.200	%	0.100 - 0.500		
2.9	%	1 - 3		
0	%	0 - 1		
4.0	10 * 3 / ul	1.56 - 6.13		
77.7	%	50 - 70		
14.4	%	20 - 40		
5.0	%	2 - 8		
0.7	10 * 3 / ul	1.8 - 3.74		
4' 30"	Menit	2' - 6'		
7' 30"	Menit	6' - 12'		Sederhana
83	Mg/ dl	<200		
26	Mg/dl	13 - 50		
0.81	Mg/dl	P: 0.7 - 1.4 W: 0.6 - 1.1		

RUMAH SAKIT UMUM IMELDA PEKERJA INDONESIA
BAGIAN RADIOLOGI
 Jl. Bilal No. 24 P. Brayat Tirta I Medan 20239
 Telp (061) 6610072-6611310 Fax (061) 6618417

MEDAN, 13/10/2023
 Kepada Yth,
 dr. Endi Prihansa Mahadi, Sp.U
 Di Tempat

Sehubungan ini kami sampaikan hasil pemeriksaan Radiologi a/n :
 : 1394.5.23
 : VICKY ROBIANTO ARITONANG
 : 00298604
 : 13/10/2023
 : 11/10/2023
 : Nyeri pinggang kanan dan kiri, nyeri BAK (+)

Pemeriksaan Laboratorium

Dokter Pengirim : dr. Muhammad Maiz
 Ruang Perawatan : Instalasi Gawat Darurat (IGD)
 Analis : Fadilla Natasya Sudirman
 Jam Penerimaan Spesimen : 11.10 WIB
 Alamat : DUDUN VII JALAN PERHUBUNGAN GG BAHARI

JENIS PEMERIKSAAN	HASIL	UNIT/ SATUAN	ANGKA NORMAL	METODE
132	mmol/ L	135 - 150		ISE
4.0	mmol/ L	3.6 - 5.5		
100	mmol/ L	96 - 108		
Non Reaktif		Non Reaktif		Rapid Test / ICT
Non Reaktif		Non Reaktif		
Non Reaktif		Non Reaktif		
Non Reaktif		Non Reaktif		

Diagnosis Klinik : Hiponatremia

MEDAN, 13/10/2023
 Saleh Sejawet

**RINGKASAN PASIEN KELUAR
(DISCHARGE SUMMARY)**

Tgl Masuk	13/10/2023 10:00:00 WIB	No. RM	299604
Tgl Keluar	16/10/2023 16:00:00 WIB	Nama	YOCKY ROSANTO ARISTOMANG
Ruang Rawat	Ruang Rawat Kemuning/ Kelas 1	Umur	20 Tahun
		Jenis Kelamin	Laki - Laki
Revisi Riwayat Penyakit Di Rawat	Nyeri pinggang kiri (+), nyeri bak (+), demam (+)		
Revisi Riwayat Penyakit	Kebutuhan nyeri pinggang kiri dan kanan lebih 1 bulan, nyeri bak (+), demam (+)		
Revisi Riwayat Penyakit	- Sensorium : compos mentis, Tekanan darah : 110/80 mmHg, Nadi : 80 x/l, Nafas : 20 x/l, Suhu : 38 C, Berat badan : 89 kg, Tinggi badan : 157 cm - Abdomen : peristaltik (+), sopel (+), Ekstremitas superior : akral hangat (+), Ekstremitas inferior : akral hangat (+), Skala nyeri : 3		
Revisi Riwayat Penyakit	- Tanggal 13/10/2023 - Darah lengkap : Hematokrit : 40,5 %, Eritrosit : 4,82 juta/mm³ - Elektrolit lengkap : Natrium : 132 mmol/L - CT WHOLE ABDOMEN - Kesimpulan : Nefritis disertai nefrolithiasis bilateral. Cystitis. Tidak tampak pembesaran KGB para aorta dan para ilaca abdominalis.		
Revisi Riwayat Penyakit	Kolik Renal + Suspect Nefrolithiasis Bilateral		
Revisi Riwayat Penyakit	- Terapi : infus RL gtt/min, injeksi ranitidine 1 amp, injeksi novalgine 1 amp		
Revisi Riwayat Penyakit	- Tgl 13/10/2023 : Pasien baru dari Igd tiba ke ruangan Kemuning dengan keluhan Nyeri pinggang kiri (+), nyeri bak (+), demam (+) ; TD : 110/90 mmHg, HR : 88 x/l, RR : 20 x/l, T : 38 C, skala nyeri : 3 - Tgl 14/10/2023 : Nyeri pinggang kiri (+), nyeri bak (+), demam (-) ; TD : 123/88 mmHg, HR : 88 x/l, RR : 20 x/l, T : 36,5 C, pasien cek urine rutin -> darah (+), skala nyeri : 2 - Tgl 15/10/2023 : Nyeri pinggang kiri (+), nyeri bak (+), demam (-) ; TD : 116/75 mmHg, HR : 88 x/l, RR : 20 x/l, T : 37 C, visite di sp.u -> dulcolax tab 2x1, cefixime 2x200 mg, bionat 3x1, natrium diklofenac 2x1, tamsulosin 1x1, skala nyeri : 1 - Tgl 16/10/2023 : Nyeri pinggang kiri (+), nyeri bak (+), TD : 123/64 mmHg, HR : 85 x/l, RR : 20 x/l, T : 35,6 C, skala nyeri : 0, Os sudah boleh pbj.		
Revisi Riwayat Penyakit	Cystitis		
Revisi Riwayat Penyakit	- PBJ dengan membaik - Obat pulang -> BICNAT TAB ; CEFIXIME 200 MG CAP ; DULCOLAX 5 MG TAB ; HARNAL OCAS TAB/TAMSULOSIN TAB ; NATRIUM DIKLOFENAC 50 MG TAB ; AMBROXOL 15 MG/5ML SYR ; PARACETAMOL TAB		
Revisi Riwayat Penyakit	Kontrol ke Poliklinik Urologi tgl 23/10/2023		
Revisi Riwayat Penyakit	- Anjuran yang diberikan pada pasien - Makanan yang bergizi - Istirahat yang cukup - Minum obat sesuai anjuran dokter - Kontrol ulang sesuai jadwal		

Kasus 17

ELECTROCARDIOGRAPHIC REPORT

Tanggal: 08-5-23 Pukul: 09.41

PHYSICAL DATA
 Height: 169 Weight: 72 BP: 180/100 mmHg

AUSCULTATION AND OTHER TEST



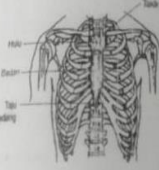

Rhythm: *sin* QRS Rate: 108 QRS Axis: T Axis: Position: P: T: U: QR: QRS Width: VAT: Qt: ST: Q Wave: R Wave: S Wave: Transitional Zone:

CONCLUSIONS:

Remark:

PEMERIKSAAN LABORATORIUM

Dokter Pengirim: Ruang Perawatan Analisis
 Jam Penerimaan Spesimen: 08.45
 Alamat: Jl. RAWE 2 LINGKUNGAN 4 TANGKARAN MEDAN LAJAHAN, KOTA MEDAN

08000456075 / 00292111
 08/05/2023
 ARMANSYAH
 08/05/2023 09:33:11
 04/08/1972 00:00:00

JENIS PEMERIKSAAN	HASIL	UNIT / SATUAN	ANGKA NORMAL	METODE
Glukosa Darah	7.5	g/dl	P: 13-18	
Glukosa Urine	24.2	10 ⁻³ uL	4-11	Canggih
Ureum	201.000	/ mm3	140.000 - 450.000	
Kreatinin	20.5	%	P: 42-56 W: 36-47	
Asam Urat	2.78	mg/dl	P: 5.0-6.0 W: 4.0-5.0	
Albumin	73	um3	81-99	
Hemoglobin	26.9	g/dl	27.0-31.0	
Hematokrit	36.4	%	32.0-36.0	
RBC (juko)	14.7	%	11.5-15.0	
WBC (juko)	9.8	%	10.0-18.0	
PLT (juko)	7.2	um3	6.5-11.0	
Glukosa Darah	0.100	%	0.100-0.500	
Glukosa Urine	2.3	%	1-3	
Ureum	0	%	0-1	
Kreatinin	15.7	10 ⁻³ / uL	1.56-6.13	
Asam Urat	64.3	%	50-70	
Albumin	22.4	%	20-40	
Hemoglobin	11.0	%	2-8	
Hematokrit	5.4	10 ⁻³ / uL	1.8-3.74	
Glukosa Darah	2.0	Mg/dl	0.1-1.2	
Glukosa Urine	1.0	Mg/dl	<0.60	
Ureum	24	uL	5-34	
Kreatinin	28	uL	0-40	
Asam Urat	3.20	g/dl	3.8-5.1	

Halaman 1.0

RUMAH SAKIT UMUM IMELDA PEKERJA INDONESIA BAGIAN RADIOLOGI

Jl. Bilal No. 24 P. Brayan, Medan 20239
 Telp (061) 6610072-6631380 Fax (061) 6618457

MEDAN, 08/05/2023
 Kepada Yth.
 dr. Issumi Maharani Tanjung
 Di Tempat

Sehubungan dengan hasil pemeriksaan Radiologi a/n:
 ARMANSYAH
 00292111
 04/08/1972

RADIOLOGI REPORT

THORAX (AP)

Cor: Ukuran sedikit membesar (CTR: + 52%)
 Sinus dan diafragma normal
 Trachea tampak simetris
 paru: Tampak peberakan berupa infiltrat pada kedua parahiler. Tidak tampak effusi pleura. Corakan broncho vascular bertambah
 Cardiomegali ringan
 Pneumonia.

PEMERIKSAAN LABORATORIUM

Dokter Pengirim: Ruang Perawatan Analisis
 Jam Penerimaan Spesimen: 08.45
 Alamat: Jl. RAWE 2 LINGKUNGAN 4 TANGKARAN MEDAN LAJAHAN, KOTA MEDAN

08000456075 / 00292111
 08/05/2023
 ARMANSYAH
 08/05/2023 09:33:39
 04/08/1972 00:00:00

JENIS PEMERIKSAAN	HASIL	UNIT / SATUAN	ANGKA NORMAL	METODE
Glukosa Darah	532	Mg/dl	<200	
Glukosa Urine	201	Mg/dl	13-50	
Ureum	20.3	Mg/dl	P: 6.7-1.4 W: 0.6-1.1	
Kreatinin	114	mmol/L	135-150	
Asam Urat	3.5	mmol/L	3.6-5.5	ISE
Albumin	84	mmol/L	96-108	
Hemoglobin	7.364		7.35-7.45	Canggih
Hematokrit	22.6	mmHg	35-45	
RBC (juko)	180	mmHg	80-105	
WBC (juko)	12.9	mmol/L	22-26	
PLT (juko)	13.6	mmol/L	23-27	
Glukosa Darah	-10.8	mmol/L	-2-3	
Glukosa Urine	99.0	%	95-98	

Hasil Klinik: Hiperuremia + Hipercreatinemia + Hiperglikemia

MEDAN, 08/05/2023
 Salafy Sejawati
 dr. Fani Ade Irma, Sp.PK

PEMERIKSAAN LABORATORIUM

Dr. Hidayat, M.Kes
 (Statistik Genetik dan Riset)
 JALAN TIRU ALAM PLUS
 1. JL. RUMAH 2 LINGKARAN 4
 TANGKARAN, MEDAN LABUHAN AJTA
 MEDAN

Dokter Pergrim
 Ruang Perawatan
 Anals
 Jam Pemeriksaan Spesimen :
 Alamat

No. K000046075 / 00292111
 08/05/2023
 ANMANSYAH
 08/05/2023 08:43:55
 04/08/1972 00:00:00

JENIS PEMERIKSAAN	HASIL	UNIT/ SATUAN	ANGKA NORMAL	METODE
Kuning Jernih	6.0		Kuning Jernih	
	1.015		5 - 7	
	(+++)	Positif	1,005 - 1,020	
	Negatif		Negatif	
	(+++)	Positif	Negatif	
	Negatif		Negatif	
	Negatif		Negatif	
	Negatif		Negatif	
	(++)	Positif	Negatif	
	Negatif		Negatif	
5 - 6			< 6	
	3 - 4		< 3	
	6 - 7			
-				

MEDAN, 08/05/2023
 Salafy Sejawet

[illegible]

Kasus 18

RUMAH SAKIT UMUM IMELDA PEKERJA INDONESIA
Jl. Bidak No. 24 P. Blok m TAMBUNAN
Telp (061) 6619072-66.1300 Fax (061) 66.8457

ELECTROCARDIOGRAPHIC REPORT

Tanggal: 10/11/2023 Pukul: 12:01

PHYSICAL DATA
Umur: 169 Weight: 75 BP: 138/96 mmHg

AUSCULTATION AND OTHER TEST

CONCLUSIONS
Normal

Remarks

RUMAH SAKIT UMUM IMELDA PEKERJA INDONESIA
BAGIAN RADIOLOGI
Jl. Bidak No. 24 P. Blok m TAMBUNAN
Telp (061) 6619072-66.1300 Fax (061) 66.8457

RADIOLOGI REPORT

USG KIDNEY & BLADDER

Gejala: Ginjal R-L: Ukuran kedua ginjal mengecil (kanan Uk +/- 11,41 x 4,11 cm dan kiri Uk +/- 9,76 x 5,62 cm), outline irregular, echo parenchym meringkat, tidak tampak tanda-tanda bendungan pada kedua PCS dan ureter, tidak tampak massa maupun batu didalamnya. Blass: Bentuk dan ukuran normal, dinding menebal irregular, tidak tampak massa maupun batu didalamnya. Tampak pula ascites.

Temuan: Proses kronis parenchym kedua ginjal (GGK).
Ascites dan Cystitis.

RUMAH SAKIT UMUM IMELDA PEKERJA INDONESIA
Jl. Bidak No. 24 P. Blok m TAMBUNAN
Telp (061) 6619072-66.1300 Fax (061) 66.8457

PEMERIKSAAN LABORATORIUM

No. Reg. No. RM: K0000467741 / 00301196
Tanggal Masuk: 10/12/2023
Nama Pasien: RAJA PARLINDUNGAN TAMBUNAN
Tgl. Periksa: 10/12/2023 12:08:11
Tgl. Lahir: 09/10/1992 00:00:00

Dokter Pengirim: Rinaldo Situpu
Ruang Perawatan: Instalasi Gawat Darurat (IGD)
Analis: ELIDA ARIE LUBIS
Jam Pemeriksaan Specimen: 14.41
Alamat: KP. CHERANG SUKATANI KEL. SUKATANI KEC. TAPOS KOTA DEPOK

JENIS PEMERIKSAAN	HASIL	UNIT / SATUAN	ANGKA NORMAL	METODE
HEMATOLOGI				
Darah Lengkap				Canggih
Hemoglobin	9.2	g/dl	P: 13-18 W: 12-16	
Hematokrit	9.5	10 % / ul	4 - 11	
jumlah trombosit	177.000	/ mm3	140.000 - 450.000	
hematokrit	26.3	%	P: 42 - 56 W: 36-47	
eritrosit	3.15	Juta / mm3	P: 4.50 - 4.60 W: 4.10-5.10	
MCV	83.5	um3	81 - 99	
MCH	28.2	Pgr	27.0 - 31.0	
MCHC	33.8	g/ dl	32.0 - 36.0	
MCH	16.0	%	11.5 - 15.0	
RDW	10.7	%	10.0 - 18.0	
MPV	8.1	um3	6.5 - 11.0	
PCT	0.14	%	0.100 - 0.500	
Hitung Jenis Leukosit				
Eritrosit	2.2	%	1 - 3	
Basofil	0	%	0 - 1	
Neutrofil (abs)	7.0	10 *3 / ul	1,56 - 6,13	
Neutrofil	73.6	%	50 - 70	
Limfosit	22.0	%	20 - 40	
Monosit	2.2	%	2 - 8	
Limfosit (abs)	2.1	10 *3 / ul	1.8 - 3.74	
PLASMA	1.7	g/dl	3.8 - 5.1	

RUMAH SAKIT UMUM IMELDA PEKERJA INDONESIA
Jl. Bidak No. 24 P. Blok m TAMBUNAN
Telp (061) 6619072-66.1300 Fax (061) 66.8457

PEMERIKSAAN LABORATORIUM

No. Reg. No. RM: K0000467741 / 00301196
Tanggal Masuk: 10/12/2023
Nama Pasien: RAJA PARLINDUNGAN TAMBUNAN
Tgl. Periksa: 10/12/2023 12:08:37
Tgl. Lahir: 09/10/1992 00:00:00

Dokter Pengirim: Rinaldo Situpu
Ruang Perawatan: Instalasi Gawat Darurat (IGD)
Analis: ELIDA ARIE LUBIS
Jam Pemeriksaan Specimen: 14.42
Alamat: KP. CHERANG SUKATANI KEL. SUKATANI KEC. TAPOS KOTA DEPOK

JENIS PEMERIKSAAN	HASIL	UNIT / SATUAN	ANGKA NORMAL	METODE
ANALISA URINE				
Urine Rutin				
Warna	Kuning Keruh		Kuning Jernih	
pH	6.0		5 - 7	
Berat Jenis (Bj)	1.020		1.005 - 1.030	
Protein	Negatif		Negatif	
Glukosa	Negatif		Negatif	
Urobilinogen	Negatif		Negatif	
Bilirubin	Negatif		Negatif	
Darah	(+++)-Positif		Negatif	
Leukosit	Negatif		Negatif	
Ketot	Negatif		Negatif	
SEDIMEN :				
Leukosit	3 - 4		< 6	
Eritrosit	15 - 20		< 3	
Epitel	8 - 10			
Cystal	-			
TEST GULA DARAH				
Glukosa Ad Random	120	Mg/ dl	<200	
URIN GENDAL				
Uman (Glu-N)	105	Mg/dl	13 - 50	
Creatin	2.10	Mg/dl	P: 0.7 - 1.4 W: 0.6 - 1.1	

PEMERINTAH KABUPATEN MANDAILING NATAL
RUMAH SAKIT UMUM DAERAH
 JL. MERDEKA NO.40 TELP. (0636) 20181
 PANYABUNGAN

RSUD
 PANYABUNGAN

HASIL PEMERIKSAAN RADIOLOGI

Nama Pasien : Raja Parliandungan
 Tanggal Lahir : 09-10-1992
 No. RM : 301195
 Jenis Kelamin : Laki-Laki

Alamat : Simangambat
 Kecamatan/Tolok : Ronggan Mawar
 Dr. Pengirim : Dr. Syarifuddin Halim Harahap, Sp.PD
 Tgl. Mendaftar : 12-12-2023

KETERANGAN KLINIS

URAIAN HASIL PEMERIKSAAN
 Telah dilakukan pemeriksaan foto toraks PA view, posisi erect, asimetris, inspirasi dan kondisi cukup, hasil :
 - Tampak corakan bronchovascular normal
 - Tampak sinus costohepaticus dextra et sinistra lancip
 - Tampak diafragma dextra et sinistra licin
 - Hilus bilateral tampak normal
 - Cor, CTR < 0,5
 - Trachea di tengah, tak terdeviasi
 - Sistem saluran yang visualisasi intact

KENAN/KESIMPULAN
 - Pulmo tak tampak kelainan
 - Besar Cor normal

Catatan
 Jika sekiranya ada keraguan dengan hasil pemeriksaan atau pembacaan foto, diharap segera menghubungi instalasi radiologi RSUD Panyabungan

PEMERIKSAAN

No. Ref/No RM : R0000487741 / 00301196
 Tanggal Masuk : 19/12/2023
 Nama Pasien : RAJA PARLIANDUNGAN TAMBUNAN
 Tgl. Periksa : 19/12/2023 12:08:16
 Tgl. Lahir : 09/10/1992 00:00:00

Dokter Pengirim : dr. Rinaldi Sitau
 Ruang Perawatan : Instalasi Gawat Darurat (IGD)
 Anals : ELISA APNI LUBIS
 Jam Penerimaan Spesimen : 11.02.16
 Alamat : KP. CHERANG SUKATANI KEL. SUKATANI KEC. TAPAS KOTA DEPOK

JENIS PEMERIKSAAN	HASIL	UNIT / SATUAN	ANGKA NORMAL	METODE
ELEKTROLIT				
Analisa Gas Darah				
pH	7.363		7.35 - 7.45	Canggih
PCO2	22.2	mmHg	35 - 45	
PO2	143	mmHg	80 - 105	
PCO2	20.2	mmHg	22 - 26	
CO2 Total	20.9	mmHg	23 - 27	
Basis Defisit	-2.2	mmol/L	-2 - 3	
O2 Saturated	98.7	%	95 - 98	
Elektrolit Lengkap				
Natrium	131	mmol/L	135 - 150	ISE
Kalium	3.9	mmol/L	3.6 - 5.3	
Chloride	99	mmol/L	96 - 108	

Interpretasi Klinik : Anemia + Hiperonatremia + Proteinuria + Hemoglobinuria + Hipalbuminemia + Hiperuremia

MEDAN, 19/12/2023
 dr. Fani Ade Irma, Sp.PK

RSU IMELDA PEKERJA INDONESIA
 3, BELA NO. 24, PLD BRATAN BARAT I
 MEDAN - 20239
 Telp : 061 6610022
 Fax : 061 6610407

RINGKASAN PASIEN KELUAR
 (DISCHARGE SUMMARY)

Tgl. Masuk	Tgl. Keluar	No. RM	Nama	Uraian	Jenis Kelamin	Laki - Laki
19/12/2023 11:57:00 WIB	21/12/2023 17:00:00 WIB	301195	RAJA PARLIANDUNGAN TAMBUNAN	31 Tahun	Laki - Laki	

Kasus Pasien Di Rawat : Kedua kaki bengkak (+), perut bengkak, jemas

Revisi : Pasien mengeluh kedua kaki bengkak, perut bengkak, keluhan 2-3 bulan, sesak nafas, mual, nafsu makan turun

Pemeriksaan Fisik :
 - Suhu : 38°C
 - TD : 130/96mmHg
 - HR : 98x/m
 - RR : 26x/m
 - Temp : 36.7°C
 - Dyspnea : (+)
 - Oedem : (+)
 - Berat badan : 75 Kg
 - Tinggi badan : 169 CM
 - Thorax : Ronchi (+)
 - Abdomen : Sorel peristaltik (+), oedem (+)
 - Ekstremitas Superior : Akral hangat (+)
 - Ekstremitas Inferior : Akral hangat (+), oedem (+)

Pemeriksaan Penunjang :
 Tgl. 19/12/2023 :
 - THORAX -> dari RS luar
 Kesimpulan : Pulmo tak tampak kelainan
 Besar cor normal
 - USG KIDNEY & BLADDER
 Kesimpulan : Proses kronis parenchym kedua ginjal (GGK).
 Asites dan Cystitis.
 - Albumin : 1.7 g/dl. Urine rutin -> kuning keruh, protein : (+++) positif, darah : (+++) positif.
 Urine/urine-N : 105 Mg/dl, Creatinin : 2.10 Mg/dl.

Diagnosa Masuk : CKD 3A ec NS

Pengobatan dan Diet :
 - Pengobatan : Albuman 20% 100 Ml Pk, Methylprednisolone 125 Mg Vial, Naci 0.9% Piggybag Inf, Omeprazole 40 Mg Jnj

Pemeriksaan selama Rawat :
 Tgl. 19/12/2023 Kedua kaki bengkak (+), sesak nafas (+), jemas (+), mual (-), nafsu makan ber(-), TD : 100/70mmHg, HR : 99x/m, RR : 20x/m, Temp : 36.5°C
 Tgl. 20/12/2023 Kedua kaki bengkak (+), sesak nafas (-), jemas (+), nafsu makan ber(-), mual (-), TD : 130/75mmHg, HR : 80x/m, RR : 20x/m, Temp : 36.5°C
 Tgl. 21/12/2023 Kedua kaki bengkak ber(-), jemas (-), nafsu makan ber(-), mual (-), TD : 120/60mmHg, HR : 78x/m, RR : 20x/m, Temp : 36.2°C. Pasien di rujuk rawat jalan ke RS adam malik untuk Biopsi ginjal dan penanganan lebih lanjut.

Keperawatan :
 - CKD stage 3A ec NS + Hypoalbumin

Pemeriksaan dan Pengobatan Yang di Rujuk :
 - Rujuk rawat jalan ke RS adam malik
 - Terapi : ATORVASTATIN 20 MG TAB, CHANNA 500 MG CAPS

Keperawatan :
 - Tidak ada

Kasus 19

RSU IMELDA PEKERJA INDONESIA
Jin. Bilal No.24, Palo Brayan Darat I, Kec. Medan Timur, Sumut
Email : imeldagood2018@gmail.com - Telp : 061 6610072- Website :
rsuimelda.com

ELECTROCARDIOGRAPHIC REPORT

Tanggal : 12 Mar 2024 Pukul : 08.15 WIB

PHYSICAL DATA
Height : 159/44 cm Weight : 60 kg BP : 139/92 mmHg

AUSCULTATION AND OTHER TEST



Rhythm : QRS Rate : QRS Axis : T Axis :
Position : P : T : U :
QR : QRS Width : VAT : Qt :
ST : Q Wave : R Wave : S.Wave :
Transitional Zone :

CONCLUSIONS :
Remark :

RSU IMELDA PEKERJA INDONESIA
Jin. Bilal No.24, Palo Brayan Darat I, Kec. Medan Timur, Sumut
Email : imeldagood2018@gmail.com - Telp : 061 6610072- Website :
rsuimelda.com

UNIT RADIOLOGI

No.Reg / No.RM : R116347/114243
Tanggal Masuk : 11/03/2024
Nama Pasien : HENINGSIH
Tanggal Lahir : 31/12/1963 / 60 Tahun
Jenis Kelamin : Perempuan
Alamat : JL.BAMBU II-A NO.05 DURIAN NEDAN TIMUR
Data Klinis : batu ginjal

Dokter Pengirim : dr. Feri Zaini Sydhia
Ruang Perawatan : Ruang Rawat Sakara
Tanggal Periksa : 11/03/2024
Radiografer : Nova Ariandi Barua

RADIOLOGI REPORT
THORAX (PA)

Keterangan
Cor.Ukuran membesar Ctr +/- 56
Sinus dan diafragma normal
Trachea tampak simetris
Paru.Tampak infiltrat pada kedua paruhiler.Tidak tampak effusi pleura.Corakan broncho vascular bertambah

Kesimpulan
Cardiomegali
Bronchopneumonia

RSU IMELDA PEKERJA INDONESIA
Jin. Bilal No.24, Palo Brayan Darat I, Kec. Medan Timur, Sumut
Email : imeldagood2018@gmail.com - Telp : 061 6610072- Website :
rsuimelda.com

UNIT RADIOLOGI

No.Reg / No.RM : R116347/114243
Tanggal Masuk : 11/03/2024
Nama Pasien : HENINGSIH
Tanggal Lahir : 31/12/1963 / 60 Tahun
Jenis Kelamin : Perempuan
Alamat : JL.BAMBU II-A NO.05 DURIAN NEDAN TIMUR
Data Klinis : ISK - BSK

Dokter Pengirim : dr. Endi Prihanta Mahadi, Sp.U
Ruang Perawatan : Ruang Rawat Sakara
Tanggal Periksa : 12/03/2024 - 08.14.28
Radiografer : Cut Tri Indika

RADIOLOGI REPORT
CT WHOLE ABDOMEN

Keterangan
NCCT : Telah dilakukan Ct Scan Abdomen Non kontras potongan axial dengan ketebalan 5.0 dan 1.0 mm diperoleh hasil sbb :
Hepar : Ukuran normal,parenchym homogen,tampak massa cystic pada segment 2 uk +/- 21,6 x 26,4 mm,ductus biliaris intra dan extra hepatal normal,vena porta normal.Lien : Ukuran normal,parenchym homogen,vena lienalis normal,tidak ada SOL.Gall bladder : Ukuran normal,parenchym homogen,tidak ada SOL,tidak ada batu.Pancreas : Ukuran normal,parenchym homogen,ductus pancreaticus normal.Ginjal kanan : Tidak tampak tanda - tanda bendungan pada sistem pelvo calyces maupun ureter,tampak lesi hyperdens pada ginjal uk +/- 6,8 x 9,2 mm.Ginjal kiri : Tidak tampak tanda - tanda bendungan pada sistem pelvo calyces maupun ureter,tampak lesi hyperdens pada ginjal uk +/- 7,2 mm. Aorta : Tidak tampak pembesaran KGB paraaorta dan paraailica. Blass : Ukuran normal,reguler, tidak tampak massa maupun batu didalamnya.

Kesimpulan
Nefrolithiasis bilateral multiple.
Cysta liver.
Tidak tampak pembesaran KGB paraaorta dan paraailica maupun Massa intraabdominal.

Medan, 12/03/2024

RSU IMELDA PEKERJA INDONESIA
Jin. Bilal No.24, Palo Brayan Darat I, Kec. Medan Timur, Sumut
Email : imeldagood2018@gmail.com - Telp : 061 6610072- Website :
rsuimelda.com

HASIL PEMERIKSAAN LABORATORIUM

No.Reg / No.RM : R116347/114243
Tanggal Masuk : 11/03/2024
Nama Pasien : HENINGSIH
Tanggal Lahir : 31/12/1963 / 60 Tahun 2 Bulan
Jenis Kelamin : Perempuan
Alamat : JL.BAMBU II-A NO.05 DURIAN NEDAN TIMUR

Dokter Pengirim : dr. Hidayat
Ruang Perawatan : Instalasi Gawat Darurat (IGD)
Analis : Kiki Istianika Sari, A.Md. AK
Tgl Periksa : 11/03/2024
Jenis Tes : 23.15.00
Jenis Tes : 23.40.00

JENIS PEMERIKSAAN	HASIL	SATUAN	ANGKA NORMAL	METODE
HEMATOLOGI				
Darah Lengkap	11.0	g/dl	P: 13-18 W: 12-16	Canggih
Hemoglobin	3.3	10 ⁹ /uL	4 - 11	
Leukosit	110.000	/mm ³	140.000 - 450.000	
Jumlah Trombosit	30.6	%	P: 42 - 56 W: 36-47	
Hematokrit	3.75	Juta / mm ³	P: 4.50 - 4.60 W: 4.35-5.10	
Eritrosit	81	um ³	91 - 99	
MCV	29.0	Pgr	27.0 - 31.0	
MCH	35.4	g / d	32.0 - 36.0	
MCHC	12.6	%	11.5 - 15.0	
RDW	10.1	%	10.0 - 14.0	
PDW	7.8	um ³	6.5 - 11.0	
MPV	0.100	%	0.100 - 0.500	
PCT	2.0	%	1 - 3	
Plasmapl	0	%	0 - 1	
Basil	2.3	10 ³ / uL	1.56 - 6.13	
Neutrofil (abs)	66.0	%	50 - 70	
Neutrofil	24.1	%	20 - 40	
Linfosit	7.0	%	2 - 8	
Monosit	0.8	10 ³ / uL	1.8 - 3.74	
Linfosit (abs)				
ELEKTROLIT				
Darah Lengkap	125	mmol/L	135 - 150	ISE
Natrium	3.6	mmol/L	3.6 - 5.5	
Kalium	105	mmol/L	96 - 108	
Chlorida				
TEST GULA DARAH				
Glukosa Ad Random	155	Mg/dl	<200	
FAAL GINJAL				
Ureum/crea-N	35	Mg/dl	13 - 50	
Creatinin	0.76	Mg/dl	P: 0.7 - 1.4 W: 0.6 - 1.1	

RSU IMELDA PEKERJA INDONESIA
Jln. Bilal No.24, Palo Brayat Darat I, Kec. Medan Timur, Sumut
Email : imeldagood2018@gmail.com - Telp : 061 6610072- Website :
rsuimelda.com

HASIL PEMERIKSAAN LABORATORIUM

No.Reg / No.RM : R116347/114243
Tanggal Masuk : 11/03/2024
Nama Pasien : HENINGSIH
Tanggal Lahir : 31/12/1963
Umr : 60 Tahun 2 Bulan
Jenis Kelamin : Perempuan
Alamat : JL.BAMBU II -A NO.05 DURIAN NEDAN TIMUR

Dokter Pengirim : dr. Lili Syarif Hidayatullah, Sp.PD
Ruang Perawatan : Ruang Rawat Sakura
Analisa : Kiki Juliana Sari, A.Md. AK
Tgl Periksa : 13/03/2024
Jam Terima Specimen : 13:45:00
Jam Selesai Hasil : 14:00:00

JENIS PEMERIKSAAN	HASIL	SATUAN	ANGKA NORMAL	METODE
HEMATOLOGI				
Darah Rutin				
Hemoglobin	9.5	g/dl	P: 13-18 W: 12-16	Canggih
Leukosit	100.000	/mm ³	4.000 - 11.000	
Jumlah Trombosit	22.6	/mm ³	150.000 - 450.000	
Eritrosit	2.77	Juta / mm ³	P: 4.2 - 5.6 W: 3.6-4.7	
Interpretasi Klinis :			P: 4.50 - 4.60 W: 4.10-5.10	
Trombositopenia			Medan, 13/03/2024 Salam Sejahtera	

RSU IMELDA PEKERJA INDONESIA
Jln. Bilal No.24, Palo Brayat Darat I, Kec. Medan Timur, Sumut
Email : imeldagood2018@gmail.com - Telp : 061 6610072- Website :
rsuimelda.com

HASIL PEMERIKSAAN LABORATORIUM

No.Reg / No.RM : R116347/114243
Tanggal Masuk : 11/03/2024
Nama Pasien : HENINGSIH
Tanggal Lahir : 31/12/1963
Umr : 60 Tahun 2 Bulan
Jenis Kelamin : Perempuan
Alamat : JL.BAMBU II -A NO.05 DURIAN NEDAN TIMUR

Dokter Pengirim : dr. Hidayat
Ruang Perawatan : Instalasi Gawat Darurat (IGD)
Analisa : Kiki Juliana Sari, A.Md. AK
Tgl Periksa : 11/03/2024
Jam Terima Specimen : 23:30:00
Jam Selesai Hasil : 23:45:00

JENIS PEMERIKSAAN	HASIL	SATUAN	ANGKA NORMAL	METODE
ANALISA URINE				
Utes Rutin				
Warna	Kuning Keras		Kuning Jernih	
pH	6.0		5 - 7	
Bersih Jernih (BJ)	Negatif		Negatif	
Reaksi	Negatif		Negatif	
Nilai	(+++)	Positif	Negatif	
Protein	Negatif		Negatif	
Urobilogen	Negatif		Negatif	
Bilirubin	(+++)	Positif	Negatif	
Darah	(+)	Positif	Negatif	
Leukosit	Negatif		Negatif	
Keton	2 +		< 3	
Leukosit	5 - 16		< 3	
Eritrosit	3 - 5			
Epitel				
Crystal				
Interpretasi Klinis :			Medan, 11/03/2024 Salam Sejahtera	
Procuria = Hemoglobinuria + Leukosituria				

RSU IMELDA PEKERJA INDONESIA
Jln. Bilal No.24, Palo Brayat Darat I, Kec. Medan Timur, Sumut
Email : imeldagood2018@gmail.com - Telp : 061 6610072- Website :
rsuimelda.com

HASIL PEMERIKSAAN LABORATORIUM

No.Reg / No.RM : R116347/114243
Tanggal Masuk : 11/03/2024
Nama Pasien : HENINGSIH
Tanggal Lahir : 31/12/1963
Umr : 60 Tahun 2 Bulan
Jenis Kelamin : Perempuan
Alamat : JL.BAMBU II -A NO.05 DURIAN NEDAN TIMUR

Dokter Pengirim : dr. Lili Syarif Hidayatullah, Sp.PD
Ruang Perawatan : Ruang Rawat Sakura
Analisa : Ika Yanto, A.Md. Ika
Tgl Periksa : 13/03/2024
Jam Terima Specimen : 16:00:00
Jam Selesai Hasil : 16:15:00

JENIS PEMERIKSAAN	HASIL	SATUAN	ANGKA NORMAL	METODE
HEMATOLOGI				
Darah Lengkap				
Hemoglobin	8.8	g/dl	P: 13-18 W: 12-16	Canggih
Leukosit	5.2	10 ³ /ul	4 - 11	
Jumlah Trombosit	125.000	/mm ³	140.000 - 450.000	
Hematokrit	21.5	%	P: 42 - 56 W: 36-47	
Eritrosit	2.76	Juta / mm ³	P: 4.50 - 4.60 W: 4.10-5.10	
MCV	81.6	um ³	81 - 99	
MCH	29.4	Pg	27.0 - 31.0	
MCHC	34.8	g/dl	32.0 - 36.0	
RDW	14.4	%	11.5 - 13.8	
PDW	11.4	%	10.0 - 16.0	
MPV	8.5	um ³	8.5 - 11.0	
PCT	0.10	%	0.08 - 0.50	
Retikuli	5.3	%	1 - 3	
Basofil	0	%	0 - 1	
Neutrofil (abs)	2.8	10 ³ /ul	1.56 - 6.13	
Limfosit	54.4	%	50 - 70	
Monosit	30.3	%	20 - 40	
Leukosit (abs)	10.0	%	2 - 8	
Interpretasi Klinis :	1.6	10 ³ /ul	1.8 - 3.74	
Trombositopenia			Medan, 13/03/2024 Salam Sejahtera	

RSU IMELDA PEKERJA INDONESIA
Jln. Bilal No.24, Palo Brayat Darat I, Kec. Medan Timur, Sumut
Email : imeldagood2018@gmail.com - Telp : 061 6610072- Website :
rsuimelda.com

HASIL PEMERIKSAAN LABORATORIUM

No.Reg / No.RM : R116347/114243
Tanggal Masuk : 11/03/2024
Nama Pasien : HENINGSIH
Tanggal Lahir : 31/12/1963
Umr : 60 Tahun 2 Bulan
Jenis Kelamin : Perempuan
Alamat : JL.BAMBU II -A NO.05 DURIAN NEDAN TIMUR

Dokter Pengirim : dr. Lili Syarif Hidayatullah, Sp.PD
Ruang Perawatan : Ruang Rawat Sakura
Analisa : Kiki Juliana Sari, A.Md. AK
Tgl Periksa : 13/03/2024
Jam Terima Specimen : 11:16:00
Jam Selesai Hasil : 11:29:00

JENIS PEMERIKSAAN	HASIL	SATUAN	ANGKA NORMAL	METODE
ELEKTROLIT				
Elektrolit Lengkap				
Natrium	132	mmol/L	135 - 150	TSE
Kalium	3.6	mmol/L	3.6 - 5.5	
Chlorida	104	mmol/L	96 - 108	
Interpretasi Klinis :			Medan, 13/03/2024 Salam Sejahtera	

RSU IMELDA PEKERJA INDONESIA
Jln. Bilal No.24, Palo Brayat Darat I, Kec. Medan Timur, Sumut
Email : imeldagood2018@gmail.com - Telp : 061 6610072- Website :
rsuimelda.com

HASIL PEMERIKSAAN LABORATORIUM

No.Reg / No.RM : R116347/114243
Tanggal Masuk : 11/03/2024
Nama Pasien : HENINGSIH
Tanggal Lahir : 31/12/1963
Umr : 60 Tahun 2 Bulan
Jenis Kelamin : Perempuan
Alamat : JL.BAMBU II -A NO.05 DURIAN NEDAN TIMUR

Dokter Pengirim : dr. Lili Syarif Hidayatullah, Sp.PD
Ruang Perawatan : Ruang Rawat Sakura
Analisa : Ika Yanto, A.Md. Ika
Tgl Periksa : 13/03/2024
Jam Terima Specimen : 13:11:17
Jam Selesai Hasil : 13:25:00

JENIS PEMERIKSAAN	HASIL	SATUAN	ANGKA NORMAL	METODE
HEMATOLOGI				
Darah Rutin				
Hemoglobin	10.3	g/dl	P: 13-18 W: 12-16	Canggih
Leukosit	9.100	/mm ³	4.000 - 11.000	
Jumlah Trombosit	102.000	/mm ³	150.000 - 450.000	
Hematokrit	26.6	%	P: 42 - 56 W: 36-47	
Eritrosit	3.26	Juta / mm ³	P: 4.50 - 4.60 W: 4.10-5.10	
Interpretasi Klinis :			Medan, 13/03/2024 Salam Sejahtera	

BUKA
24 JAM

Laboratorium Klinik Thamrin

Jl. Thamrin No.72/38-BB Medan ☎ (061) 4530739 - 4571734 📠 (061) 4535740
HP. 0853 7012 4865 E-mail : admin.thm@labthamrin.co.id

NAMA PASIEN : HENINGSIH
TGL LAHIR / UMUR : 31-12-1963 / 60 Tahun 1 Bulan 19 Hari
JENIS KELAMIN : PEREMPUAN
AMAT : JL BAMBUI II-A NO 5

KODE LAB : 117619024
TANGGAL : 19-02-2024 18:27
DOKTER : Dr. JULIUS CHANDRA M.Biomed (AAM), AIFO-K

ULTRASONOGRAPHY REPORT

Ty yth,
Hasil pemeriksaan USG Kidney - Bladder :

Ginjal kanan dan Ginjal kiri :
Ukuran normal, intensitas echocortex maupun batas sinus cortex normal,
tidak di jumpai pelebaran system pelvicalyceal, tampak batu di kedua Ginjal
Bladder :
Berdinding reguler, tidak dijumpai bayangan batu/massa/additional defect.

Kesimpulan
Nephrolithiasis multiple Ginjal kanan uk terbesar 5 mm tanpa menyebabkan obstruksi.
Nephrolithiasis Ginjal kiri uk 6 mm , tanpa menyebabkan obstruksi.

No Reg / RM : 16347 / 114243
Nama Pasien : HENINGSIH
Tgl Lahir : 31/12/1963
Jenis Kelamin : Perempuan

RM 77
Revisi 2023
Halaman - 1

12/03/2024 / 00:00:00 WIB
16/03/2024 / 16:00:00 Wita
Ruang Rawat Sakura / Kelas III

RINGKASAN PASIEN KELUAR (DISCHARGE SUMMARY)

Mual(+), muntah(+), riwayat BAK merah(+) pinggang sakit hingga ke kandung kemih, demam(+),
lancar dan terasa panas serta keruh selama 1 minggu, riwayat BAK merah(+) pinggang sakit hingga ke
kaki bengkok(-).

Suhu : 38.2 °C Tinggi Badan : 152 Cm
Nadi : 110 x/l Tekanan Darah : 139/92 mmHg. Berat Badan : 68 Kg. Respirasi : 20 x/l GCS
(E,V,M) : 15, Kesadaran : CM
Abdomen : Tapping pain(+), nyeri simpatis(+), nyeri epigastrik(+)

Tgl. 12/03/2024 :
- THORAX (PA)
Kesimpulan : Cardiomegali.
Bronchopneumonia
- CT WHOLE ABDOMEN
Kesimpulan : Nephrolithiasis bilateral multiple,
Cysta liver. Tidak tampak pembesaran KGB paraaorta dan parailica maupun Massa intraabdominal.
Leukosit : 3.3 /uL, jumlah trombosit : 110.000 / mm3. Natrium : 125 mmol/L. Urine rutin -> Kuning
keruh, protein : (+++) positif, darah : (+++) positif, Leukosit : (+) positif.

ISK + BSK + Obs febris ec DHE + Hyponatremia

Pengobatan : NACL 0.9% 500 ML INF, CEFTRIAXONE 1 GR INJ, NACL 3% INF, NORAGES 2 ML INJ,
ONDANSETRON 4 MG INJ, KANITIDIN 25 MG/ML INJ, RINGER LACTAT 500 MG INF

Tgl. 12/03/2024 Mual muntah dalam 4 hari. Mual makin berat sejak sore ini. Mual bila makan atau
minum. BAK masih lancar dan terasa panas serta keruh selama 1 minggu, riwayat BAK merah(+)
pinggang sakit hingga ke kandung kemih selama 1 minggu ini, demam(+), TD : 120/80mmHg, HR : 58x/l,
RR : 20x/l, Temp : 38°C. IVfd nacl 3% 1 fls -> sedang berjalan.

Tgl. 13/03/2024 Mual(+), muntah(+), BAK berdarah(+), nyeri pinggang(+), TD : 120/80mmHg, HR :
60x/l, RR : 20x/l, Temp : 36.5°C. Skala nyeri 3. HB : 9.5 g/dl, jumlah trombosit : 100.000 / mm3.
Tgl. 14/03/2024 Nyeri pinggang(+), mual(+), muntah(-), BAK berdarah(+), TD : 140/115mmHg, HR :
86x/l, RR : 20x/l, Temp : 36.6°C.

Tgl. 15/03/2024 Nyeri pinggang(+), mual(+), BAK berdarah(+), TD : 116/72mmHg, HR : 85x/l, RR : 20x/l,
Temp : 36.3°C. R/ESWL dari poli urologi perbaikan k/u sesuai dr.Sp.PD. HB : 6.8 g/dl, jumlah trombosit :
125.000 / mm3.

Tgl. 16/03/2024 Nyeri pinggang ber(-), mual(-), muntah(-), BAK berdarah ber(-), TD : 144/93mmHg, HR :
99x/l, RR : 20x/l, Temp : 36.4°C. Pasien boleh PBJ.

Nefrolithiasis + Hyponatremia

PBJ membaik : DOMPERIDONE 10 MG TAB, EPERISON HCL 50 MG TAB, MECOBALAMIN 500 MCG
CAP, NATRIUM DIKLOFENAC 50 MGTAB, OMEPRAZOLE 20 MG TAB, SUCRALFATE 100 MG SYR.

Kontrol Ke Poliklinik Spesialis Urologi Tgl : 21/03/2024

- Makan makanan yang bergizi
- Banyak istirahat
- Hindari stres
- Konsumsi obat sesuai aturan dokter
- Kontrol sesuai jadwal

Kasus 20

RSU IMELDA PEKERJA INDONESIA
No. R. Medis: 252078
Nama: SADIRAN
Tgl. Lahir: 25/01/1977
RM 36
Revisi 02/2019

ELECTROCARDIOGRAPHIC REPORT

Tanggal: 20-02-2024 Pukul: 10.20

PHYSICAL DATE
Height: 160 cm Weight: 52 kg BP: 100/60 mmHg

AUSCULTATION AND OTHER TEST

Rhythm: Normal QRS Rate: 76 QRS Axis: N T Axis:
Position: P: T: U:
QR: QRS Width: VAT: Qt:
ST: Q Wave: R Wave: S Wave:
Transitional Zone:

CONCLUSIONS: Normal

Remark:

RSU IMELDA PEKERJA INDONESIA
No. R. Medis: 252078
Nama: SADIRAN
Tgl. Lahir: 25/01/1977
RM 36
Revisi 02/2019

ELECTROCARDIOGRAPHIC REPORT

Tanggal: 23-02-2024 Pukul: 06.00

PHYSICAL DATE
Height: 160 cm Weight: 52 kg BP: 100/60 mmHg

AUSCULTATION AND OTHER TEST

Rhythm: Normal QRS Rate: 84 QRS Axis: N T Axis:
Position: P: T: U:
QR: QRS Width: VAT: Qt:
ST: Q Wave: R Wave: S Wave:
Transitional Zone:

CONCLUSIONS: Normal

Remark:

RSU IMELDA PEKERJA INDONESIA
Jln. Bilal No.24, Pulo Brayan Darat I, Kec. Medan Timur, Sumut
Email: imeldagood2018@gmail.com - Telp: 061 6610072- Website: rsuimelda.com

HASIL PEMERIKSAAN LABORATORIUM

No. Reg / No. RM: R113197/252078
Tanggal Masuk: 20/02/2024
Nama Pasien: SADIRAN
Tanggal Lahir: 25/01/1977
Jenis Kelamin: Laki-Laki
Umur: 47 Tahun 0 Bulan

Dokter Pengirim: dr. Lili Syarif Hidayatullah, Sp.PD
Ruang Perawatan: Ruang Rawat Kencing
Analisis: Monica Nila Sari Tarigan, Amd. AK
Tgl Periksa: 23/02/2024
Jam Terima Spesimen: 21:20:00
Jam Selesai Hasil: 21:40:00

JL. RAWE II LINGKUNGAN 4, TANGKAHAN, MEDAN LABUHAN KOTA MEDAN

JENIS PEMERIKSAAN	HASIL	SATUAN	ANGKA NORMAL	METODE
HEMATOLOGI				
Hemoglobin Post Transfusi	8.5	g/dl	P: 13-18 W: 12-16	Canggih

Medan, 23/02/2024
Salim Sejawan
dr. FANI ADE IRMA, SP.PK

RSU IMELDA PEKERJA INDONESIA
Jln. Bilal No.24, Pulo Brayan Darat I, Kec. Medan Timur, Sumut
Email: imeldagood2018@gmail.com - Telp: 061 6610072- Website: rsuimelda.com

UNIT RADIOLOGI

No. Reg / No. RM: R113197/252078
Tanggal Masuk: 20/02/2024
Nama Pasien: SADIRAN
Tanggal Lahir: 25/01/1977 / 47 Tahun
Jenis Kelamin: Laki-Laki
Alamat: JL. RAWE II LINGKUNGAN 4, TANGKAHAN, MEDAN LABUHAN KOTA MEDAN
Dokter Pengirim: dr. Hidayat
Ruang Perawatan: Ruang Rawat Kencing
Tanggal Periksa: 20/02/2024 - 07:08:08
Radiografer: Cut Ti Indika

RADIOLOGI REPORT

THORAX (AP)

Keterangan
Cor: Ukuran membesar (CTR: +/-60%)
Sine dan diafragma normal
Trachea tampak simetris
Paru: Tampak bercak berupa infiltrat pada kedua paruhiler
Tidak tampak effusi pleura
Corakan broncho vascular bertambah

Kesimpulan
Cardiomegali
Pneumonia

Medan, 20/02/2024

Kasus 21

RSU MELDA PEKERJA INDONESIA		Tgl Lahir	: 31/01/1950
		Jenis Kelamin	: Laki-Laki

LAPORAN PEMBEDAHAN DAN INSTRUKSI PASCA BEDAH			
Operator Anastesi		dr. Aswadi Tanjung, Sp.B (K)V	Asisten Instrumen Penata Anastesi
Diagnosis Pra Bedah :		CKD ON HD	Tgl Pembedahan
Diagnosis Pasca Bedah :		Post Operasi AV Shunt + CKD ON HD	Mulai Jam Selesai Jam Lama Pembedahan
Indikasi Pembedahan :		AV Shunt	☐ Emergensi ☒ Elektif
Transfusi		:	☐ Kecil ☐ Sedang ☒ Besar ☒ Khusus
		Jenis Implan	:

URAIAN PEMBEDAHAN	
dalam lokal anastesi pergelangan tangan kiri Insisi transver → anastomosis end to side Vena cephalica dan arteri radialis → thrill + Rawat perdarahan Luka operasi ditutup lapis demi lapis Tutup kain steril Balut elastis verban.	
Komplikasi Pembedahan :	
Jaringan ke Patologi	
☒ Tidak ☐ Ya	Tanggal
Jenis jaringan yang dikirim :	
Label Pasien Sudah Ditempel	☐ Sudah ☐ Belum
	Cairan yang Keluar Darah : 10 cc Urine : Lain-Lain :

INSTRUKSI PASCA BEDAH	
Observasi	
Cairan Parenteral (IVFD)	
obat-Obatan	- Cefixime 2x100 mg - Paracetamol 3x500 mg - Simarc 1x2 mg
Makan/ minum	

Kasus 22

RUMAH SAKIT UMUM IMELDA PEKERJA INDONESIA		No. R. Medis Nama Tgl. Lahir		JUNIAWI SARAGIH 19/06/1968		RM 36 Revisi 02/2019	
ELECTROCARDIOGRAPHIC REPORT							
Tanggal : 7/8/2023		Pukul : 09.10 WIB					
PHYSICAL DATA							
Height : 162 cm		Weight : 60 kg		BP : 150/90 mmHg			
AUSCULTATION AND OTHER TEST							
Rhythm : <i>Normal</i>	QRS Rate : 80	QRS Axis : <i>Normal</i>	T Axis : <i>Normal</i>				
Position : P	T	U					
QR : QRS Width : 110 ms	VAT : 110 ms	Qt : 110 ms					
ST : Q Wave : <i>Small</i>	R Wave : <i>Normal</i>	S.Wave : <i>Normal</i>					
Transitional Zone : <i>Normal</i>							
CONCLUSIONS : <i>Normal</i>							
Remark : <i>Terima kasih,</i>							

RUMAH SAKIT UMUM IMELDA PEKERJA INDONESIA		BAGIAN RADIOLOGI	
Jl. Bilal No. 24 P. Brayan Unit I Medan 20230 Telp (061) 6610072-661380 Fax (061) 6618457			
		MEDAN, 01/08/2023 Kepada Yth. dr. Hidayat, M.Kes Di Tempat	
Bersama ini kami sampaikan hasil pemeriksaan Radiologi a/n : Ref. No. : 5104.07.23.RAD Nama : JUNIAWI SARAGIH No. Medical : 00294048 Tanggal Lahir : 19/06/1968 Riwayat Klinis : ISK & BSK			
RADIOLOGI REPORT			
THORAX (PA)			
Keterangan : Cor: Ukuran normal Sinus dan diafragma normal Trachea tampak simetris Paru: Tidak tampak bercak infiltrat pada lapangan kedua paru. Tidak tampak effusi pleura. Corakan broncho vascular bertambah Kesimpulan : Bronchitis.			

RUMAH SAKIT UMUM IMELDA PEKERJA INDONESIA		BAGIAN RADIOLOGI	
Jl. Bilal No. 24 P. Brayan Unit I Medan 20230 Telp (061) 6610072-661380 Fax (061) 6618457			
		MEDAN, 01/08/2023 Kepada Yth. dr. Endi Prilansa Mahadi, Sp.U Di Tempat	
Bersama ini kami sampaikan hasil pemeriksaan Radiologi a/n : Ref. No. : 0392.08.23.USG Nama : JUNIAWI SARAGIH No. Medical : 00294048 Tanggal Lahir : 19/06/1968 Riwayat Klinis : BAK tersendat, BSK			
RADIOLOGI REPORT			
CT WHOLE ABDOMEN			
Keterangan : NCCT : Telah dilakukan Ct Scan Abdomen Non kontras potongan axial dengan ketebalan 5.0 dan 1.0 mm di peroleh hasil sbb : Hepar : Ukuran normal, parenchym homogen, tidak ada SOL, ductus biliaris intra dan extra hepatal normal, vena porta normal. Lien : Ukuran normal, parenchym homogen, vena lienalis normal, tidak ada SOL. Gall bladder : Ukuran normal, parenchym homogen, tidak ada SOL, tidak ada batu. Pancreas : Ukuran normal, parenchym homogen, ductus pancreaticus normal. Ginjal R-L : Outline irregular, echo parenchym meningkat, tidak tampak tanda - tanda bendungan pada kedua PCS dan ureter, tidak tampak batu didalamnya. Aorta : Tidak tampak pembesaran KGB paraaorta dan parailiaca. Blasis : Dinding menebal irregular, tidak tampak massa maupun batu didalamnya. Prostat : Ukuran membesar, tidak tampak massa didalamnya.			
Kesimpulan : Nefritis bilateral. Cystitis kronis dan BPH.			

RUMAH SAKIT UMUM IMELDA PEKERJA INDONESIA
BAGIAN RADIOLOGI
Jl. Bilal No. 24 P. Brayan Darat I Medan 20239
Telp (061) 6610072-661330 Fax (061) 6618457

MEDAN, 01/08/2023
Kepada Yth
dr. Endi Priansa Mahadi, Sp.U
Di Tempat

Bersama ini kami sampaikan hasil pemeriksaan Radiologi a/n :
Ref. No. : 0395.08.23.USG
Nama : JUNIAWI SARAGIH
No. Medical : 00294048
Tanggal Lahir : 10/06/1968
Jenis Kelamin : Laki - Laki

RADIOLOGI REPORT
USG KIDNEY & BLADDER
Pemeriksaan : Ginjal R-L : Outline irregular, echo parenchym meningkat, tidak tampak tanda - tanda bendungan pada kedua PCS dan ureter, tidak tampak batu didalamnya. Blass : Dinding sangat menebal irregular dengan suatu massa Uk +/- 1,51 x 1,53 cm pada buli - buli, tidak tampak batu.
Kesimpulan : Nefritis bilateral.
Cystitis dengan susp. Massa.

USG PROSTAT
Pemeriksaan : Prostat : Ukuran membesar (Uk +/- 3,90 x 3,27 x 4,43 cm) dengan kalsifikasi, tidak tampak massa.
Kesimpulan : BPH dengan Vol +/- 29,55 cm3.

No. Reg/ No. RM : R30000466998 / 00294048
Tanggal Masuk : 01/08/2023
Nama Pasien : JUNIAWI SARAGIH
Tgl. Periksa : 01/08/2023 09:51:35
Tgl. Lahir : 10/06/1968 00:00:00

Dokter Pengirim : dr. Hidayat, M.Kes
Ruangan Perawatan : Instalasi Gawat Darurat (IGD)
Analis : WINDA DAMANIK
Jam Penerimaan Spesimen : 09:15:14
Alamat : BANGUN PURBA DELI SERDANG

JENIS PEMERIKSAAN	HASIL	UNIT/ SATUAN	ANGKA NORMAL	METODE
ANALISA URINE				
Urine Rutine				
Warna	Kuning Keruh		Kuning Jernih	
pH	6.0		5 - 7	
Densitas (SG)	1.030		1.005 - 1.030	
Reduksi	(-) Negatif		Negatif	
Nitrit	(-) Negatif		Negatif	
Protein	(+) Positif		Negatif	
Urobilogen	(-) Negatif		Negatif	
Billrubin	(-) Negatif		Negatif	
Darah	(+++) Positif		Negatif	
Leukosit	(++) Positif		Negatif	
Keton	(-) Negatif		Negatif	
SEDIMEN :				
Leukosit	5 - 9		< 6	
Eritrosit	10 - 15		< 3	
Eubul	7 - 9			
Crystal	-			
TEST GULA DARAH				
Glukosa Ad Random	104	Mg/ dl	<200	
HAEMOGRAFI				
Hemoglobin	25	Mg/dl	13 - 50	
Creatinin	0.75	Mg/dl	P : 0.7 - 1.4 W : 0.6 - 1.1	
KONTROLIT				
Elektrolit Lengkap				
Natrium	133	mmol/ L	135 - 150	ISE
Kalium	3.6	mmol/ L	3.6 - 5.5	
Klorida	101	mmol/ L	96 - 108	

Interpretasi Klinik :
MEDAN, 01/08/2023

RSU IMELDA PEKERJA INDONESIA
Jl. Bilal No. 24, PULO BRAYAN DARAT I
MEDAN - 20239
Telp : 061 6610072
Fax : 061 6618457

RINGKASAN PASIEN KELUAR (DISCHARGE SUMMARY)

Tgl. Masuk	01/08/2023 09:05:00 WIB	No. RM	294048
Tgl. Keluar	04/08/2023 14:00:00 WIB	Nama	JUNIAWI SARAGIH
Tanggal/Kelas	Ruang Rawat Mawar/ Kelas I	Usia	55 Tahun
		Jenis Kelamin	Laki - Laki
Alasan Respon Di Rawat :	Nyeri BAK dan tersesat sendat (+), BAK terasa anyang anyangan (+), Mual (+), Demam meriang (+)		
Keperawatan	BAK nyeri dan tersesat sendat, dirasakan dalam 1 minggu ini, tidak BAK terasa anyang anyangan, mual gastritis.		
Pemeriksaan Fisik	Sensorium : cm, TD : 150/90 mmHg, Nadi : 86 x/m, Nafas : 20 x/m, Suhu : 36.8 C, RR : 69 kg, TB : 163 cm, Abdomen : supel, peristaltik (+), N. HLR tds. tapping plan (+), Skala nyeri : 3.		
Pemeriksaan Penunjang	Tgl 01/08/2023 : Darah Lengkap -> Hemoglobin : 12.8 g/dl, Eritrosit : 4.04 Juta/mm3, Urine Rutine -> Warna : Kuning keruh, Protein : (+), Darah : (+++), Leukosit : (+++), Natrium : 133 mmol/L - THORAX (PA) Kesimpulan : Bronchitis. - USG KIDNEY & BLADDER Kesimpulan : Nefritis bilateral. Cystitis dengan susp. Massa. - USG PROSTAT Kesimpulan : BPH dengan Vol +/- 29,55 cm3.		
Diagnosa Masuk	ISK + BSK + Gastritis		
Perawatan dan Obat	- Terapi : RINGER LACTAT 500 MG INF; KETOROLAC 30 MG INJ; RANITIDIN 25 MG/ML INJ; CEFTRIAXONE 1 GR INJ.		
Perubahan selama dirawat	- tgl 01/08/2023 -> pasien baru dari tgl tiba diruang mawar pukul 12.00 wib dengan keluhan BAK nyeri dalam 1 minggu ini, BAK terasa anyang anyangan (+), mual (+), demam meriang (+), skala nyeri : 3, TD : 150/90 mmHg, HR : 86 x/m, RR : 20 x/m, T : 36.8 C, CT WHOLE ABDOMEN -> Nefritis bilateral. Cystitis kronis dan BPH. - tgl 02/08/2023 -> nyeri perut (+), BAK tersesat-sendat (+), mual (+), skala nyeri : 3, TD : 143/66 mmHg, HR : 82 x/m, RR : 20 x/m, T : 37 C, anjur dari dr.sp.u -> inj. ketorolac 1 amp/8 jam, konsul dr.sp.pd - tgl 03/08/2023 -> nyeri ulu hati mulai berkurang (+), nyeri pinggang berkurang (+), skala nyeri : 2, TD : 147/89 mmHg, HR : 64 x/m, RR : 20 x/m, T : 36 C, anjur dari dr.sp.pd -> amoxicillin 1x5 mg - tgl 04/08/2023 -> nyeri ulu hati (-), nyeri pinggang (-), skala nyeri : 1, TD : 148/90 mmHg, HR : 80 x/m, RR : 20 x/m, T : 36.4 C, anjur dari dr.sp.pd -> os sudah baik pti dengan terapi ranitidine 1x10 mg, amoksisilin 1x5 mg, ceftriaxone 2x200 mg, ketorolac 2x1 mg, lamisolan 1x1 mg.		
Diagnosa Akhir	Cystitis + Dyspepsia + Hipertensi		
Keperawatan dan Obat	Pti dengan membaik Obat pulang -> CEFTRIAXONE 200 MG CAP, AMOKSISILIN 5 MG TAB, RANITIDIN 25 MG/ML INJ, KETOROLAC 30 MG TAB, RANITIDIN 25 MG TAB, AMOKSISILIN 5 MG TAB, RANITIDIN 25 MG TAB, RANITIDIN 25 MG TAB.		
Perawatan Tindak Lanjut	Kontrol ulang ke Poliklinik Urologi tgl 10/08/2023		
Keperawatan dan Obat	Anjuran yang diberikan untuk pasien - istirahat yang cukup - makan makanan yang bergizi - minum obat secara rutin - kontrol ulang sesuai jadwal		

Halaman 1/2

RSU IMELDA PEKERJA INDONESIA
Jl. Bilal No. 24, PULO BRAYAN DARAT I
MEDAN - 20239
Telp : 061 6610072
Fax : 061 6618457

PEMERIKSAAN LABORATORIUM

No. Reg/ No. RM : R30000466998 / 00294048
Tanggal Masuk : 01/08/2023
Nama Pasien : JUNIAWI SARAGIH
Tgl. Periksa : 01/08/2023 09:51:15
Tgl. Lahir : 10/06/1968 00:00:00

Dokter Pengirim : dr. Hidayat, M.Kes
Ruangan Perawatan : Instalasi Gawat Darurat (IGD)
Analis : WINDA DAMANIK
Jam Penerimaan Spesimen : 09:15:14
Alamat : BANGUN PURBA DELI SERDANG

JENIS PEMERIKSAAN	HASIL	UNIT/ SATUAN	ANGKA NORMAL	METODE
HEMATOLOGI				
Darah Lengkap				
Hemoglobin	12.8	g/dl	P: 13-18 W: 12-16	Canggih
Leukosit	9.6	10 ³ /ul	4 - 11	
Jumlah Trombosit	297.000	/mm3	140.000 - 450.000	
Hematokrit	38.0	%	P: 42 - 56 W: 36-47	
Eritrosit	4.04	Juta / mm3	P: 4.50 - 4.60 W: 4.10-5.10	
MCV	93	um3	81 - 99	
MCH	31.7	Pgr	27.0 - 31.0	
MCHC	33.8	g/ dl	32.0 - 36.0	
RDW	12.7	%	11.5 - 15.0	
PDW	9.7	%	10.0 - 18.0	
MPV	7.6	um3	6.5 - 11.0	
CT	0.220	%	0.100 - 0.500	
Hitung Jenis Leukosit				
Eosinofil	2.4	%	1 - 3	
Basofil	0	%	0 - 1	
Neutrofil (abs)	6.5	10 ³ / ul	1,56 - 6,13	
Neutrofil	66.1	%	50 - 70	
Limfosit	23.5	%	20 - 40	
Monosit	8.0	%	2 - 8	
Limfosit (abs)	2.2	10 ³ / ul	1.8 - 3.74	

Kasus 23

RSU IMELDA PEKERJA INDONESIA

No. R. : 304599
Nama : AISYAH
Tgl. Lahir : 21.08.1958

RM 36

Revisi 02/2019

ELECTROCARDIOGRAPHIC REPORT

Tanggal : 27/03/2024
Pukul : 09.50 : 00

PHYSICAL DATA

Height : 154
Weight : 41
BP : 120/86 mmHg

AUSCULTATION AND OTHER TEST



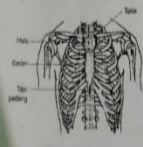

Rhythm : Normal
QRS Rate : 80
QRS Axis : R
T Axis : U

Position : P
QRS Width : VAT
Q Wave : R Wave : S Wave : Transitional Zone :

CONCLUSIONS

Remark :

RSU IMELDA PEKERJA INDONESIA

Jln. Bilal No.24, Pulo Brayan Darat I, Kec. Medan Timur, Sumut
Email : imeldagood2018@gmail.com - Telp : 061 6610072- Website : rsumelda.com

RI18588-304599

UNIT RADIOLOGI

No.Reg / No.RM : RI18588/304599
Tanggal Masuk : 27/03/2024
Nama Pasien : AISYAH
Tanggal Lahir : 21/08/1958 / 65 Tahun
Jenis Kelamin : Perempuan
Alamat : DUSUN III SEI NADORAS KEC BANDAR PASIR MANDOGI
Data Klinis : CKD stage 5

Dokter Pengirim : dr. Hidayat
Ruang Perawatan : Ruang Rawat Anggrek
Tanggal Periksa : 27/03/2024 - 05.03.05
Radiografer : Cut Tri Indika

RADIOLOGI REPORT

THORAX (AP)

Keterangan

Cor : Ukuran normal
Sinus dan diafragma normal
Trachea tampak simetris
Para : Tampak gambaran berupa infiltrat pada parahiler kanan
Tidak tampak effusi pleura
Corakan broncho vascular bertambah

Kesimpulan

Pneumonia.

Medan, 27/03/2024
Salam Sejahtera

RSU IMELDA PEKERJA INDONESIA

Jln. Bilal No.24, Pulo Brayan Darat I, Kec. Medan Timur, Sumut
Email : imeldagood2018@gmail.com - Telp : 061 6610072- Website : rsumelda.com

RI18588-304599

UNIT RADIOLOGI

No.Reg / No.RM : RI18588/304599
Tanggal Masuk : 27/03/2024
Nama Pasien : AISYAH
Tanggal Lahir : 21/08/1958 / 65 Tahun
Jenis Kelamin : Perempuan
Alamat : DUSUN III SEI NADORAS KEC BANDAR PASIR MANDOGI
Data Klinis : CKD STAGE 5

Dokter Pengirim : dr. Lili Syarif Hidayatullah, Sp.PD
Ruang Perawatan : Ruang Rawat Anggrek
Tanggal Periksa : 27/03/2024 - 10.21.54
Radiografer : Nur Fajri Hayati S

RADIOLOGI REPORT

USG KIDNEY & BLADDER

Keterangan

Ginjal R/L : Ukuran kedua ginjal mengecil (Ginjal kanan +/- 7,59 X 4,69cm dan Ginjal kiri +/- 7,93x 3,04 cm) outline irregular, echo parenchym meningkat, batas sinus echo complex tidak jelas, tidak tampak tanda-tanda bendungan pada kedua pes dan ureter, tidak tampak batu dan massa.
Blasa : Ukuran normal, tidak tampak batu dan massa.

Kesimpulan

Proses kronis parenchym kedua ginjal (GGK).
Contracted kidney bilateral.

Medan, 27/03/2024
Salam Sejahtera

dr. Robert Sinurat, Sp.Rad

RSU IMELDA PEKERJA INDONESIA

Jln. Bilal No.24, Pulo Brayan Darat I, Kec. Medan Timur, Sumut
Email : imeldagood2018@gmail.com - Telp : 061 6610072- Website : rsumelda.com

RI18588-304599

HASIL PEMERIKSAAN LABORATORIUM

No.Reg / No.RM : RI18588/304599
Tanggal Masuk : 27/03/2024
Nama Pasien : AISYAH
Tanggal Lahir : 21/08/1958
Umur : 65 Tahun 7 Bulan
Jenis Kelamin : Perempuan
Alamat : DUSUN III SEI NADORAS KEC BANDAR PASIR MANDOGI

Dokter Pengirim : dr. Lili Syarif Hidayatullah, Sp.PD
Ruang Perawatan : Ruang Rawat Anggrek
Analisis : Ita Yunita, A Md.kes
Tgl Periksa : 30/03/2024
Jam Terima Specimen : 12.20.00
Jam Selesai Hasil : 12.40.00

JENIS PEMERIKSAAN	HASIL	SATUAN	ANGKA NORMAL	METODE
HEMATOLOGI				
Darah Lengkap				
Hemoglobin	10.8	g/dl	P: 13-18 W: 12-16	Canggih
Leukosit	10.8	10 ³ /uL	4 - 11	
Jumlah Trombosit	271.000	/mm3	140.000 - 450.000	
Hematokrit	32.5	%	P: 42 - 56 W: 36-47	
Eritrosit	4.04	Juta /mm3	P: 4.50 - 4.60 W: 4,10-5,10	
MCV	80.4	um3	81 - 99	
MCH	26.7	pg	27.0 - 31.0	
MCHC	33.3	g/ dl	32.0 - 36.0	
RDW	16.0	%	11.5 - 15.0	
PDW	9.2	%	10.0 - 18.0	
MPV	7.3	um3	6.5 - 11.0	
PCT	0.20	%	0.100 - 0.500	
Eosinofil	3.7	%	1 - 3	
Basofil	0	%	0 - 1	
Neutrofil (abs)	3.5	10 ³ / uL	1.56 - 6.13	
Leukosit	32.7	%	50 - 70	
Monosit	18.0	%	20 - 40	
Limfosit (abs)	5.0	10 ³ / uL	2 - 8	
Interpretasi Klinik :			1.8 - 3.74	

Medan, 30/03/2024
Salam Sejahtera

RSU IMELDA PEKERJA INDONESIA
Jln. Bilal No.24, Palo Brayan Darat I, Kec. Medan Timur, Sumut
Email : imeldagood2018@gmail.com - Telp : 061 6610072- Website :
rsumelda.com

RJ18588-304599

HASIL PEMERIKSAAN LABORATORIUM

No.Reg / No.RM : RJ18588/304599
Tanggal Masuk : 27/03/2024
Nama Pasien : AISYAH
Tanggal Lahir : 21/08/1958
Umur : 65 Tahun 7 Bulan
Jenis Kelamin : Perempuan
Alamat : DUSUN III SEI NADORAS KEC BANDAR PASIR MANDIOGE

Dokter Pengirim : dr. Elhar Dedi Saputra Hariswara
Ruang Perawatan : Instalasi Gawat Darurat (IGD)
Analisa : Ibu Yunita, A.Md.kes
Tgl Periksa : 27/03/2024
Jam Terima Specimen : 05:00:00
Jam Selesai Hasil : 05:29:00

JENIS PEMERIKSAAN	HASIL	SATUAN	ANGKA NORMAL	METODE
HEMATOLOGI				
Derah Lengkap				
Leukosit	7.0	μL	P: 13-18 W: 12-16	Canggih
Jumlah Trombosit	10.0	$10^3/\mu\text{L}$	4-11	
Hemoglobin	418.000	/mm3	140.000-450.000	
Hematokrit	30.8	%	P: 42-56 W: 36-47	
Eritrosit	2.70	Juta/mm^3	P: 4.50-4.60 W: 4.10-5.10	
MCV	77.2	fm^3	81-99	
MCH	26.2	Pg	27.0-31.0	
MCHC	33.9	g/dL	32.0-36.0	
RDW	14.5	%	11.5-15.0	
PDW	8.9	%	10.0-18.0	
MPV	6.7	fm^3	6.5-11.0	
PLT	0.28	%	0.100-0.500	
Platelet	5.2	%	1-3	
Neutrofil	0	%	0-1	
Neutrofil (abs)	3.9	$10^3/\mu\text{L}$	1.56-6.13	
Limfosit	38.8	%	20-40	
Limfosit (abs)	30.0	%	2-8	
Monosit	20.0	%	1.8-3.74	
Monosit (abs)	3.6	$10^3/\mu\text{L}$		
ELEKTROLIT				
Elektrolit Lengkap				
Natrium	126	mmol/L	135-150	ISE
Kalium	3.7	mmol/L	3.6-5.5	
Kalsium	99	mmol/L	96-108	
Magnesium	155	Mg/dL	~200	
Fosfor	169	Mg/dL	13-50	
Kreatinin	6.01	Mg/dL	P: 0.7-1.4 W: 0.6-1.1	

Interpretasi Klinis :
Medan, 27/03/2024
Solusi Sejahtera

RSU IMELDA PEKERJA INDONESIA
Jln. Bilal No.24, Palo Brayan Darat I, Kec. Medan Timur, Sumut
Email : imeldagood2018@gmail.com - Telp : 061 6610072- Website :
rsumelda.com

RJ18588-304599

HASIL PEMERIKSAAN LABORATORIUM

No.Reg / No.RM : RJ18588/304599
Tanggal Masuk : 27/03/2024
Nama Pasien : AISYAH
Tanggal Lahir : 21/08/1958
Umur : 65 Tahun 7 Bulan
Jenis Kelamin : Perempuan
Alamat : DUSUN III SEI NADORAS KEC BANDAR PASIR MANDIOGE

Dokter Pengirim : dr. Lili Syarif Hidayatullah, Sp.PD
Ruang Perawatan : Ruang Rawat Anggrek
Analisa : Fakhri Nasya Sulaiman, A.Md.kes
Tgl Periksa : 29/03/2024
Jam Terima Specimen : 06:00:00
Jam Selesai Hasil : 06:30:00

JENIS PEMERIKSAAN	HASIL	SATUAN	ANGKA NORMAL	METODE
ELEKTROLIT				
Elektrolit Lengkap				
Natrium	134	mmol/L	135-150	ISE
Kalium	3.9	mmol/L	3.6-5.5	
Kalsium	106	mmol/L	96-108	
Magnesium				
Fosfor				
Kreatinin				

Interpretasi Klinis :
Medan, 29/03/2024
Solusi Sejahtera

RSU IMELDA PEKERJA INDONESIA
Jln. Bilal No.24, Palo Brayan Darat I, Kec. Medan Timur, Sumut
Email : imeldagood2018@gmail.com - Telp : 061 6610072- Website :
rsumelda.com

RJ18588-304599

HASIL PEMERIKSAAN LABORATORIUM

No.Reg / No.RM : RJ18588/304599
Tanggal Masuk : 27/03/2024
Nama Pasien : AISYAH
Tanggal Lahir : 21/08/1958
Umur : 65 Tahun 7 Bulan
Jenis Kelamin : Perempuan
Alamat : DUSUN III SEI NADORAS KEC BANDAR PASIR MANDIOGE

Dokter Pengirim : dr. Lili Syarif Hidayatullah, Sp.PD
Ruang Perawatan : Ruang Rawat Anggrek
Analisa : Monica Nila Sari Tanjung, AMI AK
Tgl Periksa : 27/03/2024
Jam Terima Specimen : 11:00:00
Jam Selesai Hasil : 11:20:00

JENIS PEMERIKSAAN	HASIL	SATUAN	ANGKA NORMAL	METODE
ANALISA URINE				
Urine Rutine				
Warna	Kuning Jernih		Kuning Jernih	
pH	6.0		5-7	
Barat Jenis (Bj)	1.015		1.005-1.030	
Reaksi	Negatif		Negatif	
Nitrit	Negatif		Negatif	
Protein	Negatif		Negatif	
Urobilogen	Negatif		Negatif	
Bilirubin	Negatif		Negatif	
Darah	Negatif		Negatif	
Leukosit	Negatif		Negatif	
Keton	Negatif		Negatif	
Laktosa	3-5		<6	
Enzim	2-3		<3	
Erytrof	1-3			
Cystal	-			

Interpretasi Klinis :
Medan, 27/03/2024
Solusi Sejahtera

RSU IMELDA PEKERJA INDONESIA
Jln. Bilal No.24, Palo Brayan Darat I, Kec. Medan Timur, Sumut
Email : imeldagood2018@gmail.com - Telp : 061 6610072- Website :
rsumelda.com

RJ18588-304599

HASIL PEMERIKSAAN LABORATORIUM

No.Reg / No.RM : RJ18588/304599
Tanggal Masuk : 27/03/2024
Nama Pasien : AISYAH
Tanggal Lahir : 21/08/1958
Umur : 65 Tahun 7 Bulan
Jenis Kelamin : Perempuan
Alamat : DUSUN III SEI NADORAS KEC BANDAR PASIR MANDIOGE

Dokter Pengirim : dr. Lili Syarif Hidayatullah, Sp.PD
Ruang Perawatan : Ruang Rawat Anggrek
Analisa : Monica Nila Sari Tanjung, AMI AK
Tgl Periksa : 27/03/2024
Jam Terima Specimen : 11:00:00
Jam Selesai Hasil : 11:20:00

JENIS PEMERIKSAAN	HASIL	SATUAN	ANGKA NORMAL	METODE
ANALISA URINE				
Urine Rutine				
Warna	Kuning Jernih		Kuning Jernih	
pH	6.0		5-7	
Barat Jenis (Bj)	1.015		1.005-1.030	
Reaksi	Negatif		Negatif	
Nitrit	Negatif		Negatif	
Protein	Negatif		Negatif	
Urobilogen	Negatif		Negatif	
Bilirubin	Negatif		Negatif	
Darah	Negatif		Negatif	
Leukosit	Negatif		Negatif	
Keton	Negatif		Negatif	
Laktosa	3-5		<6	
Enzim	2-3		<3	
Erytrof	1-3			
Cystal	-			

Interpretasi Klinis :
Medan, 27/03/2024
Solusi Sejahtera

Kasus 24

RUMAH SAKIT UMUM IMELDA PEKERJA INDONESIA

HENDRIK SIAHAAN
21/11/1990

RM
36
Revisi 02/2018

ELECTROCARDIOGRAPHIC REPORT

Tanggal: 10/12/23 Pukul: 22.50

PHYSICAL DATA
Height: 170 cm Weight: 65 kg BP: 151/69 mmHg

AUSCULTATION AND OTHER TEST



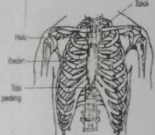

Rhythm: *Normal* QRS Rate: *90* QRS Axis: *R* T Axis: *Normal*
Position: *Normal* P: *Normal* T: *Normal* U: *Normal*
QR: *Normal* QRS Width: *Normal* VAT: *Normal* Qt: *Normal*
ST: *Normal* Q Wave: *Normal* R Wave: *Normal* S Wave: *Normal*
Transitional Zone: *Normal*

CONCLUSIONS: *Normal*

Remark:

RUMAH SAKIT UMUM IMELDA PEKERJA INDONESIA

BAGIAN RADIOLOGI
Jl. Bilal No. 24 P. Brayut Teras 1 Medan 20230
Telp (061) 6610072-661300 Fax (061) 6618457

MEDAN, 10/12/2023
Kepada Yth.
dr. Issumi Maharani Tanjung
Di Tempat

Ini kami sampaikan hasil pemeriksaan Radiologi a/n :

9508.12.23.RAD
HENDRIK SIAHAAN
00300848
21/11/1990
DYPEPSIA.

RADIOLOGI REPORT

THORAX (PA)

Cor: Ukuran normal
Sinus dan diafragma normal
Trachea tampak simetris
Paru: Tampak bercak berupa infiltrat pada kedua parahiler. Tidak tampak effusi pleura. Corakan broncho vascular bertambah
Pneumonia.

Revisi/No. RM : R30000486299 / 00300848
Tanggal Pemeriksaan : 10/12/2023
Nama Pasien : HENDRIK SIAHAAN
No. Pendaftaran : 10/12/2023 00:29:43
No. Lahir : 21/11/1990 00:00:00

Dokter Pengirim : dr. Issumi Maharani Tanjung
Ruangan Perawatan : Instalasi Gawat Darurat (IGD)
Analisis : Monika Aranty Sinaga
Jam Penerimaan Spesimen : 23.14 WIB
Alamat : JL. PERBATASAN LK IV KEL. MABAR HILIR
KEC. MEDAN DELI KOTA MEDAN

JENIS PEMERIKSAAN	HASIL	UNIT/ SATUAN	ANGKA NORMAL	METODE
TEST GULA DARAH Gula Darah Acil Random	222	Mg/dl	<200	
UREA KUNYAL Urea/Kunyal-N	296	Mg/dl	13 - 50	
Creatinin	14.1	Mg/dl	P : 0.7 - 1.4 W : 0.6 - 1.1	
ELEKTROLIT Elektrolit Lengkap	125	mmol/L	135 - 150	ISE
Kalsium	4.0	mmol/L	3.6 - 5.5	
Glukosa	94	mmol/L	96 - 108	

Interaksi Klinik : Anemia + SGPT dan SGOT Meningkat + Hiperuremia + Hipercreatinemia +
Hiperglikemia + Hiponatremia

MEDAN, 10/12/2023
Salam Sejahtera
dr. Fani Ade Irma, Sp.PK
dr. Fani Ade Irma, Sp.PK

BP : 73
HR : 33
Gd : 80
W : 5

Jenis Sampel Darah : 23.54 WIB
ANALIS : MONIKA S
Jenis Pemeriksaan : 23.50 WIB

RSU IMELDA PEKERJA INDONESIA
Jl. Bilal No. 24, PULO BRAYAN DARAT I
MEDAN - 20239
Telp : 061 6610072
Fax : 061 6618457

**RINGKASAN PASIEN KELUAR
(DISCHARGE SUMMARY)**

Tgl. Rawat : 10/12/2023 23:10:00 WIB	No. RM : 300848
Tgl. Rawat : 11/12/2023 14:00:00 WIB	Nama : HENDRIK SIAHAAN
Ruang Rawat : Sakuraj Kelas III	Usia : 33 Tahun
	Jenis Kelamin : Laki - Laki

Revisi Rawat : Muntah, nyeri perut bagian bawah, tampak pucat, kedua mata kuning, sesak nafas

Di datang dengan keluhan muntah - muntah sejak 3 hari ini, nyeri perut bagian bawah(+), os tampak pucat(+), dan kedua mata kuning(+), sesak nafas(+), BAK sedikit-sedikit, BAB normal.

Revisi Fisik :
- Suhu : 36°C
- TD : 151/84mmHg
- HR : 91x/l
- R : 23x/l
- Temp : 36°C
- Berat badan : 73 Kg
- Tinggi badan : 165 CM
- Anemis : (+)
- Ikterik : (+)
- Dyspnoe : (+)
- Kepala dan leher : CA(+), SI(+)
- Abdomen : Soepel peristaltik(+), nyeri tekan(+)
- Ekstremitas Superior : Akral hangat(+)
- Ekstremitas Inferior : Akral hangat(+)

Revisi Penunjang :
- Tgl. 10/12/2023 ;
- THORAX (PA)
Kesimpulan : Pneumonia.
- HB : 9.0 g/dl, SGPT : 142 u/L, SGOT : 95 u/L, Ureum/urea-N : 296 Mg/dl, Creatinin : 14.1 Mg/dl, Natrium : 125 mmol/L.

Revisi Masuk : Uremic Gastropathy pada Okd stage 5 ec DN

Revisi dan : Pengobatan : Ketorolac 30 Mg Inj, Ranitidin 25 Mg/MI Inj, Ondansetron 4 Mg Inj, Nid 3% Inf, Ringer Lactat 500 Mg Inf

Revisi selama :
- Tgl. 10/12/2023 Muntah - muntah sejak 3 hari ini, nyeri perut bagian bawah(+), os tampak pucat(+), dan kedua mata kuning(+), sesak nafas(+), demam(-), perdarahan pada gusi, TD : 153/96mmHg, HR : 111x/l, RR : 20x/l, Temp : 36.9°C.
- Tgl. 11/12/2023 Muntah(+), pucat(+), nyeri perut bagian bawah(+), kedua mata kuning, sesak nafas(+), demam(-), keluar darah dari hidung(-), TD : 148/86mmHg, HR : 86x/l, RR : 20x/l, Temp : 36.8°C.
Instruksi dr.Sp.PD->HD 2.5 jam->keluarga menindak (surat penolakan terlampir). Pasien pulang atas permintaan sendiri.

Revisi Akhir : Uremic Gastropathy pada Okd stage 5 ec DN

Revisi dan : Atas permintaan sendiri
Revisi Yang di : Terapi : RENOQUARD TABLET, REBAMIPIDE 100 MG TAB

Revisi Pasien Pulang : Tidak ada

Revisi Tindak Lanjut :
- Sudah dijelaskan kepada keluarga bahwa kartu BPJS tidak aktif selama 1 minggu

RSU IMELDA PEKERJA INDONESIA
Jl. Bilal No. 24, PULO BRAYAN DARAT I
MEDAN - 20239
Telp : 061 6610072
Fax : 061 6618457

**PEMERIKSAAN
LABORATORIUM**

Revisi No. RM : R30000486299 / 00300848
Revisi Masuk : 10/12/2023
Revisi Pasien : HENDRIK SIAHAAN
Revisi : 10/12/2023 00:29:34
Revisi : 21/11/1990 00:00:00

Dokter Pengirim : dr.Issumi Maharani Tanjung
Ruang Perawatan : Instalasi Gawat Darurat (IGD)
Analisis : Monika Arianty Sinaga
Jam Penerimaan Spesimen : 15.14 WIB
Alamat : JL. PERBATASAN LK IV KEL. MABAR HILIR
KEC. MEDAN DELI KOTA MEDAN

JENIS PEMERIKSAAN	HASIL	UNIT/ SATUAN	ANGKA NORMAL	METODE
HEMATOKRIT	9.0	g/dl	P: 13-18 W: 12-16	Canggih
HEMATOKRIT	8.2	10 *3/ uL	4 - 11	
HEMATOKRIT	168.000	/ mm3	140.000 - 450.000	
HEMATOKRIT	21.1	%	P: 42 - 56 W: 36-47	
HEMATOKRIT	2.89	Juta / mm3	P: 4.50 - 4.60 W: 4.10-5.10	
HEMATOKRIT	73.2	um3	81 - 99	
HEMATOKRIT	27.1	Pgr	27.0 - 31.0	
HEMATOKRIT	37.0	g/ dl	32.0 - 36.0	
HEMATOKRIT	12.5	%	11.5 - 15.0	
HEMATOKRIT	10.5	%	10.0 - 18.0	
HEMATOKRIT	8.2	um3	6.5 - 11.0	
HEMATOKRIT	0.130	%	0.100 - 0.500	
HEMATOKRIT	2.0	%	1 - 3	
HEMATOKRIT	0	%	0 - 1	
HEMATOKRIT (abs)	6.5	10 *3 / uL	1.56 - 6.13	
HEMATOKRIT	78.5	%	50 - 70	
HEMATOKRIT	13.5	%	20 - 40	
HEMATOKRIT	6.0	%	2 - 8	
HEMATOKRIT (abs)	1.1	10 *3 / uL	1.8 - 3.74	
HEMATOKRIT	4.5	g/dl	3.8 - 5.1	
HEMATOKRIT	126	u/L	15 - 220	
HEMATOKRIT	142	u/L	0 - 40	
HEMATOKRIT	95	u/L	5 - 34	
HEMATOKRIT/Direk	0.80	Mg/dl	0.1 - 1.2	
HEMATOKRIT	0.70	Mg/dl	< 0.60	

RSU IMELDA PEKERJA INDONESIA
Jl. Bilal No. 24, PULO BRAYAN DARAT I
MEDAN - 20239
Telp : 061 6610072
Fax : 061 6618457

**PEMERIKSAAN
LABORATORIUM**

Revisi No. RM : R30000486299 / 00300848
Revisi Masuk : 10/12/2023
Revisi Pasien : HENDRIK SIAHAAN
Revisi : 10/12/2023 00:33:43
Revisi : 21/11/1990 00:00:00

Dokter Pengirim : dr.Issumi Maharani Tanjung
Ruang Perawatan : Instalasi Gawat Darurat (IGD)
Analisis : Monika Arianty Sinaga
Jam Penerimaan Spesimen : 00.00 WIB
Alamat : JL. PERBATASAN LK IV KEL. MABAR HILIR
KEC. MEDAN DELI KOTA MEDAN

JENIS PEMERIKSAAN	HASIL	UNIT/ SATUAN	ANGKA NORMAL	METODE
HEMATOKRIT	7.234		7,35 - 7,45	Canggih
HEMATOKRIT	16.5	mmHg	35 - 45	
HEMATOKRIT	113	mmHg	80 - 105	
HEMATOKRIT	5.7	mmol/L	22 - 26	
HEMATOKRIT	6.2	mmol/L	23 - 27	
HEMATOKRIT	-21.9	mmol/L	-2 - 3	
HEMATOKRIT	99.2	%	95 - 98	

Instansi Klinik :
MEDAN, 10/12/2023
Selam Sejahtera

Kasus 25

ELECTROCARDIOGRAPHIC REPORT

Tanggal: 8/3/2024 Pulsa: 2/20

PHYSICAL DATA
 Height: 169 cm Weight: 70 kg BP: 70/30 mmHg

AUSCULTATION AND OTHER TEST



Rhythm: ☒ Sinus QRS Rate: 100 QRS Axis: ☒ Normal T Axis: ☒ Normal

Position: ☐ P ☐ T ☐ U ☐ Q

QRS: ☐ QRS Width: ☐ VAT ☐ Q ☐ R

ST: ☐ Q Wave: ☐ R Wave: ☐ S Wave: ☐

Transitional Zone: ☐

CONCLUSIONS: *Normal*

Remark: *Normal*

RSU IMELDA PEKERJA INDONESIA
 Jln. Bilal No 24, Palo Brayan Darat I, Kec. Medan Timur, Sumut
 Email: imeldagood2018@gmail.com - Telp: 061 6610072 - Website: rsuimelda.com

UNIT RADIOLOGI

No Reg / No RM: R116107289308 Dokter Pengirim: dr. Muhammad Maiz
 Tanggal Masuk: 08/03/2024 Ruang Perawatan: Intensive Care Unit (ICU)
 Nama Pasien: YUSUF WIJAYA Tanggal Periksa: 08/03/2024 - 22:03:11
 Tanggal Lahir: 17/03/1974 - 49 Tahun Radiografer: Cut Tri Indika
 Jenis Kelamin: Laki-Laki
 Alamat: Jl. pringgatan dusun xi perum puri aneka lestari 2 no 10 kolam percut sei tuar deli sedang
 Data Klinis: old on hd

RADIOLOGI REPORT

THORAX (AP)

Keterangan
 Cor: Ukuran membesar (CTR: +/- 55%)
 Sinus dan diafragma normal
 Trachea tampak simetris
 Paru: Tampak infiltrat pada kedua paruhiler. Tidak tampak effusi pleura. Corakan broncho vascular bertambah

Kesimpulan
 Cardiomegali.
 Pneumonia.

Medan, 08/03/2024
 Salam Sejahtera
 dr. Robert Sinurat, Sp.Rad
 dr. Robert Sinurat, Sp.Rad

RSU Imelda Pekerja Indonesia

No. R. Medis: 289308
 Nama: Yusuf Wijaya
 Tgl. Lahir: 17/03/1974

RM 34
 Rev 02/2022

KADAR GULA DARAH

Dokter/Pengirim: dr. Ruangan:
 Jenis Spesimen:

Tanggal/Jam	Jenis Pemeriksaan Glukosa Puasa/2 jam PP/ Ad Random	Hasil	Satuan	Nilai Normal	Teknik yang digunakan
8/3	Kad Puasa	130	Mg/dl	Puasa: 80-120 2 jam PP: 90-140 Ad Random: <200	Canggih
18/3	Adr	210			
16/3	2 jam PP	229			
	Adr	902			

Salam Sejahtera,

RSU IMELDA PEKERJA INDONESIA
 Jln. Bilal No 24, Palo Brayan Darat I, Kec. Medan Timur, Sumut
 Email: imeldagood2018@gmail.com - Telp: 061 6610072 - Website: rsuimelda.com

HASIL PEMERIKSAAN LABORATORIUM

No Reg / No RM: R116107289308 Dokter Pengirim: dr. Lili Syarif Hidayatullah, Sp.PD
 Tanggal Masuk: 08/03/2024 Ruang Perawatan: Intensive Care Unit (ICU)
 Nama Pasien: YUSUF WIJAYA Analisis: Intan Putri Dinda, A. MA. Kes
 Tanggal Lahir: 17/03/1974 Tgl Periksa: 10/03/2024
 Umur: 49 Tahun 11 Bulan Jam Terima Spesimen: 19:25:00
 Jenis Kelamin: Laki-Laki Jam Selesai Hasil: 19:35:00
 Alamat: Jl. pringgatan dusun xi perum puri aneka lestari 2 no 10 kolam percut sei tuar deli sedang

JENIS PEMERIKSAAN	HASIL	SATUAN	ANGKA NORMAL	METODE
ELEKTROLIT				
Elektrolit Lengkap				
Natrium	128	mmol/L	135 - 150	ISE
Kalium	4.4	mmol/L	3.6 - 5.5	
Klorida	101	mmol/L	96 - 108	
Interpretasi Klinik:				

Medan, 10/03/2024
 Salam Sejahtera
 dr. Fauz Adhama, Sp.PK

HASIL PEMERIKSAAN LABORATORIUM

no 10 kolam percut sei tuan deli sedang

JENIS PEMERIKSAAN		HASIL	SATUAN	ANGKA NORMAL	METODE
HEMATOLOGI					
Darah Lengkap					
Hemoglobin					
Leukosit	7.0	g/dl		P: 13-18 W: 12-16	Canggih
Jumlah Trombosit	13.2	10^9 /ul		4 - 11	
Hematokrit	376.000	/mm3		140.000 - 450.000	
Eritrosit	19.3	%		P: 42 - 56 W: 36-47	
MCV	231	fata / mm3		P:4.50 - 4.60 W: 4,10-5,10	
MCH	83	um3		81 - 99	
MCHC	29.7	Pgr		27.0 - 31.0	
RDW	35.6	g/ dl		32.0 - 36.0	
PDW	16.5	%		11.5 - 15.0	
MPV	9.5	%		10.0 - 18.0	
PCT	7.3	um3		6.5 - 11.0	
Eosinofil	0.200	%		0.100 - 0.500	
Basofil	2.9	%		1 - 3	
Netrofil (abs)	0	%		0 - 1	
Netrofil	9.9	10^9 / uL		1.56 - 6.13	
Linfosit	74.6	%		50 - 70	
Monosit	14.5	%		20 - 40	
Linfosit (abs)	8.0	%		2 - 8	
	1.9	10^9 / uL		1.8 - 3.74	
LEKTROLIT					
Senia Gas Darah					
pH	7.472			7.35 - 7.45	Canggih
PCO2	15.1	mmHg		35 - 45	
PO2	165	mmHg		80 - 105	
HCO3	11.2	mmol/L		22 - 26	
CO2 Total	11.6	mmol/L		23 - 27	
Basis Excess	-12.7	mmol/L		-2 - 3	
O2 Saturated	98.0	%		95 - 98	
Elektrolit Lengkap					
Natrium	123	mmol/ L		135 - 150	ISE
Kalium	4.8	mmol/ L		3.6 - 5.5	
Klorida	100	mmol/ L		96 - 108	
BT GULA DARAH					
Glukosa Ad Random					
ALCOHOL	285	Mg/ dl		<200	
Ureum/ Creat-N	200	Mg/dl		13 - 50	

RINGKASAN PASIEN KELUAR
(DISCHARGE SUMMARY)

Seorang Pasien Meninggal dunia

1948

Tindak Lanjut	Tidak ada
---------------	-----------

100

Lampiran 6 Lembar Konsultasi

PLANNING OF ACTION (POA)

Nama : Poppy Pamela P Purba
Nim : 2113462055
Prodi : D-III Perekam dan Informasi Kesehatan
Judul KTI : Studi Kasus pengkodean Sistem Perkemihan di Rumah Sakit Umum Imelda Pekerja Indonesia Medan
Dosen Pembimbing : Dr. dr. Imelda Liana Ritonga, S.Kp.,M.Pd.,MN

NO	Rencana Kegiatan	Waktu pelaksanaan	Keterangan
1.	Penentuan Judul Studi Kasus dan sistem setiap kelompok	20 Maret 2024	Sudah terlaksana
2.	Pembuatan Teori Pengkodean	28 Maret 2024	Sudah terlaksana
3.	Pengumpulan BAB 1 dan BAB 2	3 April 2024	Sudah terlaksana
4.	Revisi BAB 1 dan BAB 2	10 April 2024	Sudah terlaksana
5.	Revisi BAB 1 dan BAB 2	30 April 2024	Sudah terlaksana
6.	Presentasi BAB 2	18 Mei 2024	Sudah terlaksana
7.	Presentasi BAB 3 dan BAB 4	22 Mei 2024	Sudah terlaksana
8.	Revisi BAB 3 dan BAB 4	27 Mei 2024	Sudah terlaksana
9.	Presentasi BAB 3 dan BAB 4	3 Juni 2024	Sudah terlaksana
10.	Revisi BAB 1-5	28 Juni 2024	Sudah terlaksana

Diketahui oleh :

Dosen Pembimbing :

Penulis



Dr. dr. Imelda Liana Ritonga, S.Kp.,M.Pd.,MN



Poppy Pamela P Purba

Lampiran 7 Lembar Berita Acara

BERITA ACARA PERBAIKAN STUDI KASUS

Pada hari Senin, tanggal 3 Oktober 2024 bertempat di Prodi D-III Perekam dan Informasi Kesehatan Universitas Imelda Medan telah dilaksanakan Ujian Studi Kasus terhadap mahasiswa :

Nama : Poppy Pamela P Purba
NIM : 2113462055
Judul : Studi Kasus Pengkodingan Sistem Perkemihan Di
Rumah Sakit Imelda Pekerja Indonesia Medan

Dosen Pembimbing : Dr. dr. Imelda Liana Ritonga S.Kp., M.Pd., MN

Revisi Karya Tulis Ilmiah

No	Nama Dosen	Hal yang Diperbaiki	Hasil Perbaikan	Paraf
1.	Dr. dr. Imelda Liana Ritonga S.Kp., M.Pd., MN	Perbaikan Penulisan	Telah diperbaiki	

Diketahui Dosen Pembimbing


Dr. dr. Imelda Liana Ritonga S.Kp., M.Pd., MN

Lampiran 8 Lembar Bukti Revisi

BUKTI REVISI

Saya yang bertanda tangan di bawah ini :

Nama : Poppy Pamela Putri Purba

NIM : 2113462055

Tingkat/Prodi : III-B/D-III perekam dan Informasi Kesehatan

Benar telah melakukan revisi Studi Kasus saya yang berjudul "**Studi Kasus Pengkodingan Sistem Perkemihan Di Rumah Sakit Imelda Pekerja Indonesia Medan**"

Kepada Dosen : Dr. dr. Imelda Liana Ritonga S.Kp., M.Pd., MN

NIDN : 0119117403

Demikian surat ini saya perbuat untuk di gunakan seperlunya. Atas perhatian Bapak/Ibu saya ucapkan terimakasih.

Diketahui Oleh



Dr. dr. Imelda Liana Ritonga
S.Kp., M.Pd., MN
NIDN : 0431059102

Medan, 3 Oktober 2024

Yang Menyatakan



Poppy Pamela P Purba