

➤ Kasus 1

RSU IMELDA PEKERJA INDONESIA
Jl. Bial No. 24, PULO BRAYAN DARAT I
MEDAN - 20239
Telp : (061) 6610072
Fax : (061) 6618457

RINGKASAN PASIEN KELUAR (DISCHARGE SUMMARY)

Tgl. Masuk	05/09/2023 03:00:00 WIB	No. RM	296515
Tgl. Keluar	08/09/2023 16:00:00 WIB	Nama	PUTRI RAHMADANI
Ruang/Kelas	Ruang Rawat Komunitas/ Kelas III	Usia	16 Tahun
		Jenis Kelamin	Perempuan

Alasan Pasien Di Rawat : Benjolan payudara kiri (+), nyeri (+)

Anamnesis : Benjolan payudara kiri terasa sudah 1 bulan. Makin besar dalam 2 minggu. Disertai nyeri dalam 3 hari ini.

Pemeriksaan Fisik : Sensorium : compos mentis, Tekanan darah : 112/84 mmHg, Nadi : 72 x/m, Nafas : 20 x/m, Suhu : 36,8 C, Berat badan : 68 kg, Tinggi badan : 158 cm
Thorax : simetris, terdapat massa bening payudara kanan sebesar telur ayam. Im mobilis. Abdomen : supel, epistatik (+) N, HLR Ito, skala nyeri : 5

Pemeriksaan Penunjang : Tanggal 05/09/2023
Darah lengkap : Hemoglobin : 12,4 g/dl, Hematokrit : 31 %, Eritrosit : 4,14 Juta/mm³
Eritrosit : langka : Normal : 133 mm/L
- THORAX (PA)
Kesimpulan : Saat ini Cor-Pulmo dalam batas normal

Diagnosa Masuk : FAM sinistra

Pengobatan dan Tindakan : - Terapi : Nadi 0.9-20 rpm, injeksi ketorolac 1 ampoule, injeksi ranitidine 1 ampoule, injeksi ceftriaxone 1 gram
- Tindakan : Debridement + Drainase tgl (06/09/2023)

Perkembangan selama dirawat : - Tgl 05/09/2023 : Benjolan payudara kiri (+), nyeri (+), TD : 110/70 mmHg, HR : 80 x/m, RR : 22 x/m, T : 36,5 C, pasien rencana dilakukan operasi besar besok dengan tindakan : debridement + drainase pada pukul 14.10 wib skala nyeri : 3
- Tgl 06/09/2023 : Benjolan payudara kiri (+), nyeri (+), TD : 120/60 mmHg, HR : 80 x/m, RR : 20 x/m, T : 36,4 C, pasien dilakukan operasi besar dengan tindakan : debridement + drainase pada pukul 14.10 wib, skala nyeri : 3
- Tgl 07/09/2023 : Nyeri luka operasi (+), TD : 100/60 mmHg, HR : 80 x/m, RR : 20 x/m, T : 36,5 C, visite di ap b - baik gr, skala nyeri : 1
- Tgl 08/09/2023 : Nyeri luka operasi (-), TD : 110/80 mmHg, HR : 82 x/m, RR : 20 x/m, T : 36,6 C, pasien dilakukan pemeriksaan patologi -> kesimpulan : C2 benign smear, kesan fibrocystic changes with inflammation, skala nyeri : 0, visite di ap b -> Di sudah baik ps

Diagnosa Akhir : Polycystic breast + Abses Mamae

Kondisi Pasien dan Obat-Obatan Yang Di Rawa Saat Pasien Pulang : Pul dengan antibiotik
Obat pulang -> CEFTRIAXONE 200 MG CAP, IBUPROFEN 400 MG TAB, RANITIDIN 150 MG TAB

Instruksi Tindak Lanjut : Kontrol ke Poliklinik Bedah Umum tgl 13/09/2023

Edukasi : - Anjuran yang diberikan pada pasien
- Kebersihan yang tepat
- Diet yang cukup
- Minum obat sesuai anjuran dokter
- Kontrol ulang sesuai jadwal

Tgl. Masuk : 05/09/2023 03:00:00 WIB
Tgl. Keluar : 08/09/2023 16:00:00 WIB
Ruang/Kelas : Ruang Rawat Komunitas/ Kelas III

No. RM : 296515
Nama : PUTRI RAHMADANI
Usia : 16 Tahun
Jenis Kelamin : Perempuan

Alasan Pasien Di Rawat : Benjolan payudara kiri (+), nyeri (+)

Medan, 08/09/2023
Dokter Pengirim : dr. Darwin Firmansyah Siregar, Sp.B

Dr. HENDRIANTO, M.Ked(PA), Sp. PA
Pathologist
RSU Imelda Pekerja Indonesia
HP. 082368695072

Medan, 8 September 2023

Kepada
Yth. Dr. Darwin, Sp.B
di RSU Imelda Pekerja Indonesia

No Slide : 98/S/HR/23
Pasien : Putri Rahmadani (296515), perempuan, 16 thn
Bahan : Cairan kista di payudara kiri
Lokasi : Breast cyst sinistra

Makroskopis:
Terima bahan berupa cairan berwarna kekuningan, volume ± 2 cc (1 spuit).

Mikroskopis:
Sedimen hapusan cairan kista di payudara kiri terdiri dari sel-sel epitel bentuk bulat dengan inti sel dalam batas normal. Latarbelakang hapusan terdiri dari sel-sel makrofag, limfosit dan eritrosit.

Kesimpulan:
C2 (benign smear), kesan fibrocystic changes with inflammation.

Diperiksa oleh,
Dr. Hendrianto, M.Ked(PA), Sp. PA

RSU IMELDA PEKERJA INDONESIA
Jl. Bial No. 24, PULO BRAYAN DARAT I
MEDAN - 20239
Telp : (061) 6610072
Fax : (061) 6618457

PEMERIKSAAN LABORATORIUM

No. Reg/No. RM : R30000472919 / 00296515
Tanggal Masuk : 05/09/2023
Nama Pasien : PUTRI RAHMADANI
Tgl. Periksa : 05/09/2023 04:59:41
Tgl. Lahir : 23/09/2006 00:00:00

Dokter Pengirim : dr. Hidayat, M.Kes
Ruang Perawatan : Instalasi Gawat Darurat (IGD)
Analis : WINDA DAMANIK
Jenis Pemeriksaan Spesimen : Urine (U)
Alamat : TANDUNG PASIR KUALUH SELATAN

JENIS PEMERIKSAAN	HASIL	UNIT/ SATUAN	ANGKA NORMAL	METODE
HEMATOLOGI				
Hematokrit	35,4	g/dl	P: 37-47 W: 37-47	Canggih
Hemoglobin	10,5	g/dl	4-11	
Jumlah Trombosit	251.000	/mm ³	140.000-450.000	
Hematokrit	31,0	%	P: 42-56 W: 36-47	
Eritrosit	4,14	Juta / mm ³	P: 4,30-4,60 W: 4,10-5,10	
MCV	75,0	um ³	81-99	
MCH	25,2	Pg	27,0-31,0	
MCHC	33,7	gr/dl	32,0-36,0	
RDW	13,9	%	11,5-15,0	
PDW	10,9	%	10,0-18,0	
MPV	8,5	um ³	6,5-11,0	
PCT	0,210	%	0,100-0,300	
Hitung Jenis Leukosit				
Neutrofil	1,8	%	1-3	
Limfosit	0	%	0-1	
Monosit	3,3	10 ³ / uL	1,56-6,13	
Eosinofil	58,3	%	50-70	
Basofil	35,1	%	20-40	
Neutrofil	5,0	%	2-8	
Limfosit	1,9	10 ³ / uL	1,8-3,74	
Monosit	4	mm ³	2-6	
Eosinofil	8	mm ³	6-12	Sederhana
FAAL HATI				
Alb Ag	(-) negatif	negatif		Canggih
TEST GULA DARAH				
Glukosa Ad Random	91	Mg/dl	<200	
FAAL GENDAL				
Ureum/Urea-N	15	Mg/dl	13-33	
Creatinin	0,54	Mg/dl	P: 0,7-1,4 W: 0,6-1,1	

Halaman 1 dari 1

No. Reg/No. RM : R30000472919 / 00296515
Tanggal Masuk : 05/09/2023
Nama Pasien : PUTRI RAHMADANI
Tgl. Periksa : 05/09/2023 05:00:04
Tgl. Lahir : 23/09/2006 00:00:00

Dokter Pengirim : dr. Hidayat, M.Kes
Ruang Perawatan : Instalasi Gawat Darurat (IGD)
Analis : WINDA DAMANIK
Jenis Pemeriksaan Spesimen : Urine (U)
Alamat : TANDUNG PASIR KUALUH SELATAN

JENIS PEMERIKSAAN	HASIL	UNIT/ SATUAN	ANGKA NORMAL	METODE
ELUTROLIT				
Elektrolit Lengkap	133	mmol/L	135-150	DIE
Natrium	3,8	mmol/L	3,8-5,5	
Kalium	96	mmol/L	96-108	
Chloride				
IMUNO SEROLOGI				
HIV (Metode Rapid Test) **	Non Reactif		Non Reactif	Rapid Test / ICT
Syphilis (Rapid Test) (S)	Non Reactif		Non Reactif	
HBs Ag HIV 1/2	Non Reactif		Non Reactif	
Anti HIV 1/2	Non Reactif		Non Reactif	
HBs Ag HIV 1/2	Non Reactif		Non Reactif	
HBs Ag HIV 1/2	Non Reactif		Non Reactif	

Jejeras Klinis : MEDAN, 05/09/2023
Seorang Spesialis
dr. Fani Ade Irma, Sp. PK

RUMAH SAKIT UMUM IMELDA PEKERJA INDONESIA
BAGIAN RADIOLOGI
Jl. Bial No. 24 P. Brayay Darat I Medan 20239
Telp: (061) 6610072-6613360 Fax: (061) 661-3457

MEDAN, 05/09/2023
Kepada Yth.
dr. Hidayat, M.Kes
Di Tempat

Bersama ini kami sampaikan hasil pemeriksaan Radiologi a/n :
Ref. No. : 8884.09.23.Rad
Nama : PUTRI RAHMADANI
No. Medis : 00296515
Tgl Lahir : 23/09/2006
Dokter Klinik : FAM

RADIOLOGI REPORT
THORAX (PA)

Endiangan : Cor : Ukuran normal
Sinus dan diafragma normal
Trachea tampak simetris
Paru : Tidak tampak bercak infiltrat pada lapangan kedua paru
Tidak tampak effusi pleura
Corakan broncho vascular normal

Kesimpulan : Saat ini Cor-Pulmo dalam batas normal.

➤ Kasus 2

RSU IMELDA PEKERJA INDONESIA
Jl. Bilal No. 24, PULO BRAYAN DARAT I
MEDAN - 20229
Telp : 061 6610072
Fax : 061 6618457

PEMERIKSAAN LABORATORIUM

No. Revisi No. RM : 02030427716 / 0298554
Tanggal Masuk : 12/10/2023
Nama Pasien : NENI YENI
Tanggal Lahir : 12/02/1990
Dokter Pengantar : dr. Rile Ritonga, Sp. OG

Ruang Perawatan : Ruang Rawat Melati
Analis : Fadila Nabasya Sudirman
Tgl. Periksa / Jam : 12/10/2023 07:36:38
Jam Pemeriksaan Spesimen : 07:40 WIB
Alamat : DUSUN I JL PERBATASAN KEC PERCUT SEI TUAN DELI SERDANG

JENIS PEMERIKSAAN	HASIL	UNIT / SATUAN	ANGKA NORMAL	METODE
HEMATOLOGI				
Darah Lengkap	13.2	g/dl	P: 13-18 W: 12-16	Canggih
Leukosit	2.3	10 ³ / uL	4 - 11	
Jumlah Trombosit	183.000	/ mm ³	140.000 - 400.000	
Hematokrit	36.4	%	P: 42 - 56 W: 36-47	
Hematokrit	4.38	Jula / mm ³	P: 4.50 - 4.60 W: 4.10-5.10	
MCV	83	um ³	81 - 99	
MCH	26.8	Pg	27.0 - 31.0	
MCHC	34.4	g/ dl	32.0 - 36.0	
RDW	12.8	%	11.5 - 15.0	
PDW	12.8	%	10.0 - 18.0	
MPV	9.7	um ³	6.5 - 11.0	
PCT	0.100	%	0.100 - 0.500	
Hitung Jenis Leukosit				
Neutrofil	2.4	%	1 - 3	
Basilofil	0	%	0 - 1	
Limfosit (abs)	1.0	10 ³ / uL	1.56 - 6.13	
Neutrofil	43.8	%	50 - 70	
Limfosit	46.8	%	20 - 40	
Monosit	8.0	%	2 - 8	
Limfosit (abs)	1.1	10 ³ / uL	1.8 - 3.74	

Interpretasi Klinik :
MEDAN, 12/10/2023
Selayang Besawat
dr. Fani Ade Irena, Sp. PK
dr. Fani Ade Irena, Sp. PK

RSU IMELDA PEKERJA INDONESIA
Jl. Bilal No. 24, PULO BRAYAN DARAT I
MEDAN - 20229
Telp : 061 6610072
Fax : 061 6618457

RINGKASAN PASIEN KELUAR (DISCHARGE SUMMARY)

Tgl. Masuk	12/10/2023 06:35:00 WIB	No. RM	298554
Tgl. Keluar	13/10/2023 15:00:00 WIB	Nama	NENI YENI
Ruang/ Kelas	Ruang Rawat Melati/ Kelas II	Usia	33 Tahun
		Jenis Kelamin	Perempuan

Alasan Pasien Di Rawat : Haid memanjang

Anamnesis : Hal ini dirasakan sejak 4 bulan

Pemeriksaan Fisik : SP : dalam batas normal
VT : cx lcin, uterus BB, P/A kemas tbb

Pemeriksaan Perunjang : Labi darah lengkap : dalam batas normal
USG (yang dibawa) : Hiperplasia Endometrium

Diagnosa Masuk : Hiperplasia Endometrium

Pengobatan dan Tindakan : Kuretase

Pembelajaran selama dirawat : Baik
Perawatan berkurang

Diagnosa Akhir : Hiperplasia Endometrium

Kondisi Pasien dan Obat-Obatan Yang di Bawa Saat Pasien Pulang : Mikrodol 1x1, Asam traneksamat 3x500, Hufabion 1x1

Instruksi Tindak Lanjut : Kontrol ke Poliklinik Kebidanan & Kandungan 20/10/2023

Edukasi : - Vulva hygiene
- Asupan Gizi yang seimbang

Medan, 13/10/2023
DPJP
dr. Rile Ritonga, Sp. OG

Pasien/ Keluarga
Paul
JEFFRI IRAWAN

Dr. dr. FITRIANI LUMONGGA, Sp. PA
SPECIALIS PATOLOGI ANATOMI
RSU IMELDA PEKERJA INDONESIA
Jl. Bilal No. 24 Medan

Medan, 18 Oktober 2023

No : H.228.10.23

Kepada Yth:
dr. Rile Ritonga, Sp. OG
RSU Imelda Pekerja Indonesia
Di Medan

Bersama ini kami sampaikan hasil pemeriksaan histopatologi dari :
Nama : Neni Yeni (♀)
Umur : 33 thn
Alamat : Medan
No. RM : 298554

Klinis : Hiperplasia endometrium.

Makroskopis : Terima jaringan fragmentasi dari endometrium, volume 1 cc, warna putih keabuan. Konsistensi kenyal. Sediaan habis untuk processing.

Mikroskopis : Pada sediaan jaringan tampak kelenjar-kelenjar yang proliferasi, disorganisasi, tersusun padat dan back to back, confluent dengan pelapis epitel kolumnar berlipat. Sebagian kelenjar membentuk gambaran cribriform dan papillary. Int sel disipolarisasi, membesar, bentuk polimorfik, kromatin kasar, anak inti prominen. Basal membran tidak utuh. Juga dijumpai sel-sel dengan mitotik atipikal. Stroma terdiri dari jaringan ikat dengan infiltrasi sel-sel ganas dan sekumpulan sel-sel radang limfosit. Tidak dijumpai angioinvasi.

Kesimpulan : Gambaran histopatologi sediaan ini menunjukkan Well differentiated endometrium carcinoma (FIGO nuclear grade 1).



dr. Fitriani Lumongga
SP: 4415950102020
NUP: 10691221 2002
(Dr. Fitriani Lumongga, Sp. PA)



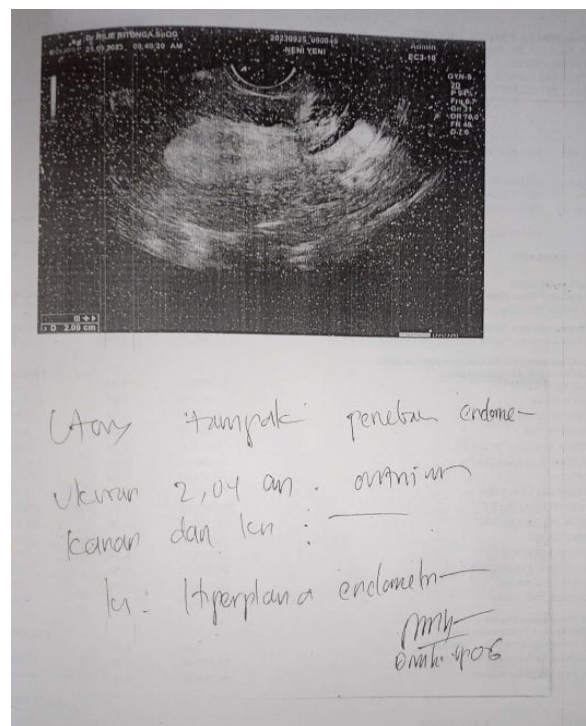

RSU IMELDA PEKERJA INDONESIA
JL. BILAL NO. 24, PULO BRAYAN DARAT I
MEDAN - 20239
Telp : 061 6610072
Fax : 061 6618457

**RINGKASAN PASIEN KELUAR
(DISCHARGE SUMMARY)**

Tgl. Masuk	19/04/2023 06:30:00 WIB	No. RM	291633
Tgl. Keluar	20/04/2023 12:00:00 WIB	Nama	HOMMY DORTHY ELLYANY SINAGA
Ruang/ Kelas	Ruang Rawat Kemuning/ Kelas I	Usia	50 Tahun
		Jenis Kelamin	Perempuan

Alasan Pasien Di Rawat : Nyeri hebat pada kemaluan

Anamnesis : Hal ini dirasakan sejak ± 1 minggu dan semakin hebat. Terasa benjolan di kemaluan kanan & sebesar telur ayam kampung

Pemeriksaan Fisik : Sp : dalam batas normal
Inspeksi : vulva : tampak benjolan sebesar telur ayam kampung di vulva kanan, merah (+), nyeri tekan hebat

Pemeriksaan Penunjang : Lab darah rutin : dalam batas normal

Diagnosa Masuk : Abses Vulva

Pengobatan dan Tindakan : Eksisi Abses Vulva

Perkembangan selama dirawat : Membaik

Diagnosa Akhir : Abses Vulva

Kondisi Pasien dan Obat-Obatan Yang di Bawa Saat Pasien Pulang : Amoxicillin 3x500, Asam Mefenamat 3x1, Gentamicin 0,1% 5 G Salep Kulit

Instruksi Tindak Lanjut : PBJ
Kontrol Ke Poli Perawatan Luka tgl 11/05/2023

Edukasi : - Menjaga kebersihan luka operasi
- Asupan gizi yang seimbang

Medan, 20/04/2023
DPJP

dr. Rile Ritonga, Sp. OG

Pasien/ Keluarga
Berbindungan Artinasy

RSU IMELDA PEKERJA INDONESIA
JL. BILAL NO. 24, PULO BRAYAN DARAT I
MEDAN - 20239
Telp : 061 6610072
Fax : 061 6618457

PEMERIKSAAN LABORATORIUM

No. Reg/ No. RM : R30000454191 / 00291633
Tanggal Masuk : 19/04/2023
Nama Pasien : HOMMY DORTHY ELLYANY SINAGA
Tgl. Periksa : 19/04/2023 07:05:21
Tgl. Lahir : 12/02/1973 00:00:00

Dokter Pengirim : dr. Rile Ritonga, Sp. OG
Ruangan Perawatan : IGD Kebidanan
Analisis : ITA YUNITA
Jam Penerimaan Spesimen : 06:11:00
Alamat : JL. GAPERITA NO 120 UK II, HELVETIA, MEDAN
NO 168 A, MEDAN HELVETIA

JENIS PEMERIKSAAN	HASIL	UNIT / SATUAN	ANGKA NORMAL	METODE
HEMATOLOGI				
Darah Lengkap	11.8	g/dl	P: 13-18 W: 12-16	Canggih
Hemoglobin	8.0	10 *3/ ul.	4 - 11	
Leukosit	283.000	/ mm3	140.000 - 450.000	
Jumlah Trombosit	36.1	%	P: 42 - 56 W: 36-47	
Hematokrit	3.98	ml / mm3	P: 4.50 - 4.60 W: 4.10-5.10	
Eritrosit	90.5	um3	81 - 99	
MCV	29.8	Pgr	27.0 - 31.0	
MCH	32.9	g/ dl	32.0 - 36.0	
MCHC	10.7	%	11.5 - 15.0	
RDW	9.2	%	10.0 - 18.0	
PDW	8.1	um3	6.5 - 11.0	
MPV	0.23	%	0.100 - 0.500	
PCT				
Hitung Jenis Leukosit				
Eosinofil	2.7	%	1 - 3	
Basofil	0	%	0 - 1	
Neutrofil (abs)	5.1	10 *3 / ul.	1,56 - 6,13	
Neutrofil	62.6	%	50 - 70	
Limfosit	29.7	%	20 - 40	
Monosit	5.0	%	2 - 8	
Limfosit (abs)	2.3	10 *3 / ul.	1,8 - 3,74	
AL HATI	Negatif			
HBs Ag	Negatif			

RSU IMELDA PEKERJA INDONESIA
JL. BILAL NO. 24, PULO BRAYAN DARAT I
MEDAN - 20239
Telp : 061 6610072
Fax : 061 6618457

**RINGKASAN PASIEN KELUAR
(DISCHARGE SUMMARY)**

Tgl. Masuk	19/04/2023 06:30:00 WIB	No. RM	291633
Tgl. Keluar	20/04/2023 12:00:00 WIB	Nama	HOMMY DORTHY ELLYANY SINAGA
Ruang/ Kelas	Ruang Rawat Kemuning/ Kelas I	Usia	50 Tahun
		Jenis Kelamin	Perempuan

Alasan Pasien Di Rawat : Nyeri hebat pada kemaluan

Anamnesis : Hal ini dirasakan sejak ± 1 minggu dan semakin hebat. Terasa benjolan di kemaluan kanan & sebesar telur ayam kampung

Pemeriksaan Fisik : Sp : dalam batas normal
Inspeksi : vulva : tampak benjolan sebesar telur ayam kampung di vulva kanan, merah (+), nyeri tekan hebat

Pemeriksaan Penunjang : Lab darah rutin : dalam batas normal

Diagnosa Masuk : Abses Vulva

Pengobatan dan Tindakan : Eksisi Abses Vulva

Perkembangan selama dirawat : Membaik

Diagnosa Akhir : Abses Vulva

Kondisi Pasien dan Obat-Obatan Yang di Bawa Saat Pasien Pulang : Amoxicillin 3x500, Asam Mefenamat 3x1, Gentamicin 0,1% 5 G Salep Kulit

Instruksi Tindak Lanjut : PBJ
Kontrol Ke Poli Perawatan Luka tgl 11/05/2023

Edukasi : - Menjaga kebersihan luka operasi
- Asupan gizi yang seimbang

Medan, 20/04/2023
DPJP

dr. Rile Ritonga, Sp. OG

Pasien/ Keluarga
Berbindungan Artinasy

RSU IMELDA PEKERJA INDONESIA
JL. BILAL NO. 24, PULO BRAYAN DARAT I
MEDAN - 20239
Telp : 061 6610072
Fax : 061 6618457

**RINGKASAN PASIEN KELUAR
(DISCHARGE SUMMARY)**

Tgl. Masuk	20/04/2023 1:00:00 WIB	No. RM	288739
Tgl. Keluar	21/04/2023 16:00:00 WIB	Nama	KRANTI SARAGIH
Ruang/ Kelas	Ruang Rawat Helvetia/ Kelas III	Usia	24 Tahun
		Jenis Kelamin	Perempuan

Alasan Pasien Di Rawat : Benjolan pada kemaluan

Anamnesis : Hal ini sudah dirasakan ± 1 bulan, teras benjolan semakin membesar, rasa sakit sangat hebat dirasakan, benjolan (+), rasa panas pada benjolan (+)

Pemeriksaan Fisik : Sp : dalam batas normal
Inspeksi : tampak benjolan diameter 4 cm
Inspeksi : (+)

Pemeriksaan Penunjang : Lab darah lengkap : dalam batas normal

Diagnosa Masuk : Kista Bartholinis

Pengobatan dan Tindakan : Eksisi Kista Bartholinis

Perkembangan selama dirawat : Baik

Diagnosa Akhir : Kista Bartholinis

Kondisi Pasien dan Obat-Obatan Yang di Bawa Saat Pasien Pulang : Asam mefenamat 3x500, Parasetamol 3x1, Doxycycline 2x100, Metronidazole 2x500

Instruksi Tindak Lanjut : PBJ

Edukasi : - Vulva hygiene
- Asupan Gizi yang seimbang

Medan, 21/04/2023
DPJP

dr. Rile Ritonga, Sp. OG

Pasien/ Keluarga
SARAH LILIAH PRIBADI

No. Reg/No. RM : R30000454191 / 00291633
 Tanggal Masuk : 19/04/2023
 Nama Pasien : HOMMY DORTHY ELLYANY SINAGA
 Tgl. Periksa : 19/04/2023 07:05:29
 Tgl. Lahir : 12/02/1973 00:00:00

Dokter Pengirim : dr. Rile Ritonga, Sp. OG
 Ruang Perawatan : 100 Kebidanan
 Analis : ITA YUNITA
 Jam Penerimaan Spesimen : 04:45 JAM
 Alamat : J.L.GAPERTA NO 120 UK II HELVETIA, MEDAN
 HELVETIA, KOTA MEDAN / J.L.GAPERTA USUNG
 NO 168 A, MEDAN HELVETIA

JENIS PEMERIKSAAN	HASIL	UNIT/ SATUAN	ANGKA NORMAL	METODE
ANALISA URINE				
Urine Rutime	Kuning Jernih		Kuning Jernih	
Warna	6.0		5 - 7	
pH	1.020		1.005 - 1.030	
Berat Jenis (BJ)	Negatif		Negatif	
Ketidak	Negatif		Negatif	
Uter	Negatif		Negatif	
Protein	Negatif		Negatif	
Urobilinogen	Negatif		Negatif	
Bilirubin	Negatif		Negatif	
Darah	Negatif		Negatif	
Leukosit	Negatif		Negatif	
Kotor	Negatif		Negatif	
SEDIMEN :				
Leukosit	2 - 3		< 6	
Eritrosit	1 - 2		< 3	
Epihit	1 - 2			
Crystal	-			
IMUNO SEROLOGI				
HIV (Metode Rapid Test)	Non Reaktif		Non Reaktif	Rapid Test / ICT
Standard Diagnostik (SD)			Non Reaktif	
Fokus Anti HIV 1/2			Non Reaktif	
Viral HIV 1/2			Non Reaktif	
Oncoprobe HIV 1/2			Non Reaktif	

Interpretasi Klinik : MEDAN, 19/04/2023
 Salam Sejahtera
 dr. Fani Ade Irma, Sp. PK

RSU IMELDA PEKERJA INDONESIA
 J.L.BILAL NO. 24, PULO BRAYAN DARAT I
 MEDAN - 20239
 Telp : 061 6610072
 Fax : 061 6618457

PEMERIKSAAN LABORATORIUM

No. Reg/No. RM : R30000454191 / 00291633
 Tanggal Masuk : 19/04/2023
 Nama Pasien : HOMMY DORTHY ELLYANY SINAGA
 Tgl. Periksa : 12/02/1973
 Dokter Pengirim : dr. Rile Ritonga, Sp. OG

Ruang Perawatan : Ruang Rawat Melati
 Analis : Fadila Natasya Sudirman
 Tgl. Periksa / Jam : 19/04/2023 11:40:16
 Jam Penerimaan Spesimen : 11:20 WIB
 Alamat : J.L.GAPERTA NO 120 UK II HELVETIA, MEDAN
 HELVETIA, KOTA MEDAN / J.L.GAPERTA USUNG
 NO 168 A, MEDAN HELVETIA

JENIS PEMERIKSAAN	HASIL	UNIT/ SATUAN	ANGKA NORMAL	METODE
IMATOLOGI				
Hemoglobin		g/dl	P: 13-18 W: 12-16	Canggih
Hemoglobin Post Transfusi		g/dl	P: 13-18 W: 12-16	Canggih
Hemoglobin Post Operasi	11.2	g/dl		

Retasi Klinik : MEDAN, 19/04/2023
 Salam Sejahtera
 dr. Fani Ade Irma, Sp. PK

RSU IMELDA PEKERJA INDONESIA
 J.L.BILAL NO. 24, PULO BRAYAN DARAT I
 MEDAN - 20239
 Telp : 061 6610072
 Fax : 061 6618457

PEMERIKSAAN LABORATORIUM

No. Reg/No. RM : R30000454191 / 00291633
 Tanggal Masuk : 19/04/2023
 Nama Pasien : HOMMY DORTHY ELLYANY SINAGA
 Tgl. Periksa : 12/02/1973
 Dokter Pengirim : dr. Rile Ritonga, Sp. OG

Ruang Perawatan : Ruang Rawat Melati
 Analis : Fadila Natasya Sudirman
 Tgl. Periksa / Jam : 19/04/2023 11:40:16
 Jam Penerimaan Spesimen : 11:20 WIB
 Alamat : J.L.GAPERTA NO 120 UK II HELVETIA, MEDAN
 HELVETIA, KOTA MEDAN / J.L.GAPERTA USUNG
 NO 168 A, MEDAN HELVETIA

JENIS PEMERIKSAAN	HASIL	UNIT/ SATUAN	ANGKA NORMAL	METODE
ANALISA URINE				
Urine Rutime	Kuning Jernih		Kuning Jernih	
Warna	6.0		5 - 7	
pH	1.020		1.005 - 1.030	
Berat Jenis (BJ)	Negatif		Negatif	
Ketidak	Negatif		Negatif	
Uter	Negatif		Negatif	
Protein	Negatif		Negatif	
Urobilinogen	Negatif		Negatif	
Bilirubin	Negatif		Negatif	
Darah	Negatif		Negatif	
Leukosit	Negatif		Negatif	
Kotor	Negatif		Negatif	
SEDIMEN :				
Leukosit	2 - 3		< 6	
Eritrosit	1 - 2		< 3	
Epihit	1 - 2			
Crystal	-			
IMUNO SEROLOGI				
HIV (Metode Rapid Test)	Non Reaktif		Non Reaktif	Rapid Test / ICT
Standard Diagnostik (SD)			Non Reaktif	
Fokus Anti HIV 1/2			Non Reaktif	
Viral HIV 1/2			Non Reaktif	
Oncoprobe HIV 1/2			Non Reaktif	

Interpretasi Klinik : MEDAN, 19/04/2023
 Salam Sejahtera
 dr. Fani Ade Irma, Sp. PK

RSU IMELDA PEKERJA INDONESIA
 J.L.BILAL NO. 24, PULO BRAYAN DARAT I
 MEDAN - 20239
 Telp : 061 6610072
 Fax : 061 6618457

PEMERIKSAAN LABORATORIUM

No. Reg/No. RM : R30000454191 / 00291633
 Tanggal Masuk : 19/04/2023
 Nama Pasien : HOMMY DORTHY ELLYANY SINAGA
 Tgl. Periksa : 19/04/2023 07:05:29
 Dokter Pengirim : dr. Rile Ritonga, Sp. OG

Ruang Perawatan : Ruang Rawat Melati
 Analis : ITA YUNITA
 Tgl. Periksa / Jam : 19/04/2023 11:40:16
 Jam Penerimaan Spesimen : 04:45 JAM
 Alamat : J.L.GAPERTA NO 120 UK II HELVETIA, MEDAN
 HELVETIA, KOTA MEDAN / J.L.GAPERTA USUNG
 NO 168 A, MEDAN HELVETIA

JENIS PEMERIKSAAN	HASIL	UNIT/ SATUAN	ANGKA NORMAL	METODE
ANALISA URINE				
Urine Rutime	Kuning Jernih		Kuning Jernih	
Warna	6.0		5 - 7	
pH	1.020		1.005 - 1.030	
Berat Jenis (BJ)	Negatif		Negatif	
Ketidak	Negatif		Negatif	
Uter	Negatif		Negatif	
Protein	Negatif		Negatif	
Urobilinogen	Negatif		Negatif	
Bilirubin	Negatif		Negatif	
Darah	Negatif		Negatif	
Leukosit	Negatif		Negatif	
Kotor	Negatif		Negatif	
SEDIMEN :				
Leukosit	2 - 3		< 6	
Eritrosit	1 - 2		< 3	
Epihit	1 - 2			
Crystal	-			
IMUNO SEROLOGI				
HIV (Metode Rapid Test)	Non Reaktif		Non Reaktif	Rapid Test / ICT
Standard Diagnostik (SD)			Non Reaktif	
Fokus Anti HIV 1/2			Non Reaktif	
Viral HIV 1/2			Non Reaktif	
Oncoprobe HIV 1/2			Non Reaktif	

Interpretasi Klinik : MEDAN, 19/04/2023
 Salam Sejahtera
 dr. Fani Ade Irma, Sp. PK

➤ Kasus 4

RSU IMELDA PEKERJA INDONESIA
Jl. BULAL NO. 24, PULO BRAYAN DARAT 1
MEDAN - 20239
Telp : 061 6610072
Fax : 061 6618457

PEMERIKSAAN LABORATORIUM

No. Reg/ No. RM : R1000443843 / 00288739
Tanggal Masuk : 20/01/2023
Nama Pasien : KIRANTI SARAGIH
Tanggal Lahir : 01/04/1998
Dokter Pengirim : dr. Rile Ritonga, Sp. OG

Ruang Perawatan : Ruang Rawat Melati
Analis : ELIDA APRI LUBIS
Tgl. Periksa / Jam : 20/01/2023 01:10:28
Jam Penerimaan Spesimen : 01:18:19
Alamat : J.L. KLY SUDARSO UK 14 A 12 NO 31 GLUGUR KOTA MEDAN BARAT KOTA MEDAN

JENIS PEMERIKSAAN	HASIL	UNIT/ SATUAN	ANGKA NORMAL	METODE
HEMATOLOGI				
Darah Lengkap				
Hemoglobin	12.0	g/dl	P: 13-18 W: 12-16	Canggih
Leukosit	13.8	10 ³ /ul	4 - 11	
Jumlah Trombosit	349.000	/mm ³	140.000 - 450.000	
Hematokrit	35.4	%	P: 42 - 56 W: 36-47	
Eritrosit	4.09	Juta / mm ³	P: 4.50 - 4.60 W: 4.10-5.10	
MCV	86	um ³	81 - 99	
MCH	29.4	Pgr	27.0 - 31.0	
MCHC	34.1	g/ dl	32.0 - 36.0	
RDW	10.5	%	11.5 - 15.0	
PDW	10.1	%	10.0 - 18.0	
MPV	8.5	um ³	6.5 - 11.0	
PCT	0.200	%	0.100 - 0.500	
Hitung Jenis Leukosit				
Eosinofil	2.6	%	1 - 3	
Basofil	0	%	0 - 1	
Neutrofil (abs)	11.2	10 ³ / ul	1.56 - 6.13	
Neutrofil	80.8	%	50 - 70	
Limfosit	12.6	%	20 - 40	
Monosit	9.0	%	2 - 8	
Limfosit (abs)	1.7	10 ³ / ul	1.8 - 3.74	
FAAL HATI				
Hbs Ag	Negatif		Negatif	Canggih
IMUNO SEROLOGI				
HIV (Metode Rapid Test)				
Standart Diagnostik (SD)	Non Reaktif		Non Reaktif	Rapid Test / ICT
Fokus Anti HIV 1/2			Non Reaktif	
Vika HIV 1/2			Non Reaktif	
Oncoprobe HIV 1/2			Non Reaktif	

Interpretasi Klinik : MEDAN, 20/01/2023
Salam Sejahtera
dr. Tonny, Sp. PK

dr. FITRIANI LUMONGGA, Sp. PA
SPECIALIS PATOLOGI ANATOMI
RSU IMELDA PEKERJA INDONESIA
Jl. Bulal No. 24 Medan

Medan, 25 Januari 2023

Nr : H.11.1.23

Kepada Yth:
dr. Rile Ritonga, Sp. OG
RSU Imelda Pekerja Indonesia
Di Medan

Bersama ini kami sampaikan hasil pemeriksaan histopatologi dari :

Nama : Kiranti Saragih
Umur : 25 thn
Alamat : Medan
No. RM : 28 87 39

Klinis : Kista bartolini

Makroskopis : Terima 2 potong jaringan, diameter masing-masing 0.5 cm. Warna putih keabuan, konsistensi kenyal. Sediaan habis untuk processing.

Mikroskopis : Sediaan jaringan menunjukkan fragmentasi stroma tanpa pelapis epitel. Tampak struktur kelenjar yang mengalami dilatasi kistik sebagian tampak sisa pelapis epitel transisional dengan morfologi sel dalam batas normal. Stroma terdiri atas jaringan ikat sebagian oedematous dengan sebaran sel-sel radang limfosit dan neutrofil. Pembuluh darah berproliferasi dan dilatasi. Tidak dijumpai tanda-tanda keganasan pada sediaan ini.

Kesimpulan : Gambaran histopatologi sediaan ini menyokong suatu Bartholin Cyst dengan peradangan

Terimakasih dan salam sejiwat,
dr. Fitriani Lumongga, Sp. PA
NIP : 197501011998010001

RSU IMELDA PEKERJA INDONESIA
Jl. BULAL NO. 24, PULO BRAYAN DARAT 1
MEDAN - 20239
Telp : 061 6610072
Fax : 061 6618457

PEMERIKSAAN LABORATORIUM

No. Reg/ No. RM : R1000443843 / 00288739
Tanggal Masuk : 20/01/2023
Nama Pasien : KIRANTI SARAGIH
Tanggal Lahir : 01/04/1998
Dokter Pengirim : dr. Rile Ritonga, Sp. OG

Ruang Perawatan : Ruang Rawat Melati
Analis : YESTINA BAGO
Tgl. Periksa / Jam : 20/01/2023 22:09:43
Jam Penerimaan Spesimen : 22:09:43
Alamat : J.L. KLY SUDARSO UK 14 A 12 NO 31 GLUGUR KOTA MEDAN BARAT KOTA MEDAN

JENIS PEMERIKSAAN	HASIL	UNIT/ SATUAN	ANGKA NORMAL	METODE
HEMATOLOGI				
Hemoglobin		g/dl	P: 13-18 W: 12-16	Canggih
Hemoglobin Post Transfusi		g/dl	P: 13-18 W: 12-16	Canggih
Hemoglobin Post Operasi	11.6	g/dl	P: 13-18 W: 12-16	Canggih

Interpretasi Klinik : MEDAN, 20/01/2023
Salam Sejahtera
dr. Tonny, Sp. PK
dr. Tonny, Sp. PK

dr. FITRIANI LUMONGGA, Sp.PA
SPECIALIS PATOLOGI ANATOMI
RSU IMELDA PEKERJA INDONESIA
Jl. Bilal No.24 Medan

Medan, 25 Januari 2023

Ni : H.11.1.23

Kepada Yth:
dr. Rile Ritonga, Sp. OG
RSU Imelda Pekerja Indonesia
Di Medan

Bersama ini kami sampaikan hasil pemeriksaan histopatologi dari:

Nama : Kiranti Saragih
Umur : 25 thn
Alamat : Medan
No. RM : 28 87 39

Klinis : Kista bartolini

Makroskopis : Terima 2 potong jaringan, diameter masing-masing 0,5 cm. Warna putih keabuan, konsistensi kenyal. Sediaan habis untuk processing.

Mikroskopis : Sediaan jaringan menunjukkan fragmentasi stroma tanpa pelapis epitel. Tampak struktur kelenjar yang mengalami dilatasi kistik sebagian tampak sisa pelapis epitel transisional dengan morfologi sel dalam batas normal. Stroma terdiri atas jaringan ikat sebagian oedematous dengan sebaran sel-sel radang limfosit dan neutrofil. Pembuluh darah berproliferasi dan dilatasi. Tidak dijumpai tanda-tanda keganasan pada sediaan ini.

Kesimpulan : Gambaran histopatologi sediaan ini menyokong suatu Bartholin Cyst dengan peradangan

Termakasih dan salam sejahtera,
dr. Fitriani Lumongga, Sp.PA

RSU IMELDA PEKERJA INDONESIA
Jl. Bilal No. 24, PULO BRAYAN DARAT I
MEDAN - 20239
Telp : 061 6610072
Fax : 061 6618457

PEMERIKSAAN LABORATORIUM

No. Reg/ No. RM : R10000443843 / 00288739
Tanggal Masuk : 20/01/2023
Nama Pasien : KIRANTI SARAGIH
Tanggal Lahir : 01/04/1998
Dokter Pengirim : dr. Rile Ritonga, Sp. OG

Ruang Perawatan : Ruang Rawat Melati
Analisis : YESTINA BAGO
Tgl. Periksa / Jam : 20/01/2023, 22:09:43
Jam Penerimaan Spesimen : 22:00:00
Alamat : J.L. KLY SUDARSO UK 14 A 12 NO 31 GLUGUR KOTA MEDAN BARAT KOTA MEDAN

JENIS PEMERIKSAAN	HASIL	UNIT/ SATUAN	ANGKA NORMAL	METODE
HEMATOLOGI				
Hemoglobin		g/dl	P: 13-18 W: 12-16	Canggih
Hemoglobin Post Transfusi	11.6	g/dl	P: 13-18 W: 12-16	Canggih

Interpretasi Klinik : MEDAN, 20/01/2023
Salam Sejahtera
dr. Tony Sp. PK
Spesialis dr. Tony Sp. PK

RSU IMELDA PEKERJA INDONESIA

No Reg / RM : 13037 / 303123
Nama Pasien : MARDIANA
Tgl Lahir : 01/03/1983
Jenis Kelamin : Perempuan

RM 77
Revisi 2023

Tanggal Masuk : 19/02/2024 / 10:30:00 WIB
Tanggal Keluar : 22/02/2024 / 14:00:00 WIB
Ruang Rawat Melati / Kates III

Alasan Pasien Di Rawat : Sakit perut
Anamnesis : Sakit perut, terutama waktu haid, hasil USG ada Tumor Kista Endometrialis
Pemeriksaan Fisik : Compos mentis, TD: 120/70 mmHg, N: 84 x/menit, P: 70 x/menit
Abdomen : massa ± 14 minggu, kistik, mobilitas terbatas
VT : - Uterus anteflexi normal
- Massa kistik nyeri, penembalan uterocavital (Epimetrium sacculatum)
HB : 10,7 g/dl

Pemeriksaan Penunjang :
Agnesia Masuk : Tumor Ovarium (Kista Endometrialis)
Pengobatan dan Tindakan : Laparotomi Adhesiolisis
Intra op : Peningkatan berat antara uterus kista endometrialis dan usus (meum)
Dilakukan adhesiolisis, kista pecah waktu manubiasi, terdapat coelom kental
Dilakukan salpingoofektomi destra

Pembahasan selama Rawat : Membedak
Diagnosis Akhir : Kista Endometrialis Destra Stage 3A Pasca Laparotomi Adhesiolisis Salpingoofektomi Destra

Kondisi Pasien dan Obat-Obatan Yang di Bawa Saat Pasien Pulang : Baik
Na Diclofenak, Parasetamol, Hufalin, Vitamin C, Clindamycin

Instruksi Tindak Lanjut : Kontrol luka operasi
Edukasi : Makan yang bergizi

Medan, 22/02/2024 / 14:00:00 WIB
Pasien / Keluarga :
dr. Hedy Tan, MARS, MGG, Sp. OG
(Nama & Tanda Tangan)
Rati Aprianto
(Nama & Tanda Tangan)

RSU IMELDA PEKERJA INDONESIA
Jl. Bilal No.24, Pulo Brayen Darat I, Kec. Medan Timur, Sumut
Email : imeldagood2018@gmail.com - Telp : 061 6610072 - Website :
imeldaindo.com

HASIL PEMERIKSAAN LABORATORIUM

No.Reg / No.RM : R13037303123
Tanggal Masuk : 19/02/2024
Nama Pasien : MARDIANA
Tanggal Lahir : 01/03/1983
Umur : 40 Tahun 11 Bulan
Jenis Kelamin : Perempuan
Alamat : JL. MINGAS KOMP. DELURAYA 169 LK I

Dokter Pengirim : dr. Hedy Tan, MARS, MGG, Sp. OG
Ruang Perawatan : Ruang Rawat Melati dan Anak
Analisis : Elida Ahi Laha
Tgl. Periksa : 19/02/2024
Jam Terima Spesimen : 10:58:33
Jam Selsai Hasil : -

Cyst

FAAL URINAL	21	Mg/dl	13 - 50
Uman/Urea-N	1.96	Mg/dl	P: 0.7 - 1.4 W: 0.6 - 1.1
FAAL BAKI	19	uL	5 - 34

Interpretasi Klinik : Medan, 19/02/2024
Salam Sejahtera
dr. FANI ADE IRMA, Sp.PK

RSU IMELDA PEKERJA INDONESIA
Jl. Bilal No.24, Pulo Brayen Darat I, Kec. Medan Timur, Sumut
Email : imeldagood2018@gmail.com - Telp : 061 6610072 - Website :
imeldaindo.com

HASIL PEMERIKSAAN LABORATORIUM

No.Reg / No.RM : R13037303123
Tanggal Masuk : 19/02/2024
Nama Pasien : MARDIANA
Tanggal Lahir : 01/03/1983
Umur : 40 Tahun 11 Bulan
Jenis Kelamin : Perempuan
Alamat : JL. MINGAS KOMP. DELURAYA 169 LK I

Dokter Pengirim : dr. Hedy Tan, MARS, MGG, Sp. OG
Ruang Perawatan : Ruang Rawat Melati dan Anak
Analisis : Elida Ahi Laha
Tgl. Periksa : 19/02/2024
Jam Terima Spesimen : 10:58:33
Jam Selsai Hasil : -

JENIS PEMERIKSAAN	HASIL	SATUAN	ANGKA NORMAL	METODE
HEMATOLOGI				
Darah Lengkap				
Hemoglobin	10.7	g/dl	P: 13-18 W: 12-16	Canggih
Leukosit	6.8	10 ³ /uL	4 - 11	
Jumlah Trombosit	394,000	/mm ³	140,000 - 450,000	
Hematokrit	31.0	%	P: 42 - 58 W: 36-47	
Eritrosit	5.88	Juta /mm ³	P: 4.50 - 4.60 W: 4.10-5.10	
MCV	79.8	um ³	81 - 99	
MCH	27.7	Pg	27.0 - 31.0	
MCHC	34.8	g/dL	32.0 - 36.0	
RDW	13.0	%	11.5 - 15.0	
PDW	6.4	%	10.0 - 18.0	
MPV	7.4	um ³	6.5 - 11.0	
PCT	0.29	%	0.100 - 0.500	
Eosinofil	2.2	%	1 - 3	
Basofil	0	%	0 - 1	
Neutrofil (abs)	4.1	10 ³ / uL	1.56 - 6.13	
Neutrofil	58.6	%	50 - 70	
Limfosit	37.9	%	20 - 40	
Monosit	1.3	%	2 - 8	
Limfosit (abs)	2.5	10 ³ / uL	1.8 - 3.74	
Oslongan Darah	B RH(+)			
ANALISA URINE				
Urine Rutine				
Warna		Kuning Jernih		
ggl		5 - 7		
Berat Jenis (B)		1.010	1.005 - 1.030	
Ketidak		Negatif	Negatif	
Nitrit		Negatif	Negatif	
Protein		Negatif	Negatif	
Urobilogen		Negatif	Negatif	
Bilirubin		Negatif	Negatif	
Darah		(++)Positif	Negatif	
Leukosit		(++)Positif	Negatif	
Keton		Negatif	Negatif	
Leukosit		10 - 15	< 6	
Eritrosit		1 - 2	< 3	
Eptitel		5 - 8		

RSU IMELDA PEKERJA INDONESIA
Jl. Bilal No.24, Palo Brayat Darat I, Kec. Medan Timur, Sumut
Email : imeldagood2018@gmail.com - Telp : 061 6610072 - Website :
rsuimelda.com

UNIT RADIOLOGI

No.Reg / No.RM : R/13037303123 Dokter Pengirim : dr. Hedy Tan, MARS, MOG, Sp. OG
Tanggal Masuk : 19/02/2024 Ruang Perawatan : Bedah Keuchutan Ibu dan Anak /Kala 6
Nama Pasien : MARDIANA Tanggal Periksa : 19/02/2024 - 10.08.23
Tanggal Lahir : 01/03/1983 / 40 Tahun Radiograf : Cit Tri Lakita
Jenis Kelamin : Perempuan
Alamat : JL. MINGAS KOMP DELIRAYA 169 LK 1
Data Klinik : KISTA ENDOMETRIOSIS

RADIOLOGI REPORT

THORAX (PA)

Keterangan
Cie : Ukuran normal
Sanae dan diafragma normal
Trachea tampak simetris
Paru : Tidak tampak bercak infiltrat pada lapangan kedua paru. Tidak tampak effusi pleura. Corakan broncho vascular normal

Kesimpulan
Saat ini Cor - Pulmo dalam batas normal.

Medan, 19/02/2024
Salutn Sejahtwa
dr. Robert Sinurat, Sp.Rad

RSU IMELDA PEKERJA INDONESIA
Jl. Bilal No.24, Palo Brayat Darat I, Kec. Medan Timur, Sumut
Email : imeldagood2018@gmail.com - Telp : 061 6610072 - Website :
rsuimelda.com

HASIL PEMERIKSAAN LABORATORIUM

No.Reg / No.RM : R/13037303123 Dokter Pengirim : dr. Hedy Tan, MARS, MOG, Sp. OG
Tanggal Masuk : 19/02/2024 Ruang Perawatan : Bedah Keuchutan Ibu dan Anak
Nama Pasien : MARDIANA Analis : Elida Aini Labis
Tanggal Lahir : 01/03/1983 Tgl Periksa : 19/02/2024
Umur : 40 Tahun 11 Bulan Jam Terima Specimen : 10.58.23
Jenis Kelamin : Perempuan Jam Selesai Hasil : 11.39.00
Alamat : JL. MINGAS KOMP DELIRAYA 169 LK 1

JENIS PEMERIKSAAN	HASIL	SATUAN	ANGKA NORMAL	METODE
ELEKTROLIT				
Elektrolit Lengkap				
Natrium	134	mmol/L	135 - 150	ISE
Kalsium	3.7	mmol/L	3.6 - 5.5	
Klorida	103	mmol/L	96 - 108	
AAL RIAI				
SOFT	15	uL	0 - 40	
IgG Ag	Non Reaktif		Negatif	Canggih
IMUNO SEROLOGI				
Standar Diagnostik (SD)	Non Reaktif		Non Reaktif	Rapid Test / ICT
Interpretasi Klinis :				

Medan, 19/02/2024
Salutn Sejahtwa
dr. FANI ADE IRMA, SP.PK

Dr. HENDRIANTO, M.Ked(PA), Sp.PA
Pathologist
RSU Imelda Pekerja Indonesia
HP.082368695072

Medan, 23 Februari 2024
Kepada
Yth. Dr. Hedy Tan, MARS, MOG, Sp. OG
di RSU Imelda Pekerja Indonesia

Bersama ini saya kirimkan hasil pemeriksaan histopatologi:

Pasien : Mardiana, perempuan, 41 thn
Nomor RM : 303123
No. Slide : 55/H/HR/24
Bahan : Jaringan ovarium dan tuba falopii
Diagnosa klinis : Kista endometriosis

Makroskopis:
Terima jaringan ovarium yang berukuran 7 cm x 4 cm x 3 cm dan tuba falopii yang berukuran panjang 3,5 cm serta berdiameter 0,5 cm. Pada penampang lamelarisasi jaringan ovarium tampak kista dengan permukaan dinding dalam licin dan berwarna kecoklatan.



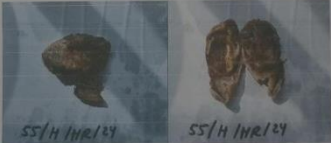

RSU IMELDA PEKERJA INDONESIA
Jl. Bilal No.24, Palo Brayat Darat I, Kec. Medan Timur, Sumut
Email : imeldagood2018@gmail.com - Telp : 061 6610072 - Website :
rsuimelda.com

MARDIANA
Jl. Bilal No.24, Palo Brayat Darat I, Kec. Medan Timur, Sumut
Telp : 061 6610072 - Website :
rsuimelda.com

No.Reg / No.RM : R/13037303123
Tanggal Masuk : 19/02/2024
Nama Pasien : MARDIANA
Tanggal Lahir : 01/03/1983 / 40 Tahun 11 B
Jenis Kelamin : Perempuan
Alamat : JL. MINGAS KOMP DELIRAYA 169 LK 1

Handwritten notes:
M.C. Uterus didelphis 0.7 x 4.2
CT eg,
Kista Endometriosis ukuran 11.6 x 6.0 x 6.8

mindray DC-70 Exp
B-Mode
F 4.0
C 14.0
G 15
PR 2.3
DR 115
Gain 1
Scan 1
2.1.10



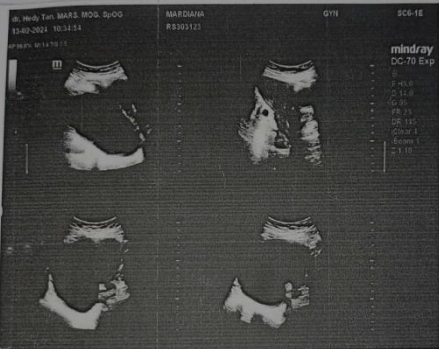

dr. Hedy Tan, Sp. OG

Mikroskopis:

Sediaan jaringan dinding kista ovarium tampak dilapisi sel-sel endometrial. Stroma jaringan terdiri dari jaringan ikat dengan perdarahan interstitial yang diinfiltrasi sel-sel *hemosiderin laden macrophage*.

Sediaan jaringan tuba falopii dengan permukaan lumen bentuk papil-papil yang dilapisi sel epitel torak bersilia. Stroma jaringan terdiri dari jaringan ikat *fibrovascular*.

Kesimpulan:

Jaringan ovarium : *endometriotic cyst*.

Jaringan tuba falopii : dalam batas normal.

Diperiksa oleh,

Dr.Hendrianto,M.Ked(PA),Sp.PA

RSU IMELDA PEKERJA INDONESIA
Jl. Bilal No.24, Pulo Brayen Darat I, Kec. Medan Timur, Sumut
Email : imeldagood2018@gmail.com - Telp : 061 6610072- Website :
rsuimelda.com

HASIL PEMERIKSAAN LABORATORIUM

No.Reg / No.RM : RJ13037303123
Tanggal Masuk : 19/02/2024
Nama Pasien : MARDIANA
Tanggal Lahir : 01/03/1983
Umur : 40 Tahun 11 Bulan
Jenis Kelamin : Perempuan
Alamat : JL. MINGAS KOMP. DELIRAYA 109 LK 1

Dokter Pengirim : dr. Hedy Tan, MARS, MOG, Sp. OG
Ruang Perawatan : Balai Kesehatan Ibu dan Anak
Analis : Elida Aini Labis
Tgl Periksa : 19/02/2024
Jam Terima Specimen : 10:58:23
Jam Seleksi Hasil :
Alamat : JL. MINGAS KOMP. DELIRAYA 109 LK 1

FAAL UNJAL	21	Mg/dl	13 - 50
Ureum / Creat-N	1.06	Mg/dl	P - 0.7 - 1.4 W : 0.6 - 1.1

FAAL HATI	19	uL	5 - 34
SGOT			Medan, 19/02/2024 Saluran Sejawat

Interpretasi Klinik :
dr. FANI ADE IRMA, SP.PK

RSU IMELDA PEKERJA INDONESIA
Jl. Bilal No.24, Pulo Brayen Darat I, Kec. Medan Timur, Sumut
Email : imeldagood2018@gmail.com - Telp : 061 6610072- Website :
rsuimelda.com

HASIL PEMERIKSAAN LABORATORIUM

No.Reg / No.RM : RJ13037303123
Tanggal Masuk : 19/02/2024
Nama Pasien : MARDIANA
Tanggal Lahir : 01/03/1983
Umur : 40 Tahun 11 Bulan
Jenis Kelamin : Perempuan
Alamat : JL. MINGAS KOMP. DELIRAYA 109 LK 1

Dokter Pengirim : dr. Hedy Tan, MARS, MOG, Sp. OG
Ruang Perawatan : Balai Kesehatan Ibu dan Anak
Analis : Elida Aini Labis
Tgl Periksa : 19/02/2024
Jam Terima Specimen : 10:58:23
Jam Seleksi Hasil : 11:30:00

JENIS PEMERIKSAAN	HASIL	SATUAN	ANGKA NORMAL	METODE
ELEKTROLIT				
Elektrolit Lengkap				ISE
Natrium	134	mmol/L	133 - 150	
Kalium	3.7	mmol/L	3.5 - 5.5	
Klorida	103	mmol/L	96 - 108	
ASAL HATI				
SGPT	15	u/L	0 - 40	
Albumin	Non Reaktif		Negatif	Canggih
IMUNO SEROLOGI				
Standard Diagnostik (SD)	Non Reaktif		Non Reaktif	Rapid Test / ICT
Interpretasi Klinik :			Medan, 19/02/2024 Saluran Sejawat	

dr. FANI ADE IRMA, SP.PK

RSU IMELDA PEKERJA INDONESIA
Jl. Bilal No.24, Pulo Brayen Darat I, Kec. Medan Timur, Sumut
Email : imeldagood2018@gmail.com - Telp : 061 6610072- Website :
rsuimelda.com

UNIT RADIOLOGI

No.Reg / No.RM : RJ13037303123
Tanggal Masuk : 19/02/2024
Nama Pasien : MARDIANA
Tanggal Lahir : 01/03/1983 / 40 Tahun
Jenis Kelamin : Perempuan
Alamat : JL. MINGAS KOMP. DELIRAYA 109 LK 1
Data Klinik : KISTA ENDOMETRIOSIS

Dokter Pengirim : dr. Hedy Tan, MARS, MOG, Sp. OG
Ruang Perawatan : Balai Kesehatan Ibu dan Anak / Poliklinik
Tanggal Periksa : 19/02/2024 / 10:58:23
Radiografer : Cici Tri Indika

RADIOLOGI REPORT

THORAX (PA)

Keterangan
Cor : Ukuran normal
Sinus dan diafragma normal
Trachea tampak simetris
Paru : Tidak tampak bercak infiltrat pada lapangan kedua paru. Tidak tampak efusi pleura. Corakan broncho vascular normal.

Kesimpulan
Status Cor - Pulmo dalam batas normal!

Medan, 19/02/2024
Saluran Sejawat
dr. Robert Sinurat, Sp.Rad

RSU IMELDA PEKERJA INDONESIA
Jl. Bilal No.24, Pulo Brayen Darat I, Kec. Medan Timur, Sumut
Email : imeldagood2018@gmail.com - Telp : 061 6610072- Website :
rsuimelda.com

MARDIANA
Jl. Bilal No.24, Pulo Brayen Darat I, Kec. Medan Timur, Sumut
Pulo Brayen Darat I, Kec. Medan Timur, Sumut
Telp : (061) 6610072 / 6610073 / 6610074 / 6610075 / 6610076 / 6610077 / 6610078 / 6610079 / 6610080 / 6610081 / 6610082 / 6610083 / 6610084 / 6610085 / 6610086 / 6610087 / 6610088 / 6610089 / 6610090 / 6610091 / 6610092 / 6610093 / 6610094 / 6610095 / 6610096 / 6610097 / 6610098 / 6610099 / 6610100 / 6610101 / 6610102 / 6610103 / 6610104 / 6610105 / 6610106 / 6610107 / 6610108 / 6610109 / 6610110 / 6610111 / 6610112 / 6610113 / 6610114 / 6610115 / 6610116 / 6610117 / 6610118 / 6610119 / 6610120 / 6610121 / 6610122 / 6610123 / 6610124 / 6610125 / 6610126 / 6610127 / 6610128 / 6610129 / 6610130 / 6610131 / 6610132 / 6610133 / 6610134 / 6610135 / 6610136 / 6610137 / 6610138 / 6610139 / 6610140 / 6610141 / 6610142 / 6610143 / 6610144 / 6610145 / 6610146 / 6610147 / 6610148 / 6610149 / 6610150 / 6610151 / 6610152 / 6610153 / 6610154 / 6610155 / 6610156 / 6610157 / 6610158 / 6610159 / 6610160 / 6610161 / 6610162 / 6610163 / 6610164 / 6610165 / 6610166 / 6610167 / 6610168 / 6610169 / 6610170 / 6610171 / 6610172 / 6610173 / 6610174 / 6610175 / 6610176 / 6610177 / 6610178 / 6610179 / 6610180 / 6610181 / 6610182 / 6610183 / 6610184 / 6610185 / 6610186 / 6610187 / 6610188 / 6610189 / 6610190 / 6610191 / 6610192 / 6610193 / 6610194 / 6610195 / 6610196 / 6610197 / 6610198 / 6610199 / 6610200 / 6610201 / 6610202 / 6610203 / 6610204 / 6610205 / 6610206 / 6610207 / 6610208 / 6610209 / 6610210 / 6610211 / 6610212 / 6610213 / 6610214 / 6610215 / 6610216 / 6610217 / 6610218 / 6610219 / 6610220 / 6610221 / 6610222 / 6610223 / 6610224 / 6610225 / 6610226 / 6610227 / 6610228 / 6610229 / 6610230 / 6610231 / 6610232 / 6610233 / 6610234 / 6610235 / 6610236 / 6610237 / 6610238 / 6610239 / 6610240 / 6610241 / 6610242 / 6610243 / 6610244 / 6610245 / 6610246 / 6610247 / 6610248 / 6610249 / 6610250 / 6610251 / 6610252 / 6610253 / 6610254 / 6610255 / 6610256 / 6610257 / 6610258 / 6610259 / 6610260 / 6610261 / 6610262 / 6610263 / 6610264 / 6610265 / 6610266 / 6610267 / 6610268 / 6610269 / 6610270 / 6610271 / 6610272 / 6610273 / 6610274 / 6610275 / 6610276 / 6610277 / 6610278 / 6610279 / 6610280 / 6610281 / 6610282 / 6610283 / 6610284 / 6610285 / 6610286 / 6610287 / 6610288 / 6610289 / 6610290 / 6610291 / 6610292 / 6610293 / 6610294 / 6610295 / 6610296 / 6610297 / 6610298 / 6610299 / 6610300 / 6610301 / 6610302 / 6610303 / 6610304 / 6610305 / 6610306 / 6610307 / 6610308 / 6610309 / 6610310 / 6610311 / 6610312 / 6610313 / 6610314 / 6610315 / 6610316 / 6610317 / 6610318 / 6610319 / 6610320 / 6610321 / 6610322 / 6610323 / 6610324 / 6610325 / 6610326 / 6610327 / 6610328 / 6610329 / 6610330 / 6610331 / 6610332 / 6610333 / 6610334 / 6610335 / 6610336 / 6610337 / 6610338 / 6610339 / 6610340 / 6610341 / 6610342 / 6610343 / 6610344 / 6610345 / 6610346 / 6610347 / 6610348 / 6610349 / 6610350 / 6610351 / 6610352 / 6610353 / 6610354 / 6610355 / 6610356 / 6610357 / 6610358 / 6610359 / 6610360 / 6610361 / 6610362 / 6610363 / 6610364 / 6610365 / 6610366 / 6610367 / 6610368 / 6610369 / 6610370 / 6610371 / 6610372 / 6610373 / 6610374 / 6610375 / 6610376 / 6610377 / 6610378 / 6610379 / 6610380 / 6610381 / 6610382 / 6610383 / 6610384 / 6610385 / 6610386 / 6610387 / 6610388 / 6610389 / 6610390 / 6610391 / 6610392 / 6610393 / 6610394 / 6610395 / 6610396 / 6610397 / 6610398 / 6610399 / 6610400 / 6610401 / 6610402 / 6610403 / 6610404 / 6610405 / 6610406 / 6610407 / 6610408 / 6610409 / 6610410 / 6610411 / 6610412 / 6610413 / 6610414 / 6610415 / 6610416 / 6610417 / 6610418 / 6610419 / 6610420 / 6610421 / 6610422 / 6610423 / 6610424 / 6610425 / 6610426 / 6610427 / 6610428 / 6610429 / 6610430 / 6610431 / 6610432 / 6610433 / 6610434 / 6610435 / 6610436 / 6610437 / 6610438 / 6610439 / 6610440 / 6610441 / 6610442 / 6610443 / 6610444 / 6610445 / 6610446 / 6610447 / 6610448 / 6610449 / 6610450 / 6610451 / 6610452 / 6610453 / 6610454 / 6610455 / 6610456 / 6610457 / 6610458 / 6610459 / 6610460 / 6610461 / 6610462 / 6610463 / 6610464 / 6610465 / 6610466 / 6610467 / 6610468 / 6610469 / 6610470 / 6610471 / 6610472 / 6610473 / 6610474 / 6610475 / 6610476 / 6610477 / 6610478 / 6610479 / 6610480 / 6610481 / 6610482 / 6610483 / 6610484 / 6610485 / 6610486 / 6610487 / 6610488 / 6610489 / 6610490 / 6610491 / 6610492 / 6610493 / 6610494 / 6610495 / 6610496 / 6610497 / 6610498 / 6610499 / 6610500 / 6610501 / 6610502 / 6610503 / 6610504 / 6610505 / 6610506 / 6610507 / 6610508 / 6610509 / 6610510 / 6610511 / 6610512 / 6610513 / 6610514 / 6610515 / 6610516 / 6610517 / 6610518 / 6610519 / 6610520 / 6610521 / 6610522 / 6610523 / 6610524 / 6610525 / 6610526 / 6610527 / 6610528 / 6610529 / 6610530 / 6610531 / 6610532 / 6610533 / 6610534 / 6610535 / 6610536 / 6610537 / 6610538 / 6610539 / 6610540 / 6610541 / 6610542 / 6610543 / 6610544 / 6610545 / 6610546 / 6610547 / 6610548 / 6610549 / 6610550 / 6610551 / 6610552 / 6610553 / 6610554 / 6610555 / 6610556 / 6610557 / 6610558 / 6610559 / 6610560 / 6610561 / 6610562 / 6610563 / 6610564 / 6610565 / 6610566 / 6610567 / 6610568 / 6610569 / 6610570 / 6610571 / 6610572 / 6610573 / 6610574 / 6610575 / 6610576 / 6610577 / 6610578 / 6610579 / 6610580 / 6610581 / 6610582 / 6610583 / 6610584 / 6610585 / 6610586 / 6610587 / 6610588 / 6610589 / 6610590 / 6610591 / 6610592 / 6610593 / 6610594 / 6610595 / 6610596 / 6610597 / 6610598 / 6610599 / 6610600 / 6610601 / 6610602 / 6610603 / 6610604 / 6610605 / 6610606 / 6610607 / 6610608 / 6610609 / 6610610 / 6610611 / 6610612 / 6610613 / 6610614 / 6610615 / 6610616 / 6610617 / 6610618 / 6610619 / 6610620 / 6610621 / 6610622 / 6610623 / 6610624 / 6610625 / 6610626 / 6610627 / 6610628 / 6610629 / 6610630 / 6610631 / 6610632 / 6610633 / 6610634 / 6610635 / 6610636 / 6610637 / 6610638 / 6610639 / 6610640 / 6610641 / 6610642 / 6610643 / 6610644 / 6610645 / 6610646 / 6610647 / 6610648 / 6610649 / 6610650 / 6610651 / 6610652 / 6610653 / 6610654 / 6610655 / 6610656 / 6610657 / 6610658 / 6610659 / 6610660 / 6610661 / 6610662 / 6610663 / 6610664 / 6610665 / 6610666 / 6610667 / 6610668 / 6610669 / 6610670 / 6610671 / 6610672 / 6610673 / 6610674 / 6610675 / 6610676 / 6610677 / 6610678 / 6610679 / 6610680 / 6610681 / 6610682 / 6610683 / 6610684 / 6610685 / 6610686 / 6610687 / 6610688 / 6610689 / 6610690 / 6610691 / 6610692 / 6610693 / 6610694 / 6610695 / 6610696 / 6610697 / 6610698 / 6610699 / 6610700 / 6610701 / 6610702 / 6610703 / 6610704 / 6610705 / 6610706 / 6610707 / 6610708 / 6610709 / 6610710 / 6610711 / 6610712 / 6610713 / 6610714 / 6610715 / 6610716 / 6610717 / 6610718 / 6610719 / 6610720 / 6610721 / 6610722 / 6610723 / 6610724 / 6610725 / 6610726 / 6610727 / 6610728 / 6610729 / 6610730 / 6610731 / 6610732 / 6610733 / 6610734 / 6610735 / 6610736 / 6610737 / 6610738 / 6610739 / 6610740 / 6610741 / 6610742 / 6610743 / 6610744 / 6610745 / 6610746 / 6610747 / 6610748 / 6610749 / 6610750 / 6610751 / 6610752 / 6610753 / 6610754 / 6610755 / 6610756 / 6610757 / 6610758 / 6610759 / 6610760 / 6610761 / 6610762 / 6610763 / 6610764 / 6610765 / 6610766 / 6610767 / 6610768 / 6610769 / 6610770 / 6610771 / 6610772 / 6610773 / 6610774 / 6610775 / 6610776 / 6610777 / 6610778 / 6610779 / 6610780 / 6610781 / 6610782 / 6610783 / 6610784 / 6610785 / 6610786 / 6610787 / 6610788 / 6610789 / 6610790 / 6610791 / 6610792 / 6610793 / 6610794 / 6610795 / 6610796 / 6610797 / 6610798 / 6610799 / 6610800 / 6610801 / 6610802 / 6610803 / 6610804 / 6610805 / 6610806 / 6610807 / 6610808 / 6610809 / 6610810 / 6610811 / 6610812 / 6610813 / 6610814 / 6610815 / 6610816 / 6610817 / 6610818 / 6610819 / 6610820 / 6610821 / 6610822 / 6610823 / 6610824 / 6610825 / 6610826 / 6610827 / 6610828 / 6610829 / 6610830 / 6610831 / 6610832 / 6610833 / 6610834 / 6610835 / 6610836 / 6610837 / 6610838 / 6610839 / 6610840 / 6610841 / 6610842 / 6610843 / 6610844 / 6610845 / 6610846 / 6610847 / 6610848 / 6610849 / 6610850 / 6610851 / 6610852 / 6610853 / 6610854 / 6610855 / 6610856 / 6610857 / 6610858 / 6610859 / 6610860 / 6610861 / 6610862 / 6610863 / 6610864 / 6610865 / 6610866 / 6610867 / 6610868 / 6610869 / 6610870 / 6610871 / 6610872 / 6610873 / 6610874 / 6610875 / 6610876 / 6610877 / 6610878 / 6610879 / 6610880 / 6610881 / 6610882 / 6610883 / 6610884 / 6610885 / 6610886 / 6610887 / 6610888 / 6610889 / 6610890 / 6610891 / 6610892 / 6610893 / 6610894 / 6610895 / 6610896 / 6610897 / 6610898 / 6610899 / 6610900 / 6610901 / 6610902 / 6610903 / 6610904 / 6610905 / 6610906 / 6610907 / 6610908 / 6610909 / 6610910 / 6610911 / 6610912 / 6610913 / 6610914 / 6610915 / 6610916 / 6610917 / 6610918 / 6610919 / 6610920 / 6610921 / 6610922 / 6610923 / 6610924 / 6610925 / 6610926 / 6610927 / 6610928 / 6610929 / 6610930 / 6610931 / 6610932 / 6610933 / 6610934 / 6610935 / 6610936 / 6610937 / 6610938 / 6610939 / 6610940 / 6610941 / 6610942 / 6610943 / 6610944 / 6610945 / 6610946 / 6610947 / 6610948 / 6610949 / 6610950 / 6610951 / 6610952 / 6610953 / 6610954 / 6610955 / 6610956 / 6610957 / 6610958 / 6610959 / 6610960 / 6610961 / 6610962 / 6610963 / 6610964 / 6610965 / 6610966 / 6610967 / 6610968 / 6610969 / 6610970 / 6610971 / 6610972 / 6610973 / 6610974 / 6610975 / 6610976 / 6610977 / 6610978 / 6610979 / 6610980 / 6610981 / 6610982 / 6610983 / 6610984 / 6610985 / 6610986 / 6610987 / 6610988 / 6610989 / 6610990 / 6610991 / 6610992 / 6610993 / 6610994 / 6610995 / 6610996 / 6610997 / 6610998 / 6610999 / 6611000 / 6611001 / 6611002 / 6611003 / 6611004 / 6611005 / 6611006 / 6611007 / 6611008 / 6611009 / 6611010 / 6611011 / 6611012 / 6611013 / 6611014 / 6611015 / 6611016 / 6611017 / 6611018 / 6611019 / 6611020 / 6611021 / 6611022 / 6611023 / 6611024 / 6611025 / 6611026 / 6611027 / 6611028 / 6611029 / 6611030 / 6611031 / 6611032 / 6611033 / 6611034 / 6611035 / 6611036 / 6611037 / 6611038 / 6611039 / 6611040 / 6611041 / 6611042 / 6611043 / 6611044 / 6611045 / 6611046 / 6611047 / 6611048 / 6611049 / 6611050 / 6611051 / 6611052 / 6611053 / 6611054 / 6611055 / 6611056 / 6611057 / 6611058 / 6611059 / 6611060 / 6611061 / 6611062 / 6611063 / 6611064 / 6611065 / 6611066 / 6611067 / 6611068 / 6611069 / 6611070 / 6611071 / 6611072 / 6611073 / 6611074 / 6611075 / 6611076 / 6611077 / 6611078 / 6611079 / 6611080 / 6611081 / 6611082 / 6611083 / 6611084 / 6611085 / 6611086 / 6611087 / 6611088 / 6611089 / 6611090 / 6611091 / 6611092 / 6611093 / 6611094 / 6611095 / 6611096 / 6611097 / 6611098 / 6611099 / 6611100 / 6611101 / 6611102 / 6611103 / 6611104 / 6611105 / 6611106 / 6611107 / 6611108 / 6611109 / 6611110 / 6611111 / 6611112 / 6611113 / 6611114 / 6611115 / 6611116 / 6611117 / 6611118 / 6611119 / 6611120 / 6611121 / 6611122 / 6611123 / 6611124 / 6611125 / 6611126 / 6611127 / 6611128 / 6611129 / 6611130 / 6611131 / 6611132 / 6611133 / 6611134 / 6611135 / 6611136 / 6611137 / 6611138 / 6611139 / 6611140 / 6611141 / 6611142 / 6611143 / 6611144 / 6611145 / 6611146 / 6611147 / 6611148 / 6611149 / 6611150 / 6611151 / 6611152 / 6611153 / 6611154 / 6611155 / 6611156 / 6611157 / 6611158 / 6611159 / 6611160 / 6611161 / 6611162 / 6611163 / 6611164 / 6611165 / 6611166 / 6611167 / 6611168 / 6611169 / 6611170 / 6611171 / 6611172 / 6611173 / 6611174 / 66111

Dr.HENDRIANTO,M.Ked(PA),Sp.PA

Pathologist

RSU.Imelda Pekerja Indonesia

HP.082368695072

Medan, 23 Februari 2024

Kepada

Yth.Dr.Hedy Tan,MARS,MOG,Sp.OG
di RSU.Imelda Pekerja Indonesia

Bersama ini saya kiriman hasil pemeriksaan histopatologi:

Pasien : Mardiana, perempuan, 41 thn
Nomor RM : 303123
No.Slide : 55/H/HR/24
Bahan : Jaringan ovarium dan tuba falopii
Diagnosa klinis : Kista endometriosis

Makroskopis:

Terima jaringan ovarium yang berukuran 7 cm x 4 cm x 3 cm dan tuba falopii yang berukuran panjang 3,5 cm serta berdiameter 0.5 cm. Pada pemotongan lanaralisasi jaringan ovarium tampak kista dengan permukaan dinding dalam licin dan berwarna kecoklatan.



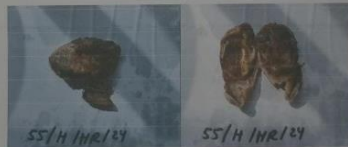

Mikroskopis:

Sediaan jaringan dinding kista ovarium tampak dilapisi sel-sel endometrial. Stroma jaringan terdiri dari jaringan ikat dengan perdarahan interstitial yang diinfiltrasi sel-sel *hemosiderin laden macrophage*.

Sediaan jaringan tuba falopii dengan permukaan lumen bentuk papil-papil yang dilapisi sel epitel torak bersilia. Stroma jaringan terdiri dari jaringan ikat *fibrovascular*.

Kesimpulan:

Jaringan ovarium : *endometriotic cyst*.

Jaringan tuba falopii : dalam batas normal.

Diperiksa oleh,

Dr.Hendrianto,M.Ked(PA),Sp.PA

Kasus 6

RSU IMELDA PEKERJA INDONESIA
Jl. BILAL NO. 24, PULO BRAYAN DARAT I
MEDAN - 20239
Telp : 061 6610072
Fax : 061 6618457

Pemeriksaan Laboratorium

Regi/No. RM : R000049210 / 00290291
Tanggal Masuk : 06/03/2023
Jenis Pasien : JASMIATI
Tgl. Periksa : 06/03/2023 20:42:59
Tgl. Lahir : 31/12/1984 00:00:00

Dokter Pengirim : dr. Rile Ritonga, Sp. OG
Ruang Perawatan : 302 Kardiologi
Analis : WENCA DAMANIK
Jam Pemeriksaan Spesimen : 5.1 - 1.5 g/L
Alamat : DARUL MAKMUR ACEH TENGGARA

JENIS PEMERIKSAAN	HASIL	UNIT/ SATUAN	ANGKA NORMAL	METODE
HEMATOLOGI				
Darah Lengkap	8.3	g/dl	P: 13-18 W: 12-16	Canggih
Leukosit	8.9	10 ³ /ul	4 - 11	
Jumlah Trombosit	403.000	/mm ³	140.000 - 450.000	
Hematokrit	25.8	%	P: 42 - 54 W: 36-47	
Hematokrit	3.19	Jula / mm ³	P: 4.50 - 6.00 W: 4.10-5.10	
MCV	89	um ³	81 - 99	
MCH	28.9	Pg	27.0 - 31.0	
MCHC	32.1	g/dl	32.0 - 36.0	
RDW	12.8	%	11.5 - 15.0	
RDW	9.3	%	10.0 - 16.0	
RDW	7.8	um ³	6.5 - 11.0	
RDW	0.310	%	0.100 - 0.500	
Hemogram Jenis Leukosit				
Eosinofili	3.1	%	1 - 3	
Basofili	0	%	0 - 1	
Neutrofil (abs)	3.8	10 ³ /ul	1.56 - 6.13	
Neutrofil	42.4	%	50 - 70	
Limfosit	40.5	%	20 - 40	
Monosit	14.0	%	2 - 8	
Limfosit (abs)	3.6	10 ³ /ul	1.8 - 3.74	
Golongan Darah	B Rh (+)			

Interpretasi Klinik :
MEDAN, 06/03/2023
Subjektif: Sejahter
dr. Fani Ade Irma, Sp.PK

RSU IMELDA PEKERJA INDONESIA
Jl. BILAL NO. 24, PULO BRAYAN DARAT I
MEDAN - 20239
Telp : 061 6610072
Fax : 061 6618457

Pemeriksaan Laboratorium

Regi/No. RM : R000049210 / 00290291
Tanggal Masuk : 06/03/2023
Jenis Pasien : JASMIATI
Tgl. Periksa : 06/03/2023 06:48:40
Tgl. Lahir : 31/12/1984
Dokter Pengirim : dr. Rile Ritonga, Sp. OG

Ruang Perawatan : Ruang Rawat Melati
Analis : YESTINA BAGO
Tgl. Periksa / Jam : 06/03/2023 06:48:40
Jam Pemeriksaan Spesimen : 06:00 WIB
Alamat : DARUL MAKMUR ACEH TENGGARA

JENIS PEMERIKSAAN	HASIL	UNIT/ SATUAN	ANGKA NORMAL	METODE
HISTOLOGI				
Hemoglobin Post Transfusi	9.1	g/dl	P: 13-18 W: 12-16	Canggih
Hemoglobin Post Operasi		g/dl	P: 13-18 W: 12-16	Canggih

Interaksi Klinik :
MEDAN, 06/03/2023
Subjektif: Sejahter
dr. Fani Ade Irma, Sp.PK

Dr. FITRIANI LUMONGGA, Sp.PA
SPECIALIS PATOLOGI ANATOMI
RSU IMELDA PEKERJA INDONESIA
Jl. Bilal No.24 Medan

No : H.62.3.23
Medan, 11 Maret 2023

Kepada Yth:
dr. Rile Ritonga, Sp. OG
RSU Imelda Pekerja Indonesia
Di Medan

Bersama ini kami sampaikan hasil pemeriksaan histopatologi dari :

Nama : Jasmianti (?)
Umur : 39 thn
Alamat : Medan
No. RM : 29 09 91

Klinis : Suspek Ca cervix.

Makroskopis : Terima 3 potong jaringan massa dari cervix uteri, diameter 1 cm, 2 cm dan 6 cm. warna putih keabuan, konsistensi kenyal.

Mikroskopis : Pada sediaan jaringan tampak struktur kelenjar yang disorganisasi, tersusun back to back sebagian membentuk gambaran papillary, dilapisi epitel kolumnar berlapis. Inti sel membesar, polimorfik, kromatin kasar, anak inti prominen dan basal membran tidak utuh. Stroma terdiri dari jaringan ikat dengan infiltrasi sel - sel ganas dan sebaran sel - sel radang limfosit.

Kesimpulan : Gambaran histopatologi sediaan ini kesan Adenocarcinoma cervix uteri.



Terimakasih dan salam sejahtera,
(Dr. Fitriani Lumongga, Sp.PA)

RSU IMELDA PEKERJA INDONESIA
Jl. BILAL NO. 24, PULO BRAYAN DARAT I
MEDAN - 20239
Telp : 061 6610072
Fax : 061 6618457

RINGKASAN PASTEN KELUAR (DISCHARGE SUMMARY)

Tgl. Masuk : 06/03/2023 19:55:00 WIB
Tgl. Keluar : 09/03/2023 14:00:00 WIB
Ruang/ Kabin : Ruang Rawat Melati/ Kabin III

No. RM : 290291
Nama : JASMIATI
Usia : 39 Tahun
Jenis Kelamin : Perempuan

Alasan Pasien Di Rawat : Keluar darah dari kemaluan

Anamnesa : Sudah dirisakan ± 1 bulan, riwayat colitis berdarah (+), nyeri perut bawah (+)

Pemeriksaan Fisik : SP : TD : 110/80 mmHg
VT : cx torak massa bulat ukuran ± 3 cm
parto terkena pada pukul 06.00

Pemeriksaan Penunjang : HB : 8.3 g/dl
HB Post transfusi : 9.1 g/dl

Diagnosa Masuk : Polip Serviks + Suspect Ca Serviks + Anemia

Pengobatan dan Tindakan : - Elektropoli Polip + PA
+ Transfusi darah

Perkemungkinan selama dirawat : Baik

Diagnosa Akhir : Polip Serviks + Suspect Ca Serviks + Anemia

Kondisi Pasien dan Obat-Obatan Yang di Sisa Saat Pasien Pulang : Amoxicillin 3x500, Asam melfenamat 3x500, Analgesia 3x1

Instruksi Tindak Lanjut : PBI

Edukasi : - Vulva hygiene
- Atapan Gut yang seimbang

Medan, 09/03/2023
DJP
dr. Rile Ritonga, Sp. OG
Pemerik/ Keluarga
Subjektif



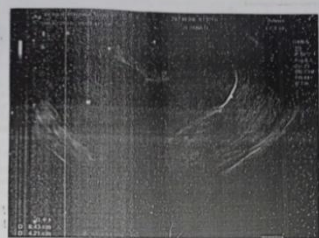

Uterus AF ukuran 8,43 cm x 4,21 cm. diamum kanan dan kiri : dr

bi : Gintak



RSU IMELDA PEKERJA INDONESIA
Jl. BILAL NO. 24, PULO BRAYAN DARAT I
MEDAN - 20239
Telp : 061 6610072
Fax : 061 6618457

LAPORAN PEMBEDAHAN DAN INSTRUKSI PASCA BEDAH

Operator : dr. Rile Ritonga, Sp. OG
Asisten : dr. David Sp. An

Regi/No. RM : R000049210 / 00290291
Tanggal Masuk : 06/03/2023
Jenis Pasien : JASMIATI
Tgl. Periksa : 06/03/2023 06:48:40
Tgl. Lahir : 31/12/1984 / 38 Tahun
Z. Kelenjar : Perempun

Asisten :
Instrumen : St. Ratra
Pemerik Anatomi : Dr. Ratan
Tanggal Pembedahan : 07/03/2023

Mula Jari : 10:40
Selesai Jam : 11:15
Lama Pembedahan : 35 menit

☒ EMERGENSI
☐ ELEKTIF

☐ KECIL
☒ SEDANG
☐ BESAR
☐ MELUSIS

Uraian Pembedahan

Pada histologi spekulum atas dan bawah disaring tampak massa diameter ± 3 cm di endoserviks, kesan tidak mobile dilakukan pengangkatan zona dengan tenak kulum dilakukan elektropoli pada massa di endoserviks. Ditemukan terapan sebanyak 4 buah kawat, jaringan di PA.

Temuan Pembedahan :
Elektropoli Polip + PA

Jaringan Ke Patologi	Cairan Yang Keluar
☒ Ya, Tanggal 07/03/2023	Darah 100.00 cc
☐ Tidak	Urine 0.00 cc
Jenis Jaringan Yang Didapat : Serviks	Dili 0 cc
Apel Pasien Sudah Ditampi : ☒ Sudah	

INSTRUKSI PASCA BEDAH

Observasi :
Cairan Parenteral (IVPD) : - Transfusi 3 BAG
- RL 20 gtt / menit
Obat - Obatan : - Amoxicillin 3x500 mg
- Asam Transeksamat 3x500 mg
Makan / Minum (Oral) :
Instruksi Khusus : - Tampon di AT besok

Operator Bedah


   RSUD MELA PEKERJA INDONESIA Jln. Bilal No.24, Pulo Brayan Darat I, Kec. Medan Timur, Sumut Email : inselldagood2018@gmail.com - Telp : 061 6510072- Website : rsuimelda.com	  8110965302756	
	HASIL PEMERIKSAAN LABORATORIUM	
No.Reg / No.RM : RJ10965302756 Tanggal Masuk : 02/02/2024 Nama Pasien : DEBIDORES SIBURIAN Tanggal Lahir : 24/04/1984 Umur : 35 Tahun 9 Bulan Jenis Kelamin : Laki-Laki Alamat : DUSUN I KEC RAWANG PANCA ARGA	Dokter Pengirim : dr. Muhammad Maiz Rujukan Perawatan : Instalasi Gawat Darurat (IGD) Analisa : Padilla Nainays Sudirman, A.Md. Kes Tgl Periksa : 02/02/2024 Jenis Tarima Specimen : 13-00/00 Jam Selenai Hasil : 13:30:00	
Interpretasi Klinis : Hiponatremia	Medan, 02/02/2024 Salasn Sejahter dr. Fani Ade Irma, Sp.PK 	
	 dr. Fani Ade Irma, Sp.PK	

➤ Kasus 8

RSU JEMELDA PEKERJA INDONESIA
JL. TELUK NO. 24, PULO BRAYAN DARAT I
MEDAN - 20239
Telp : 061 6610072
Fax : 061 6618457

RINGKASAN PASIEN KELUAR (DISCHARGE SUMMARY)

Tgl. Masuk : 08/12/2023 21:00:00 WIB
Tgl. Keluar : 11/12/2023 15:00:00 WIB
Ruang/Kelas : Ruang Rawat Medis/ Kelas III

No. RM : 300781
Nama : SRI JULIANTI
Usia : 43 Tahun
Jenis Kelamin : Perempuan

Alasan Pasien Di Rawat : Nyeri perut hebat

Anamnesa : Hal ini dirasakan ± 1 minggu dan semakin hebat 2 hari SMRS, haid memarjeng (+), mual (+), muntah (-), seak (-), jalan sakit

Pemeriksaan Fisik : SP : 100 x/menit
VT : cx licin, uterus BS, nyeri tekan (+)
P/A lemas tbb

Pemeriksaan Penunjang : HB : 6.0 g/dl
HB post transfusi : 8.0 g/dl

Diagnosa Masuk : Akut Abdomen ec Adenomiosis + Anemia berat

Pengobatan dan Tindakan : - Transfusi darah PRC 1 bag
- Ketorolac 1 amp / 8 jam
- Mikrodol 2x1

Pengkembangan selama dirawat : Baik

Diagnosa Akhir : Akut Abdomen ec Adenomiosis + Anemia berat

Kondisi Pasien dan Obat-Obatan Yang di Bawa Saat Pasien Pulang : Asam metenamat 3x1, Hufabion 2x1, Paracetamol 3x1, Arcovia 1x1, Mikrodol 2x1

Instruksi Tindak Lanjut : PBI

Edukasi : - Vuvia hygiene
- Asupan Gizi yang seimbang

Medan, 11/12/2023
DPJP
dr. Rille Ritonga, Sp. OG
Pasien/ Keluarga
SRI JULIANTI

RSU JEMELDA PEKERJA INDONESIA
JL. TELUK NO. 24, PULO BRAYAN DARAT I
MEDAN - 20239
Telp : 061 6610072
Fax : 061 6618457

PEMERIKSAAN LABORATORIUM

No. Regi/ No. RM : R20000466137 / 00300781
Tgl. Masuk : 08/12/2023
Tgl. Periksa : 08/12/2023 21:36:00
Tgl. Periksa : 07/07/1980 00:00:00

Dokter Pengirim : dr. Rille Ritonga, Sp. OG
Ruang Perawatan : IGD Kebidanan
Analisa : Fadilla Natusya Sudirman
Jam Penerimaan Spesimen : 21/10/2023
Alamat : DUSUN I JL. SUGHARJO KEC LABUHAN DELI DELI SERDANG

JENIS PEMERIKSAAN	HASIL	UNIT/ SATUAN	ANGKA NORMAL	METODE
HEMATOLOGI				
Hemoglobin	6.0	g/dl	P: 13-18 W: 12-16	Canggih
Hematokrit	4.3	10 ³ /uL	4 - 11	
Leukosit	292.000	/mm ³	140.000 - 450.000	
Limfosit	18.6	%	P: 42 - 56 W: 36-47	
Monosit	3.33	%	P: 4.50 - 6.60 W: 4.10-5.10	
Neutrofil	95	%	81 - 99	
Basofil	16.7	%	27.0 - 31.0	
EOSINOFIL	25.9	%	32.0 - 36.0	
PLATELET	17.2	%	11.5 - 15.0	
RDW	9.9	%	10.0 - 18.0	
PDW	7.5	%	6.5 - 11.0	
PLT	0.200	%	0.100 - 0.500	
Hitung Jenis Leukosit				
Eosinofil	2.8	%	1 - 3	
Basofil	0	%	0 - 1	
Neutrofil (abs)	2.5	10 ³ /uL	1.56 - 6.13	
Neutrofil	55.7	%	50 - 70	
Limfosit	31.5	%	20 - 40	
Monosit	10.0	%	2 - 8	
Limfosit (abs)	1.3	10 ³ /uL	1.8 - 3.74	
Golongan Darah	O Rh (+)			
FAAL HATI				
HBs Ag	Negatif		Negatif	Canggih
IMUNO SEROLOGI				
HEV (Methode Rapid Test)	Non reaktif		Non reaktif	Rapid Test / ICT
Standard Diagnostic (SD)				
Polus Anti HEV 1/2				
Vika HEV 1/2				
Oncochrome HEV 1/2				

Interpretasi Klinik : Anemia hipokrom mikrositer

MEDAN, 08/12/2023
Sajati Sejawati

RSU JEMELDA PEKERJA INDONESIA
JL. TELUK NO. 24, PULO BRAYAN DARAT I
MEDAN - 20239
Telp : 061 6610072
Fax : 061 6618457

PEMERIKSAAN LABORATORIUM

No. Regi/ No. RM : R20000466137 / 00300781
Tgl. Masuk : 08/12/2023
Tgl. Periksa : 09/12/2023 14:19:00
Tgl. Periksa : 07/07/1980
Dokter Pengirim : dr. Rille Ritonga, Sp. OG

Ruang Perawatan : Ruang Rawat Medis
Analisa : Fadilla Natusya Sudirman
Tgl. Periksa / Jam : 09/12/2023 14:19:00
Jam Penerimaan Spesimen : 14:19:00
Alamat : DUSUN I JL. SUGHARJO KEC LABUHAN DELI DELI SERDANG

JENIS PEMERIKSAAN	HASIL	UNIT/ SATUAN	ANGKA NORMAL	METODE
HEMATOLOGI				
Hemoglobin	8.0	g/dl	P: 13-18 W: 12-16	Canggih
Hematokrit Post Transfusi		g/dl	P: 13-18 W: 12-16	Canggih
Hematokrit Post Operasi		g/dl	P: 13-18 W: 12-16	Canggih

Interpretasi Klinik : Anemia

Medan, 09/12/2023
Sajati Sejawati
dr. Fani Ade Irma, Sp. PK
dr. Fani Ade Irma, Sp. PK



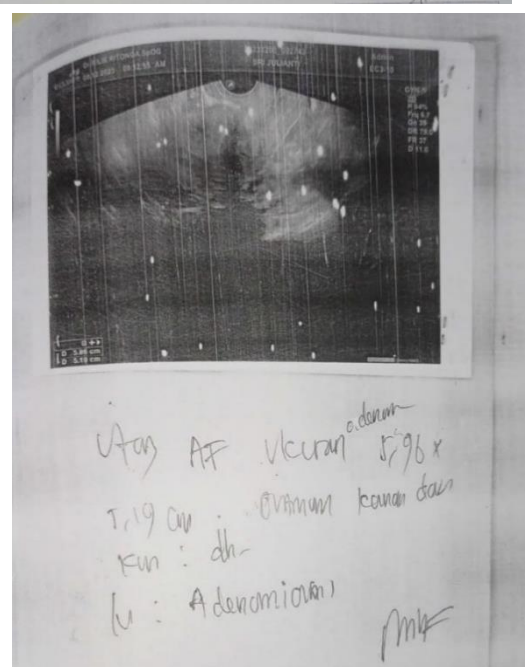

RSU JEMELDA PEKERJA INDONESIA
JL. TELUK NO. 24, PULO BRAYAN DARAT I
MEDAN - 20239
Telp : 061 6610072
Fax : 061 6618457

ELECTROCARDIOGRAPHIC REPORT

Tanggal : 08/12/2023
Pukul : 21:10 WIB

PHYSICAL DATE
Berat : 55 kg
Tinggi : 155 cm
BP : 100/80 mmHg

AUSCULTATION AND OTHER TEST

ECG Rate : 75 bpm
ECG Axis : Normal
ECG Wave : Normal

CONCLUSIONS : Sinus bradycardia

Remark : Tidak ada keluhan

➤ Kasus 9

RSU IMELDA PEKERJA INDONESIA
Jl. Bilal No. 24, PULO BRAYAN DARAT I
MEDAN - 20239
Telp : 061 6610072
Fax : 061 6618457

RINGKASAN PASTEN KELUAR (DISCHARGE SUMMARY)

Tgl. Masuk	22/09/2023 15:20:00 WIB	No. RM	297596
Tgl. Keluar	24/09/2023 14:00:00 WIB	Nama	KEMALA DEWI
Ruang/ Kelas	Ruang Rawat Melati/ Kelas III	Usia	33 Tahun
		Jenis Kelamin	Perempuan

Alasan Pasien Di Rawat : Haid memanjang

Anamnesis : Haid memanjang, banyak-banyak, pusing, lemah

Pemeriksaan Fisik : Anemis, compos mentis, TD: 100/60 mmHg, N: 94 x/menit, P: 20 x/menit
Abdomen (-)
Darah (+), polip serviks

Pemeriksaan Penunjang : HB : 6.3 g/dl
USG : Uterus retroflekksi 7.7x4.5

Diagnosa Masuk : PUA Polip Anemia

Pengobatan dan Tindakan : Ekstirpasi polip
D&C
Transfusi darah

Perkembangan selama dirawat : Membaik

Diagnosa Akhir : PUA Polip Anemia pasca D&C, Ekstirpasi polip

Kondisi Pasien dan Obat-Obatan Yang di Bawa Saat Pasien Pulang : Baik
Asam metenamat, Hufabon, Vitamin C

Instruksi Tindak Lanjut : Kontrol ke Poliklinik Kebidanan & Kandungan tgl 02-09-2023

Edukasi : Makan yang bergizi

Medan, 24/09/2023

dr. Hedy Tan, MARS, MOG, Sp. OG

Dr. dr. FITRIANI LUMONGGA, Sp. PA
SPECIALIS PATOLOGI ANATOMI
RSU IMELDA PEKERJA INDONESIA
Jl. Bilal No.24 Medan

Medan, 27 September 2023

No : H.211.9.23

Kepada Yth:
dr. Hedy Tan, Sp. OG.
RSU Imelda Pekerja Indonesia
Di Medan

Bersama ini kami sampaikan hasil pemeriksaan histopatologi dari :

Nama : Kemala Dewi (♀)
Umur : 34 thn
Alamat : Medan
No. RM : 2 9 7 5 9 6

Klinis : PUA, Polip serviks, Hiperplasia endometrium

Makroskopis : Terima 2 wadah jaringan berlabel:
I. Polip: 1 potong jaringan + 1 potong kista, ukuran 2 x 1 x 1 cm, warna putih keabuan, konsistensi kenyal. Kista diameter 1 cm, permukaan licin, berisi cairan bening.
II. Endometrium: terima jaringan fragmentasi dari endometrium, volume 2 cc, warna coklat kehitaman, konsistensi kenyal.

Mikroskopis : I. Sediaan jaringan polip endocervix tampak struktur polipoid yang dilapisi oleh epitel simple columnar dengan sebaran sel goblet. Tampak kelenjar-kelenjar yang proliferasi sebagian dilatasi kistik, dilapisi epitel kolumnar, morfologi sel dalam batas normal. Stroma terdiri dari jaringan ikat oedematous dengan sebaran sel sel radang limfosit.

II. Sediaan jaringan dari endometrium terdiri dari kelenjar-kelenjar yang proliferasi bentuk bulat-tubuler dan sebagian dilatasi dengan pelapis epitel kolumnar tersusun bertingkat. Inti oval, pada bagian basal, kromatin bergranul halus, basai membrane utuh. Stroma padat terdiri dari jaringan ikat.

Tidak dijumpai tanda keganasan pada sediaan ini.

RSU IMELDA PEKERJA INDONESIA
Jl. Bilal No. 24, PULO BRAYAN DARAT I
MEDAN - 20239
Telp : 061 6610072
Fax : 061 6618457

PEMERIKSAAN LABORATORIUM

No. Ref/ No. RM : R.0000074750 / 00297596
Tanggal Masuk : 22/09/2023
Nama Pasien : KEMALA DEWI
Tgl. Periksa : 22/09/2023 15:40:28
Tgl. Lahir : 19/10/1989 00:00:00

Dokter Pengirim : dr. Hedy Tan, MARS, MOG, Sp. OG
Ruang Perawatan : IGD Kebidanan
Analisis : Fadila Natasya Sudirman
Jam Penerimaan Spesimen : 15:15 Wltg
Alamat : JL. NEGARA GG DUKU LING X, KEL. BESAR, KEC. MEDAN LABUHAN, KOTA MEDAN

JENIS PEMERIKSAAN	HASIL	UNIT/ SATUAN	ANGKA NORMAL	METODE
HEMATOLOGI				
Darah Lengkap	6.3	g/dl	P: 13-18 W: 12-16	Canggih
Hemoglobin	9.5	10 *3/ uL	4 - 11	
Leukosit	66.000	/ mm3	140.000 - 450.000	
jumlah Trombosit	17.7	%	P: 42 - 56 W: 36-47	
Hematokrit	2.00	Juta / mm3	P: 4.50 - 4.60 W: 4.10-5,10	
Eritrosit	88	um3	81 - 99	
MCV	31.5	Pgr	27,0 - 31,0	
MCIC	35.5	g/ dl	32,0 - 36,0	
RDW	14.7	%	11,5 - 15,0	
PDW	11.9	%	10,0 - 18,0	
MPV	8.7	um3	6,5 - 11,0	
PCT	0.05	%	0,100 - 0,500	
Hitung Jenis Leukosit				
Eosinofil	4.4	%	1 - 3	
Basofil	0	%	0 - 1	
Netrofil (abs)	5.8	10 *3 / uL	1,56 - 6,13	
Neutrofil	60.4	%	50 - 70	
Limfosit	25.2	%	20 - 40	
Monosit	10.0	%	2 - 8	
Limfosit (abs)	2.4	10 *3 / uL	1.8 - 3,74	
Gelembung Darah	B Rh (+)			
FAAL HATI				
HBs Ag	Negatif		Negatif	Canggih
IMUNO SEROLOGI				
HIV (Metode Rapid Test)				
Standard Diagnostik (SD)	Non Reaktif		Non Reaktif	Rapid Test / ICT
Fokus Anti HIV U2			Non Reaktif	
Viral HIV U2			Non Reaktif	
Oncoprotein HIV U2			Non Reaktif	

Interpretasi Klinik : Anemia + Trombositopenia

Medan, 22/09/2023
Salem 88javit

Kesimpulan : Gambaran histopatologi sediaan-sediaan ini menunjukkan:
I. Endocervical Polyp
II. Hyperplasia endometrium tanpa atypia.

Terimakasih dan salam seawat,

Dr. dr. Fitriani Lumongga, Sp. PA
SIP : 4047/SIP/OPM/73
NIP : 19691221 8022201

(Dr. dr. Fitriani Lumongga, Sp. PA)

Kasus 10

RUMAH SAKIT UMUM IMELDA PEKERJA INDONESIA
Jl. Bulu No. 24, PULO BRAYAN DARAT I
MEDAN - 20129
Telp: 061 6610072
Fax: 061 6618457

RINGKASAN PASIEN KELUAR (DISCHARGE SUMMARY)

No. RM : 300753
Nama : KANAYA ZAHRA
Ura : 4 Tahun
Jenis Kelamin : Perempuan

Tgl. Masuk : 14/12/2023 08:00:00 WSB
Tgl. Keluar : 17/12/2023 14:00:00 WSB
Ruang Rawat : Anak II Kiri III

Diagnosa Masuk : Tidak ada lubang vagina sejak lahir

Diagnosa Akhir : Peritonitis akut Sp.BA, dengan diagnosis sinovial vagina, keluhan tidak ada lubang vagina sejak lahir, Bakteri dan BAB (+)

Perawatan Medis : Semikonsumsi : campur muntah
Nafsu : 100 x/l
Nafsu : 20 x/l
Suhu : 38°C
BB : 12
Abdomen : terpal, berulat (+)
Genitalia & Anus : sinovial vagina

Perawatan Perawatan : Tgl 14/12/2023
- Darah lengkap : HB : 10.8 g/dl, Trombosit : 518.000/mm3, Hematokrit : 31.0%, Eritrosit : 3.56 juta/mm3
- Gula darah Random : 85 Mg/dl
- Elektrolit lengkap : Natrium : 134 mmol/L
- THORAX : Bronchopneumonia

Diagnosa Masuk : Sinovial vagina

Perawatan dan Tindakan : Terapi : CEFOTAXIME 1 GR IM, NACL 0.9% 500 ML IM
Tindakan : Release Sinovial

Perawatan selama dirawat : - Tgl 14/12/2023 Pasien tiba di rumah dengan keluhan tidak ada anus (+), demam (-), T: 38.5°C, HR: 110 x/l, RR: 22 x/l, Rintisan Operasi
- Tgl 15/12/2023 Tidak ada lubang vagina (+), demam (-), muntah (-), T: 37°C, HR: 110 x/l, RR: 24 x/l. Sudah dilakukan operasi dengan tindakan Release Sinovial. Os pendar dan OK kerangka dengan keadaan nyeri bekas operasi (+) muntah (-), muntah (-), BAB (-), BAK (+), buang air (+), T: 36.2°C, HR: 104 x/l, RR: 24 x/l.
- Tgl 16/12/2023 Nyeri bekas operasi (+), muntah (-), demam (-), BAB (-), BAK (+), buang air (+), T: 37°C, HR: 98 x/l, RR: 22 x/l.
- Tgl 17/12/2023 Muntah, nyeri luka operasi berkurang, demam (-), nafsu makan dan minum (+), T: 36.2°C, HR: 104 x/l, RR: 24 x/l. Os boleh PBJ

Diagnosa Akhir : Struktur dan Anus Vagina

Kondisi Pasien dan Obat-Obatan Yang di Bawa Saat Pasien Pulang : PBJ dengan Muntah
Obat : Apapirs 1x1, Cefixime 2x1 ml

Instruksi Tindak Lanjut : Kontrol ke Poliklinik Bedah Anak tgl 20/12/2023

Edukasi : - Makan yang bergizi
- Minum obat sesuai anjuran dokter
- Personal hygiene
- Kontrol ulang sesuai jadwal

RUMAH SAKIT UMUM IMELDA PEKERJA INDONESIA
Jl. Bulu No. 24, Pulo Brayan Darat I Medan 20129
Telp: (061) 6610072-661336 Fax: (061) 661-8117

MEDAN, 14/12/2023
Kepada Yth
dr. Muhammad Maz
Di Tempat

di bawah ini kami sampaikan hasil pemeriksaan Radiologi a/n :

NO : 9302.12.23 XRD
di : KANAYA ZAHRA
RM : 0300753
JMD : 22/11/2023
di : Sinovial vagina

RADIOLOGI REPORT
THORAX (AP)

NO : Cor : Ukuran normal
Sinus dan diafragma normal
Trachea tampak sentris
Paru : Tampak penebalan pada kedua paruh. Tidak tampak effusi pleura. Corakan broncho vasculer bertambah

di : Bronchopneumonia.

Salam Sinurat
dr. Robert Sinurat, Sp.Rad

RUMAH SAKIT UMUM IMELDA PEKERJA INDONESIA
Jl. Bulu No. 24, PULO BRAYAN DARAT I
MEDAN - 20129
Telp: 061 6610072
Fax: 061 6618457

Pemeriksaan Laboratorium

No. Reg / No. RM : R300046787 / 0300753
Tanggal Masuk : 14/12/2023
Nama Pasien : KANAYA ZAHRA
Tgl. Periksa : 14/12/2023 09:27:11
Jenis Kelamin : Perempuan
Umur : 22/11/2019 00:00:00

Dokter Pengirim : dr. Muhammad Maz
Ruang Perawatan : Instalasi Gawat Darurat (IGD)
Analisis : HUB TPT WAKYUHI
Jm. Penerimaan Spesimen : 09:45 WJP
Alamat : JL. YOS SUDARSO GG. SAUDARA LK II KEC. MEDAN DELI

JENIS PEMERIKSAAN	HASIL	UNIT / SATUAN	ANGKA NORMAL	METODE
HEMATOLOGI				
Darah Lengkap	10.8	g/dl	P: 13-18 W: 12-16	Canggih
Hemoglobin	9.8	10 ¹³ / ul	4 - 11	
Leukosit	518.000	/ mm3	140.000 - 450.000	
Jumlah Trombosit	31.0	%	P: 42 - 56 W: 36-47	
Hematokrit	3.96	Juta / mm3	P: 450 - 460 W: 410-510	
Eritrosit	78.1	um3	91 - 99	
MCV	26.9	fgr	27.0 - 31.0	
MCH	34.4	g/ dl	32.0 - 36.0	
MCHC	14.5	%	11.5 - 15.0	
RDW	9.3	%	10.0 - 18.0	
MPV	7.1	um3	6.5 - 11.0	
PCT	0.36	%	0.100 - 0.500	
Struktur Jenis Leukosit				
Eosinofil	2.0	%	1 - 3	
Basofil	1	%	0 - 1	
Neutrofil (abs)	4.8	10 ⁹ / ul	1.56 - 6.13	
Neutrofil	47.4	%	50 - 70	
Linfosit	44.5	%	20 - 40	
Monosit	5.1	%	2 - 8	
Linfosit (abs)	4.3	10 ⁹ / ul	1.8 - 3.74	
Asa Pembekuan	8	Menit	6' - 12'	Sederhana
Asa Pendarahan	5'	Menit	2' - 6'	
GULA DARAH				
Glukosa Ad Random	85	Mg/ dl	<100	
ROLET				
trofil Lengkap				
erum	134	mmol/ L	135 - 150	ISE
ium	3.6	mmol/ L	3.6 - 5.5	
lorta	106	mmol/ L	96 - 108	

Visita Klinik : MEDAN, 14/12/2023
Salam Sinurat
dr. Fani Ade Irma, Sp.PK

RUMAH SAKIT UMUM IMELDA PEKERJA INDONESIA
Jl. Bulu No. 24, Pulo Brayan Darat I, Kec. Medan Timur, Sumut
(Email : imeldagad201@gmail.com - Telp : 061 6610072 - Website : rumahsakit.com)

HASIL PEMERIKSAAN LABORATORIUM

No. Reg / No. RM : R3119030394
Tanggal Masuk : 04/01/2024
Nama Pasien : KANYEM
Tanggal Periksa : 27/11/2023
Umur : 41 Tahun 1 Bulan
Jenis Kelamin : Perempuan
Alamat : DESUN TENGAH KEC. KERINTAN KAB. PELALAWAN

Dokter Pengirim : dr. Hedy Tsa, MARS, Sp.GG
Ruang Perawatan : IGD Kabin
Analisis : Faskes Negeri Indragiri, A.Md, Kcs
Tgl. Periksa : 06/03/2024
Jm. Penerimaan Spesimen : 06:10:00
Jm. Terima Hasil : 06:10:00

JENIS PEMERIKSAAN	HASIL	SATUAN	ANGKA NORMAL	METODE
HEMATOLOGI				
Darah Lengkap				
Hemoglobin	12.1	g/dl	P: 13-18 W: 12-16	Canggih
Leukosit	8.1	10 ⁹ / ul	4 - 11	
Jumlah Trombosit	195.000	/ mm3	140.000 - 450.000	
Hematokrit	34.2	%	P: 42 - 56 W: 36-47	
Eritrosit	3.86	Juta / mm3	P: 450 - 460 W: 410-510	
MCV	88	um3	81 - 99	
MCH	31.4	fgr	27.0 - 31.0	
MCHC	35.5	g/ dl	32.0 - 36.0	
RDW	13.2	%	11.5 - 15.0	
PDW	14.4	%	10.0 - 18.0	
MPV	7.2	um3	6.5 - 11.0	
PCT	0.100	%	0.100 - 0.500	
Basofil	2.2	%	1 - 3	
Eosinofil	0	%	0 - 1	
Neutrofil (abs)	6.9	10 ⁹ / ul	1.56 - 6.13	
Neutrofil	79.1	%	50 - 70	
Linfosit	20.7	%	20 - 40	
Monosit	4.6	%	2 - 8	
Linfosit (abs)	1.6	10 ⁹ / ul	1.8 - 3.74	
Glukosa Darah	ARH (-)			
IMUNO SEROLOGI				
Standard Diagnostik (SD)	Non Reaktif		Non Reaktif	Rapid Test ICT
PAAL HATI				
Hbs Ag	Negatif		Negatif	Canggih
Interpretasi Klinik :				

Salam Sinurat
dr. FANI ADE IRMA, Sp.PK

RSU IMELDA PEKERJA INDONESIA No Reg / RM : 15592 / 303914 Name Pasien : SANYEM Tgl Lahir : 27/11/1962 Jenis Kelamin : Perempuan		RM 77 Rawat 2023   Halaman - 1
Tanggal Masuk : 06/03/2024 / 05:40:00 WIB Tanggal Keluar : 08/03/2024 / 16:00:00 WIB Ruangan/Kelas : Ruang Rawat Komunitas / Kelas III	RINGKASAN PASIEN KELUAR (DISCHARGE SUMMARY)	
Alasan Pasien Di Rawat : Keluar berpilin dari kemauan (+), nyeri (+) Anamnesa : Sakit di belakang pinggang, ada berpilin keluar dari kemauan Pemeriksaan Fisik : Campak merah, sakit, TD : 110/70 mmHg, Nadi : 92 x/menit, P : 20 x/menit, paru (+) Abdomen (-) Pemeriksaan Penunjang : HB : 12.1 g/dl Pengobatan : Prolaps Uteri Grade III Sistolek Rektal Pengobatan dan Tindakan : TVH Anterior dan Posterior Kolporafi Perkembangan selama dirawat : Membaik Diagnosis Akhir : Prolaps Uteri Grade III Sistolek Rektal Pasca TVH Anterior dan Posterior Kolporafi Obat-obatan Yang di Bawa Saat Pasien Pulang : Ibuprofen, Paracetamol, Hufabon, Vitamin C, Cindamycin Instruksi Tindak Lanjut : Kontrol ulang tgl 15/03/2024 Edukasi : Makanan yang bergizi	Medon, 06/03/2024 / 16:00:00 WIB   dr. Hedy Tan, MARS, MGG, Sp. OG (Nama & Tanda Tangan)	
Pasien / Keluarga   (Nama & Tanda Tangan)		

RSU IMELDA PEKERJA INDONESIA Jln. Bilal No.24, Pulo Brayan Darat I, Kec. Medan Timur, Sumut Email : imeldagond2018@gmail.com - Telp : 061 6610072- Website : rsuimelda.com				  RJ15592/303914
UNIT RADIOLOGI				
No.Reg / No.RM : RJ15592/303914 Tanggal Masuk : 06/03/2024 Name Pasien : SANYEM Tanggal Lahir : 27/11/1962 / 61 Tahun Jenis Kelamin : Perempuan Alamat : DUSUN TENGAH KEC. KERUMUTAN KAB. PELALAWAN Data Klinis : prelasia	Dokter Pengirim : dr. Hedy Tan, MARS, MGG, Sp. OG Ruang Perawatan : KID Kardiologi Tanggal Periksa : 06/03/2024 - 06:35:28 Radiologinya : Cui Tri helika	dr. Robert Siurast, Sp.Rad		
RADIOLOGI REPORT				
THORAX (PA)				
Keterangan Cor : Ukuran membesar (CTR : +/- 52%) ,aorta : elongatio Sinus dan diafragma normal Trachea tampak simetris Paru : Tampak penebalan pada kedua paruhiler. Tidak tampak effusi pleura. Corakan broncho vascular bertanda				
Kesimpulan Cardiomegali, Bronchopneumonia,				
Medon, 06/03/2024 Salim Sejawat   dr. Robert Siurast, Sp.Rad				

RSU IMELDA PEKERJA INDONESIA Jln. Bilal No.24, Pulo Brayan Darat I, Kec. Medan Timur, Sumut Email : imeldagond2018@gmail.com - Telp : 061 6610072- Website : rsuimelda.com				  RJ15592/303914
HASIL PEMERIKSAAN LABORATORIUM				
No.Reg / No.RM : RJ15592/303914 Tanggal Masuk : 06/03/2024 Name Pasien : SANYEM Tanggal Lahir : 27/11/1962 Jenis Kelamin : Perempuan Alamat : DUSUN TENGAH KEC. KERUMUTAN KAB. PELALAWAN	Dokter Pengirim : dr. Hedy Tan, MARS, MGG, Sp. OG Ruang Perawatan : KID Kardiologi Anality : KID Infeksius Ser. A, B, C, AC Tgl Periksa : 06/03/2024 Jam Selesai Spektasi : 09:00:00 Jam Selesai Hasil : 09:30:00	dr. FANI ARI USMA, SP.PK		
JENIS PEMERIKSAAN				
ELEKTROLIT				
Elektrolit Lengkap Natrium Kalium Chlorida	132 3.8 102	mmol/L mmol/L mmol/L	137 - 150 3.4 - 5.5 96 - 108	NR
TEST GULA DARAH				
Glukosa Ad Random FAAL GINJAL Ureum/crea-N Creatinin FAAL HATI SGOT SGPT	110 18 0.64 30 21	Mg/dl Mg/dl Mg/dl uL uL	<200 13 - 30 P 0.7 - 1.4 W 0.6 - 1.1 5 - 34 0 - 40 0 - 35	NR
Interpretasi Klinik : Medon, 06/03/2024 Salim Sejawat   dr. FANI ARI USMA, SP.PK				

➤ Kasus 12

		 No Reg / RM : 11349 / 302873 Nama Pasien : SAMSIDAR HASUTION Tgl Lahir : 27/07/1980 Jenis Kelamin : Perempuan	RM 77 Revisi 2023 

Tanggal Masuk : 05/02/2024 / 14:30:00 WIB Tanggal Keluar : 07/02/2024 / 15:00:00 WIB Ruang Rawat : Ruang Rawat Melati / Kelas III		RINGKASAN PASIEN KELUAR (DISCHARGE SUMMARY)	
Alasan Pasien Di Rawat : Haid memanjang Anamnesa : Haid dirasakan sudah ± 3 minggu, tidak pernah berhenti, perut membesar (-)			
Pemeriksaan Fisik : SP : dalam batas normal VT : cx kch, uterus BB, PIA normal Pemeriksaan Penunjang : Lab darah lengkap : dalam batas normal USG : Citak			
Diagnosis Masuk : Perdarahan Uterus Abnormal Pengobatan dan Tindakan : - IVFD RL 20 gtt/minit - Mikrodol 2x1 - Hufabion 1x1 - Inj. Asam Traneksamat 1 ampul/jam			
Perkembangan selama dirawat : Baik Perdarahan berkurang Diagnosis Akhir : Perdarahan Uterus Abnormal			
Rencana Pasien dan Obat-Obatan Yang di Sisa Saat Pasien Pulang : Mikrodol 1x1, Hufabion 1x1			
Instruksi Tindak Lanjut : PBJ Edukasi : - Vulva hygiene - Asupan Gizi yang seimbang			
Medan, 07/02/2024 / 15:00:00 WIB DPJP   dr. Rika Ritonga, Sp. OG (Nama & Tanda Tangan)		Pasien / Keluarga   Samsidar Hasution (Nama & Tanda Tangan)	

➤ Kasus 13

		 No Reg / RM : 14211 / 257233 Nama Pasien : RISWAN Tgl Lahir : 14/08/1954 Jenis Kelamin : Laki-Laki	RM 77 Revisi 2023 

Tanggal Masuk : 01/03/2024 / 09:30:00 WIB Tanggal Keluar : 04/03/2024 / 17:00:00 WIB Ruang Rawat : Ruang Rawat Kamuning / Kelas I		RINGKASAN PASIEN KELUAR (DISCHARGE SUMMARY)	
Alasan Pasien Di Rawat : Nyeri baki (+), baki bedarah (+), baki berpasir (+) Anamnesa : Pasien pengantar dari dr. endi apu dengan keluhan sakit baki dalam 2 minggu ini, nyeri saat baki (+), baki tidak puas, baki bedarah, berpasir, dan hitam tidak ada, demam diangkit, mual dan muntah tidak ada, nyeri pada perut tidak ada.			
Pemeriksaan Fisik : Suhu : 36,5 °C, Tinggi Badan : 184 Cm Nadi : 82 x/m, Tekanan Darah : 140/80 mmHg, Berat badan : 54 Kg, Respirasi : 20 x/m, Saturasi : 98% Thorax : ves (+), Abdomen : soepel (+), peristaltik (+), Ekstremitas superior : akral hangat (+), Ekstremitas inferior : akral hangat (+)			
Pemeriksaan Penunjang : Tanggal 01/03/2024 - Darah lengkap : Hematokrit : 38 %, Eritrosit : 4.49 juta/mm ³ - Elektrolit lengkap : Natrium : 131 mmol/L - THORAX (PA) : Kardiomegali : Bronchopneumonia - BPV Rotasi : Hipertensi Pengobatan dan Tindakan : - Terapi : Injeksi 20 gtt, Inj. ranitidine 1 amp - Tindakan : TURP (01/03/2024)			
Perkembangan selama dirawat : - Tgl 01/03/2024 : Pasien baru dari ruang IGD ke ruang Kamuning dengan keluhan Nyeri baki (+), baki bedarah (+), baki berpasir (+), baki 140/80 mmHg, HR : 80 x/m, RR : 20 x/m, T : 38,4 °C, Pasien diberikan tindakan TURP pak 14.35 wib - Tgl 02/03/2024 : Nyeri operasi (+), nafsu makan (-), TD : 110/80 mmHg, HR : 82 x/m, RR : 20 x/m, T : 36,8 °C, Hemoglobin : 11,0 g/dl, Natrium : 130 mmol/L, Value dr sp sat - sat ini tidak ada keluhan dari tempat tidur, skala nyeri : 2 - Tgl 03/03/2024 : Nyeri operasi berkurang (+), nafsu makan (+), TD : 120/70 mmHg, HR : 80 x/m, RR : 20 x/m, T : 36,1 °C, skala nyeri : 1 - Tgl 04/03/2024 : Nyeri luka operasi (-), nyeri baki (-), TD : 120/70 mmHg, HR : 84 x/m, RR : 20 x/m, T : 36,5 °C, Value dr sp - sat ini sudah ada, Inj. ranitidine 2x1, Inj. ranitidine 2x1, Oksigenasi baki			
Diagnosis Akhir : BPH Rotasi Rencana Pasien dan Obat-Obatan Yang di Sisa Saat Pasien Pulang : PBJ dengan membaik Obat pulang : CEFIXIME 200 MG CAP, NATRIUM DIKLOFENAK 50 MG TAB, RANITIDIN 150 MG TAB Instruksi Tindak Lanjut : Kontrol ulang tgl 14/03/2024 Edukasi : Anjuran yang diberikan pada pasien - Makan yang bergizi - Istirahat yang cukup - Minum obat sesuai anjuran dokter - Kontrol ulang sesuai jadwal			
Medan, 04/03/2024 / 17:00:00 WIB DPJP   dr. Endi Prihadi Mahuli, Sp. U (Nama & Tanda Tangan)		Pasien / Keluarga (Nama & Tanda Tangan)	



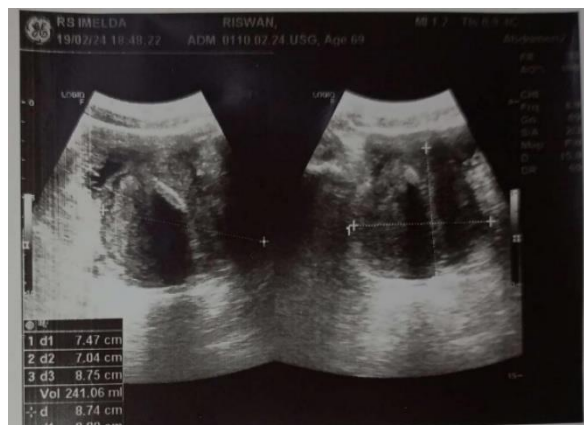

RSU IMELDA PEKERJA INDONESIA
Jln. Bilal No.24, Pulo Brayut Darat I, Kec. Medan Timur, Sumut
Email : imeldagood2018@gmail.com - Telp : 061 6610072- Website :
rsuimelda.com

HASIL PEMERIKSAAN LABORATORIUM

No.Reg / No.RM : R114211/257233
Tanggal Masuk : 01/03/2024
Nama Pasien : RISWAN
Tanggal Lahir : 14/08/1954
Umur : 69 Tahun 6 Bulan
Jenis Kelamin : Laki-Laki
Alamat : JL. TUASAN GG KESTURI NO 9A MEDAN

Dokter Pengirim : dr. Feri Zaidi Syahza
Ruang Perawatan : Ruang Rawat Kemuning
Analis : Elida Atri Laha
Tgl Periksa : 01/03/2024
Jam Terima Specimen : 09:35:00
Jam Selesai Hasil : 10:50:00

JENIS PEMERIKSAAN	HASIL	SATUAN	ANGKA NORMAL	METODE
HEMATOLOGI				
Hemoglobin	11.2	g/dl	P: 13-18 W: 12-16	Canggih
Hematokrit	33.0	%	P: 41-53 W: 36-47	
RBC	4.89	juta/mm ³	P: 4.0-5.4 W: 4.1-5.1	
MCV	89.5	fL	87-101	
MCH	26.8	pg	27.0-32.0	
MCHC	30.7	g/dL	32.0-36.0	
RDW	20.6	%	11.5-14.8	
PDW	9.2	%	9.0-13.0	
MPV	7.2	fL	8.0-10.0	
PCT	0.36	%	0.07-0.34	
Platelet	2.2	%	1-3	
Neutrofil	9	%	0-1	
Limfosit	5.1	10 ⁹ /L	1.5-4.1	
Monosit	62.7	%	30-70	
Eosinofil	10.2	%	20-40	
Basofil	1.9	%	2-8	
Granulosit	2.2	10 ⁹ /L	1.3-3.7	
Granulosit	9	%	2-8	
Granulosit	7307	/mm ³	4-12	Sedimen
TEST GULA DARAH				
Glukosa Ad-hoc	42	Mg/dl	<100	
FAAL GINJAL				
Urea	19	Mg/dl	11-20	
Creatinin	1.1	Mg/dl	P: 0.7-1.4 W: 0.6-1.1	
IMUNOHEMOLOGI				
Standard Diagnosis (SD)	Non-Radiol		Non-Radiol	Rapid Test
ELEKTROLIT				
Elektrolit Lengkap	130	mmol/L	135-150	ISE
Natrium	4.1	mmol/L	3.6-5.5	
Kalium	101	mmol/L	96-108	
Clorida				
FAAL HATI				
Bilirubin	0.8	Mg/dl	<1.2	Canggih

RSU IMELDA PEKERJA INDONESIA
Jln. Bilal No.24, Pulo Brayut Darat I, Kec. Medan Timur, Sumut
Email : imeldagood2018@gmail.com - Telp : 061 6610072- Website :
rsuimelda.com

HASIL PEMERIKSAAN LABORATORIUM

No.Reg / No.RM : R114211/257233
Tanggal Masuk : 01/03/2024
Nama Pasien : RISWAN
Tanggal Lahir : 14/08/1954
Umur : 69 Tahun 6 Bulan
Jenis Kelamin : Laki-Laki
Alamat : JL. TUASAN GG KESTURI NO 9A MEDAN

Dokter Pengirim : dr. Endi Priliana Mahadi, Sp.U
Ruang Perawatan : Ruang Rawat Kemuning
Analis : Monica Nila Sari Tarigan, AKG AK
Tgl Periksa : 02/03/2024
Jam Terima Specimen : 06:00:00
Jam Selesai Hasil : 07:30:00

JENIS PEMERIKSAAN	HASIL	SATUAN	ANGKA NORMAL	METODE
HEMATOLOGI				
Hemoglobin	11.0	g/dl	P: 13-18 W: 12-16	Canggih
EKTROLIT				
Elektrolit Lengkap	130	mmol/L	135-150	ISE
Natrium	4.1	mmol/L	3.6-5.5	
Kalium	101	mmol/L	96-108	
Clorida				
Interpretasi Klinis : Hiponatremia				
Medan, 02/03/2024 Salam Sejahtera dr. FANI ADE IRMA, SP.PK				

RSU IMELDA PEKERJA INDONESIA
Jln. Bilal No.24, Pulo Brayut Darat I, Kec. Medan Timur, Sumut
Email : imeldagood2018@gmail.com - Telp : 061 6610072- Website :
rsuimelda.com

HASIL PEMERIKSAAN LABORATORIUM

No.Reg / No.RM : R114211/257233
Tanggal Masuk : 01/03/2024
Nama Pasien : RISWAN
Tanggal Lahir : 14/08/1954
Umur : 69 Tahun 6 Bulan
Jenis Kelamin : Laki-Laki
Alamat : JL. TUASAN GG KESTURI NO 9A MEDAN

Dokter Pengirim : dr. Feri Zaidi Syahza
Ruang Perawatan : Ruang Rawat Kemuning
Analis : Elida Atri Laha
Tgl Periksa : 01/03/2024
Jam Terima Specimen : 09:35:00
Jam Selesai Hasil : 10:50:00

Medan, 01/03/2024
Salam Sejahtera
dr. FANI ADE IRMA, SP.PK

RSU IMELDA PEKERJA INDONESIA
Jln. Bilal No.24, Pulo Brayut Darat I, Kec. Medan Timur, Sumut
Email : imeldagood2018@gmail.com - Telp : 061 6610072- Website :
rsuimelda.com

UNIT RADIOLOGI

No.Reg / No.RM : R114211/257233
Tanggal Masuk : 01/03/2024
Nama Pasien : RISWAN
Tanggal Lahir : 14/08/1954 : 69 Tahun
Jenis Kelamin : Laki-Laki
Alamat : JL. TUASAN GG KESTURI NO 9A MEDAN
Data Klinik : BPH

Dokter Pengirim : dr. Muhammad Mula
Ruang Perawatan : Ruang Rawat Kemuning
Radiografer : dr. Tri Indira

RADIOLOGI REPORT

THORAX (PA)

Keterangan
Cor : Ukuran normal
Situs dan diafragma normal
Trachea tampak simetris
Paru : Tampak penebalan pada kedua paruh. Tidak tampak effusi pleura. Ciri-ciri bronchovascular bertambah

Kesimpulan
Bronchopneumonia.

Medan, 01/03/2024
Salam Sejahtera
dr. Robert Sinarat, Sp.Rad

RSU IMELDA PEKERJA INDONESIA
Jln. Bilal No.24, Pulo Brayut Darat I, Kec. Medan Timur, Sumut
Email : imeldagood2018@gmail.com - Telp : 061 6610072- Website :
rsuimelda.com

UNIT RADIOLOGI

No.Reg / No.RM : R114211/257233
Tanggal Masuk : 19/02/2024
Nama Pasien : RISWAN
Tanggal Lahir : 14/08/1954 : 69 Tahun
Jenis Kelamin : Laki-Laki
Alamat : JL. TUASAN GG KESTURI NO 9A MEDAN
Data Klinik : BPH RETENSI

Dokter Pengirim : dr. Endi Priliana Mahadi, Sp.U
Ruang Perawatan : Ruang Rawat Kemuning
Radiografer : dr. Tri Indira

RADIOLOGI REPORT

USG PROSTAT

Keterangan
Bila : Bentuk dan ukuran normal, dinding menebal irregular, tidak tampak massa maupun benjolan di dalamnya.
Prostat : Ukuran membesar (Uk +/- 7,47 x 7,04 x 8,75 cm) tidak tampak massa di dalamnya.

Kesimpulan
Cystitis
BPH dengan Vol +/- 241,06 cm³.

Medan, 19/02/2024
Salam Sejahtera
dr. Robert Sinarat, Sp.Rad

Dr.HENDRIANTO,M.Ked(PA),Sp.PA

Pathologist

RSU.Imelda Pekerja Indonesia

HP.082368695072

Medan, 5 Maret 2024

Kepada

Yth.Dr.Endi,Sp.U

di RSU Imelda Pekerja Indonesia

Bersama ini saya kirimkan hasil pemeriksaan histopatologi:

Pasien : Riswan, laki-laki, 69 thn

Nomor RM : 257233

No.Slide : 69/H/HR/24

Bahan : Jaringan prostat

Diagnosa klinis : *Benign prostate hyperplasia*

Makroskopis:

Terima beberapa potongan jaringan berwarna coklat keabuan, konsistensi kenyal, volume $\pm$ 50 cc.



Mikroskopis:

Sediaan jaringan terdiri dari proliferasi kelenjar-kelenjar dan stroma jaringan. Kelenjar tersebut dilapisi sel epitel torak dan sel basal masih tampak utuh dengan inti sel bulat basofilik, *N/C ratio* normal, kromatin halus, sitoplasma eosinofilik. Pada sebagian lumen kelenjar tampak berisi material *corpora amylacea*. Stroma jaringan terdiri dari jaringan ikat *fibromuscular*.

Kesimpulan:

Benign prostate hyperplasia

Diperiksa oleh,

Dr.Hendrianto,M.Ked(PA),Sp.PA

Kasus 14

RSU IMELDA PEKERJA INDONESIA
Jl. Bilal No.24, Palo Bryan Duta I, Kec. Medan Timur, Sumed
Email : imeldapod2018@gmail.com - Telp. 061 6610072 - Website :
rsuimelda.com

No Reg / RM : 116522 / 304582
Nama Pasien : MAHMUDIN
Tgl Lahir : 03/03/1962
Jenis Kelamin : Laki-Laki

RM 77
Nevus 2023

Tanggal Masuk : 02/04/2024 / 15:00:00 WIB
Tanggal Keluar : 06/04/2024 / 13:00:00 WIB
Ruang Rawat : Ruang Rawat Tulip / Kates II

RINGKASAN PASIEN KELUAR (DISCHARGE SUMMARY)

Anamnesis
BAK sedikit-sedikit (+), nyeri saat BAK (+), Demam malam (+), Mual (+), Sakit kepala (+)
Rajukan Poli Urologi RS IPD bila dengan BAK sedikit sedikit sudah 5 bulan, disertai rasa nyeri saat BAK, BAK merah sesekali, kencing (+), demam malam sesekali, mual (+), sakit kepala (+), nyeri saat berkaki BPH.

Pemeriksaan Fisik
Suhu : 36,8 °C Tinggi Badan : 154 cm Berat Badan : 46 Kg, Respirasi : 20 x/l Kesadaran :
Nadi : 74 x/l Tekanan Darah : 140/70 mmHg
Abdomen : supel, peristaltik (+) N, HLR tb
Elektrolas Superior : akral hangat
Gonaditis & Anus : cateter terpasang

Pemeriksaan Penunjang
Tgl 02/04/2024
- Darah lengkap = Hematokrit : 38,6 %, Eritrosit : 4,38 Jut/mm³
- Elektrolit Lengkap = Natrium : 131 mmol/L, Kalium : 3,3 mmol/L
- Glukosa Ad Random : 97 mg/dl
- THORAX (AP)
Kesimpulan : Cardiomegali, Bronchopneumonia.
USG KIDNEY & BLADDER
Kesimpulan : Nefrolithiasis sinistra dan kista ginjal bilateral. Cystitis.
USG PROSTAT
Kesimpulan : Hipertrofi prostat yang menyebabkan ekstrusi ke dasar buli.

Diagnosa Masuk
BPH Retensi + Hipertensi

Perawatan dan Tindakan
- Terapi : ASAM TRANEKSAMAT 100 MG INJ, CEFTRAXONE 1 GR INJ, DEKAMETASON 5 MG ML INJ, KETOROLAC 30 MG INJ, RANITIDIN 25 MG ML INJ, RINGER LACTAT 500 MG INF
- Tindakan : TUR-P (tg 03/04/2024)

Pembelajaran selama dirawat
- tgl 02/04/2024 => pasien baru dari tgl 15a diruangan tulip pukul 16.30 wib dengan keluhan BAK sedikit-sedikit sudah 5 bulan ini, nyeri saat BAK (+), kencing, nyeri kepala (+), mual (+), demam malam (+), skala nyeri : 3, TD : 166/90 mmHg, HR : 92 x/l, RR : 20 x/l, T : 37,4 C, anjur dari dr.sp.ad => pemberian 145 mg
- tgl 03/04/2024 => BAK sedikit-sedikit (+), BAK kencing dan kemerahan (+), nyeri saat BAK (+), demam malam (+), mual (+), TD : 140/70 mmHg, HR : 70 x/l, RR : 20 x/l, T : 36 C, anjur dari dr.sp.ad => pemberian 145 mg
- tgl 04/04/2024 => nyeri post operasi (+), skala nyeri : 3, TD : 112/82 mmHg, HR : 83 x/l, RR : 20 x/l, T : 36 C, anjur dari dr.sp.ad => ceftriaxone 2x20 mg, parasetamol 3x1, methylprednisolone 2x4 mg, omeprazole 2x1
- tgl 05/04/2024 => nyeri post operasi sudah berkurang, skala nyeri : 2, TD : 160/87 mmHg, HR : 87 x/l, RR : 20 x/l, T : 36,8 C
- tgl 06/04/2024 => nyeri post operasi (-), skala nyeri : 1, TD : 136/78 mmHg, HR : 97 x/l, RR : 20 x/l, T : 36 C, anjur dari dr.sp.ad => asid sudah lebih pd dengan hasil antibiotik 10 mg x1, nefenome 200 mg 1x2, lamisolan 1x1, methylprednisolone 4 mg 1x2, omeprazole 1x2, parasetamol 1x2

Diagnosa Akhir
BPH Retensi + Hipertensi

Rujukan Pasien
Anjur dengan membawa Obat pulang : ASACOPIN 10 MG TAB, CEFIXIME 200 MG CAP, HARNAL OCAS TAB/TAMBULOSIN TAB, METHYLPREDNISOLONE 4 MG TAB, OMEPRAZOLE 20 MG TAB, PARACETAMOL TAB

Revisi Tidak Lanjut
Kontrol ulang ke Poliklinik Urologi tgl 18/04/2024

Anjuran yang diberikan untuk pasien
- istirahat yang cukup
- makan makanan yang bergizi
- minum obat secara rutin
- kontrol ulang sesuai jadwal

RSU IMELDA PEKERJA INDONESIA
Jl. Bilal No.24, Palo Bryan Duta I, Kec. Medan Timur, Sumed
Email : imeldapod2018@gmail.com - Telp. 061 6610072 - Website :
rsuimelda.com

No Reg / No RM : R119522/304582
Tanggal Masuk : 02/04/2024
Nama Pasien : MAHMUDIN
Tanggal Lahir : 03/03/1962
Jenis Kelamin : Laki-Laki
Alamat : LINGKUNGAN 23 FLABRIAN PEKAN LABUHAN

Dokter Pengirim : dr. Hikmat
Ruang Perawatan : Instalasi Gawat Darurat (IGD)
Asah : Edda Aida Lohi
Tgl Periksa : 02/04/2024
Jawab : Jan Trinita Sp.Radiasi
Jawab : Jan Trinita Sp.Radiasi
Jawab : Jan Trinita Sp.Radiasi

HASIL PEMERIKSAAN LABORATORIUM

JENIS PEMERIKSAAN	HASIL	SATUAN	ANGKA NORMAL	METODE
HEMATOLOGI				
Darah Lengkap	13.1	g/dL	P 13-18 W 12-16	Catlab
Hemoglobin	8.6	10 ¹⁵ /dL	4-11	
Hematokrit	25.000	/mm ³	35.000-45.000	
Jumlah Trombosit	39.0	%	P 42-106 W 36-47	
Leukosit	4.18	10 ⁹ /mm ³	P 4.8-10.8 W 4.10-10.9	
Neutrofil	90	%	51-90	
MCV	50.0	fL	77.0-91.0	
MCH	33.2	g/dL	27.0-36.0	
MCHC	13.7	%	11.5-16.0	
RDW	11.1	%	10.0-12.0	
PDW	18.8	mm ³	6.5-11.0	
MPV	6.290	%	6.100-6.500	
PCT	3.2	%	1-3	
Eritrosit	0	%	0-1	
Neutrofil (abs)	6.0	10 ⁹ /dL	1.5-6.13	
Neutrofil	68.8	%	50-70	
Linfosit	21.2	%	20-40	
Linfosit (abs)	2.9	10 ⁹ /dL	1.8-3.74	
Masa Periferal	470	mm ³	2-8	
Masa Periferal	720	mm ³	6-12	Sedifera
ELEKTROLIT				
Elektrolit Lengkap	131	mmol/L	135-150	ISE
Natrium	3.3	mmol/L	3.6-5.5	
Kalium	101	mmol/L	96-108	
IMUNOKIMIA				
Indeks Darah (ID)	Non Reaktif		Non Reaktif	Rapid Test / ICT
FAAL HATI				
Aspartat Aminotransferase (AST)	Negatif		Negatif	Catlab
FAAL GINJAL				
Ureum	24	Mg/dL	13-30	
Kreatinin	0.78	Mg/dL	P 0.7-1.4 W 0.6-1.1	
TEST GULA DARAH				
Glukosa Ad Random	97	Mg/dL	<200	

RSU IMELDA PEKERJA INDONESIA
Jl. Bilal No.24, Palo Bryan Duta I, Kec. Medan Timur, Sumed
Email : imeldapod2018@gmail.com - Telp. 061 6610072 - Website :
rsuimelda.com

HASIL PEMERIKSAAN LABORATORIUM

No Reg / No RM : R119522/304582
Tanggal Masuk : 02/04/2024
Nama Pasien : MAHMUDIN
Tanggal Lahir : 03/03/1962
Jenis Kelamin : Laki-Laki
Alamat : LINGKUNGAN 23 FLABRIAN PEKAN LABUHAN

Dokter Pengirim : dr. Hikmat
Ruang Perawatan : Instalasi Gawat Darurat (IGD)
Asah : Edda Aida Lohi
Tgl Periksa : 02/04/2024
Jawab : Jan Trinita Sp.Radiasi
Jawab : Jan Trinita Sp.Radiasi

Diagnosa Masuk
BPH Retensi + Hipertensi

Perawatan dan Tindakan
- Terapi : ASACOPIN 10 MG TAB, CEFIXIME 200 MG CAP, HARNAL OCAS TAB/TAMBULOSIN TAB, METHYLPREDNISOLONE 4 MG TAB, OMEPRAZOLE 20 MG TAB, PARACETAMOL TAB
- Tindakan : TUR-P (tg 03/04/2024)

Pembelajaran selama dirawat
- tgl 02/04/2024 => pasien baru dari tgl 15a diruangan tulip pukul 16.30 wib dengan keluhan BAK sedikit-sedikit sudah 5 bulan ini, nyeri saat BAK (+), kencing, nyeri kepala (+), mual (+), demam malam (+), skala nyeri : 3, TD : 166/90 mmHg, HR : 92 x/l, RR : 20 x/l, T : 37,4 C, anjur dari dr.sp.ad => pemberian 145 mg
- tgl 03/04/2024 => BAK sedikit-sedikit (+), BAK kencing dan kemerahan (+), nyeri saat BAK (+), demam malam (+), mual (+), TD : 140/70 mmHg, HR : 70 x/l, RR : 20 x/l, T : 36 C, anjur dari dr.sp.ad => pemberian 145 mg
- tgl 04/04/2024 => nyeri post operasi (+), skala nyeri : 3, TD : 112/82 mmHg, HR : 83 x/l, RR : 20 x/l, T : 36 C, anjur dari dr.sp.ad => ceftriaxone 2x20 mg, parasetamol 3x1, methylprednisolone 2x4 mg, omeprazole 2x1
- tgl 05/04/2024 => nyeri post operasi sudah berkurang, skala nyeri : 2, TD : 160/87 mmHg, HR : 87 x/l, RR : 20 x/l, T : 36,8 C
- tgl 06/04/2024 => nyeri post operasi (-), skala nyeri : 1, TD : 136/78 mmHg, HR : 97 x/l, RR : 20 x/l, T : 36 C, anjur dari dr.sp.ad => asid sudah lebih pd dengan hasil antibiotik 10 mg x1, nefenome 200 mg 1x2, lamisolan 1x1, methylprednisolone 4 mg 1x2, omeprazole 1x2, parasetamol 1x2

Diagnosa Akhir
BPH Retensi + Hipertensi

Rujukan Pasien
Anjur dengan membawa Obat pulang : ASACOPIN 10 MG TAB, CEFIXIME 200 MG CAP, HARNAL OCAS TAB/TAMBULOSIN TAB, METHYLPREDNISOLONE 4 MG TAB, OMEPRAZOLE 20 MG TAB, PARACETAMOL TAB

Revisi Tidak Lanjut
Kontrol ulang ke Poliklinik Urologi tgl 18/04/2024

Anjuran yang diberikan untuk pasien
- istirahat yang cukup
- makan makanan yang bergizi
- minum obat secara rutin
- kontrol ulang sesuai jadwal

Dr. HENDRIANTO, M.Ked (PA), Sp.PA
Pathologist
RSU Imelda Pekerja Indonesia
HP.082368695072

Medan, 6 April 2024

Kepala
Yth. Dr. Endang Sp.U
di RSU Imelda Pekerja Indonesia

Bersama ini saya kirimkan hasil pemeriksaan histopatologi:

Pasien : Mahmudin, laki-laki, 62 dan
Nomor RM : 304582
No. Slide : 1151190/24
Bahan : Jaringan prostat
Diagnosa klinis : Benign prostate hyperplasia

Makroskopis
Terima beberapa potongan jaringan berwarna coklat kehitaman, konsistensi kenyal, volume ± 60 cc.

115/H/HR/24

RSU IMELDA PEKERJA INDONESIA
Jl. Bilal No.24, Palo Bryan Duta I, Kec. Medan Timur, Sumed
Email : imeldapod2018@gmail.com - Telp. 061 6610072 - Website :
rsuimelda.com

No Reg / No RM : R119522/304582
Tanggal Masuk : 02/04/2024
Nama Pasien : MAHMUDIN
Tanggal Lahir : 03/03/1962 / 62 Tahun
Jenis Kelamin : Laki-Laki
Alamat : LINGKUNGAN 23 FLABRIAN PEKAN LABUHAN

Dokter Pengirim : dr. Endang Priyana Mahadi, Sp.U
Ruang Perawatan : Ruang Rawat Tulip
Ruang Perawatan : Ruang Rawat Tulip
Ruang Perawatan : Ruang Rawat Tulip
Ruang Perawatan : Ruang Rawat Tulip

UNIT RADIOLOGI

RADIOLOGI REPORT

USG KIDNEY & BLADDER

Keterangan
Telah dilakukan pemeriksaan USG ginjal, buli, dan prostat dengan hasil sebagai berikut :
Ginjal kanan : Ukuran 8,8 x 3,4 cm. Tebal korteks 0,9 cm. Differensiasi korteks medula jelas. Tak tampak pelebaran sistem pelvikalisasi. Tampak lesi kistik, ukuran sekitar 1,4 x 1,1 cm di pole media. Ginjal kiri : Ukuran 8,8 x 4 cm. Tebal korteks 0,9 cm. Differensiasi korteks medula jelas. Tak tampak pelebaran sistem pelvikalisasi. Tampak lesi kistik, ukuran sekitar 1,2 x 1,1 cm di pole media dan batu ukuran sekitar 0,4 cm di kaliks superior. Buli-buli : Terpasang balok kateter. Dinding buli iregular dan menebal. Tak tampak batu.

Kesimpulan
Nefrolithiasis sinistra dan kista ginjal bilateral.
Cystitis.

USG PROSTAT

Keterangan
Prostat :
Membesar dengan estimasi volume 106 cc yang menyebabkan ekstrusi ke dasar buli.

Kesimpulan
Hipertrofi prostat yang menyebabkan ekstrusi ke dasar buli.

Medan, 02/04/2024
Salam Sejahtera
dr. Robert Sinurat, Sp.Rad
dr. Robert Sinurat, Sp.Rad

Dr. Hendrianto, M.Ked(PA), Sp. PA

Kasus 15

RSU IMELDA PEKERJA INDONESIA No Reg / RM : 11184/285290 Nama Pasien : ABRIZAM FATHI EL ARIF Tgl Lahir : 22/05/2019 Jenis Kelamin : Laki-Laki		RM 77 Revisi 2023
Tanggal Masuk : 04/02/2024 / 18:00:00 WIB Tanggal Keluar : 07/02/2024 / 14:00:00 WIB Ruang/Ruang : Ruang Rawat Asuk / Kelas III	RINGKASAN PASIEN KELUAR (DISCHARGE SUMMARY)	
Asses Pasien Di Rawat Anamnesis : Benjolan di buah zakar bagian kanan, keluhan sudah berkurang, demam (+) batuk (-). Pasien rujukan dari poli dr. So BA.		
Pemeriksaan Fisik Suhu : 38,1 °C Nadi : 90 x/l Benda Badan : 14 Kg. Respirasi : 22 x/l Kesadaran : Coma mendra Abdomen : peristaltik (+) aspal (+) Genitalia dan Anus : benjolan di buah zakar bagian kanan (+)		
Pemeriksaan Penunjang Tgl 04/02/2024 - Darah lengkap : HB : 11,5 g/dl, Hematokrit : 32,8%, Eritrosit : 4,20 juta/mm ³ - Glikosa Ad Random : 90 Mg/dl - Elektrolit lengkap : Natrium : 134 mmol/L - THORAX : Bronchopneumonia.		
Diagnosa Masuk Hidradenitis		
Pengobatan dan Tindakan Tindakan : Hemistomi Ligasi Tinggi Kanan		
Parkembangan selama dirawat - Tgl 04/02/2024 Pasien tiba di ruangan dengan keluhan benjolan di buah zakar bagian kanan demam (+), batuk (-), T: 38,6 °C, HR: 110 x/l, RR: 24 x/l. Rencana operasi. - Tgl 05/02/2024 Benjolan di buah zakar bagian kanan (+), demam (-), batuk (-), BAB dan BAK (+), T: 36,3 °C, HR: 100 x/l, RR: 22 x/l. Sudah dilakukan operasi dengan tindakan Hemistomi Ligasi Tinggi Kanan. On postop dari OK ke ruangan dengan keadaan nyeri luka operasi (+) mual muntah (-), Refus (-), BAB (+), T: 36,2 °C, HR: 100 x/l, RR: 22 x/l. - Tgl 06/02/2024 Nyeri luka post operasi (+), mual/muntah (-), Refus (-), BAB (+), tak (+), buang air besar (+), T: 36,2 °C, HR: 100 x/l, RR: 22 x/l. - Tgl 07/02/2024 Benjolan, nyeri luka bekas operasi berkurang, demam (-), nafsu makan dan minum (+), BAB dan BAK (+), buang air besar (+), T: 36,1 °C, HR: 108 x/l, RR: 22 x/l. On bedah PSL.		
Jejagrafin Akhir Hidraden Non Komunikasi Kanan		
Panduan Pasien dan Obat-Obatan Yang di Bawa Saat Pasien Pulang		
Instruksi Tindakan Lanjut Edukasi : - Makan yang bergizi - Minum obat sesuai anjuran dokter - Personal hygiene - Kontrol ulang sesuai jadwal		
Medan, 07/02/2024 / 14:00:00 WIB DPJP		Pasien/Keluarga dr. Robert Sinurat, Sp.Rad (Nama & Tanda Tangan)

RSU IMELDA PEKERJA INDONESIA Jln. Bilal No.24, Pulo Brayan Darat I, Kec. Medan Timur, Sumut Email : imeldagood2018@gmail.com - Telp : 061 6610072- Website : rsuimelda.com				
HASIL PEMERIKSAAN LABORATORIUM				
No.Reg / No.RM : R/11184/285290 Tanggal Masuk : 04/02/2024 Nama Pasien : ABRIZAM FATHI EL ARIF Tanggal Lahir : 22/05/2019 Umur : 4 Tahun 8 Bulan Jenis Kelamin : Laki-Laki Alamat : JL. LINGK. 17 PSR II BARAT	Dokter Pengantar : dr. Rinaldo Situpa Ruang Perawatan : Instalasi Gawat Darurat (IGD) Analisa : Monica Nila Sari Tarigan, AME, AK Tgl Periksa : 04/02/2024 Jam Terima Specimen : 18:05:00 Jam Selesai Hasil : 18:25:00	JENIS PEMERIKSAAN BASIL SATUAN ANGKA NORMAL METODE		
HEMATOLOGI				
Darah Lengkap				
Leukosit	11,5	g/dl	P: 13,18 W: 12-16	Canggih
Leukosit	8,1	(x10 ⁹)/dL	4 - 11	
Jumlah Trombosit	257.000	/mm ³	140.000 - 400.000	
Hematokrit	32,8	%	P: 42 - 56 W: 36-47	
Eritrosit	4,20	juta / mm ³	P: 4,50 - 4,60 W: 4,10-5,10	
MCV	78	um ³	81 - 99	
MCH	26,9	Pg	27,0 - 31,0	
MCHC	34,4	g/dL	32,0 - 36,0	
RDW	12,9	%	11,8 - 13,0	
PDW	10,0	%	10,0 - 13,0	
MPV	7,9	um ³	6,5 - 11,0	
PCT	0,280	%	0,100 - 0,500	
Sedimentasi	2,5	%	1 - 3	
Basofil	0	%	0 - 1	
Neutrofil (abs)	3,0	(x10 ⁹)/dL	1,56 - 6,13	
Neutrofil	37,6	%	50 - 70	
Linfosit	55,9	%	20 - 40	
Monosit	6,0	%	2 - 8	
Linfosit (abs)	4,5	(x10 ⁹)/dL	1,8 - 5,74	
Masa Pendarahan				
Masa Pendarahan	4'30"	Menit	2' - 6'	
Masa Pendarahan	8'30"	Menit	6' - 12'	Sedikit
TEST GULA DARAH				
Glikosa Ad Random : 90				
ELEKTROLIT				
Elektrolit Lengkap				
Natrium	134	mmol/L	135 - 150	ISI
Kalium	3,9	mmol/L	3,6 - 5,5	
Klorida	104	mmol/L	98 - 108	

RSU IMELDA PEKERJA INDONESIA Jln. Bilal No.24, Pulo Brayan Darat I, Kec. Medan Timur, Sumut Email : imeldagood2018@gmail.com - Telp : 061 6610072- Website : rsuimelda.com		UNIT RADIOLOGI
No.Reg / No.RM : R/11184/285290 Tanggal Masuk : 04/02/2024 Nama Pasien : ABRIZAM FATHI EL ARIF Tanggal Lahir : 22/05/2019 / 4 Tahun Jenis Kelamin : Laki-Laki Data Klinis : Hernia	Dokter Pengantar : dr. Elhas Dadi Supriatna Haraga Ruang Perawatan : Ruang Rawat Asuk Tanggal Periksa : 04/02/2024 - 17:42:39 Radiografer : Cui Tri Indira	RADIOLOGI REPORT THORAX (PA)
Keterangan Cor : Ukuran normal Sinus dan diafragma normal Trachea tampak simetris Paru : Tampak peredaran pada kedua parailah. Tidak tampak efisiensi pleura. Corakan broncho vascular bertamuh.		
Kesimpulan Bronchopneumonia.		
Medan, 04/02/2024 Salam Sejahtera		dr. Robert Sinurat, Sp.Rad

RSU IMELDA PEKERJA INDONESIA Jln. Bilal No.24, Pulo Brayan Darat I, Kec. Medan Timur, Sumut Email : imeldagood2018@gmail.com - Telp : 061 6610072- Website : rsuimelda.com			
HASIL PEMERIKSAAN LABORATORIUM			
No.Reg / No.RM : R/11184/285290 Tanggal Masuk : 04/02/2024 Nama Pasien : ABRIZAM FATHI EL ARIF Tanggal Lahir : 22/05/2019 Umur : 4 Tahun 8 Bulan Jenis Kelamin : Laki-Laki Alamat : JL. LINGK. 17 PSR II BARAT	Dokter Pengantar : dr. Rinaldo Situpa Ruang Perawatan : Instalasi Gawat Darurat (IGD) Analisa : Monica Nila Sari Tarigan, AME, AK Tgl Periksa : 04/02/2024 Jam Terima Specimen : 18:10:46 Jam Selesai Hasil : 18:25:00	JENIS PEMERIKSAAN BASIL SATUAN ANGKA NORMAL METODE	
FAAL BAKI			
Urine Ag : Negatif			
Interpretasi Klinik :			
Medan, 04/02/2024 Salam Sejahtera dr. Fani Ade Irma, Sp.PK			

RSU IMELDA PEKERJA INDONESIA Jln. Bilal No.24, Pulo Brayan Darat I, Kec. Medan Timur, Sumut Email : imeldagood2018@gmail.com - Telp : 061 6610072- Website : rsuimelda.com			
HASIL PEMERIKSAAN LABORATORIUM			
No.Reg / No.RM : R/11184/285290 Tanggal Masuk : 04/02/2024 Nama Pasien : ABRIZAM FATHI EL ARIF Tanggal Lahir : 22/05/2019 Umur : 4 Tahun 8 Bulan Jenis Kelamin : Laki-Laki Alamat : JL. LINGK. 17 PSR II BARAT	Dokter Pengantar : dr. Rinaldo Situpa Ruang Perawatan : Instalasi Gawat Darurat (IGD) Analisa : Monica Nila Sari Tarigan, AME, AK Tgl Periksa : 04/02/2024 Jam Terima Specimen : 18:05:00 Jam Selesai Hasil : 18:25:00	JENIS PEMERIKSAAN BASIL SATUAN ANGKA NORMAL METODE	
Interpretasi Klinik :			
Medan, 04/02/2024 Salam Sejahtera dr. Fani Ade Irma, Sp.PK			

Kasus 16

RSU IMELDA PEKERJA INDONESIA Jl. BILAL NO. 24, PULO BRAYAN DARAT I MEDAN - 20239 Telp : 061 6610072 Fax : 061 6618457				RINGKASAN PASIEN KELUAR (DISCHARGE SUMMARY)	
Tgl. Masuk	15/07/2023 08:50:00 WIB	No. RM	293187		
Tgl. Keluar	20/07/2023 15:00:00 WIB	Nama	RIDHO BULANISA HASIBUAN		
Ruang/ Kelas	Ruang Rawat Sakurai/ Kelas III	Usia	58 Tahun		
		Jenis Kelamin	Laki - Laki		
Alasan Pasien Di Rawat : Sulfik BAK					
Anamnesis	Sulfik BAK os pa dr Endi Sp U rencana TUR-P				
Pemeriksaan Fisik	- Suhu : 36,8°C - TD : 138/88mmHg - HR : 72x/m - RR : 18x/m - Temp : 36,8°C - Abdomen : Sempit peristaltik (+) - Ekstremitas Inferior : Akral hangat (+) - Ekstremitas Superior : Akral hangat (+)				
Pemeriksaan Penunjang	Tgl. 15/07/2023 ; - THORAX (PA) Kesimpulan : Cardiomegali. Bronchopneumonia.				
Diagnosa Masuk	BPH retensi + HT				
Pengobatan dan Tindakan	Pengobatan : RINGER LACTAT 500 MG INF, TINDAKAN : TUR - P				
Perkemungkinan selama dirawat	Tgl. 15/07/2023 Sulfik BAK os pa dr Endi Sp U rencana TUR-P, os riwayat hipertensi, TD : 138/88mmHg, HR : 72x/m, RR : 18x/m, Temp : 36,8°C, R/tindakan>TUR-P. Tgl. 16/07/2023 BAK teresistat - sendat, nyeri(+), TD : 135/77mmHg, HR : 80x/L, RR : 20x/L, Temp : 36,5°C. Tgl. 17/07/2023 BAK teresistat - sendat(+), TD : 131/71mmHg, HR : 71x/L, RR : 20x/L, Temp : 36,7°C. Tgl. 18/07/2023 Nyeri post op(+), demam(-), TD : 120/70mmHg, HR : 80x/L, RR : 20x/L, Temp : 36,5°C, Skala nyeri 3. Tgl. 19/07/2023 Nyeri post op(+), demam(-), TD : 138/83mmHg, HR : 86x/L, RR : 22x/L, Temp : 36,4°C, Skala nyeri 2. Tgl. 20/07/2023 Nyeri post op ber(-), demam(-), TD : 139/85mmHg, HR : 72x/L, RR : 20x/L, Temp : 36°C. Pasien telah PUL.				
Diagnosa Akhir	BPH retensi + Hipertensi terkontrol				
Kondisi Pasien dan Obat-obatan Yang di Bawa Saat Pasien Pulang	PBI membaik - Cefixime 200 Mg Cap, Harnal Ocas Tab/Tamsulosin Tab, Methyldopa 4 Mg Tab, Paracetamol Tab				
Instruksi Tindak Lanjut	Kontrol Ke Poliklinik Spesialis Urologi Tgl : 27/07/2023				
Edukasi	- Makan makanan yang bergizi - Banyak istirahat - Hindari stres - Konsumsi obat sesuai aturan dokter - Kontrol sesuai jadwal				

RSU IMELDA PEKERJA INDONESIA Jl. BILAL NO. 24, PULO BRAYAN DARAT I MEDAN - 20239 Telp : 061 6610072 Fax : 061 6618457				PEMERIKSAAN LABORATORIUM	
No. Regi/ No. RM	: R.0000046466 / 00293187	Dokter Pengirim	: dr. Andry Havel		
Tanggal Masuk	: 15/07/2023	Ruang Perawatan	: Instalasi Gawat Darurat (IGD)		
Nama Pasien	: RIDHO BULANISA HASIBUAN	Analisis	: Fasilitas Nelaya Sudirman		
Tgl. Periksa	: 15/07/2023 09:57:13	Jenis Pemeriksaan Spesimen	: (G) 20 L+10		
Tgl. Lahir	: 05/11/1964 00:00:00	Alamat	: 3, PANGGUNG 1 GG MANGGOS LK IV KEC. MEDAN LABUHAN		
JENIS PEMERIKSAAN	HASIL	UNIT/ SATUAN	ANGKA NORMAL	METODE	
HEMATOLOGI					
Darah Lengkap					
Hemoglobin	13,9	g/dl	P: 13-18 W: 12-16		Canggih
Hematokrit	39,9	%	P: 41-55 W: 36-47		
Jumlah Trombosit	217.000	/mm3	140.000 - 450.000		
Hematokrit	39,9	%	P: 41-55 W: 36-47		
Eritrosit	4,73	juta / mm3	P: 4,50 - 4,80 W: 4,19-5,10		
MCV	84,3	un3	81 - 99		
MCH	29,3	Pgr	27,0 - 31,0		
MCHC	34,8	g/ dl	32,0 - 36,0		
RDW	12,7	%	11,5 - 13,0		
PDW	16,2	%	10,0 - 16,0		
MPV	7,8	un3	6,5 - 11,0		
PCT	0,140	%	0,100 - 0,300		
Hitung Jenis Leukosit					
Eosinofil	2,8	%	1 - 3		
Basofil	0	%	0 - 1		
Neutrofil (abs)	3,4	10 ⁹ / L	1,56 - 6,13		
Neutrofil	33,5	%	50 - 70		
Limfosit	31,8	%	20 - 40		
Monosit	6,0	%	2 - 8		
Limfosit (abs)	2,9	10 ⁹ / L	1,8 - 3,74		
Masa Peredaran	9'	Menit	6 - 12		Sederhana
Masa Peredaran	9'	Menit	2 - 9'		
TEST GULA DARAH					
Glikemia Ad Random	121	Mg/ dl	<200		
FAAL GINJAL					
Ureum/Kreatinin	18	Mg/dl	13 - 30		
Creatinin	0,92	Mg/dl	P: 0,7 - 1,4 W: 0,6 - 1,1		
ELEKTROLIT					
Elektrolit Lengkap					
Natrium	134	mmol/L	135 - 150		ISE
Kalium	3,6	mmol/L	3,6 - 5,5		
Klorida	100	mmol/L	98 - 108		
Interpretasi Klinik :					

Tgl. Masuk	15/07/2023 08:50:00 WIB	No. RM	293187
Tgl. Keluar	20/07/2023 15:00:00 WIB	Nama	RIDHO BULANISA HASIBUAN
Ruang/ Kelas	Ruang Rawat Sakurai/ Kelas III	Usia	58 Tahun
		Jenis Kelamin	Laki - Laki
Alasan Pasien Di Rawat : Sulfik BAK			
Medan, 20/07/2023 DPJP dr. Endi Prihanta Mahadi, Sp.U Pasien/ Keluarga Ridho HSB			

RUMAH SAKIT UMUM IMELDA PEKERJA INDONESIA BAGIAN RADIOLOGI Jl. Bilal No. 24 P. Brayana - wati Medan 20239 Telp: (061) 6610072-6611360 Fax: (061) 6618457	
MEDAN, 15/07/2023 Kepada Yth. dr. Andry Havel Di Tempat	
Bersama ini kami sampaikan hasil pemeriksaan Radiologi a/n :	
Ref. No.	: 4667/0722340
Nama	: RIDHO BULANISA HASIBUAN
No. Medical	: 00293187
Tgl Lahir	: 05/11/1964
Data Klinik	: RETENSI URINE
RADIOLOGI REPORT	
THORAX (PA)	
Temuan	: Cor : Ukuran membesar (CTR : +/- 53%) Sinus dan diafragma normal Trachea tampak midline Paru : Tampak penebalan pada kedua parailah. Tidak tampak effusi pleura. Corakan broncho vascular bertambah
Kesimpulan	: Cardiomegali. Bronchopneumonia.

Dr. HENDRIANTO, M.Ked(PA), Sp.PA Pathologist RSU. Imelda Pekerja Indonesia HP.082368695072	
Medan, 21 Juli 2023	
Kepada Yth. Dr. Endi, Sp.U di RSU. Imelda Pekerja Indonesia	
Bersama ini saya kirimkan hasil pemeriksaan histopatologi:	
Pasien	: Ridho Bulanisa Hasibuan, laki-laki, 58 thn
Nomor RM	: 293187
No. Slide	: 282/1H/HR/23
Bahan	: Jaringan prostat
Diagnosa klinis	: Benign prostate hyperplasia
Makroskopis:	
Terima beberapa potongan jaringan berwarna kecoklatan, konsistensi kenyal, volume ± 20 cc.	
	

Mikroskopis:	
Sediaan jaringan terdiri dari proliferasi kelenjar-kelenjar dan stroma jaringan. Kelenjar tersebut dilapisi sel epitel torak dan sel basal masih tampak utuh dengan inti sel bulat basofilik, N/C ratio normal, kromatin halus, sitoplasma eosinofilik. Pada lumen kelenjar tampak berisi material corpora amylacea.	
Stroma jaringan terdiri dari jaringan ikat fibromuscular.	
Kesimpulan:	
Benign prostate hyperplasia.	
Diperiksa oleh, Dr. Hendrianto, M.Ked(PA), Sp.PA	

Kasus 17

RSU IMELDA PEKERJA INDONESIA
JL. BELAL NO. 24, PULO BRAYAN DARAT I
MEDAN - 20239
Telp : 061 6610072
Fax : 061 6618457

**RINGKASAN PASTEN KELUAR
(DISCHARGE SUMMARY)**

Tgl. Masuk	03/10/2023 10:05:00 WIB	No. RM	297079
Tgl. Keluar	07/10/2023 13:00:00 WIB	Nama	MUSTAR
Ruang Rawat	Ruang Rawat Anggrev/ Kelas III	Urae	68 Tahun
Alamat Pasien Di Rawat	: BAK tersendat (+)		

Anamnesis : BAK tersendat sudah 1 bulan, hancur di pinggang cateter selama 1 minggu bila BAK, BAK keruh dan nyeri dalam 3 hari, on tidak bisa BAK bila tidak di pasang cateter, mual (+), sakit kepala (+), batuk (+), riwayat penyakit DM.

Pemeriksaan Fisik : Suhu : cm
Tekanan darah : 160/100 mmHg, nad : 84 x/m, nadi : 20 x/m, suhu : 36.6 c, berat badan : 72 kg
Adipositas : sopel, postektat (+)

Pemeriksaan Penunjang : Tgl 03/10/2023 :
: Elektrolit lengkap : Natrium : 133 mmol/l
: THORAX (PA) : Cardiomegali.

Diagnosa Masuk : BPH Retensi + Hipertensi

Pengobatan dan Tindakan : Pengobatan : Asam tranekamat 100 mg inj, ceftriaxone 1 gr inj, laphedrin/ivertel 1 ml inj, naci 0.9% 500 ml inj, ranitidin 25 mg inj inj, regivel 4 ml inj, injer lactat 500 mg inj.
Tindakan : TUR - Prostet (tgl 04/10/2023)

Pemeriksaan selama dirawat : - Tgl 03/10/2023 : Pasien tiba di ruangan Anggrev dengan keluhan BAK tersendat sudah 1 bulan, harus di pasang cateter selama 1 minggu bila BAK, BAK keruh dan nyeri dalam 3 hari, on tidak bisa BAK bila tidak di pasang cateter, mual (+), sakit kepala (+), batuk (+), KGD Ad Random -> 154 mg/dl, TD : 160/100 mmHg, HR : 84 x/m, RR : 20 x/m, T : 36.6 c, Rencana TUR - Prostet (tgl 04/10/2023) pukul 15.00 wib.
- Tgl 04/10/2023 : nyeri luka post op (+), badan lemas (+), KGD Ad Random -> 143 mg/dl, KGD puasa -> 96 mg/dl, TD : 130/70 mmHg, HR : 90 x/m, RR : 20 x/m, T : 36.6 c.
- Tgl 05/10/2023 : nyeri luka post op berkurang, badan lemas (+), KGD Pusa -> 123 mg/dl, TD : 130/70 mmHg, HR : 85 x/m, RR : 20 x/m, T : 36.7 c.
- Tgl 06/10/2023 : badan lemas (+), nyeri luka post op (+), TD : 143/90 mmHg, HR : 90 x/m, RR : 20 x/m, T : 37 c.
- Tgl 07/10/2023 : nyeri luka post op berkurang, TD : 143/75 mmHg, HR : 80 x/m, RR : 20 x/m, T : 37 c, pasien boleh pjs.

Diagnosa Akhir : BPH Retensi + Hipertensi

Kondisi Pasien dan Obat-Obatan Yang di Bawa Saat Pasien Pulang : Pjs dengan membaik
Obat Pulang : Amlodipin 5 Mg Tab, Carviline 200 Mg Cap, Channa 500 Mg Cap, Klorotac 10mg Tab, Xantolan 150 Mg Tab

Instruksi Tindak Lanjut : Kontrol ulang tgl 12/10/2023 ke Poliklinik Urologi

Edukasi : - minum obat sesuai dengan anjuran dokter
- banyak istirahat
- mengkonsumsi makanan yang bergizi
- menjaga kebersihan lingkungan pasien
- hindari asap rokok
- kontrol ulang sesuai jadwal

RSU IMELDA PEKERJA INDONESIA
JL. BELAL NO. 24, PULO BRAYAN DARAT I
MEDAN - 20239
Telp : 061 6610072
Fax : 061 6618457

**PEMERIKSAAN
LABORATORIUM**

No. Regi/No. RM	: R00000476094 / 00297079	Dokter Pengirim	: dr. Rinaldo Sitapu
Tanggal Masuk	: 03/10/2023	Ruang Perawatan	: Instalasi Gawat Darurat (IGD)
Nama Pasien	: MUSTAR	Anals	: Fadila Natasia Sudirman
Tgl. Periksa	: 03/10/2023 09:28:30	Jam Penerimaan Spesimen	: 09:00 WIB
Tgl. Lahir	: 07/11/1954 00:00:00	Alamat	: JL. PASAR NIPPON LINGKUNGAN I

JENIS PEMERIKSAAN	HASIL	UNIT/ SATUAN	ANGKA NORMAL	METODE
HIDATOLOGI				
Derah Lengkap	14.4	g/dl	P: 13-18 W: 12-16	Canggih
Hemoglobin	6.1	10 ³ /uL	4-11	
Leukosit	247.000	/mm ³	140.000-450.000	
Jumlah Trombosit	42.0	%	P: 42-56 W: 36-47	
Hematokrit	4.58	Juta / mm ³	P: 4.50-4.60 W: 4.10-5.10	
Eritrosit	91	um ³	81-99	
MCV	31.5	Pgr	27.0-31.0	
MCH	34.4	g/dl	32.0-36.0	
RDW	13.3	%	11.5-15.0	
PDW	9.7	%	10.0-18.0	
MPV	7.5	um ³	6.5-11.0	
PCT	0.100	%	0.100-0.500	
Hitung Jenis Leukosit				
Eosinofil	2.7	%	1-3	
Basofil	0	%	0-1	
Neutrofil (seg)	5.3	10 ³ /uL	5.0-6.13	
Neutrofil	65.0	%	50-70	
Limfosit	27.3	%	20-40	
Monosit	5.0	%	2-8	
Limfosit (abs)	2.2	10 ³ /uL	1.8-3.71	
Masa Perleukosis	4	Menit	2-6	
Masa Perleukosis	7.307	Menit	6-12	Sederhana
HAL HATI				
Hb A _{1c}	Negatif	Negatif		Canggih
TEST GULA DARAH				
Glukosa Ad Random	164	Mg/dl	<200	

No. Regi/No. RM : R00000476094 / 00297079
Tanggal Masuk : 03/10/2023
Nama Pasien : MUSTAR
Tgl. Periksa : 03/10/2023 09:28:40
Tgl. Lahir : 07/11/1954 00:00:00

Dokter Pengirim : dr. Rinaldo Sitapu
Ruang Perawatan : Instalasi Gawat Darurat (IGD)
Anals : Fadila Natasia Sudirman
Jam Penerimaan Spesimen : 09:00 WIB
Alamat : JL. PASAR NIPPON LINGKUNGAN I

JENIS PEMERIKSAAN	HASIL	UNIT/ SATUAN	ANGKA NORMAL	METODE
FAAL GINJAL				
Ureum/urea-N	20	Mg/dl	13-50	
Kreatinin	1.32	Mg/dl	P: 0.7-1.1 W: 0.6-1.1	
ELEKTROLIT				
Elektrolit Lengkap				RF
Natrium	133	mmol/L	135-150	
Kalsium	5.1	mmol/L	2.0-2.5	
Klorida	101	mmol/L	96-108	

Interpretasi Klinik : Hiponatremia

MEDAN, 03/10/2023
Salah Sejahtera
dr. Fani Ade Irma, Sp.PK

RSU IMELDA PEKERJA INDONESIA
JL. BELAL NO. 24, PULO BRAYAN DARAT I
MEDAN - 20239
Telp : 061 6610072
Fax : 061 6618457

**PEMERIKSAAN
LABORATORIUM**

No. Regi/No. RM	: R00000476094 / 00297079	Dokter Pengirim	: dr. Hidayat, H. Kasi
Tanggal Masuk	: 03/10/2023	Ruang Perawatan	: Instalasi Gawat Darurat (IGD)
Nama Pasien	: MUSTAR	Anals	: ELIDA AFRI LUBIS
Tgl. Periksa	: 03/10/2023 10:44:06	Jam Penerimaan Spesimen	: 10:44:06
Tgl. Lahir	: 07/11/1954 00:00:00	Alamat	: JL. PASAR NIPPON LINGKUNGAN I

JENIS PEMERIKSAAN	HASIL	UNIT/ SATUAN	ANGKA NORMAL	METODE
ANALISA URINE				
Urae Batang	Kuning Kuning		Kuning Jernih	
pH	6.0		5-7	
Barat Jenis (BJ)	1.000		1.000-1.030	
Glukosa	Negatif		Negatif	
HB	Negatif		Negatif	
Protein	C++/Positif		Negatif	
Urobilogen	Negatif		Negatif	
Bilirubin	Negatif		Negatif	
Cholesterol	C+++/Positif		Negatif	
Ketone	C+++/Positif		Negatif	
Spesimen				
Leukosit	25-30		<5	
Eritrosit	25-30		<3	
Epitel	0-10			
Cystal				

Interpretasi Klinik : Leukosituria + Proteinuria + Hematuria

MEDAN, 03/10/2023
Salah Sejahtera
dr. Fani Ade Irma, Sp.PK

RSU IMELDA PEKERJA INDONESIA
JL. BELAL NO. 24, PULO BRAYAN DARAT I
MEDAN - 20239
Telp : 061 6610072
Fax : 061 6618457

**PEMERIKSAAN
LABORATORIUM**

No. Regi/No. RM	: R00000476094 / 00297079	Ruang Perawatan	: Ruang Rawat Anggrev
Tanggal Masuk	: 03/10/2023	Anals	: ITA YUNITA
Nama Pasien	: MUSTAR	Tgl. Periksa / Jam	: 04/10/2023 07:08:18
Tanggal Lahir	: 07/11/1954	Jam Penerimaan Spesimen	: 06:45 WIB
Dokter Pengirim	: dr. Lili Syaher, Sp.Pd	Alamat	: JL. PASAR NIPPON LINGKUNGAN I

JENIS PEMERIKSAAN	HASIL	UNIT/ SATUAN	ANGKA NORMAL	METODE
TEST GULA DARAH				
Hb A _{1c}	6.0	%	<6.5 Baik	Canggih
HbA1C Baik			6.5-8 Sedang	
HbA1C Sedang			>8 Buruk	

Interpretasi Klinik :

MEDAN, 04/10/2023
Salah Sejahtera
dr. Fani Ade Irma, Sp.PK

Dr. HENDRIANTO, M.Ked(PA), Sp.PA
Patologist
RSU Imelda Pekerja Indonesia
HP.082368695872

Medan, 8 Oktober 2023

Kepada
 Yth. Dr. Endi, Sp.U
 di RSU Imelda Pekerja Indonesia

Bersama ini saya kiriskan hasil pemeriksaan histopatologi:

Pasien : Mustar, laki-laki, 68 th
 Nomor RM : 297079
 No. Slide : 411/14/18/23
 Bahan : Jaringan prostat
 Diagnosis klinis : Benign prostate hyperplasia

Makroskopis:
 Terima beberapa potongan jaringan berwarna kecoklatan, konsistensi kenyal, volume ± 25 cc.



411 / 14 / 18 / 23

Mikroskopis:
 Sedikit jaringan terdiri dari proliferasi kelenjar-kelenjar dan stroma jaringan. Kelenjar tersebut dilapisi sel epitel torak dan sel basal masih tampak utuh dengan inti sel bulat basofilik, APC ratio normal, kromatin halus, oligoplekton eosinofilik. Pada lumena kelenjar tampak berisi material corpora amylacea. Stroma jaringan terdiri dari jaringan ikat fibromuscular.

Kesimpulan:
 Benign prostate hyperplasia.

Diperiksa oleh,
 Dr. Hendrianto, M.Ked(PA), Sp.PA



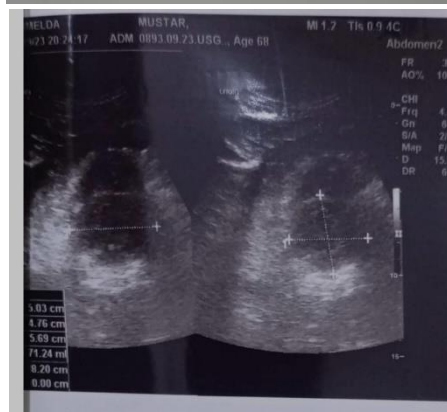

RUMAH SAKIT UMUM IMELDA PEKERJA INDONESIA
BAGIAN RADIOLOGI
 Jl. Bilal No. 24 P. Bayan Darat I Medan 20259
 Telp (061) 6610072-661380 Fax (061) 6619457

MEDAN, 03/10/2023
 Kepada Yth.
 dr. Hidayat, M.Kes
 Di Tempat

Bersama ini kami sampaikan hasil pemeriksaan Radiologi a/n :
 Ref. No. : 7627.10.23.RAD 1
 Nama : MUSTAR
 No. Medical : 00297079
 Tanggal Lahir : 07/11/1954
 Data Klinis : BPH

RADIOLOGI REPORT
THORAX (PA)

Keterangan : Cor : Ukuran membesar (CTR : +/- 54%)
 Sinus dan diafragma normal
 Trachea tampak simetris
 Paru : Tidak tampak bercak infiltrat pada lapangan kedua paru. Tidak tampak effusi pleura. Corakan broncho vasculer normal

Kesimpulan : Cardiomegali.

RUMAH SAKIT UMUM IMELDA PEKERJA INDONESIA
BAGIAN RADIOLOGI
 Jl. Bilal No. 24 P. Bayan Darat I Medan 20259
 Telp (061) 6610072-661380 Fax (061) 6619457

MEDAN, 14/09/2023
 Kepada Yth.
 dr. Endi Priansa Mahadi, Sp.U
 Di Tempat

Bersama ini kami sampaikan hasil pemeriksaan Radiologi a/n :
 Ref. No. : 0893.09.23.Rad
 Nama : MUSTAR
 No. Medical : 00297079
 Tgl Lahir : 07/11/1954
 Data Klinis : DX : BPH

RADIOLOGI REPORT
USG PROSTAT

Keterangan : Blass : Bentuk dan ukuran normal, dinding menebal irregular, tidak tampak massa maupun batu didalamnya. Prostat : Ukuran membesar (+/- 5,03 x 4,76 x 5,69 cm), tidak tampak massa.

Kesimpulan : BPH dengan Vol +/- 71,24 cm
 Cystitis

Kasus 18

RUMAH SAKIT UMUM IMELDA PEKERJA INDONESIA
Jl. Bilal No. 24, Pulo Brayan Darat I
MEDAN - 20219
Telp : 061 6610072
Fax : 061 6618457

RINGKASAN PASIEN KELUAR (DISCHARGE SUMMARY)

Tgl. Masuk	06/03/2023 10:00:00 WIB	No. RM	199668
Tgl. Keluar	08/03/2023 15:30:00 WIB	Nama	FATIMAH
Ruang/ Kelas	Ruang Rawat Medis/ Kelas III	Usia	51 Tahun
Alasan Pasien Di Rawat	Kekuar darah dari kemastan		

Anamnesis
Kekuar darah dari kemastan, post menopause (+)
Riwayat permakus berakut, Jantung, DM

Pemeriksaan Fisik
Abdomen : suple, massa solid 2 jari atas simpis pubis
VT : di RCH, uterus > BB 14 cm

Pemeriksaan Penunjang
HB : 13.1 g/dl
Gulaosa Ad Random : 264 mg/dl
Echocardiography : CHF ac +HD

Diagnosa Masuk
Post menopause Bleeding Due to Suspect Sarkoma Uteri do Ca Endometrium + Mioma Uteri + CHF ac +HD + DM tipe II

Pengobatan dan Tindakan
Konsul Sp. PG dan Sp. 3P
Kuretase Biopsi Endometrium

Perkembangan selama di rawat
Membak

Diagnosa Akhir
Post menopause Bleeding Due to Suspect Sarkoma Uteri do Ca Endometrium + Mioma Uteri + CHF ac +HD + DM tipe II

Kondisi Pasien dan Obat-Obatan Yang di Bawa Saat Pasien Pulang
Baik
Kontrol hasil PM

Instruksi Tindak Lanjut
Kontrol hasil PM
Vulva hygiene
Kontrol Gula yang isombar

Medan, 26/03/2023
Dokter
dr. M. Rizki Yazni, Sp. OG, K. Onk

Pasien Keluarga
FATIMAH-1

RUMAH SAKIT UMUM IMELDA PEKERJA INDONESIA
Jl. Bilal No. 24
Pulo Brayan Darat I Medan Timur
Telp : (061) 6610072, 6611380, 6610196

Nama : Fatimah
Tgl lahir : 25/11/1971
No RM : 199668
HR/TGL/BLN/THN : 08/03/2023

USG
D 7.71 cm
D 4.13 cm
D 8.48 cm

Uterus membesar
- massa solid (ct) 7,7 x 6,1 cm
G : massa solid / myometrium
di bagian atas
dr. Yonni Gus

RUMAH SAKIT UMUM IMELDA PEKERJA INDONESIA
BAGIAN JANTUNG (ECHOCARDIOGRAPHY)
Jl. Bilal No. 24 P. Brayan Darat I Medan 20219
Telp (061) 6610072-6611380 Fax (061) 6618457

NAMA : Fatimah
UMUR : 51 Thn
RM : 19 06 68
JENIS KELAMIN : Perempuan

REF. NO. : 0146, 03, 23, tcho
TANGGAL : 08/03/23

ECHOCARDIOGRAPHY REPORT

KESAN :
Kardio melemah LV kardi. EF 50%
Kardio melemah LV kardi
cardiomegali - global nonobstruktif
Paroks : LVP distenditur
kecepatan ml mild
TDR : LV PAP 8
kesan : CHF ac +HD

Terima Kasih
dr. Imam Kukuhi Dermawan, Sp. JP

RUMAH SAKIT UMUM IMELDA PEKERJA INDONESIA
BAGIAN RADIOLOGI
Jl. Bilal No. 24 P. Brayan Darat I Medan 20219
Telp (061) 6610072-6611380 Fax (061) 6618457

MEDAN, 06/03/2023
Kepada Yth.
dr. M. Rizki Yazni, Sp. OG, K. Onk
Di Tempat

Bersama ini kami sampaikan hasil pemeriksaan Radiologi a/n :
Ref. No. : 1384.03.23.rad
Nama : FATIMAH
No. Medical : 00190668
Tgl Lahir : 25/11/1971
Data Klinis : Post menopause.

RADIOLOGI REPORT
THORAX (PA)

Paru : Cor : Ukuran membesar (CTR: +/54%)
Sinus dan diafragma normal
Paru : Tampak pelecakan pada kedua parahiler. Tidak tampak effusi pleura. Corakan broncho vascular bertambah

Kesimpulan : Cardiomegali
Pneumonia.

Katam Satriawati

RSU IMELDA PEKERJA INDONESIA
JL. BILAL NO. 24, PULO BRAYAN DARAT 1
MEDAN - 20239
Telp : 061 6610072
Fax : 061 6618467

Pemeriksaan Laboratorium

Reg/ No. RM : R0000448975 / 00190668
Tanggal Masuk : 06/03/2023
Nama Pasien : FATMAH
No. Periksa : 06/03/2023 13:33:35
Tgl. Lahir : 25/11/1971 00:00:00

Dokter Pengirim : dr. M. Ruki Yarni, Sp.OG, K.ank
Ruang Perawatan : Poliklinik Onkologi dan Ginekologi (Ogyni)
Analis : ELIDA AFRI LUBIS
Jenis Pemeriksaan Spesimen : B. 4.4
Alamat : J. MARJAN RAYA GG MELAYU UK 08, TANAH ENDAH RATUS, MEDAN MARJAN, KOTA MEDAN

JENIS PEMERIKSAAN	HASIL	UNIT/ SATUAN	ANGKA NORMAL	METODE
HEMATOLOGI				
Jumlah Leukop	13.1	g/L	P: 13-18 W: 12-16	Canggih
Leukosit	4.7	10 ⁹ /L	4-11	
Jumlah Trombosit	271.000	/mm ³	145.000 - 450.000	
Hematokrit	40.0	%	P: 42-56 W: 36-47	
Hematokrit	4.54	ada / mm ³	P: 4.50 - 4.60 W: 4.10-5.10	
HCV	38.0	g/L	31.0 - 31.0	
HCH	32.8	g/L	32.0 - 36.0	
HCH	10.2	%	11.5 - 15.0	
PCW	13.8	%	10.0 - 18.0	
PCW	9.2	um ³	6.5 - 11.0	
PCV	0.25	%	0.100 - 0.500	
Hitung Jenis Leukosit				
Neutrofil	2.2	%	1-3	
Limfosit	0	%	0-1	
Monosit	3.3	10 ⁹ /L	1.56 - 6.13	
Eosinofil	47.9	%	50-70	
Basofil	45.3	%	20-40	
Platelet	4.4	%	2-8	
Platelet (abs)	3.1	10 ⁹ /L	1.8 - 3.74	
FAAL GINJAL				
Urea N				
Kreatinin				
Interpretasi Klinik				

RSU IMELDA PEKERJA INDONESIA
JL. BILAL NO. 24, PULO BRAYAN DARAT 1
MEDAN - 20239
Telp : 061 6610072
Fax : 061 6618467

Pemeriksaan Laboratorium

Reg/ No. RM : R0000448975 / 00190668
Tanggal Masuk : 06/03/2023
Nama Pasien : FATMAH
No. Periksa : 06/03/2023 13:33:35
Tgl. Lahir : 25/11/1971 00:00:00

Dokter Pengirim : dr. M. Ruki Yarni, Sp.OG, K.ank
Ruang Perawatan : Poliklinik Onkologi dan Ginekologi (Ogyni)
Analis : ELIDA AFRI LUBIS
Jenis Pemeriksaan Spesimen : B. 4.4
Alamat : J. MARJAN RAYA GG MELAYU UK 08, TANAH ENDAH RATUS, MEDAN MARJAN, KOTA MEDAN

JENIS PEMERIKSAAN	HASIL	UNIT/ SATUAN	ANGKA NORMAL	METODE
HEMATOLOGI				
Jumlah Leukop	13.1	g/L	P: 13-18 W: 12-16	Canggih
Leukosit	4.7	10 ⁹ /L	4-11	
Jumlah Trombosit	271.000	/mm ³	145.000 - 450.000	
Hematokrit	40.0	%	P: 42-56 W: 36-47	
Hematokrit	4.54	ada / mm ³	P: 4.50 - 4.60 W: 4.10-5.10	
HCV	38.0	g/L	31.0 - 31.0	
HCH	32.8	g/L	32.0 - 36.0	
HCH	10.2	%	11.5 - 15.0	
PCW	13.8	%	10.0 - 18.0	
PCW	9.2	um ³	6.5 - 11.0	
PCV	0.25	%	0.100 - 0.500	
Hitung Jenis Leukosit				
Neutrofil	2.2	%	1-3	
Limfosit	0	%	0-1	
Monosit	3.3	10 ⁹ /L	1.56 - 6.13	
Eosinofil	47.9	%	50-70	
Basofil	45.3	%	20-40	
Platelet	4.4	%	2-8	
Platelet (abs)	3.1	10 ⁹ /L	1.8 - 3.74	
FAAL GINJAL				
Urea N				
Kreatinin				
Interpretasi Klinik				

RSU IMELDA PEKERJA INDONESIA
JL. BILAL NO. 24, PULO BRAYAN DARAT 1
MEDAN - 20239
Telp : 061 6610072
Fax : 061 6618467

Pemeriksaan Laboratorium

Reg/ No. RM : R0000448975 / 00190668
Tanggal Masuk : 06/03/2023
Nama Pasien : FATMAH
No. Periksa : 06/03/2023 13:46:23
Tgl. Lahir : 25/11/1971 00:00:00

Dokter Pengirim : dr. M. Ruki Yarni, Sp.OG, K.ank
Ruang Perawatan : Poliklinik Onkologi dan Ginekologi (Ogyni)
Analis : ELIDA AFRI LUBIS
Jenis Pemeriksaan Spesimen : B. 4.4
Alamat : J. MARJAN RAYA GG MELAYU UK 08, TANAH ENDAH RATUS, MEDAN MARJAN, KOTA MEDAN

JENIS PEMERIKSAAN	HASIL	UNIT/ SATUAN	ANGKA NORMAL	METODE
HEMATOLOGI				
Jumlah Leukop	13.1	g/L	P: 13-18 W: 12-16	Canggih
Leukosit	4.7	10 ⁹ /L	4-11	
Jumlah Trombosit	271.000	/mm ³	145.000 - 450.000	
Hematokrit	40.0	%	P: 42-56 W: 36-47	
Hematokrit	4.54	ada / mm ³	P: 4.50 - 4.60 W: 4.10-5.10	
HCV	38.0	g/L	31.0 - 31.0	
HCH	32.8	g/L	32.0 - 36.0	
HCH	10.2	%	11.5 - 15.0	
PCW	13.8	%	10.0 - 18.0	
PCW	9.2	um ³	6.5 - 11.0	
PCV	0.25	%	0.100 - 0.500	
Hitung Jenis Leukosit				
Neutrofil	2.2	%	1-3	
Limfosit	0	%	0-1	
Monosit	3.3	10 ⁹ /L	1.56 - 6.13	
Eosinofil	47.9	%	50-70	
Basofil	45.3	%	20-40	
Platelet	4.4	%	2-8	
Platelet (abs)	3.1	10 ⁹ /L	1.8 - 3.74	
FAAL GINJAL				
Urea N				
Kreatinin				
Interpretasi Klinik				

RSU IMELDA PEKERJA INDONESIA
JL. BILAL NO. 24, PULO BRAYAN DARAT 1
MEDAN - 20239
Telp : 061 6610072
Fax : 061 6618467

Pemeriksaan Laboratorium

Reg/ No. RM : R0000448975 / 00190668
Tanggal Masuk : 06/03/2023
Nama Pasien : FATMAH
No. Periksa : 06/03/2023 13:46:23
Tgl. Lahir : 25/11/1971 00:00:00

Dokter Pengirim : dr. M. Ruki Yarni, Sp.OG, K.ank
Ruang Perawatan : Poliklinik Onkologi dan Ginekologi (Ogyni)
Analis : ELIDA AFRI LUBIS
Jenis Pemeriksaan Spesimen : B. 4.4
Alamat : J. MARJAN RAYA GG MELAYU UK 08, TANAH ENDAH RATUS, MEDAN MARJAN, KOTA MEDAN

JENIS PEMERIKSAAN	HASIL	UNIT/ SATUAN	ANGKA NORMAL	METODE
HEMATOLOGI				
Jumlah Leukop	13.1	g/L	P: 13-18 W: 12-16	Canggih
Leukosit	4.7	10 ⁹ /L	4-11	
Jumlah Trombosit	271.000	/mm ³	145.000 - 450.000	
Hematokrit	40.0	%	P: 42-56 W: 36-47	
Hematokrit	4.54	ada / mm ³	P: 4.50 - 4.60 W: 4.10-5.10	
HCV	38.0	g/L	31.0 - 31.0	
HCH	32.8	g/L	32.0 - 36.0	
HCH	10.2	%	11.5 - 15.0	
PCW	13.8	%	10.0 - 18.0	
PCW	9.2	um ³	6.5 - 11.0	
PCV	0.25	%	0.100 - 0.500	
Hitung Jenis Leukosit				
Neutrofil	2.2	%	1-3	
Limfosit	0	%	0-1	
Monosit	3.3	10 ⁹ /L	1.56 - 6.13	
Eosinofil	47.9	%	50-70	
Basofil	45.3	%	20-40	
Platelet	4.4	%	2-8	
Platelet (abs)	3.1	10 ⁹ /L	1.8 - 3.74	
FAAL GINJAL				
Urea N				
Kreatinin				
Interpretasi Klinik				

➤ Kasus 19

RSU IMELDA PEKERJA INDONESIA
JL. BILAL NO. 24, PULO BRAYAN DARAT 1
MEDAN - 20239
Telp : 061 6610072
Fax : 061 6618467

Pemeriksaan Laboratorium

Reg/ No. RM : R0000448975 / 00190668
Tanggal Masuk : 06/03/2023
Nama Pasien : FATMAH
No. Periksa : 06/03/2023 13:46:23
Tgl. Lahir : 25/11/1971 00:00:00

Dokter Pengirim : dr. M. Ruki Yarni, Sp.OG, K.ank
Ruang Perawatan : Poliklinik Onkologi dan Ginekologi (Ogyni)
Analis : ELIDA AFRI LUBIS
Jenis Pemeriksaan Spesimen : B. 4.4
Alamat : J. MARJAN RAYA GG MELAYU UK 08, TANAH ENDAH RATUS, MEDAN MARJAN, KOTA MEDAN

JENIS PEMERIKSAAN	HASIL	UNIT/ SATUAN	ANGKA NORMAL	METODE
HEMATOLOGI				
Jumlah Leukop	13.1	g/L	P: 13-18 W: 12-16	Canggih
Leukosit	4.7	10 ⁹ /L	4-11	
Jumlah Trombosit	271.000	/mm ³	145.000 - 450.000	
Hematokrit	40.0	%	P: 42-56 W: 36-47	
Hematokrit	4.54	ada / mm ³	P: 4.50 - 4.60 W: 4.10-5.10	
HCV	38.0	g/L	31.0 - 31.0	
HCH	32.8	g/L	32.0 - 36.0	
HCH	10.2	%	11.5 - 15.0	
PCW	13.8	%	10.0 - 18.0	
PCW	9.2	um ³	6.5 - 11.0	
PCV	0.25	%	0.100 - 0.500	
Hitung Jenis Leukosit				
Neutrofil	2.2	%	1-3	
Limfosit	0	%	0-1	
Monosit	3.3	10 ⁹ /L	1.56 - 6.13	
Eosinofil	47.9	%	50-70	
Basofil	45.3	%	20-40	
Platelet	4.4	%	2-8	
Platelet (abs)	3.1	10 ⁹ /L	1.8 - 3.74	
FAAL GINJAL				
Urea N				
Kreatinin				
Interpretasi Klinik				

RSU IMELDA PEKERJA INDONESIA
JL. BILAL NO. 24, PULO BRAYAN DARAT 1
MEDAN - 20239
Telp : 061 6610072
Fax : 061 6618467

Pemeriksaan Laboratorium

Reg/ No. RM : R0000448975 / 00190668
Tanggal Masuk : 06/03/2023
Nama Pasien : FATMAH
No. Periksa : 06/03/2023 13:46:23
Tgl. Lahir : 25/11/1971 00:00:00

Dokter Pengirim : dr. M. Ruki Yarni, Sp.OG, K.ank
Ruang Perawatan : Poliklinik Onkologi dan Ginekologi (Ogyni)
Analis : ELIDA AFRI LUBIS
Jenis Pemeriksaan Spesimen : B. 4.4
Alamat : J. MARJAN RAYA GG MELAYU UK 08, TANAH ENDAH RATUS, MEDAN MARJAN, KOTA MEDAN

JENIS PEMERIKSAAN	HASIL	UNIT/ SATUAN	ANGKA NORMAL	METODE
HEMATOLOGI				
Jumlah Leukop	13.1	g/L	P: 13-18 W: 12-16	Canggih
Leukosit	4.7	10 ⁹ /L	4-11	
Jumlah Trombosit	271.000	/mm ³	145.000 - 450.000	
Hematokrit	40.0	%	P: 42-56 W: 36-47	
Hematokrit	4.54	ada / mm ³	P: 4.50 - 4.60 W: 4.10-5.10	
HCV	38.0	g/L	31.0 - 31.0	
HCH	32.8	g/L	32.0 - 36.0	
HCH	10.2	%	11.5 - 15.0	
PCW	13.8	%	10.0 - 18.0	
PCW	9.2	um ³	6.5 - 11.0	
PCV	0.25	%	0.100 - 0.500	
Hitung Jenis Leukosit				
Neutrofil	2.2	%	1-3	
Limfosit	0	%	0-1	
Monosit	3.3	10 ⁹ /L	1.56 - 6.13	
Eosinofil	47.9	%	50-70	
Basofil	45.3	%	20-40	
Platelet	4.4	%	2-8	
Platelet (abs)	3.1	10 ⁹ /L	1.8 - 3.74	
FAAL GINJAL				
Urea N				
Kreatinin				
Interpretasi Klinik				

RSU IMELDA PEKERJA INDONESIA
Jl. Bidal No. 24, PULO BRAYAN DARAT I
MEDAN - 20239
Telp : 061 6610072
Fax : 061 6618457

PEMERIKSAAN LABORATORIUM

No. Regi/No. RM : R10000467988 / 00295323
Tanggal Masuk : 08/08/2023
Nama Pasien : NATANAEL MANURUNG
Tanggal Lahir : 08/08/2023 12:48:42
Tgl Lahir : 02/04/1996 00:00:00

Dokter Pengirim : dr. Rinaldo Sitepu
Ruangan Perawatan : (Instansi) Gawat Darurat (IGD)
Analis : MONICA NILA SARI TARIGAN
Jenis Pemeriksaan Spesimen : G.40 UPR
Alamat : JI. PLATINA III LK XIII KEC MEDAN DELI KOTA MEDAN

JENIS PEMERIKSAAN	HASIL	UNIT/ SATUAN	ANGKA NORMAL	METODE
HAEMOGLOBIN	18	g/dL	13 - 18	
CRATININ	0.86	mg/dL	P: 0.7 - 1.4 W: 0.6 - 1.1	

Interpretasi Klinik :
MEDAN, 08/08/2023
Salah Sejanak
dr. Fani Ade Irma, Sp.PK

RSU IMELDA PEKERJA INDONESIA
Jl. Bidal No. 24, PULO BRAYAN DARAT I
MEDAN - 20239
Telp : 061 6610072
Fax : 061 6618457

PEMERIKSAAN LABORATORIUM

No. Regi/No. RM : R10000467988 / 00295323
Tanggal Masuk : 08/08/2023
Nama Pasien : NATANAEL MANURUNG
Tanggal Lahir : 02/04/1996
Dokter Pengirim : dr. Endi Priatna Mahadi, Sp.U

Ruang Perawatan : Ruang Rawat Tulip
Analis : KIO JULIANTICA SARI
Tgl. Periksa / Jam : 08/08/2023 12:12:18
Jenis Pemeriksaan Spesimen : 2.2. RT-PCR
Alamat : JI. PLATINA III LK XIII KEC MEDAN DELI KOTA MEDAN

JENIS PEMERIKSAAN	HASIL	UNIT/ SATUAN	ANGKA NORMAL	METODE
ANALISA URINE				
Urea Rutine	Kurang Jenis		Kurang Jenis	
pH	6.0		5 - 7	
Glut. Jenis (R)	1.020		1.000 - 1.030	
Ketohid	Negatif		Negatif	
Bilir	Negatif		Negatif	
Protein	Negatif		Negatif	
Leucositogen	Negatif		Negatif	
Bilirubin	Negatif		Negatif	
Darah	Negatif		Negatif	
Leukosit	Negatif		Negatif	
Kulit	Negatif		Negatif	
STREPTOKOK				
Leukosit	1 - 2		< 4	
Eritrosit	0 - 1		< 3	
Epmak	2 - 3			
Crystal	-			

Interpretasi Klinik :
MEDAN, 08/08/2023
Salah Sejanak
dr. Fani Ade Irma, Sp.PK

RUMAH SAKIT UMUM IMELDA PEKERJA INDONESIA
BAGIAN RADIOLOGI
Jl. Bidal No. 24 P. Brayon Darat I Medan - 20239
Telp (061) 6610072-6611780 Fax (061) 6618457

MEDAN, 08/08/2023
Kepada Yth.
dr. Rinaldo Sitepu
Di Tempat

Bersama ini kami sampaikan hasil pemeriksaan Radiologi a/n :
No. Regi/No. : 3308.08.23.RAD
Nama : NATANAEL MANURUNG
No. Medical : 00295323
Tanggal Lahir : 02/04/1996
Data Klinik : Akut testis

RADIOLOGI REPORT
THORAX (AP)

Temuan :
Cor : Ukuran normal
Sinus dan diafragma normal
Trachea tampak simetris
Paru : Tampak pencerakan pada parahiler kanan. Tidak tampak effusi pleura. Corakan broncho vascular bertambah.

Kesimpulan : Bronchopneumonia.

Salam Sehat
dr. Robert Sinurat, Sp.Rad

RSU IMELDA PEKERJA INDONESIA
Jl. Bidal No. 24, PULO BRAYAN DARAT I
MEDAN - 20239
Telp : 061 6610072
Fax : 061 6618457

PEMERIKSAAN LABORATORIUM

No. Regi/No. RM : R10000467988 / 00295323
Tanggal Masuk : 08/08/2023
Nama Pasien : NATANAEL MANURUNG
Tanggal Lahir : 02/04/1996
Dokter Pengirim : dr. Endi Priatna Mahadi, Sp.U

Ruang Perawatan : Ruang Rawat Tulip
Analis : WINDKA DAMANIK
Tgl. Periksa / Jam : 08/08/2023 04:17:06
Jenis Pemeriksaan Spesimen : 0.4. CO. b-h
Alamat : JI. PLATINA III LK XIII KEC MEDAN DELI KOTA MEDAN

JENIS PEMERIKSAAN	HASIL	UNIT/ SATUAN	ANGKA NORMAL	METODE
ELEKTROLIT				
Elektrolit Lengkap	131	mmol/L	135 - 150	TSE
Kalsium	4.4	mmol/L	3.5 - 5.5	
Kalium	100	mmol/L	95 - 108	
Clorida				

Interpretasi Klinik :
MEDAN, 08/08/2023
Salah Sejanak
dr. Fani Ade Irma, Sp.PK

RUMAH SAKIT UMUM IMELDA PEKERJA INDONESIA
BAGIAN RADIOLOGI
Jl. Bidal No. 24 P. Brayon Darat I Medan - 20239
Telp (061) 6610072-6611780 Fax (061) 6618457

MEDAN, 08/08/2023
Kepada Yth.
dr. Rinaldo Sitepu
Di Tempat

Bersama ini kami sampaikan hasil pemeriksaan Radiologi a/n :
No. Regi/No. : 0823.08.23.USG
Nama : NATANAEL MANURUNG
No. Medical : 00295323
Tanggal Lahir : 02/04/1996
Data Klinik : Akut testis sinistra

RADIOLOGI REPORT
USG TESTIS

Temuan :
Testis kanan : Ukuran normal, parenchym homogen, tidak tampak koleksi cairan maupun massa disekitarnya.
Testis kiri : Ukuran normal, parenchym sedikit merengket dan inhomogen disertai koleksi cairan pada kantong skrotum tidak tampak adanya massa.

Kesimpulan : Orchitis dengan minimal Hydrocoele sinistra.

Kasus 20

RSU IMELDA PEKERJA INDONESIA
Jl. Bilal No. 24 P. Brayan Darat I
MEDAN - 20239
Telp : 061 6610072
Fax : 061 6618457

**RINGKASAN PASIEN KELUAR
(DISCHARGE SUMMARY)**

Tgl. Masuk : 09/05/2023 09:00 WIB No. RM : 291768
Tgl. Keluar : 13/05/2023 16:32 WIB Nama : ASNAN
Ruang/ Kelas : Ruang Rawat Sakuraj/ Kelas III Usia : 66 Tahun
Jenis Kelamin : Laki - Laki

Alasan Pasien Di Rawat : BAK tersumbat, BAK menetes

Anamnesis : BAK tersumbat sejak 1 hari ini, BAK menetes selama 1 minggu ini disertai nyeri saat BAK dan panas di akhir BAK. Demam menanjak(-), muntah(-), batuk(-), sesak nafas(+), riwayat BAK keruh(+), saat awal, darah(-), berpasir(-).

Pemeriksaan Fisik :
- Suhu : 36,2°C
- TD : 120/80mmHg
- HR : 90x/m
- RR : 20x/m
- Temp : 36,2°C
- Abdomen : Soepel peristaltik(+)
- Genitalia & anus : Cateter terpasang, Urine kuning 300 ml

Pemeriksaan Penunjang :
- Tgl. 09/05/2023 ;
- THORAX (PA)
- Kesimpulan : Bronchopneumonia.
- USG PROSTAT
- Kesimpulan : BPH dengan vol +/- 94,71 cm3.

Diagnosa Masuk : BPH retensi

Pengobatan dan Tindakan :
- Pengobatan :
- TINDAKAN : TUR-P

Pemantauan selama dirawat :
Tgl. 09/05/2023 BAK tersumbat sejak 1 hari ini, BAK menetes selama 1 minggu ini disertai nyeri saat BAK dan panas di akhir BAK. Demam menanjak(+), muntah(-), batuk(-), sesak nafas(+), riwayat BAK keruh(+), saat awal, darah(-), berpasir(-).
Tgl. 10/05/2023 BAK tersumbat(+), sejak 1 minggu ini, disertai nyeri saat BAK dan panas, TD : 120/70mmHg, HR : 90x/m, RR : 20x/m, Temp : 36,5°C, Skala nyeri 3.
Tgl. 11/05/2023 Nyeri post op(+), muat(-), TD : 121/78mmHg, HR : 80x/m, RR : 20x/m, Temp : 36,8°C, Skala nyeri 3.
Tgl. 12/05/2023 Nyeri post op(+), tampak sesak sesak, TD : 136/67mmHg, HR : 87x/m, RR : 20x/m, Temp : 36,8°C, Skala nyeri 2.
Tgl. 13/05/2023 Nyeri post op ber(-), TD : 114/79mmHg, HR : 84mmHg, RR : 20x/m, Temp : 36,1°C. Pasien boleh PB3.

Diagnosa Akhir : BPH retensi

Kondisi Pasien dan Obat-Obatan Yang di Bawa Saat Pasien Pulang :
- PBJ membuat : Cefixime 200 Mg Cap, Omeprazole 20 Mg Tab, Harnal Ocas Tab/Tamsulosin Tab, Paracetamol Tab

Instruksi Tindak Lanjut : Kontrol Ke Poliklinik Spesialis Urologi Tgl : 18/05/2023

Edukasi :
- Makan makanan yang bergizi
- Banyak minum
- Hindari stres
- Konsumsi obat sesuai aturan dokter
- Kontrol sesuai jadwal

RM - 13/Revisi04/2019 Halaman 1/2

RSU IMELDA PEKERJA INDONESIA
Jl. Bilal No. 24 P. Brayan Darat I
MEDAN - 20239
Telp : 061 6610072
Fax : 061 6618457

**PEMERIKSAAN
LABORATORIUM**

No. Res/ No. RM : R0000456113 / 00291768 Dokter Pengirim : dr. Hidayat, M.Kes
Tanggal Masuk : 09/05/2023 Ruang Perawatan : Instalasi Gawat Darurat (IGD)
Nama Pasien : ASNAN Analis : ITA YUNITA
Tgl. Periksa : 09/05/2023 09:31:31 Jam Pemeriksaan Specimen : 09:40
Tgl. Lahir : 26/11/1956 00:00:00 Alamat : 3. LAHPU GGI PELITA II NO 4 PULO BRAYAN
BONGKES, SARU MEDAN TIMUR KOTA MEDAN

JENIS PEMERIKSAAN	HASIL	UNIT/ SATUAN	ANGKA NORMAL	METODE
HEMATOLOGI				
Hemoglobin	13,2	g/dl	P: 13-18 W: 12-16	Canggih
Leukosit	9,0	10 ³ /μl	4-11	
Jumlah Trombosit	379.000	/mm3	140.000 - 450.000	
Hematokrit	39,9	%	P: 42-55 W: 36-47	
Eritrosit	4,31	Juta / mm3	P: 4,50 - 4,80 W: 4,10-5,10	
MCV	92,5	um3	81-99	
MCH	30,7	pg	27,0-31,0	
MCHC	33,1	gr/dl	29,0-36,0	
RDW	13,2	%	11,5-15,0	
PCW	9,2	%	10,0-18,0	
MPV	7,1	um3	6,5-11,0	
PCT	0,27	%	0,100-0,500	
Hitung Jenis Leukosit				
Eosinofil	2,0	%	1-3	
Basofil	0	%	0-1	
Neutrofil (abs)	5,3	10 ³ /μl	1,56-6,13	
Neutrofil	58,6	%	50-70	
Linfosit	34,7	%	20-40	
Monosit	4,7	%	2-8	
Linfosit (abs)	3,1	10 ³ /μl	1,8-3,4	
Masa Pendarahan	4	Menit	2-6	
Masa Pembekuan	8	Menit	6-12	Sederhana
TEST GULA DARAH				
Glukosa Ad Random	145	Mg/dl	<200	
FAAL GINJAL				
Ureum/Urea-N	19	Mg/dl	13-50	
Creatinin	0,61	Mg/dl	P: 0,7-1,4 W: 0,6-1,1	
ELEKTROLIT				
Elektrolit Lengkap				
Natrium	134	mmol/L	135-150	ISE
Kalium	3,5	mmol/L	3,6-5,5	
Chlorida	105	mmol/L	96-108	

Interpretasi Klinik : MEDAN, 09/05/2023
Catatan: Gigitan

**RUMAH SAKIT UMUM IMELDA PEKERJA INDONESIA
BAGIAN RADIOLOGI**
Jl. Bilal No. 24 P. Brayan Darat I Medan : 20239
Telp (06-1) 6610072-661350 Fax (06-1) 6618457

MEDAN, 09/05/2023
Kepada Yth.
dr. Endi Prilansa Mahadi, Sp.U
Di Tempat

Bersama ini kami sampaikan hasil pemeriksaan Radiologi a/n :
Reff. No. : 0356.05.23.USG
Nama : ASNAN
No. Medical : 00291768
Tgl Lahir : 26/11/1956
Data Klinis : BPH

RADIOLOGI REPORT

USG PROSTAT

Organ : Blasis : Bentuk dan ukuran normal, tidak tampak massa maupun batu didalamnya. Prostat : Ukuran membesar (Uk +/- 5,84 x 5,54 x 5,59 cm), tidak tampak massa didalamnya.

Kesimpulan : BPH dengan vol +/- 94,71 cm3.

**RUMAH SAKIT UMUM IMELDA PEKERJA INDONESIA
BAGIAN RADIOLOGI**
Jl. Bilal No. 24 P. Brayan Darat I Medan : 20239
Telp (06-1) 6610072-661350 Fax (06-1) 6618457

MEDAN, 09/05/2023
Kepada Yth.
dr. Hidayat, M.Kes
Di Tempat

Bersama ini kami sampaikan hasil pemeriksaan Radiologi a/n :
Reff. No. : 2944.05.23.RAD
Nama : ASNAN
No. Medical : 00291768
Tgl Lahir : 26/11/1956
Data Klinis : BPH

RADIOLOGI REPORT

THORAX (PA)

Organ : Cor : Ukuran normal
Sinus dan diafragma normal
Trachea tampak simetris
Paru : Tampak pembedaan pada kedua parahiler. Tidak tampak effusi pleura. Corakan broncho vascular bertambah

Kesimpulan : Bronchopneumonia.

Dr. HENDRIANTO, M.Ked(PA), Sp.PA
Patnologist
RSU Imelda Pekerja Indonesia
HP.082368695072

Medan, 13 Mei 2023
Kepada
Yth. Dr. Endi, Sp.U
di RSU Imelda Pekerja Indonesia

Bersama ini saya kirimkan hasil pemeriksaan histopatologi:

Pasien : Asmas, laki-laki, 66 thn
Nomor RM : 291768
No. Slide : 179/15/HR/23
Bahan : Jaringan prostat
Diagnosa klinis : Benign prostate hyperplasia

Makroskopis:
Torina beberapa potongan jaringan berwarna kecoklatan, konsistensi kenyal, volume ± 100 cc.



179/15/HR/23

Asman Page 1

Mikroskopis:
Sediaan jaringan terdiri dari proliferasi kelenjar-kelenjar dan stroma jaringan. Kelenjar tersebut dilapisi sel epitel torak dan sel basal masih tampak utuh dengan inti sel bulat basofilik, *N/C ratio* normal, kromatin halus, sitoplasma eosinofilik. Pada sebagian lumen kelenjar tampak berisi material *corpora amyloase*. Stroma jaringan terdiri dari jaringan ikat *fibromuscular* dengan infiltrasi sel-sel radang limfosit.

Kesimpulan:
Benign prostate hyperplasia with chronic prostatitis.

Diperiksa oleh,

Dr. Hendrianto, M.Ked(PA), Sp.PA

➤ Kasus 21

RSU IMELDA PEKERJA INDONESIA
Jl. SILAL NO. 24, PULO BAYAN CIBAYAT I
MEDAN - 20239
Telp : 061 6610072
Fax : 061 6618457

RINGKASAN PASIEN KELUAR
(DISCHARGE SUMMARY)

Tgl. Masuk	12/02/2023 09:55:00 WIB	No. RM	289466
Tgl. Keluar	15/02/2023 14:00:00 WIB	Nama	ARNIAWATI
Ruang/ Kelas	Ruang Rawat Medis/ Kelas III	Usia	45 Tahun
		Jenis Kelamin	Perempuan

Alasan Pasien Di Rawat : Keluar darah dari kemaluan

Anamnesa : Keluar darah dari kemaluan, os lemah, kaki bengkok
Rawat DM dengan insulin

Pemeriksaan Fisik : Abdomen : sopel, massa ttd
VT : ca kiri, uterus AF 88, massa ttd

Pemeriksaan Penunjang : Hb : 9,7 g/dl
Glukosa Ac Random : 523 Mg/dl
Natrium : 127 mmol/L
Chondra : 83 mmol/L
USG : Myoma Uteri dd Sarcoma Uteri dd Susp. Ca endometrium

Diagnosa Masuk : AUB Myoma Uteri dd Sarcoma Uteri + Elektrolit imbalance + DM Tipe 2

Pengobatan dan Tindakan : - Konsum Sp PO
- DVID Naci 3% 15 gtu/ (2 fl) gendeng Naci 0.9% 10 gtu/1
- Kuratane Biopsi Endometrium

Pemeriksaan selama dirawat : Memonak

Diagnosa Akhir : Endometrial polyp + Leiomyoma + Hiponatremia + DM Tipe 2

Kondisi Pasien dan Obat-Obatan Yang di Bawa Saat Pasien Pulang : Baik

Instruksi Tindak Lanjut : Kontrol hasil PA

Edukasi : - Vukue hygiene
- Auspau Gon yang seimbang

Medan, 15/02/2023
DPJP Pasien/ Keluarga

RUMAH SAKIT UMUM IMELDA PEKERJA INDONESIA
BAGIAN RADIOLOGI
Jl. Bilal No. 24 P. Bingin Darat I Medan 20239
Telp (061) 6610072-6631380 Fax (061) 6618457

MEDAN, 12/02/2023
Kepada Yth.
dr. H. Rizki Yasnii, Sp. OG, K. onk
Di Tempat

Bersama ini kami sampaikan hasil pemeriksaan Radiologi a/n :

Ref. No. : 0905.02.23.med
Nama : ARNIAWATI
No. Medical : 00289466
Tgl Lahir : 30/04/1977
Data Klinis : AUB d/t Myoma Uteri Sub mukosa DO Susp Ca Endometrium + DM Tipe II + Lymphedema bilateral + General malaise.

RADIOLOGI REPORT
THORAX (PA)

Keterangan : Cori: Ukuran normal
Sinus dan diafragma normal
Trachea tampak simetris
Paru: Tampak bercak infiltrat pada lapangan atas kedua paru dan parahiler. Tidak tampak effusi pleura.
Corakan broncho vasculer bertambah

Kesimpulan : TB Paru.

Bagaimana dengan Lab?

Dr.HENDRIANTO,M.Ked(PA),Sp.PA

Pathologist

RSU.Imelda Pekerja Indonesia

HP.082368695072

Medan, 16 Februari 2023

Kepada

Yth.Dr.M.Rizki Yazni,M.Ked(OG),Sp.OG(K)Onk
di RSU.Imelda Pekerja Indonesia

Bersama ini saya kirimkan hasil pemeriksaan histopatologi:

Pasien : Arniawati, perempuan, 45 thn
Nomor RM : 289466
No.Slide : 72/H/HR/23
Bahan : Jaringan kuret endometrium
Diagnosa klinis : Abnormal uterine bleeding

Makroskopis:

Terima beberapa potongan jaringan berwarna coklat kehitaman, konsistensi agak lunak, volume ± 5 cc.



Arniawati

Page 1

Mikroskopis:

Sediaan jaringan terdiri dari fragmen jaringan endometrium dan jaringan miometrium dengan material perdarahan di antaranya. Fragmen jaringan endometrium tersebut berbentuk polipoid yang dilapisi sel epitel tonak dengan stroma jaringan endometrium yang oedem dan kelenjar-kelenjar endometrium tampak di antaranya.

Kesimpulan:

Endometrial polyp and suggestive of submucosa leiomyoma.

Diperiksa oleh,

Dr.Hendrianto,M.Ked(PA),Sp.PA



RSU IMELDA PEKERJA INDONESIA
Jl.BILAL NO. 24, PULO BRAYAN DARAT I
MEDAN - 20239
Telp : 061 6610072
Fax : 061 6618457

PEMERIKSAAN LABORATORIUM

No. Reg/ No. RM : R10000446494 / 00289466
Tanggal Masuk : 12/02/2023
Nama Pasien : ARNIAWATI
Tanggal Lahir : 06/04/1977
Dokter Pengirim : dr. M. Rizki Yazni, Sp. OG, K. Onk

Ruang Perawatan : Ruang Rawat Melati
Analis : WINDA CAHENDI
Tgl. Periksa / Jam : 13/02/2023 18:10:16
Jam Pemeriksaan Spesimen : 17:45:00
Alamat : Jl. KP SALAM III LK XII BAHARI KEC MEDAN BELAWAN

JENIS PEMERIKSAAN	HASIL	UNIT/ SATUAN	ANGKA NORMAL	METODE
HEMATOLOGI				
Hemoglobin				
Hematokrit Post Transfusi				
Hematokrit Post Operasi	9.0	g/dl	P: 13-18 W: 12-16	Canggih

Interpretasi Klinik :

MEDAN, 13/02/2023

Selamat Sejahtera



RSU IMELDA PEKERJA INDONESIA
Jl. Bilal No. 24
Pulo Brayen Darat I Medan Timur
Telp : (061) 6610072, 6613380, 6613196

Nama : Arniawati
Tgl lahir : 06-04-1977
No RM : 28-94-66
HR/TGL/BLN/THN



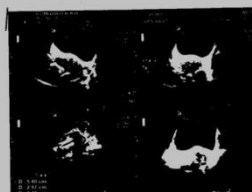

- 4x 40x
- AC smi
- myoma uteri polypoid submucosa
- di stroma uteri ada seg. Co. omentum
- Co. myoma uteri di stroma uteri
- di seg. Co. omentum
dr. Muhammad Rizki Yazni, Sp. OG (Onk)
Konsultan Ginekologi-Onkologi



RSU IMELDA PEKERJA INDONESIA
Jl. Bilal No. 24, PULO BRAYAN DARAT I
MEDAN - 20239
Telp : 061 6610072
Fax : 061 6618457

PEMERIKSAAN LABORATORIUM

No. Reg/ No. RM : R10000446494 / 00289466
Tanggal Masuk : 12/02/2023
Nama Pasien : ARNIAWATI
Tgl. Periksa : 12/02/2023 10:18:02
Tgl Lahir : 06/04/1977 00:00:00

Dokter Pengirim : dr. M. Rizki Yazni, Sp. OG, K. Onk
Ruang Perawatan : 202 Medidaman
Analis : ITA KUNTA
Jam Pemeriksaan Spesimen : 09:15:00
Alamat : Jl. KP SALAM III LK XII BAHARI KEC MEDAN BELAWAN

JENIS PEMERIKSAAN	HASIL	UNIT/ SATUAN	ANGKA NORMAL	METODE
HEMATOLOGI				
Darah Lengkap				
Hemoglobin	9.7	g/dl	P: 13-18 W: 12-16	Canggih
Leukosit	6.6	10 ³ /μL	4 - 11	
Jumlah Trombosit	796,900	/mm ³	140,000 - 400,000	
Hematokrit	28.3	%	P: 42 - 54 W: 36-47	
Hematokrit	3.56	lata / mm ³	P: 4.50 - 4.98 W: 4.10-5.10	
MCV	79.3	um ³	81 - 99	
MCH	25.7	Pgr	27.0 - 32.0	
MCHC	32.5	gr/dl	32.0 - 36.0	
RDW	12.7	%	11.5 - 15.0	
PDW	9.8	%	10.0 - 18.0	
MPV	8.2	um ³	8.5 - 11.0	
PCT	0.32	%	0.100 - 0.300	
Hitung Jenis Leukosit				
Eosinofil	2.0	%	1 - 3	
Basofil	0	%	0 - 1	
Neutrofil (abs)	4.3	10 ³ /μL	1.36 - 6.13	
Neutrofil	64.5	%	50 - 70	
Linfosit	26.4	%	20 - 40	
Monosit	7.1	%	2 - 8	
Linfosit (abs)	1.7	10 ³ /μL	1.8 - 3.74	
Glikogen Darah	0.0 (+)			
FAAL HATI				
Albumin	2.9	g/dl	3.8 - 5.1	
Hbs Ay	Negatif		Negatif	Canggih
TEST GULA DARAH				
Glukosa Ad Random	523	mg/dl	>200	

Halaman 1 dari 2



RSU IMELDA PEKERJA INDONESIA
Jl.BILAL NO. 24, PULO BRAYAN DARAT I
MEDAN - 20239
Telp : 061 6610072
Fax : 061 6618457

PEMERIKSAAN LABORATORIUM

No. Reg/ No. RM : R10000446494 / 00289466
Tanggal Masuk : 12/02/2023
Nama Pasien : ARNIAWATI
Tanggal Lahir : 06/04/1977
Dokter Pengirim : dr. M. Rizki Yazni, Sp. OG, K. Onk

Ruang Perawatan : Ruang Rawat Melati
Analis : NUR TRI WAHYUNI
Tgl. Periksa / Jam : 15/02/2023 10:14:05
Jam Pemeriksaan Spesimen : 09:10:16
Alamat : Jl. KP SALAM III LK XII BAHARI KEC MEDAN BELAWAN

JENIS PEMERIKSAAN	HASIL	UNIT/ SATUAN	ANGKA NORMAL	METODE
ELEKTROLIT				
Elektrolit Lengkap				
Natrium	134	mmol/L	135 - 150	ISE
Kalium	3.6	mmol/L	3.6 - 5.5	
Clorida	99	mmol/L	96 - 108	

Interpretasi Klinik : Hiponatremia

MEDAN, 15/02/2023

Selamat Sejahtera

dr. Fani Ade Irma, Sp. PK

➤ Kasus 22

RSU IMELDA PEKERJA INDONESIA
Jl. BELAU NO. 24, PULO BRAYAN DARAT I
MEDAN - 20239
Telp : 061 8618072
Fax : 061 8618457

RINGKASAN PASTEN KELUAR (DISCHARGE SUMMARY)

Tgl. Masuk	20/03/2023 13:00:00 WIB	No. RM	290733
Tgl. Keluar	22/03/2023 14:00:00 WIB	Nama	MARISAH PASIH
Ruang/Rolok	Ruang Rawat Medis/ Rolok III	Umur	35 Tahun
		Jenis Kelamin	Perempuan

Alasan Pasien Di Rawat : Perdarahan banyak-banyak

Anamnesa : Perdarahan banyak-banyak, tidak bisa berhenti, sudah

Pemeriksaan Fisik : Anemia, campak mendidih, TD : 130/90 mmHg, N : 90 x/menit, P : 18 x/menit, Berat Badan 45 kg, Tinggi 155 cm, BB 45 kg

Pemeriksaan Penunjang : Hb : 4,6 g/dl
USG : Suspect hiperplasia endometrium

Agresia Masuk : PUA Suspect Hiperplasia endometrium Anemia

Intervensi dan tindakan : Transfusi darah
DRC

Perawatan selama dirawat : Hematik

Agresia Akhir : PUA Hiperplasia endometrium Anemia pasca DRC

Indikasi Pasien dan Revisi : Baik
Asam metabolisme, Hufalon, Vitamin C

Revisi Tindak Lanjut : Kontrol ke Saluran
Jumlah : Mekan yang bergizi

Medan, 22/03/2023

Dr. Hedy Tan, MARS, MGS, Sp. OG

RSU IMELDA PEKERJA INDONESIA
Jl. BELAU NO. 24, PULO BRAYAN DARAT I
MEDAN - 20239
Telp : 061 8618072
Fax : 061 8618457

PEMERIKSAAN PASIH 14/02/1988

Nama : MARISAH PASIH
Tgl lahir : 14/02/1988
No RM : 290733
RSU/IGL/BLN/THN : 30 03 2023

Uraian keluhan : Mekan ke toilet banyak
± 3 x 3,7 cm. (pale? Hiperplasia?)



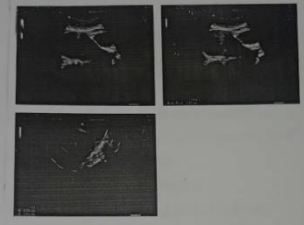

Dr. HENDRIANTO, M.Ked(PA), Sp.PA
Pathologist
RSU Imelda Pekerja Indonesia
TLP: 0823468695072

Medan, 26 Maret 2023

Kepada
Yth. Dr. Hedy Tan, MGS, Sp. OG
di RSU Imelda Pekerja Indonesia

Bersama ini saya kirimkan hasil pemeriksaan histopatologi:

Pasien : Marisah Pasih, perempuan, 35 thn
Nomor RM : 290733
No. Slide : 117/14/HR/23
Bahan : Jaringan kuret endometrium
Diagnosa klinis : PUA e.c. hiperplasia endometrium

Makroskopis:
Terima 4 potongan jaringan masing-masing berukuran 1,5 cm x 0,5 cm x 0,5 cm, berwarna coklat keabuan, konsistensi kenyal.



RSU IMELDA PEKERJA INDONESIA
Jl. BELAU NO. 24, PULO BRAYAN DARAT I
MEDAN - 20239
Telp : 061 8618072
Fax : 061 8618457

PEMERIKSAAN LABORATORIUM

Dr. Hedy Tan, MARS, MGS, Sp. OG
Ruang Perawatan : RGD Kebidanan
Analis : ITA YUNITA
Jenis Pemeriksaan : 11, 12, 13, 14, 15, 16, 17, 18, 19, 20, 21, 22, 23, 24, 25, 26, 27, 28, 29, 30, 31, 32, 33, 34, 35, 36, 37, 38, 39, 40, 41, 42, 43, 44, 45, 46, 47, 48, 49, 50, 51, 52, 53, 54, 55, 56, 57, 58, 59, 60, 61, 62, 63, 64, 65, 66, 67, 68, 69, 70, 71, 72, 73, 74, 75, 76, 77, 78, 79, 80, 81, 82, 83, 84, 85, 86, 87, 88, 89, 90, 91, 92, 93, 94, 95, 96, 97, 98, 99, 100

JENIS PEMERIKSAAN	HASIL	UNIT / SATUAN	ANGKA NORMAL	METODE
HAEMATOLOGI				
Hitung Lengkap	4,6	g/dl	P: 13-18 W: 12-16	Canggih
Hemoglobin	13,4	10 ¹² / ul	4 - 11	
Hematokrit	376,000	/ mm3	140.000 - 450.000	
Leukosit	15,7	%	P: 42 - 56 W: 38-47	
Neutrofil	2,86	juta / mm3	P: 4,50 - 4,40 W: 4,10-5,10	
MCV	54,9	um3	81 - 99	
MCH	16,1	Pgr	27,0 - 31,0	
MCHC	29,3	g/ dl	32,0 - 36,0	
RDW	16,0	%	11,5 - 15,0	
PDW	11,6	%	10,0 - 18,0	
MPV	9,4	um3	6,5 - 11,0	
PLT	0,35	%	0,100 - 0,500	
Hitung Jenis Leukosit				
Eosinofil	3,7	%	1 - 3	
Basofil	0	%	0 - 1	
Neutrofil (abs)	8,8	10 ³ / ul	1,56 - 6,13	
Neutrofil	66,4	%	50 - 70	
Linfosit	20,0	%	20 - 40	
Monosit	10,0	%	2 - 8	
Linfosit (abs)	2,8	10 ³ / ul	1,8 - 3,74	
Gula Darah	A.m (+)			
UJI HATE				
Hbs Ag	Negatif		Negatif	Canggih
IMUNO BIOLOGI				
HIV (Metode Rapid Test)	Non Result		Non Result	Rapid Test / ICT
Standar Diagnostik (SD)	Non Result		Non Result	
Fokus Anti HIV 1/2	Non Result		Non Result	
Virus HIV 1/2	Non Result		Non Result	
Organisme HIV 1/2	Non Result		Non Result	

Interpretasi Klinis : Anemia Hipokrom mikrositer + Leukositosis

Medan, 20/03/2023
Salam Sejahtera
Dr. Fani Ade Irma, Sp.PK

Mikroskopis:
Sediaan jaringan terdiri dari fragmen-fragmen jaringan endometrium dan material perdarahan. Fragmen jaringan endometrium terdapat berbentuk polipoid yang dilapisi sel epitel terkondensasi. Stroma jaringan endometrium tampak padat dan fibrosis dengan pembuluh-pembuluh darah berdifusi tebal dan kelainan-kelainan yang asimetris serta banyak sel-sel nekrosis, limfosit dan sel-sel plasma.

Kesimpulan:
Endometrial polyp + endometriosis.

Diperiksa oleh,
Dr. Hendrianto, M.Ked(PA), Sp.PA

RSU IMELDA PEKERJA INDONESIA
Jl. BELAU NO. 24, PULO BRAYAN DARAT I
MEDAN - 20239
Telp : 061 8618072
Fax : 061 8618457

PEMERIKSAAN LABORATORIUM

Dr. Hedy Tan, MARS, MGS, Sp. OG
Ruang Perawatan : Ruang Rawat Medis
Analis : MONICA NILA SARI TARGAN
Tgl. Periksa : 22/03/2023, 09:26:19
Jenis Pemeriksaan : 05, 06, 07, 08, 09, 10, 11, 12, 13, 14, 15, 16, 17, 18, 19, 20, 21, 22, 23, 24, 25, 26, 27, 28, 29, 30, 31, 32, 33, 34, 35, 36, 37, 38, 39, 40, 41, 42, 43, 44, 45, 46, 47, 48, 49, 50, 51, 52, 53, 54, 55, 56, 57, 58, 59, 60, 61, 62, 63, 64, 65, 66, 67, 68, 69, 70, 71, 72, 73, 74, 75, 76, 77, 78, 79, 80, 81, 82, 83, 84, 85, 86, 87, 88, 89, 90, 91, 92, 93, 94, 95, 96, 97, 98, 99, 100

JENIS PEMERIKSAAN	HASIL	UNIT / SATUAN	ANGKA NORMAL	METODE
HAEMATOLOGI				
Hitung Lengkap	7,0	g/dl	P: 13-18 W: 12-16	Canggih
Hemoglobin	6,500	/ mm3	4,000 - 11,000	
Hematokrit	255,000	/ mm3	150.000 - 450.000	
Leukosit	28,1	%	P: 42 - 56 W: 38-47	
Neutrofil	3,19	juta / mm3	P: 4,50 - 4,40 W: 4,10-5,10	

Interpretasi Klinis : Anemia Hipokrom mikrositer + Leukositosis

Medan, 22/03/2023
Salam Sejahtera
Dr. Fani Ade Irma, Sp.PK

Dr. HENDRIANTO, M.Ked(PA), Sp. PA
Pathologist
RSU. Imelda Pekerja Indonesia
HP. 082368695072

Medan, 6 Juni 2023
Kepada
Yth. Dr. Endi, Sp. U
di RSU. Imelda Pekerja Indonesia

Bersama ini saya kirikan hasil pemeriksaan histopatologi:

Pasien	: Nazaruddin Siregar, laki-laki, 63 thn
Nomor RM	: 292206
No. Slide	: 210/H/HR/23
Bahan	: Jaringan prostat
Diagnosa klinis	: <i>Benign prostate hyperplasia</i>

Makroskopis:
Terima beberapa potongan jaringan berwarna kecoklatan, konsistensi kenyal, volume ± 25 cc.



210/H/HR/23

RUMAH SAKIT UMUM IMELDA PEKERJA INDONESIA
BAGIAN RADIOLOGI
Jl. Bial No. 31 P. P. Raya, J. No. 1 Medan 20235
Telp: (061) 9619072-9613381 Fax: (061) 9611457

MEDAN, 01/06/2023
Kepada Yth.
Dr. Muhammad Muz
Di Tempat

Sebelum kami sampaikan hasil pemeriksaan Radiologi ini :

Pasien	: 210236211640
Revisi	: NAZARUDDIN SIREGAR
Revisi	: 00202206
Revisi	: 31/05/2023
Revisi	: BPH RETENSIO

RADIOLOGI REPORT

VERTEBRAE THORACALIS (AP & LATERAL)

Temuan : Tampak osteofit pada vertebrae thoracalis. Permukaan sendi tampak sclerotic dan irregular disertai penyempitan discus dan foramen intervertebralis TH X - TH XI dan TH IX - TH X. Tidak tampak compress fracture. Pedicle tampak baik.

Revisi : Spondylosis thoracalis dan spondyloarthrosis TH X - TH XI dan TH IX - TH X dengan tanda-tanda canal stenosis.

THORAX (PA)

Temuan : Cor : Ukuran normal
Sinus dan diafragma normal
Trachea tampak simetris
Paru : Tidak tampak bercak infiltrat pada lapangan kedua paru
Tidak tampak effusi pleura
Corakan broncho vascular bertambah

Revisi : Bronchitis.

Mikroskopis:
Sediaan jaringan terdiri dari proliferasi kelenjar-kelenjar dan stroma jaringan. Kelenjar tersebut dilapisi sel epitel torak dan sel basal masih tampak utuh dengan inti sel bulat basofilik, N/C ratio normal, kromatin halus, sitoplasma eosinofilik. Stroma jaringan terdiri dari jaringan ikat fibromuscular.

Kesimpulan:
Benign prostate hyperplasia.

Diperiksa oleh,

Dr. Hendrianto, M.Ked(PA), Sp. PA

Kasus 24

RINGKASAN PASIEN KELUAR (DISCHARGE SUMMARY)

RSU IMELDA PEKERJA INDONESIA
Jl. Sekeloa No. 24, Pulo Brayan Darat I
Medan - 20239
Telp : 061 6610072
Fax : 061 6618457

Revisi 13/Revisi 04/2019

Identifikasi Pasien
No. RM : 295773
Nama : SUPRIADI
Umur : 54 Tahun
Jenis Kelamin : Laki - Laki

Diagnosa
- Bak (-), nyeri perut bagian bawah (+)
- BPH + PPK
- P3D dengan membaik
- Obat pusing : BICANAT TAB ; CEPIDIME 200 MG CAP ; HARBAL OCAT TAB/TAMBULOGIN TAB ;
- PARACETAMOL TAB ; RANITIDIN 150 MG TAB ;
- Kontrol ke Poliklinik Urologi tgl 31/08/2023
- Anjuran yang diberikan pada pasien :
- Makan yang bergizi
- Istirahat yang cukup
- Minum obat sesuai anjuran dokter
- Kontrol ulang sesuai jadwal

Interpretasi Klinis
: Leukositosis + hiponatremia + hipokaliemia

Medan, 13/08/2023
Salah Sejahtera

Pemeriksaan Laboratorium

RSU IMELDA PEKERJA INDONESIA
Jl. Sekeloa No. 24, Pulo Brayan Darat I
Medan - 20239
Telp : 061 6610072
Fax : 061 6618457

Identifikasi Pasien
No. RM : R10000489589 / 00295773
Nama : SUPRIADI
Umur : 54 Tahun
Jenis Kelamin : Laki - Laki

Diagnosa
- Bak (-), nyeri perut bagian bawah (+)
- BPH + PPK
- P3D dengan membaik
- Obat pusing : BICANAT TAB ; CEPIDIME 200 MG CAP ; HARBAL OCAT TAB/TAMBULOGIN TAB ;
- PARACETAMOL TAB ; RANITIDIN 150 MG TAB ;
- Kontrol ke Poliklinik Urologi tgl 31/08/2023
- Anjuran yang diberikan pada pasien :
- Makan yang bergizi
- Istirahat yang cukup
- Minum obat sesuai anjuran dokter
- Kontrol ulang sesuai jadwal

Interpretasi Klinis
: Leukositosis + hiponatremia + hipokaliemia

Medan, 13/08/2023
Salah Sejahtera

RUMAH SAKIT UMUM IMELDA PEKERJA INDONESIA
BAGIAN RADIOLOGI
Jl. Sekeloa No. 24, Pulo Brayan Darat I
Medan - 20239
Telp : 061 6610072
Fax : 061 6618457

Identifikasi Pasien
No. RM : 295773
Nama : SUPRIADI
Umur : 54 Tahun
Jenis Kelamin : Laki - Laki

Diagnosa
- Bak (-), nyeri perut bagian bawah (+)
- BPH + PPK
- P3D dengan membaik
- Obat pusing : BICANAT TAB ; CEPIDIME 200 MG CAP ; HARBAL OCAT TAB/TAMBULOGIN TAB ;
- PARACETAMOL TAB ; RANITIDIN 150 MG TAB ;
- Kontrol ke Poliklinik Urologi tgl 31/08/2023
- Anjuran yang diberikan pada pasien :
- Makan yang bergizi
- Istirahat yang cukup
- Minum obat sesuai anjuran dokter
- Kontrol ulang sesuai jadwal

Interpretasi Klinis
: Leukositosis + hiponatremia + hipokaliemia

Medan, 13/08/2023
Salah Sejahtera

Pemeriksaan Laboratorium

RSU IMELDA PEKERJA INDONESIA
Jl. Sekeloa No. 24, Pulo Brayan Darat I
Medan - 20239
Telp : 061 6610072
Fax : 061 6618457

Identifikasi Pasien
No. RM : R10000489589 / 00295773
Nama : SUPRIADI
Umur : 54 Tahun
Jenis Kelamin : Laki - Laki

Diagnosa
- Bak (-), nyeri perut bagian bawah (+)
- BPH + PPK
- P3D dengan membaik
- Obat pusing : BICANAT TAB ; CEPIDIME 200 MG CAP ; HARBAL OCAT TAB/TAMBULOGIN TAB ;
- PARACETAMOL TAB ; RANITIDIN 150 MG TAB ;
- Kontrol ke Poliklinik Urologi tgl 31/08/2023
- Anjuran yang diberikan pada pasien :
- Makan yang bergizi
- Istirahat yang cukup
- Minum obat sesuai anjuran dokter
- Kontrol ulang sesuai jadwal

Interpretasi Klinis
: Leukositosis + hiponatremia + hipokaliemia

Medan, 13/08/2023
Salah Sejahtera

RUMAH SAKIT UMUM IMELDA PEKERJA INDONESIA
BAGIAN RADIOLOGI
Jl. Sekeloa No. 24, Pulo Brayan Darat I
Medan - 20239
Telp : 061 6610072
Fax : 061 6618457

Identifikasi Pasien
No. RM : 295773
Nama : SUPRIADI
Umur : 54 Tahun
Jenis Kelamin : Laki - Laki

Diagnosa
- Bak (-), nyeri perut bagian bawah (+)
- BPH + PPK
- P3D dengan membaik
- Obat pusing : BICANAT TAB ; CEPIDIME 200 MG CAP ; HARBAL OCAT TAB/TAMBULOGIN TAB ;
- PARACETAMOL TAB ; RANITIDIN 150 MG TAB ;
- Kontrol ke Poliklinik Urologi tgl 31/08/2023
- Anjuran yang diberikan pada pasien :
- Makan yang bergizi
- Istirahat yang cukup
- Minum obat sesuai anjuran dokter
- Kontrol ulang sesuai jadwal

Interpretasi Klinis
: Leukositosis + hiponatremia + hipokaliemia

Medan, 13/08/2023
Salah Sejahtera

Pemeriksaan Laboratorium

RSU IMELDA PEKERJA INDONESIA
Jl. Sekeloa No. 24, Pulo Brayan Darat I
Medan - 20239
Telp : 061 6610072
Fax : 061 6618457

Identifikasi Pasien
No. RM : R10000489589 / 00295773
Nama : SUPRIADI
Umur : 54 Tahun
Jenis Kelamin : Laki - Laki

Diagnosa
- Bak (-), nyeri perut bagian bawah (+)
- BPH + PPK
- P3D dengan membaik
- Obat pusing : BICANAT TAB ; CEPIDIME 200 MG CAP ; HARBAL OCAT TAB/TAMBULOGIN TAB ;
- PARACETAMOL TAB ; RANITIDIN 150 MG TAB ;
- Kontrol ke Poliklinik Urologi tgl 31/08/2023
- Anjuran yang diberikan pada pasien :
- Makan yang bergizi
- Istirahat yang cukup
- Minum obat sesuai anjuran dokter
- Kontrol ulang sesuai jadwal

Interpretasi Klinis
: Leukositosis + hiponatremia + hipokaliemia

Medan, 13/08/2023
Salah Sejahtera

Dr. HENDRIANTO, M.Ked(PA), Sp.PA
Pathologist
RSU Imelda Pekerja Indonesia
HP.082368695072

Medan, 26 Agustus 2023
Kepada
Yth. Dr. Endi, Sp.U
di RSU Imelda Pekerja Indonesia

Bersama ini saya kirirkan hasil pemeriksaan histopatologi:

Pasien	: Supriadi, laki-laki, 54 thn
Nomor RM	: 295773
No. Slide	: 339/H/HR/23
Bahan	: Jaringan prostat
Diagnosa klinis	: Benign prostate hyperplasia

Makroskopis:
Terima beberapa potongan jaringan berwarna kecoklatan, konsistensi kenyal, volume $\pm$ 30 cc.



RUMAH SAKIT UMUM IMELDA PEKERJA INDONESIA
BAGIAN RADIOLOGI
R. Bital No. 24 P. Bony & Lim di Medan 2 2201
Telp (061) 8610072-8613837 & 8613837

Medan, 20/08/2023
Kepada Yth.
dr. Endi Priatna Mahadi, Sp.U
Di Tempat

Sampaikan hasil pemeriksaan Radiologi a/n :
0838.08.23-USG
SUPRIADI
00295773
13/10/1968
Sulit BAK
Dik: Retensi urine ec susp. BPH

RADIOLOGI REPORT

USG KIDNEY & BLADDER

an : Ginjal R- L : Tampak tanda - tanda bendungan pada kedua PCS dan ureter, tidak tampak batu didalamnya. Blass : Ukuran normal, Tidak tampak massa maupun batu di dalamnya.

an : Hydronefrosis bilateral e.c batu distal ureter.

Saran : Sebaiknya dilakukan Ct Scan Abdomen.

USG PROSTAT

an : Prostat : Ukuran membesar (-/+ 4,61 cm x 4,64 cm x 4,44 cm), tidak tampak adanya massa di dalamnya. Blass : Dinding menebal ireguler disertai Tampak batu di dalamnya dengan ukuran (-/+ 3,73 cm x 1,94 cm), tidak tampak massa.

an : BPH dengan volume 49,69 cm3.
Cystitis kronis.
vesikolitis.

Mikroskopis:
Sediaan jaringan terdiri dari proliferasi kelenjar-kelenjar dan stroma jaringan. Kelenjar tersebut tampak dilapisi sel epitel torak dan sel basal masih tampak utuh dengan inti sel basal basofilik, N/C ratio normal, kromatin halus, sitoplasma eosinofilik. Stroma jaringan terdiri dari jaringan ikat fibromuscular.

Kesimpulan:
Benign prostate hyperplasia.

Diperiksa oleh,

Dr. Hendrianto, M.Ked(PA), Sp.PA

Kasus 25

RSU IMELDA PEKERJA INDONESIA
S. JULIA, NCS, P.K. PLD BRYAN DARAT I
MEDAN - 20239
Telp : 061 6610072
Fax : 061 6618457

RINGKASAN PASIEN KELUAR
(DISCHARGE SUMMARY)

Tgl. Masuk : 09/02/2023 11:30:00 WIB
Tgl. Keluar : 13/02/2023 14:00:00 WIB
Ruangan : Ruang Rawat Medis Kelas III
No. RM : 288740
Nama : ELVI ENNAWATI HARAHAP
Umur : 46 Tahun
Jenis Kelamin : Perempuan

Alasan Pasien Di Rujuk : Nyeri perut bawah

Anamnesis : Nyeri perut bawah
Mulut dan mulut (+) sudah berkurang

Pemeriksaan Fisik : Abdomen : kempes, nyeri (+)
VT : Cx Rfcm, ulnar, tendak ke anterior
massa NBR di Cavum Douglas (+), fixed, nyeri (+)

Pemeriksaan Penunjang : HB : 8.5 g/dl

Diagnosa Masuk : Kista Ovarium Terinfeksi di Kista ovarium Curiga Ganas + Adenitis

Pengobatan dan Tindakan : - TAH BSO + Adhesiolisis Tajam Tumpul Cauter + Appendektomi
- Transfusi darah

Pemeriksaan selama dirawat : Mambauk

Diagnosa Akhir : Kista ovarium + Leiomyoma uteri + Adenitis

Kondisi Pasien dan Obat-Obatan Yang di Bawa Saat Pasien Pulang : Baik

Indikasi Tindak Lanjut : PA, Rawat Juka

Edukasi : - Mengaja kebersihan luka operasi
- Asupan gizi seimbang

Medan, 13/02/2023
Dokter Pengirim : dr. H. Ruki Yanti, Sp. OG, Konek

RSU IMELDA PEKERJA INDONESIA
S. JULIA, NCS, P.K. PLD BRYAN DARAT I
MEDAN - 20239
Telp : 061 6610072
Fax : 061 6618457

Pemeriksaan Laboratorium

No. Regi/No. RM : R3000044235 / 00286740
Tanggal Masuk : 09/02/2023
Nama Pasien : ELVI ENNAWATI HARAHAP
Tgl. Periksa : 09/02/2023 13:51:59
Tgl. Lahir : 10/06/1976 00:00:00

Dokter Pengirim : dr. H. Ruki Yanti, Sp. OG, Konek
Ruangan Perawatan : Poliklinik Onkologi dan Ginekologi (Obgyn)
Analisa : ELIDA ANA LUBS
Jenis Pemeriksaan Spesimen : 12-10-10
Alamat : JL. TANDEAN NO 43 BINCAR PANGKASDEMPUN

JENIS PEMERIKSAAN	HASIL	UNIT / SATUAN	ANGKA NORMAL	METODE
HEMATOLOGI				
Hemoglobin	8.5	g/dl	P: 13-18 W: 12-16	Canggih
Leukosit	5.9	10 ³ / μ l	4 - 11	
Jumlah Trombosit	540.000	/ mm ³	140.000 - 400.000	
Hematokrit	26.8	%	P: 42 - 56 W: 36-47	
Eritrosit	3.66	Juta / mm ³	P: 4.50 - 4.80 W: 4.10-5.10	
MCH	71.0	mcg	81 - 99	
MCHC	23.3	g/dl	27.0 - 31.0	
RDW	21.9	%	20.0 - 24.0	
PDW	14.9	%	11.5 - 15.0	
PLT	9.8	%	10.0 - 18.0	
MPV	8.1	mcg	8.5 - 11.0	
PCT	0.45	%	0.100 - 0.500	
Hitung Jenis Leukosit				
Neutrofil	2.2	%	1 - 3	
Limfosit	0	%	0 - 1	
Monosit	3.5	10 ³ / μ l	1.36 - 4.33	
Eosinofil	0.3	%	0 - 2	
Basofil	33.9	%	20 - 40	
Limfosit	5.6	%	2 - 8	
Monosit	2.0	10 ³ / μ l	1.8 - 3.74	
KALITATI				
Hb Ag	Negatif	Negatif	Canggih	

RSU IMELDA PEKERJA INDONESIA
S. JULIA, NCS, P.K. PLD BRYAN DARAT I
MEDAN - 20239
Telp : 061 6610072
Fax : 061 6618457

Pemeriksaan Laboratorium

No. Regi/No. RM : R3000044235 / 00286740
Tanggal Masuk : 09/02/2023
Nama Pasien : ELVI ENNAWATI HARAHAP
Tgl. Periksa : 10/06/1976
Dokter Pengirim : dr. H. Ruki Yanti, Sp. OG, Konek

Ruangan Perawatan : Ruang Rawat Medis
Analisa : KIKI JULIANTY SARI
Tgl. Periksa : 10/02/2023 17:09:54
Jenis Pemeriksaan Spesimen : 12-10-10
Alamat : JL. TANDEAN NO 43 BINCAR PANGKASDEMPUN

JENIS PEMERIKSAAN	HASIL	UNIT / SATUAN	ANGKA NORMAL	METODE
HEMATOLOGI				
Hemoglobin	11.0	g/dl	P: 13-18 W: 12-16	Canggih
Hematokrit Post Transfusi		g/dl	P: 13-18 W: 12-16	Canggih
Hemoglobin Post Operasi				

Interpretasi Klinik : Anemia + Hemoglobinuria

Medan, 10/02/2023
Dokter : dr. Fani Ade Irma, Sp. PK

Sediaan dari endometrium tampak kelenjar-kelenjar bentuk bulat – tubular dilapisi epitel kubus satu lapis. Kromatin inti dalam batas normal, membran basal utuh. Stroma terdiri dari jaringan ikat.

Sediaan dari miometrium tampak sel – sel miofibril bentuk spindle yang berjalan sejajar kesegala arah. Kromatin inti dalam batas normal. Tampak struktur kelenjar dan stroma endometrium diantara serabut-serabut myofibril.

Pada sediaan jaringan dari ovarium kanan terdiri dari dinding kista tanpa pelapis epitel. Dijumpai struktur kelenjar dan stroma endometrium. Stroma terdiri dari jaringan ikat dengan sebaran sel-sel radang neutrofil, limfosit dan makrofag hemosiderin. Pembuluh darah dilatasi dan kongesti. Tampak perdarahan interstitial dan daerah nekrotik.

Sediaan jaringan dari ovarium kiri tampak corpus albicans. Stroma terdiri dari jaringan ikat.

Pada sediaan jaringan dari tuba falopii kanan dan kiri terdiri dari mukosa dengan villi-villi dilapisi epitel kolumnar, morfologi dalam batas normal. Stroma terdiri dari jaringan ikat.

Sediaan jaringan dari appendiks tampak mukosa dengan kelenjar-kelenjar dalam batas normal. Pada lapisan serosa tampak struktur kista tanpa pelapis epitel. Stroma terdiri dari sebaran berat sel-sel radang neutrophil dan limfosit. Tampak perdarahan interstitial dan massa nekrotik. Pembuluh darah proliferasi, dilatasi dan kongesti.

Tidak dijumpai tanda keganasan pada sediaan - sediaan ini.

Kesimpulan : Gambaran histopatologi sediaan ini sesuai dengan

- Cervix : Multipel Nabothian cyst
- Endometrium : Dalam batas normal
- Miometrium : Leiomyoma + Adenomyosis interna
- Ovarium kanan : Endometrioid cyst
- Ovarium kiri : Endometrioid cyst
- Tuba falopii kanan dan kiri : Dalam batas normal.
- Appendiks : Benign cyst pada lapisan serosa + Perdarangan


Dr. Fitriani Lumongga, Sp. PA

No. Regi/No. RM : R3000044235 / 00286740
Tanggal Masuk : 09/02/2023
Nama Pasien : ELVI ENNAWATI HARAHAP
Tgl. Periksa : 09/02/2023 13:02:25
Tgl. Lahir : 10/06/1976 00:00:00

Dokter Pengirim : dr. H. Ruki Yanti, Sp. OG, Konek
Ruangan Perawatan : Poliklinik Onkologi dan Ginekologi (Obgyn)
Analisa : ELIDA ANA LUBS
Jenis Pemeriksaan Spesimen : 12-10-10
Alamat : JL. TANDEAN NO 43 BINCAR PANGKASDEMPUN

JENIS PEMERIKSAAN	HASIL	UNIT / SATUAN	ANGKA NORMAL	METODE
ANALISA URINE				
Urine Rutine				
Warna	Kuning Jernih		Kuning Jernih	
pH	6.0		5 - 7	
Berat Jenis (ρ)	1.015		1.005 - 1.030	
Reduksi	Negatif		Negatif	
Albumin	Negatif		Negatif	
Protein	Negatif		Negatif	
Urobilinogen	Negatif		Negatif	
Bilirubin	Negatif		Negatif	
Darah	(+++)		Negatif	
Leukosit	Negatif		Negatif	
Ketone	Negatif		Negatif	
SEDIMEN :				
Leukosit	3 - 4		< 6	
Eritrosit	10 - 15		< 3	
Epitel	3 - 4			
Crystal	-			
TEST GULA DARAH				
Glukosa Ad Random	91	Mg/dl	< 200	
PAAL GINJAL				
Ureum/Urea-N	12	Mg/dl	13 - 50	
Kreatinin	0.31	Mg/dl	P : 0.2 - 1.4 W : 0.6 - 1.1	

Interpretasi Klinik : Anemia + Hemoglobinuria

Medan, 09/02/2023
Sugam Sejawat

RUMAH SAKIT UMUM IMELDA PEKERJA INDONESIA
BAGIAN RADIOLOGI
 Jl. Bilal No. 24 P. Bongan Darat I Medan 50239
 Telp (061) 6610072-6631380 Fax (061) 6618457

MEDAN, 09/02/2023
 Kepada Yth,
 dr. M. Rizki Yaznii, Sp. OG, K. Onk
 Di Tempat

Bersama ini kami sampaikan hasil pemeriksaan Radiologi a/n :

Ref. No. : 0694.02.23.rad
 Nama : ELVI ENNAWATI HARAHAP
 No. Medical : 00288740
 Tgl Lahir : 10/06/1976
 Riwayat Klinis : kista ovarium c-ganas pro TAH +BSO

RADIOLOGI REPORT

THORAX (PA)

Temuan : Cor : Ukuran normal
 Sinus dan diafragma normal
 Trachea tampak simetris
 Paru : Tampak infiltrat pada parahiler kiri.
 Tidak tampak effusi pleura. Corakan broncho vascular bertambah
 Tidak tampak nodule pada kedua paru.

Simpulan : Pneumonia.
 Tidak tampak adanya proses metastase intra pulmonal.

Dr. FITRIANI LUMONGGA, Sp.PA
 SPESIALIS PATOLOGI ANATOMI
 RSU IMELDA PEKERJA INDONESIA
 Jl. Bilal No.24 Medan

Medan, 14 Februari 2023

No : H.35.2.23

Kepada Yth:
 dr. M. Rizki Yaznii, M.Ked(OG), Sp. OG(K)
 RSU Imelda Pekerja Indonesia
 Di Medan

Bersama ini kami sampaikan hasil pemeriksaan histopatologi dari :

Nama : Elvi Ennawati Harahap (♀)
 Umur : 47 thn.
 Alamat : Medan
 No. RM : 28 87 40 (Ruang Melati)
 Hf : 085270116409
 Klinis : Abscess ovarium adhesi appendiks

Makroskopis : Terima sediaan jaringan dari :

- Uterus ukuran 9 x 5 x 3 cm. Permukaan luar uterus licin dan Sebagian tidak rata. Cerviks permukaan licin. Pada pemotongan uterus tampak 1 miom diameter 1 cm, letak intramural, batas tegas, warna putih.
- Kista ovarium kanan sudah dibelah ukuran 8 x 7 x 6 cm. Pada pemotongan tampak sisa massa coklat dan cairan bening.
- Tuba falopii kanan melebar ukuran 6 x 2 x 2 cm, kenyal.
- Ovarium kiri ukuran 4 x 2 x 1 cm, permukaan luar licin, kenyal. Pada pemotongan tidak tampak massa.
- Tuba falopii kiri ukuran panjang 2 cm, diameter 0,5 cm, kenyal
- Appendiks, ukuran 5 x 2 x 2 cm, permukaan luar licin, pada bagian distal tampak kista diameter 0,6 cm.

Mikroskopis : Pada sediaan dari cerviks uteri, tampak ectocerviks dilapisi sel – sel epitel stratified squamous dengan morfologi inti sel dalam batas normal, basal membran utuh. Pada endocerviks tampak kelenjar – kelenjar sebagian dilatasi bentuk bulat-tubular, morfologi inti sel dalam batas normal. Stroma terdiri dari jaringan ikat dengan sebaran sel-sel radang limfosit.

Lampiran 6 Lembar Konsultasi

PLANNING OF ACTION (POA)

Nama : Nabella Ayu Larasati
Nim : 2113462018
Prodi : D-III Perekam dan Informasi Kesehatan
Judul KTI : Studi Kasus pengkodean Sistem Reproduksi di
Rumah Sakit Imelda Pekerja Indonesia Medan
Dosen Pembimbing : Dr. dr. Imelda Liana Ritonga, S.Kp.,M.Pd.,MN

No	Rencana Kegiatan	Waktu Pelaksanaan	Keterangan
1.	Penentuan Judul Studi Kasus dan sistem setiap kelompok	20 Maret 2024	Sudah terlaksana
2.	Pembuatan Teori Pengkodean	28 Maret 2024	Sudah terlaksana
3.	Pengumpulan BAB 1 dan BAB 2	3 April 2024	Sudah terlaksana
4.	Revisi BAB 1 dan BAB 2	10 April 2024	Sudah terlaksana
5.	Perbaikan BAB 1 dan BAB 2	30 April 2024	Sudah terlaksana
6.	Revisi bab 3 dan bab 4	06 juni 2024	Sudah terlaksana
7.	Pengumpulan study kasus serta revisi BAB 1-5	11 Juli 2024	Sudah terlaksana

Diketahui oleh :

Dosen Pembimbing :


Dr. dr. Imelda Liana Ritonga, S.Kp.,M.Pd.,MN

Penulis


Nabella Ayu Larasati

BERITA ACARA PERBAIKAN STUDI KASUS

Pada hari Kamis, tanggal 12 September 2024 bertempat di Prodi D-III Perkam dan Informasi Kesehatan Universitas Imelda Medan telah dilaksanakan Ujian Studi Kasus terhadap mahasiswa:

Nama : Nabella Ayu Larasati

NIM : 2113462018

Judul : Studi Kasus Pengkodingan Sistem Reproduksi Di
Rumah Sakit Imelda Pekerja Indonesia Medan

Dosen Pembimbing : Dr. dr. Imelda Liana Ritonga S.Kp., M.Pd., MN

Revisi Karya Tulis Ilmiah

NO	Nama Dosen	Hal yang Diperbaiki	Hasil Perbaikan	Paraf
1.	Dr. dr. Imelda Liana Ritonga S.Kp., M.Pd., MN	Perbaikan pengkodingan	Telah diperbaiki	

Diketahui Dosen Pembimbing



Dr. dr. Imelda Liana Ritonga S.Kp., M.Pd., MN

BUKTI REVISI

Saya yang bertanda tangan di bawah ini:

Nama: Nabella Ayu Larasati

NIM: 2113462018

Tingkat/Prodi: III-A/D-III Perekam Dan Informasi Kesehatan

Benar telah melakukan revisi Studi Kasus saya yang berjudul **“Studi Kasus Pengkodingan Sistem Reproduksi Di Rumah Sakit Imelda Pekerja Indonesia Medan”**

Kepada Dosen : Dr. dr. Imelda Liana Ritonga S.Kp., M.Pd., MN

NIDN 0119117403

Demikian surat ini saya perbuat untuk di pergunakan seperlunya. Atas perhatian Bapak/Ibu saya ucapkan terimakasih.

Medan, 20 September 2024

Diketahui oleh

Yang Menyatakan



Dr. dr. Imelda Liana Ritonga S.Kp., M.Pd., MN



Nabella Ayu Larasati