

LAMPIRAN

1. Surat Permohonan Izin Penelitian

	 UNIVERSITAS IMELDA MEDAN (UIM) Jln. Bilal No. 52 Kelurahan Pulo Brayan Darat I Kecamatan Medan Timur Kode Pos 20239, Telepon (061) 6645670 Fax. (061) 6618457 E-mail : univ.imeldamedan@gmail.com
---	---

Nomor	: 600 03/B/UIM/V/2024
Lampiran	: -
Hal	: Permohonan Izin Penelitian

Kepada Yth, :

Bapak Direktur Rumah Sakit Umum Imelda Pekerja Indonesia
Jl. Bilal No. 24 Pulo Brayan Darat I
Medan

Dengan Hormat,

Bersama ini kami memohon kepada Bapak Direktur untuk berkenan memberikan izin bagi mahasiswa/i atas :

Nama	: Okta Pianus Hulu
NIM	: 2113462020
Program Studi	: D-III Perekam dan Informasi Kesehatan
Judul Penelitian	: Studi Kasus Pengkodingan Sistem Darah di Rumah Sakit Umum Imelda Pekerja Indonesia Medan Tahun 2024

Untuk melakukan penelitian di Rumah Sakit Umum Imelda Pekerja Indonesia dengan tujuan penelitian Karya Tulis Ilmiah (KTI)

Demikian surat permohonan ini kami sampaikan, atas bantuan dan kerjasama yang diberikan, kami ucapkan terima kasih.



Medan, 24 Mei 2024
Rektor,

Dr. dr. Imelda Liana Ritonga, S.Kp.,M.Pd.,MN

Cc : File

2. Surat Ijin Melakukan Penelitian

	 PT. IMELDA PEKERJA INDONESIA RSU. IMELDA PEKERJA INDONESIA Jl. Bilal No. 24, Telp. (061) 6610072-6631380-6630196 Fax. (061) 6618457 Pulo Brayan Darat I Kec. Medan Timur Pos 20239 Email : ritonga.imelda@gmail.com Website : http://rsuimelda.co.id
	Medan, 25 Juli 2024
	No : 0711/RSU.IPI/VII/2024
	Lamp : - Hal : Ijin Melakukan Penelitian
Kepada Yth, Rektor Universitas Imelda Medan (UIM)	
Di - Tempat	
Dengan hormat,	
Sesuai dengan surat saudara nomor : 600.03/B/UIM/V/2024, tanggal 24 Mei 2024, perihal Permohonan Izin Penelitian, maka dengan ini kami sampaikan bahwa nama yang tersebut di bawah ini disetujui untuk melakukan Izin Penelitian di RSU Imelda Pekerja Indonesia Medan. Adapun nama mahasiswa/i tersebut adalah sebagai berikut :	
Nama :	Okta Planus Hulu
NIM :	2113452020
Judul :	Studi Kasus Pengkodingan Sistem Darah di Rumah Sakit Umum Imelda Pekerja Indonesia Medan Tahun 2024.
Demikian hal ini kami sampaikan, atas kerjasama yang baik kami ucapkan terima kasih.	
  Hormat saya, RSU Imelda Pekerja Indonesia dr. Hedy Tan, MARS, MOG, SpOG Direktur	
Cc. File	

3. Surat Telah Menyelesaikan Penelitian

  **PT. IMELDA PEKERJA INDONESIA**
RSU. IMELDA PEKERJA INDONESIA
Jl. Bilal No. 24, Telp. (061) 6610072 - 6631380 - 6630196 Fax. (061) 6618457
Pulo Brayan Darat I Kec. Medan Timur Pos 20239
Email : ritonga.imelda@gmail.com
Website : <http://rsuimelda.co.id>

SURAT KETERANGAN
No : 1060/RSU.IPI/ X/2024

Yang bertanda tangan di bawah ini, Direktur RSU Imelda Pekerja Indonesia Medan,
menerangkan bahwa yang tersebut di bawah ini :

Nama : Okta Pianus Hulu

NIM : 2113462020

Judul : Studi Kasus Pengkodingan Sistem Darah di Rumah Sakit Umum Imelda
Pekerja Indonesia Medan Tahun 2024.

Adalah benar telah menyelesaikan **Penelitian** di RSU Imelda Pekerja Indonesia Medan.
Demikian surat keterangan ini kami perbuat untuk dipergunakan sebagaimana mestinya.

Medan, 15 Oktober 2024
RSU Imelda Pekerja Indonesia


(dr. Hedy T. MARS, MOG, Sp. OG)



Cc. Arsip

Kasus 1

ELECTROCARDIOGRAPHIC REPORT

Tanggal : 15/06/2023 Pulsa : 70

PHYSICAL DATA
 Height : Weight : 61 BP : 130/70 mmHg

AUSCULTATION AND OTHER TEST



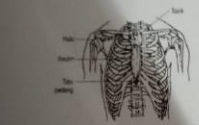

Rhythm : Normal QRS Rate : 70 QRS Axis : Normal T Axis : Normal
 Position : P : T : U :
 QR : QRS Width : VAT : QT :
 ST : Q Wave : R Wave : S Wave :
 Transitional Zone :

CONCLUSIONS : Normal

Remark :

Terima kasih.

RUMAH SAKIT UMUM IMELDA PEKERJA INDONESIA
BAGIAN RADIOLOGI
 Jl. Bilal No. 24 P. Brayon - sat 1 Medan 2023
 Telp (061) 6610972-6611380 Fax (061) 6613437

MEDAN, 19/06/2023
 Kepada Yth.
 dr. Endi Prillansa Mahadi, Sp.U
 Di Tempat

Bersama ini kami sampaikan hasil pemeriksaan Radiologi a/n :
 Ref. No. : 0726.S.23.3
 Nama : SYAMSUL BAHRI
 No. Medical : 00293320
 Tanggal Lahir : 28/01/1958
 Data Klinis : BPH viskositatis + HN sinistra

RADIOLOGI REPORT

CT WHOLE ABDOMEN

Keterangan : NCCT : Telah dilakukan Ct Whole Abdomen non kontras potongan 3D ketebalan 5.0 mm dan 10 mm :
 Hati : Ukuran normal, parenchym homogen, tidak ada SOL, ductus biliaris intra dan extra hepatis normal, vena porta normal. Lien : Ukuran normal, parenchym homogen, vena lienalis normal, tidak ada SOL. Gall bladder : Ukuran normal, parenchym homogen, tidak tampak massa maupun batu. Pancreas : Ukuran normal, parenchym homogen, ductus pancreaticus normal. Ginjal Kiri : Ukuran ginjal mengecil, outline irregular disertai tanda - tanda bendungan pada PCS dan ureter dan lesi hyperdens pada distal ureter (U Junction ukuran +/- 16,2 mm x 14,5 mm). Ginjal Kanan : Bentuk dan ukuran baik, tidak tampak tanda - tanda bendungan pada PCS dan ureter. Blass : Bentuk dan ukuran tampak normal, tampak lesi hyperdens multiple ukuran besar di dalamnya. Prostat : Ukuran membesar dengan volume +/- 62,74 cm³, tidak tampak massa di dalamnya.

Kesimpulan : Hydroureterosis sinistra grade 3 e.c Batu distal (UV Junction) dengan multiple vesiculolithiasis. Proses kronis parenchym kedua ginjal (GGK). BPH.

Salam, Sejahtera

RUMAH SAKIT UMUM IMELDA PEKERJA INDONESIA
BAGIAN RADIOLOGI
 Jl. Bilal No. 24 P. Brayon - sat 1 Medan 2023
 Telp (061) 6610972-6611380 Fax (061) 6613437

MEDAN, 16/06/2023
 Kepada Yth.
 dr. Lili Syarif, Sp.Pd
 Di Tempat

Bersama ini kami sampaikan hasil pemeriksaan Radiologi a/n :
 Ref. No. : 0262.06.23.USG
 Nama : SYAMSUL BAHRI
 No. Medical : 00293320
 Tanggal Lahir : 28/01/1958
 Data Klinis : dx: gastropaty + Ckd stg 4+ anema berat

RADIOLOGI REPORT

USG KIDNEY & BLADDER

Keterangan : Ginjal R-L : Ukuran kedua ginjal mengecil (kanan +/- 7,61 Cm x 3,87 cm dan kiri +/- 4,84 cm x 8,92 cm), outline irregular, echo parenchym meningkat, tampak tanda - tanda bendungan pada kedua PCS dan ureter, tidak tampak batu didalamnya. Blass : Bentuk dan ukuran normal, Tampak batu multiple pada rongga pelvis, tidak tampak massa didalamnya. Prostat : Ukuran membesar (Uk +/- 4,99 x 5,08 x 4,56 cm), tidak tampak massa.

Kesimpulan : Proses kronis parenchym kedua ginjal (GGK). Hydroureterosis dextra grade 2. Hydroureterosis sinistra grade 3. multiple vesiculolithiasis BPH dengan volume +/- 60,58 cm³.

Salam, Sejahtera

RUMAH SAKIT UMUM IMELDA PEKERJA INDONESIA
BAGIAN RADIOLOGI
 Jl. Bilal No. 24 P. Brayon - sat 1 Medan 2023
 Telp (061) 6610972-6611380 Fax (061) 6613437

MEDAN, 15/06/2023
 Kepada Yth.
 dr. Andry Mahai
 Di Tempat

Bersama ini kami sampaikan hasil pemeriksaan Radiologi a/n :
 Ref. No. : 4057.06.23.Rad
 Nama : SYAMSUL BAHRI
 No. Medical : 00293320
 Tanggal Lahir : 28/01/1958
 Data Klinis : SUSP CHF

RADIOLOGI REPORT

THORAX (PA)

Keterangan : Cor : Ukuran membesar (CTR : +/- 50%)
 Sinus dan diafragma normal
 Trachea tampak simetris
 Paru : Tampak pebercakan pada kedua parahiler. Tidak tampak effusi pleura. Corakan broncho vascular bertambah

Kesimpulan : Cardiomegali.
 Bronchopneumonia.

Kasus 2

KEMENTERIAN KESEHATAN RI
KEMENKES

RSUD INDELA PEKERJA INDONESIA

JAMBUH
15/06/2023

RM 36
RUMAH SAKIT

ELECTROCARDIOGRAPHIC REPORT

Tanggal: 27/10-2023 Pulsa: 09 27

PHYSICAL DATE
Height: 150 Weight: 34 BP: 130/85 mmHg

AUSCULTATION AND OTHER TEST



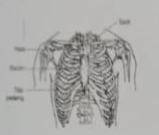

Rhythm: *Normal* QRS Rate: 90 QRS Axis: *R* T Axis: *R*

Position: *Normal* P: *Normal* T: *Normal* U: *Normal*

QR: *Normal* QRS Width: *Normal* VAT: *Normal* QT: *Normal*

ST: *Normal* Q Wave: *Normal* R Wave: *Normal* S Wave: *Normal*

Transitional Zone: *Normal*

CONCLUSIONS

Remark:

Terima kasih,
[Signature]

RSUD INDELA PEKERJA INDONESIA
JL. SOAL NO. 24, PAJO BRAYAN DARAT I
MEDAN - 20139
Telp: 061 6612012
Fax: 061 6612012

Pemeriksaan Laboratorium

No. Regi No. RM: 82000479954 / 0029231
Tanggal Periksa: 27/10/2023
Nama Pasien: 300404
Tanggal Lahir: 12/06/1999
Jenis Pengirim: dr. Lia Septef, Sp.PD

Ruang Perawatan: *ICU*
Analis: *ITA YUNTA*
Tgl. Periksa / Jam: 28/10/2023 06:12:35
Jm. Pemeriksaan Spesimen: *07 - 14 g/L*
Alamat: *JL. PASAR LEMAH GG. ABUL HAMID KEC. BABALAN KAB. LANGKAT*

INSTRUMENTASI

INSTRUMENTASI	HASIL	UNIT / SATUAN	ANGKA NORMAL	METODE
HEMATOLOGI				
Glukosa	10.5	g/dl	P: 13-18 W: 12-16	Canggih
Leukosit	15.2	10 ³ / ul	4 - 11	
Hemoglobin	433.000	/ mm3	140.000 - 450.000	
Hematokrit	31.5	%	P: 42 - 56 W: 36-47	
Eritrosit	3.52	Juta / mm3	P: 4.50 - 4.60 W: 4.10-5.10	
MCV	89.4	um3	81 - 99	
MCH	29.9	Pg	27.0 - 31.0	
MCHC	33.4	g/ dl	32.0 - 36.0	
RDW	16.0	%	11.5 - 15.0	
PCW	14.2	%	10.0 - 18.0	
MPV	10.1	um3	6.5 - 11.0	
PCT	0.07	%	0.100 - 0.500	
Hitung Lima Leukosit				
Neutrofil	6.5	%	1 - 3	
Basofil	0	%	0 - 1	
Neutrofil (abs)	9.3	10 ³ / ul	1.56 - 6.13	
Basofil	60.6	%	50 - 70	
Linfosit	17.9	%	20 - 40	
Monosit	15.0	%	2 - 8	
Linfosit (abs)	2.7	10 ³ / ul	1.8 - 3.74	
ELEKTROLIT				
Elektrolit Lengkap				
Kalsium	131	mmol/L	135 - 150	ISE
Kalium	3.0	mmol/L	3.6 - 5.5	
Kreatinin	102	mmol/L	96 - 108	

Medan, 28/10/2023
Sistem Kesehatan
dr. Fani Ade Irma, Sp.PK
dr. Fani Ade Irma, Sp.PK

RSU IMELDA PEKERJA INDONESIA
Jl. BILAL No. 24, PULO BRAYAN DARAT I
MEDAN - 20239
Telp : 061 6610072
Fax : 061 6618457

PEMERIKSAAN LABORATORIUM

No. Regi/ No. RM : R02000479954 / 00299231
Tanggal Masuk : 27/10/2023
Nama Pasien : JANIAH
Tanggal Lahir : 10/08/1959
Dokter Pengirim :

Ruang Perawatan : Ruang Rawat Anggrek
Analisis : KIKI JULIANTIKA SARI
Tgl. Periksa / Jam : 30/10/2023 07:19:33
Jam Penerimaan Spesimen : 07.00
Alamat : JL. HASAR LEBAR GG ABDOUL HAMID KEC BABALAN KAB. LANGKAT

JENIS PEMERIKSAAN	HASIL	UNIT/ SATUAN	ANGKA NORMAL	METODE
ELEKTROLIT				
Analisa Gas Darah				
pH	7.366		7.35 - 7.45	Canggih
PCO2	25.8	mmHg	35 - 45	
PO2	187	mmHg	80 - 105	
HCO3	14.9	mmol/L	22 - 26	
CO2 Total	15.7	mmol/L	23 - 27	
Base Excess	- 10.7	mmol/L	- 2 - 3	
O2 Saturated	98.8	%	95 - 98	

Interpretasi Klinik :
MEDAN, 30/10/2023
Salam Sejahtera
dr. Fani Ade Irma, Sp.PK
dr. Fani Ade Irma, Sp.PK

RUMAH SAKIT UMUM IMELDA PEKERJA INDONESIA
BAGIAN RADIOLOGI
Jl. Bilal No. 24 P. Brayay Darat I Medan 20239
Telp (061) 6610072-6611390 Fax (061) 6618457

MEDAN, 28/10/2023
Kepada Yth.
dr. Luhu Arianito Tapiheru, Sp S
Di Tempat

Isi dari kami sampaikan hasil pemeriksaan Radiologi a/n :
P. No. : 1498.S.23.6
Rm : JANIAH
Medical : 00299231
Tgl. Lahir : 10/08/1959
Rta Klinis : RWAYAT STROKE + RIW. TREMOR

RADIOLOGI REPORT

CT HEAD SCAN

Isirangan : NCCT : Dilakukan CT - Scan head non kontras potongan axial ketebalan 5.0 mm & 1.0 mm di peroleh hasil sbd :
Infratentorial, ventricle IV dan cerebellum serta pons normal
Tampak lesi hipodens pada capsule interna dekstra
Sulci gyri cortical dan fissura sylvii normal
Ventricle III & lateralis normal
Tidak tampak mid line shift
Tidak tampak fracture pada tulang calvaria

Simpulan : Infark kronis dan subacute dengan subdural hygroma pada capsule interna dekstra.

Salam Sejahtera
dr. Fani Ade Irma, Sp.PK

Kasus 3

RSU IMELDA PEKERJA INDONESIA
SHAIRA WANI
06/01/1994
RM 36
Revisi 02/2019

ELECTROCARDIOGRAPHIC REPORT

Tanggal : 19/11/2023 Pukul : 14.40

PHYSICAL DATA
Height : 155 Weight : 45 BP : 100/60 mmHg

AUSCULTATION AND OTHER TEST



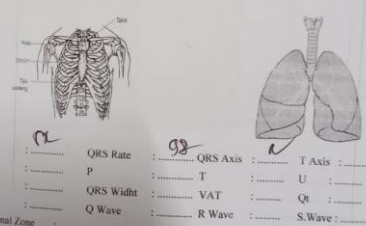

Rhythm : Sinus
Position : P
QR : QRS Rate : 98
ST : QRS Width : T
Transitional Zone : Q Wave : R Wave : S Wave :
Conclusions :
Remark :
Terima kasih,
dr. Lili Sp.PK

RSU IMELDA PEKERJA INDONESIA
MEDAN - 20239
Telp : 061 6610072
Fax : 061 6618457

PEMERIKSAAN LABORATORIUM

No. Regi/ No. RM : R02000482582 / 00299926
Tanggal Masuk : 14/11/2023
Nama Pasien : SHAIRA WANI
Tanggal Lahir : 06/01/1994
Dokter Pengirim : dr. Lili Syarif, Sp.Pd

Ruang Perawatan : Intensive Care Unit (ICU)
Analisis : KIKI JULIANTIKA SARI
Tgl. Periksa / Jam : 17/11/2023 14:42:48
Jam Penerimaan Spesimen : 14.40
Alamat : JL KLY SUDARSO LK IV KEC MEDAN DEL

JENIS PEMERIKSAAN	HASIL	UNIT/ SATUAN	ANGKA NORMAL	METODE
HEMATOLOGI				
Darah Lengkap				
Hemoglobin	9.3	g/dl	P: 13-18 W: 12-16	Canggih
Leukosit	15.0	10 ³ /ul	4 - 11	
Jumlah Trombosit	351.000	/ mm3	140.000 - 450.000	
Hematokrit	27.5	%	P: 42 - 56 W: 36-47	
Eritrosit	4.01	Juta / mm3	P: 4.50 - 4.50 W: 4.10-5.10	
MCV	68	um3	81 - 99	
MCH	23.8	Pgr	27.0 - 31.0	
MCHC	34.7	g/ dl	32.0 - 36.0	
RDW	21.0	%	11.5 - 15.0	
PDW	9.9	%	10.0 - 18.0	
MPV	7.4	um3	6.5 - 11.0	
PCT	0.200	%	0.100 - 0.500	
Hitung Jenis Leukosit				
Eosinofi	2.1	%	1 - 3	
Basofil	0	%	0 - 1	
Neutrofil (abs)	10.7	10 ³ / ul	1.56 - 6.13	
Neutrofil	70.7	%	50 - 70	
Limfosit	16.2	%	20 - 40	
Monosit	11.0	%	2 - 8	
Limfosit (abs)	2.4	10 ³ / ul	1.8 - 3.74	

Interpretasi Klinik :
MEDAN, 17/11/2023
Salam Sejahtera
dr. Fani Ade Irma, Sp.PK
dr. Fani Ade Irma, Sp.PK

RSU IMELDA PEKERJA INDONESIA
Jl. Bilal No. 24, PULO BRAYAN DARAT I
MEDAN - 20239
Telp : 061 6610072
Fax : 061 6618457

**PEMERIKSAAN
LABORATORIUM**

No. Regi/ No. RM : R0000482582 / 00299926
Tanggal Masuk : 14/11/2023
Nama Pasien : SHAIRA WANI
Tanggal Lahir : 06/01/1994
Dokter Pengirim : dr. Lili Syarif, Sp.PJ

Ruang Perawatan : Ruang Rawat Melati
Analis : Fasilitas Nelaya Sudirman
Tgl. Periksa / Jam : 20/11/2023 12:16:49
Jam Pemeriksaan Spesimen : 11:54:43
Alamat : JL. KLY SUGARSO LK IV KEC. MEDAN DELI

RSU IMELDA PEKERJA INDONESIA
Jl. Bilal No. 24, PULO BRAYAN DARAT I
MEDAN - 20239
Telp : 061 6610072
Fax : 061 6618457

**PEMERIKSAAN
LABORATORIUM**

No. Regi/ No. RM : R0000482582 / 00299926
Tanggal Masuk : 14/11/2023
Nama Pasien : SHAIRA WANI
Tanggal Lahir : 06/01/1994
Dokter Pengirim : dr. Lili Syarif, Sp.PJ

Ruang Perawatan : Intensive Care Unit (ICU)
Analis : ELIDA APRI LUBIS
Tgl. Periksa / Jam : 15/11/2023 13:47:20
Jam Pemeriksaan Spesimen : 10:50:19
Alamat : JL. KLY SUGARSO LK IV KEC. MEDAN DELI

JENIS PEMERIKSAAN	HASIL	UNIT/ SATUAN	ANGKA NORMAL	METODE
HEMATOLOGI				
Darah Lengkap				
Hemoglobin	9.4	g/dl	P: 13-18 W: 12-16	Canggih
Leukosit	10.9	10 ³ /ul	4 - 11	
Jumlah Trombosit	353.000	/mm3	140.000 - 450.000	
Hematokrit	27.3	%	P: 42 - 56 W: 36-47	
Eritrosit	3.92	juta / mm3	P: 4.50 - 6.60 W: 4.10-5.10	
MCV	69.7	um3	81 - 99	
MCH	22.8	Pgr	27.0 - 31.0	
MCHC	34.1	g/ dl	32.0 - 36.0	
RDW	20.4	%	11.5 - 15.0	
PDW	10.7	%	10.0 - 18.0	
MPV	8.1	um3	6.5 - 11.0	
PCT	0.280	%	0.100 - 0.500	
Hitung Jenis Leukosit				
Eosinofil	2.2	%	1 - 3	
Basofil	0	%	0 - 1	
Neutrofil (abs)	7.5	10 ³ / ul	1.56 - 6.13	
Neutrofil	68.5	%	50 - 70	
Linfosit	22.3	%	20 - 40	
Monosit	7.0	%	2 - 8	
Linfosit (abs)	2.4	10 ³ / ul	1.8 - 3.74	
Platlet Klinis				

MEDAN, 20/11/2023
dr. Fani Ade Irma, Sp.PK

Kasus 4

ELECTROCARDIOGRAPHIC REPORT

Tanggal : 15/06/2023 Pulok 17:30

PHYSICAL DATA
Height : Weight : 61 BP : 130/70 mmHg

AUSCULTATION AND OTHER TEST

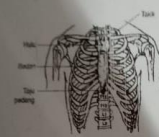

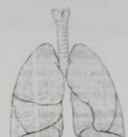

Rhythm : QRS Rate : QRS Axis : T Axis :
Position : P : T : U :
QR : QRS Width : VAT : QT :
ST : Q Wave : R Wave : S.Wave :
Transitional Zone :

CONCLUSIONS :

Remark :

Terima kasih,
(.....)

RUMAH SAKIT UMUM IMELDA PEKERJA INDONESIA
BAGIAN RADIOLOGI
Jl. Bilal No. 24 P. Bray an - sari Medan 20239
Telp 061 6610072-6611300 Fax 061 661 8457

MEDAN, 19/06/2023
Kepada Yth.
dr. Endi Priliana Mahadi, Sp.U
Di Tempat

Bersama ini kami sampaikan hasil pemeriksaan Radiologi a/n :
Ref. No. : 0706.S.23.3
Nama : SYAMSUL BAHRI
No. Medical : 00293320
Tanggal Lahir : 28/01/1958
Data Klinis : BPH viskolidiastis + HN sinistra

RADIOLOGI REPORT

CT WHOLE ABDOMEN

Keterangan : NCCT : Telah dilakukan CT Whole Abdomen non kontras potongan 3D ketebalan 5.0 mm dan 10 mm :
Hepar : Ukuran normal,parenchym homogen,tidak ada SOL,ductus biliaris intra dan extra hepatis normal,vena porta normal. Lien : Ukuran normal,parenchym homogen,vena lienalis normal,tidak ada SOL. Gall bladder : Ukuran normal,parenchym homogen,tidak tampak massa maupun batu. Pancreas : Ukuran normal,parenchym homogen,ductus pancreaticus normal. Ginjal Kiri : Ukuran ginjal mengecil,outline irregular disertai tanda - tanda benjolan pada PCS dan ureter dan lesi hiperdens pada distal ureter (UV Junction ukuran +/- 16,2 mm x 14,5 mm).Ginjal Kanan : Bentuk dan ukuran baik,tidak tampak tanda - tanda benjolan pada PCS dan ureter. Blass : Bentuk dan ukuran tampak normal,tampak lesi hiperdens multiple ukuran besar di dalamnya.Prostat : Ukuran membesar dengan volume +/- 62,74 cm3,tidak tampak massa di dalamnya.

Kesimpulan : Hydronefrosis sinistra grade 3 e.c Batu distal (UV Junction) dengan multiple vesicolithiasis. Proses kronis parenchym kedua ginjal (GGK).
BPH.

Salam Sehat
dr. Endi Priliana Mahadi, Sp.U

RSU IMELDA PEKERJA INDONESIA
Jln. Bilal No.24, Pulo Brayut Darat I, Kec. Medan Timur, Sumut
Email : imeldagood2018@gmail.com - Telp : 061 6610072 - Website :
rsuimelda.com

UNIT RADIOLOGI

No.Reg / No.RM : R311550302930
Tanggal Masuk : 06/02/2024
Nama Pasien : **SRI WAHYUNI**
Tanggal Lahir : 15/05/1987 / 36 Tahun
Jenis Kelamin : Perempuan
Alamat : JL. YOS SUDARSO LK II BARAB MEDAN DELI MEDAN
Dua Klinik : asnesia + HE + post konstipasi at NPI

RADIOLOGI REPORT

USG WHOLE ABDOMEN

Keterangan
Tidak dilakukan pemeriksaan USG abdomen dengan hasil sebagai berikut:
Hepar : Tampak nodul multipel berbagai ukuran di lobus kanan-kiri. Sistem biler dan vaskuler intrahepatik tidak melebar.
Empedu : Tampak nodul multipel berbagai ukuran di lobus kanan-kiri. Sistem biler dan vaskuler intrahepatik tidak melebar.
Kandung Empedu : Tampak polip ukuran sekitar 0,4 cm disertai dinding menebal.
Pankreas : Bentuk dan ukuran normal. Duktus pankreatikus tidak melebar. Tidak tampak lesi fokal / SOL.
Limf : Bentuk dan ukuran normal. Tidak tampak lesi fokal / SOL.
Kandung Empedu : Bentuk normal, diferensiasi korteks-medulla kurang jelas. Sistem pelviokalis tidak melebar. Tidak tampak batu.
Aorta abdominalis : Kaliber normal.
Tampak pembesaran kelenjar getah bening di paranaorta.
Pulsi : Besar dan bentuk baik. Dinding menebal. Tidak tampak batu maupun lesi fokal.
Uterus : Bentuk baik. Tidak tampak lesi fokal.

Kesimpulan
Nodul multipel hepar → gambaran metastasis hepar.
Efusi pleura kanan dan asites.
Polip kandung empedu disertai cholelithiasis.
Limfadenopati paranaorta.
CELD bilateral dan cystitis.

Medan, 07/02/2024
Salim Sejawat
dr. Robert Siurua, Sp.Rad

RSU IMELDA PEKERJA INDONESIA
Jln. Bilal No.24, Pulo Brayut Darat I, Kec. Medan Timur, Sumut
Email : imeldagood2018@gmail.com - Telp : 061 6610072 - Website :
rsuimelda.com

HASIL PEMERIKSAAN LABORATORIUM

No.Reg / No.RM : R311550302930
Tanggal Masuk : 06/02/2024
Nama Pasien : **SRI WAHYUNI**
Tanggal Lahir : 15/05/1987
Jenis Kelamin : Perempuan
Alamat : JL. YOS SUDARSO LK II BARAB MEDAN DELI MEDAN

Dokter Pengirim : dr. Hidayat
Ruang Perawatan : Instalasi Gawat Darurat (IGD)
Analis : Monika Ariyanti Simaga, A.Md, Kes
Tgl Periksa : 06/02/2024
Jenis Tes : Urine Specimen
Jenis Tes : Urine Specimen
Jenis Tes : Urine Specimen

JENIS PEMERIKSAAN	HASIL	SATUAN	ANGKA NORMAL	METODE
HEMATOLOGI				
Darah Lengkap				
Hemoglobin	4.0	g/dl	P: 13-18 W: 12-16	Canggih
Leukosit	26.5	10 ³ / uL	4 - 11	
Jumlah Trombosit	267.000	/mm3	140.000 - 450.000	
Hematokrit	9.6	%	P: 42 - 56 W: 36-47	
Eritrosit	0.99	Juta / mm3	P: 4.50 - 4.60 W: 4.10-5.10	
MCH	97.1	um3	81 - 99	
MCHC	33.8	g / dl	27.0 - 31.0	
RDW	18.3	%	11.5 - 15.0	
PDW	10.0	%	10.0 - 18.0	
MPV	7.7	um3	6.5 - 11.0	
PCT	0.20	%	0.100 - 0.500	
Eosinofil	2.8	%	1 - 3	
Basofil	0	%	0 - 1	
Neutrofil (abs)	28.8	10 ³ / uL	1.56 - 6.13	
Neutrofil (%)	78.3	%	50 - 70	
Limfosit	7.9	%	20 - 40	
Monosit	12.0	%	2 - 8	
Limfosit (abs)	2.1	10 ³ / uL	1.8 - 3.74	
ELEKTROLIT				
Darab Lengkap				
Sodium	121	mmol / L	135 - 150	ISE
Kalium	4.3	mmol / L	3.6 - 5.5	
Klorida	97	mmol / L	96 - 108	
TEST GULA DARAH				
Glikosa Ad Random	104	Mg / dl	<200	
PAAL GINJAL				
Creatinin	38	Mg / dl	13 - 50	
Creatinin	1.26	Mg / dl	P: 0.7 - 1.4 W: 0.6 - 1.1	

Kasus 6

RSU IMELDA PEKERJA INDONESIA
Jln. Bilal No.24, Pulo Brayut Darat I, Kec. Medan Timur, Sumut
Email : imeldagood2018@gmail.com - Telp : 061 6610072 - Website :
rsuimelda.com

PEMERIKSAAN LABORATORIUM

No. RM : R3000046229 / 00293814
Tanggal Masuk : 30/06/2023
Nama : NOLA KUSUMA SARI
Lahir : 08/07/1990
Pemeriksaan : dr. Arfan Anton Nasution, Sp.3P

Ruang Perawatan : Intensive Care Unit (ICU)
Analis : KIKI JULIANTHA SARI
Tgl. Periksa : 06/07/2023 17:35:05
Jenis Pemeriksaan : Urine Specimen
Alamat : 58 REX NABARA, BELAH HULU, LABUHAN BATU

PEMERIKSAAN	HASIL	UNIT / SATUAN	ANGKA NORMAL	METODE
HEMATOLOGI				
Darah Lengkap				
Hemoglobin	7.0	g/dl	P: 13-18 W: 12-16	Canggih
Leukosit	16.0	10 ³ / uL	4 - 11	
Jumlah Trombosit	183.000	/mm3	140.000 - 450.000	
Hematokrit	18.0	%	P: 42 - 56 W: 36-47	
Eritrosit	2.47	Juta / mm3	P: 4.50 - 4.60 W: 4.10-5.10	
MCH	76	um3	81 - 99	
MCHC	28.4	g / dl	27.0 - 31.0	
RDW	37.5	%	11.5 - 15.0	
PDW	14.3	%	10.0 - 18.0	
MPV	8.3	um3	6.5 - 11.0	
PCT	0.190	%	0.100 - 0.500	
HEMATOKRIT				
Eosinofil	2.9	%	1 - 3	
Basofil	0	%	0 - 1	
Neutrofil (abs)	8.9	10 ³ / uL	1.56 - 6.13	
Neutrofil (%)	55.1	%	50 - 70	
Limfosit	26.0	%	20 - 40	
Monosit	16.0	%	2 - 8	
Limfosit (abs)	4.1	10 ³ / uL	1.8 - 3.74	
PAAL GINJAL				
Creatinin	136	Mg / dl	13 - 50	
Creatinin	6.6	Mg / dl	P: 0.7 - 1.4 W: 0.6 - 1.1	

Interpretasi Klinik : Leukositosis + Hiperuremia + Hiperkreatinemia

Medan, 06/07/2023
Salim Sejawat
dr. Fani Ade Irma, Sp.PK

RUMAH SAKIT UMUM IMELDA PEKERJA INDONESIA
BAGIAN JANTUNG (ECHOCARDIOGRAPHY)
Jln. Bilal No. 24 P. Brayut Darat I Medan 20179
Telp (061) 6610072-4611380 Fax (061) 6610457

NAMA : ANNA KUSUMA SARI
UMUR : 33 Thn
RM : 201814
JENIS KELAMIN : Perempuan

REF. NO. : 0788-01-15-ECHO
TANGGAL : 17 Juli 2023

ECHOCARDIOGRAPHY REPORT




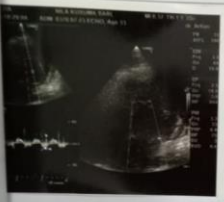

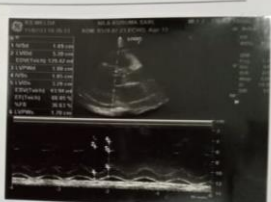

KESAN :
Rugi septum LV kecil. EFESY
Rugi septum LV terganggu
Dilatasi - Global remodelling
Rugi - Dilatasi LV diastolik
Rugi - me mild to mid
Rugi - RAS P
Rugi - RAS P
Rugi - RAS P

Terima kasih
dr. Imam Kukuh Dermawan, Sp.JP

RUMAH SAKIT UMUM IMELDA PEKERJA INPONES
BAGIAN RADIOLOGI
 Jl. Bilal No. 24 P. Brayon, J. Rat I Medan 20230
 Telp (061) 6610072-661380 Fax (061) 6618457

MEDAN, 06/07/2023
 Kepada Yth.
 dr. Silvana, Sp.S
 Di Tempat

kami sampaikan hasil pemeriksaan Radiologi a/n :
 : 0805.S.23.4
 : NILA KUSUMA SARI
 : 00293814
 : 08/07/1990
 : Hipertensif encephalopathy dd Cerebral infark

RADIOLOGI REPORT
CT HEAD SCAN

in : NCCT : Dilakukan CT - Scan head non kontras potongan axial ketebalan 5.0 mm & 1.0 mm di periorbita
 sbb :
 Infratentorial, ventricle IV dan cerebellum serta pons normal
 Tampak suatu massa pada thalamus kiri
 Sulci gyri corticalis dan fisura sylvii normal
 Ventricle III & lateralis tampak melebar
 Tidak tampak mid line shift
 Tidak tampak fracture pada tulang calvaria

in : Susp. Suatu SOL pada thalamus sinistra dengan tanda - tanda Hydrocephalus.

Saran : Sebaiknya dilakukan CT Scan Head + Kontras.

Kasus 7

RUMAH SAKIT UMUM IMELDA PEKERJA INPONES
BAGIAN RADIOLOGI
 Jl. Bilal No. 24 P. Brayon, J. Rat I Medan 20230
 Telp (061) 6610072-661380 Fax (061) 6618457

MEDAN, 06/07/2023
 Kepada Yth.
 dr. Silvana, Sp.S
 Di Tempat

kami sampaikan hasil pemeriksaan Radiologi a/n :
 : 0805.S.23.4
 : NILA KUSUMA SARI
 : 00293814
 : 08/07/1990
 : Hipertensif encephalopathy dd Cerebral infark

RADIOLOGI REPORT
CT HEAD SCAN

in : NCCT : Dilakukan CT - Scan head non kontras potongan axial ketebalan 5.0 mm & 1.0 mm di periorbita
 sbb :
 Infratentorial, ventricle IV dan cerebellum serta pons normal
 Tampak suatu massa pada thalamus kiri
 Sulci gyri corticalis dan fisura sylvii normal
 Ventricle III & lateralis tampak melebar
 Tidak tampak mid line shift
 Tidak tampak fracture pada tulang calvaria

in : Susp. Suatu SOL pada thalamus sinistra dengan tanda - tanda Hydrocephalus.

Saran : Sebaiknya dilakukan CT Scan Head + Kontras.

DIVISI GASTROENTEROHEPATOLOGI
RSU IMELDA PEKERJA INDONESIA
 Jl. Bilal No. 24 Medan.
 Telp. (061) 6610072, 661380 Fax. (061) 6618457

ID Pasien : 278707
 Nama Pasien : TATAN ADNAN
 Umur / Jenis : 70 Male
 Alamat : LOR ABADI NO.9
 BELAWAN

Kli. / Rmr. : Anggrek
 Dari Dokter : Dr. RELIGUS PINEM SpPD-KGEH
 Keluhan : VARIKES ESOPHAGES
 Diagnosis : VARIKES ESOPHAGES
 Alar : olompus 145
 Obat Premedikasi : Recofol 100 mg
 Fentanyl 100 meg

Hasil Pemeriksaan - Ligasi VE

HASIL :
 SOFAGUS :
 Varices grade 3 pada distal esofagus, area kebiruan dan CRS (+), EG junction 35 cm.
 GASTER :
 Kardia, korpus, antrum dan pylorik mukosa odem dan skin snake appearance (+), pylorik ring odem dan hiperemis.
 DUODENUM :
 Bulbus dan 2nd part

KESIMPULAN :
 Varices Esofagus F3, LI, CB, CRS (+).
 Pan Gastropati

SARAN :
 Ligasi Varices esophagus

Medan, 09-Jan-2023 8:25:13
 Dr. RELIGUS PINEM SpPD-KGEH

RSU IMELDA PEKERJA INDONESIA
Jl. BELAL NO. 24, PULO BRAYAN DARAT I
MEDAN - 20239
Telp : 061 6610072
Fax : 061 6618457

Pemeriksaan Laboratorium

Regi/ No. RM : R0000411739 / 00278707
Tanggal Masuk : 01/04/2022
Ruangan : TATAN ADNAN
Tanggal Lahir : 03/03/1953
Dokter Pengirim : dr. Religus Pinem SpPD- KGEH

Ruang Perawatan : Ruang Rawat Anggrek
Analis : WENCA DAMANDUK
Tgl. Periksa / Jam : 02/04/2022 22:12:31
Jam Penerimaan Spesimen : 22.00
Alamat : LOR ABADI NO 09 BELAJARAN MEDAN BELAJARAN KOTA MEDAN

RSU IMELDA PEKERJA INDONESIA
Jl. BELAL NO. 24, PULO BRAYAN DARAT I
MEDAN - 20239
Telp : 061 6610072
Fax : 061 6618457

Pemeriksaan Laboratorium

Regi/ No. RM : R0000442409 / 00278707
Tanggal Masuk : 08/01/2023 7:10:00
Ruangan : H. TATAN ADNAN
Tanggal Lahir : 03/03/1953 / 69 Tahun
Dokter Pengirim : Post PSMB ec Varises Blocking + Anemia + Hipotensi

Ruang Perawatan : Ruang Rawat Anggrek
Analis : Lili - Lili
Tanggal Periksa : 16/01/2023 14:34:00
Kasir : SUCI SANTIA
Alamat : LOR ABADI NO 09 BELAJARAN MEDAN BELAJARAN KOTA MEDAN

RIS PEMERIKSAAN

HASIL	UNIT/ SATUAN	ANGKA NORMAL	METODE
HAEMATOLOGI			
Darah Lengkap			
Hemoglobin	7.2	g/dl	P: 13-18 W: 12-16
Leukosit	2.8	10 ³ /ul	4-11
Jumlah Trombosit	61.000	/mm3	140.000 - 450.000
Hematokrit	19.1	%	P: 42-56 W: 36-47
Eritrosit	2.61	Juta / mm3	P: 4.50 - 4.60 W: 4.10-5.10
MCV	73	um3	81-99
MCH	26.1	Pgr	27.0 - 31.0
MCHC	35.5	g/dl	32.0 - 36.0
RDW	23.1	%	11.5 - 15.0
PDW	12.2	%	10.0 - 18.0
MPV	8.5	um3	6.5 - 11.0
PCT	0.050	%	0.100 - 0.500
Hitung Jenis Leukosit			
Eosinofil	1.6	%	1-3
Basofil	0	%	0-1
Netrofil (abs)	1.9	10 ³ /ul	1.56 - 6.13
Neutrofil	66.2	%	50-70
Limfosit	22.2	%	20-40
Monosit	10.0	%	2-8
Limfosit (abs)	0.6	10 ³ /ul	1.8 - 3.74

Medan, 02/04/2022
Salah Sejaht
dr. Tonny, Sp.PK

RINCIAN TRANSAKSI PERAWATAN RAWAT INAP
Periode Perawatan : 08/01/2023 s.d 16/01/2023

URAIAN / TRANSAKSI	HARGA	QTY	TOTAL
Parasetamol / dr. Religus Pinem SpPD- KGEH	805,000.00	1.00	805,000.00
KONSULTASI			
Visite Dokter Spesialis, Kelas III / dr. Religus Pinem SpPD- KGEH	115,000.00	7.00	805,000.00
Konsultasi Dokter Umum (IGD) / dr. Iosumi Maharani Tanjung	92,000.00	1.00	897,000.00
KEPERAWATAN			
Pemasangan Infus (IGD)	172,500.00	1.00	1,069,500.00
PENUNJANG			
EKG (IGD) / dr. Religus Pinem SpPD- KGEH	287,500.00	1.00	1,357,000.00
Covid 19 Antigen	120,750.00	1.00	1,477,750.00
Gastroscopy / dr. Religus Pinem SpPD- KGEH	2,990,000.00	1.00	4,467,750.00
Honor Dokter Anastesi Gastroscopy / dr. David Sp.An	370,000.00	1.00	4,837,750.00
Ligasi Endoscopy / dr. Religus Pinem SpPD- KGEH	4,470,000.00	1.00	9,307,750.00
Honor Dokter Anastesi Ligasi / dr. David Sp.An	650,000.00	1.00	9,957,750.00
RADIOLOGI			
THORAX (AP)	149,500.00	1.00	10,107,250.00
LABORATORIUM			
Darah Lengkap	86,250.00	2.00	2,099,500.00
Cross Matching	172,500.00	3.00	5,179,500.00
Golongan Darah	34,500.00	1.00	5,214,000.00
Bilirubin Total/Direk	92,000.00	1.00	5,306,000.00
Albumin	46,000.00	1.00	5,352,000.00
Alkal Phosphate	80,500.00	1.00	5,432,500.00
SGOT (Fasl Hab)	46,000.00	1.00	5,478,500.00
SGPT	46,000.00	1.00	5,524,500.00
Albumin	46,000.00	1.00	5,570,500.00
HbsAg Rapid	80,500.00	1.00	5,651,000.00
Glukosa ad Random	46,000.00	1.00	5,697,000.00
Ureum/Urea-N	46,000.00	1.00	5,743,000.00
Creatinin	166,750.00	1.00	5,909,750.00
Elektrolit Lengkap	402,500.00	3.00	6,312,250.00
TRANSFUSI DARAH			
KAMAR / AKOMODASI			
Administrasi Ruangan, Kelas III	92,000.00	1.00	6,404,250.00
Getang Bru	11,500.00	1.00	6,415,750.00
Sewa Kamar Kelas III	287,500.00	8.00	7,703,250.00
OBAT			
ALBUMIN 20% 100 ML FL	1,500,000.00	1.00	9,203,250.00

Halaman 1 dari 1

Kasus 8

RSU IMELDA PEKERJA INDONESIA
Jl. BELAL NO. 24, PULO BRAYAN DARAT I
MEDAN - 20239
Telp : 061 6610072
Fax : 061 6618457

Pemeriksaan Laboratorium

Regi/ No. RM : R0000446053 / 00291174
Tanggal Masuk : 12/08/2023
Ruangan : RUMAH SAKIT
Tanggal Lahir : 10/02/1964
Dokter Pengirim : dr. Lili Syarif, Sp.Pg

Ruang Perawatan : Ruang Rawat Anggrek
Analis : IFA YULHITA
Tgl. Periksa / Jam : 22/08/2023 11:19:19
Jam Penerimaan Spesimen : 11.18
Alamat : 3, ALFALAH 11 NO 19, CILUGUR DARAT 1, MEDAN TAMBOR, KOTA MEDAN

RSU IMELDA PEKERJA INDONESIA
Jl. BELAL NO. 24, PULO BRAYAN DARAT I
MEDAN - 20239
Telp : 061 6610072
Fax : 061 6618457

Pemeriksaan Laboratorium

Regi/ No. RM : R0000446053 / 00291174
Tanggal Masuk : 12/08/2023
Ruangan : RUMAH SAKIT
Tanggal Lahir : 10/02/1964
Dokter Pengirim : dr. Lili Syarif, Sp.Pg

Ruang Perawatan : Ruang Rawat Anggrek
Analis : IFA YULHITA
Tgl. Periksa / Jam : 22/08/2023 11:19:19
Jam Penerimaan Spesimen : 11.18
Alamat : 3, ALFALAH 11 NO 19, CILUGUR DARAT 1, MEDAN TAMBOR, KOTA MEDAN

ELECTROCARDIOGRAPHIC REPORT

Tanggal : 22/08/2023
Faktor : 15.00

PHYSICAL DATA
Height : Weight : BP : mmHg

AUSCULTATION AND OTHER TEST

ECG

Rhythm : QRS Rate : QRS Axis : T Axis :
Position : P : T : U :
QR : QRS Width : VAT : Q :
ST : Q Wave : R Wave : S Wave :
Transitional Zone :

CONCLUSIONS :

Remark :

Terima kasih.

RIS PEMERIKSAAN

HASIL	UNIT/ SATUAN	ANGKA NORMAL	METODE
HAEMATOLOGI			
Darah Lengkap			
Hemoglobin	9.8	g/dl	P: 13-18 W: 12-16
Leukosit	26.9	10 ³ /ul	4-11
Jumlah Trombosit	61.000	/mm3	140.000 - 450.000
Hematokrit	28.4	%	P: 42-56 W: 36-47
Eritrosit	3.50	Juta / mm3	P: 4.50 - 4.60 W: 4.10-5.10
MCV	81.3	um3	81-99
MCH	28.0	Pgr	27.0 - 31.0
MCHC	34.5	g/dl	32.0 - 36.0
RDW	17.4	%	11.5 - 15.0
PDW	15.9	%	10.0 - 18.0
MPV	11.0	um3	6.5 - 11.0
PCT	0.09	%	0.100 - 0.500
Hitung Jenis Leukosit			
Eosinofil	5.3	%	1-3
Basofil	0	%	0-1
Netrofil (abs)	20.6	10 ³ /ul	1.56 - 6.13
Neutrofil	76.2	%	50-70
Limfosit	9.5	%	20-40
Monosit	10.0	%	2-8
Limfosit (abs)	2.2	10 ³ /ul	1.8 - 3.74
Proteinuria			
Urine Proteinuria	47.1	DNK	Control : 16.6 Albuminuria : 2.0-2.9 : Prophylaxis of DVT 2.0-2.9 : Prophylaxis of DVT 3.0-3.0 : Treatment of DVT / PE 3.0-4.5 : Recurrence DVT / PE
Urine Proteinuria	3.0	DNK	2.0-2.9 : Prophylaxis of DVT 2.0-2.9 : Prophylaxis of DVT 3.0-3.0 : Treatment of DVT / PE 3.0-4.5 : Recurrence DVT / PE
Urine Proteinuria	6.30	DNK	2.0-2.9 : Prophylaxis of DVT 2.0-2.9 : Prophylaxis of DVT 3.0-3.0 : Treatment of DVT / PE 3.0-4.5 : Recurrence DVT / PE
Urine Proteinuria	2.630	DNK	2.0-2.9 : Prophylaxis of DVT 2.0-2.9 : Prophylaxis of DVT 3.0-3.0 : Treatment of DVT / PE 3.0-4.5 : Recurrence DVT / PE

Medan, 22/08/2023
Salah Sejaht
dr. Fani Aida, Sp.PK

RSJ IMELDA PEKERJA INDONESIA
 J. BSL NO. 24, PULO BRAYAN DARAT I
 MEDAN - 20229
 Telp : 061 6610072
 Fax : 061 6618457

**PEMERIKSAAN
LABORATORIUM**

No. Ref: No. RM : R000046853 / 00291174
 Tanggal Masuk : 12/08/2023
 Nama Pasien : EDY PURBANTO
 Tanggal Lahir : 10/02/1964
 Nama Pengirim : dr. LR Spaiet, Sp.PG

Ruang Perawatan : Anatomi
 Tgl. Periksa / Jam : 17/08/2023 08:47:36
 Jenis Pemeriksaan Spesimen : Urine
 Ruang Rawat Angguk : WONGA DAMANG
 No. Rawat : 17/08/2023 08:47:36
 No. ALFAKRI II NO 19 GLEJUR DARAT
 (MEDAN TOMBAKOTA MEDAN)

TEST PEMERIKSAAN	HASIL	UNIT / SATUAN	ANGKA NORMAL	METODE
HEMATOLOGI				
Warna Lymphocyte	9.0	g/dl	P: 13-18 W: 12-16	Campbell
Leukocyte	10.4 ✓	10 ³ / uL	4 - 11	
Platelet Thrombocyte	312.000	/ mm3	140.000 - 450.000	
Hematocrit	26.0	%	P: 42 - 56 W: 36-47	
Hemoglobin	3.17	g/dl	P: 4.50 - 6.60 W: 4.10-5.10	
MCV	82	um3	81 - 99	
MCH	28.5	Pgr	27.0 - 31.0	
MCHC	34.8	g/ dl	32.0 - 36.0	
RDW	16.0	%	11.5 - 15.0	
MPV	11.9	%	10.0 - 18.0	
MPV	8.7	um3	6.5 - 11.0	
PDW	0.270	%	0.100 - 0.500	
Hitung Jenis Leukosit				
Granulocyte	1.9	%	1 - 3	
Lymphocyte	0	%	0 - 1	
Monocyte	8.9 ✓	10 ³ / uL	1.56 - 6.13	
Neutrophil (abs)	94.9 ✓	%	50 - 70	
Neutrophil	19.2	%	20 - 40	
Lymphocyte	3.0	%	2 - 8	
Monocyte	1.0	10 ³ / uL	1.8 - 3.78	

Pemeriksaan Klinik :
 MEDAN, 17/08/2023
 Signatur Dokter
 dr. Pauli Ade Irma, Sp.PK

Kasus 9

HASIL PEMERIKSAAN LABORATORIUM				
No. Reg	No. RM	RJI18345/293772		
Tanggal Masuk		25/03/2024		
Nama Pasien		ARSHAKA RAYYAN GUSNURA		
Tanggal Lahir		13/12/2022		
Tinggi		1 Tahun 3 Bulan		
Jenis Kelamin		Laki-Laki		
Alamat		KP SALAM III LK XII BELAWAN BAHARI MEDIAN BELAWAN MEDIAN		
Dokter Pengirim		dr. Andry Maival		
Ruang Perawatan		Instalasi Gawat Darurat (IGD)		
Analis		Monika Armany Sinaga, A.Md. Km		
Tgl Periksa		25/03/2024		
Jam Terima Specimen		02:00:00		
Jam Selesai Hasil		02:20:00		
JENIS PEMERIKSAAN				
HASIL	SATUAN	ANGKA NORMAL	METODE	
HEMATOLOGI				
Darah Lengkap				
Hemoglobin	11.8	g/dl	P: 13-18 W: 12-16	Canggih
Leukosit	16.4	10 ⁹ /ul	4 - 11	
Jumlah Trombosit	393.000	/mm3	140.000 - 450.000	
Hematokrit	30.7	%	P: 42 - 56 W: 36-47	
Eritrosit	4.09	Juta / mm3	P: 4.50 - 4.60 W: 4.10-5.10	
MCV	74.9	um3	81 - 99	
MCH	28.9	Pgr	27.0 - 31.0	
MCHC	35.8	g/ dl	32.0 - 36.0	
RDW	13.0	%	11.5 - 15.0	
PDW	11.0	%	10.0 - 18.0	
MPV	8.7	um3	6.5 - 11.0	
PCT	0.34	%	0.100 - 0.500	
Eosinofil	2.4	%	1 - 3	
Basofil	0	%	0 - 1	
Neutrofil (abs)	6.1	10 ⁹ *3 / ul	1.56 - 6.13	
Neutrofil	37.7	%	50 - 70	
Limfosit	50.9	%	20 - 40	
Monosit	9.0	%	2 - 8	
Limfosit (abs)	8.5	10 ⁹ *3 / ul	1.8 - 3.74	
ELEKTROLIT				
Elektrolit Lengkap				
Natrium	121	mmol/L	135 - 150	ISE
Kalium	3.0	mmol/L	3.6 - 5.5	
Clorida	97	mmol/L	96 - 108	
GULA DARAH				
Gula Darah Ac Random	64	Mg/ dl	<200	
Interpretasi Klinik : Gula Darah : Hiponatremia + Hipokalemia				
dr. FANI ADE IRMA, SP.PK				

HASIL PEMERIKSAAN LABORATORIUM				
No. Reg	No. RM	RJI18345/293772		
Tanggal Masuk		25/03/2024		
Nama Pasien		ARSHAKA RAYYAN GUSNURA		
Tanggal Lahir		13/12/2022		
Tinggi		1 Tahun 3 Bulan		
Jenis Kelamin		Laki-Laki		
Alamat		KP SALAM III LK XII BELAWAN BAHARI MEDIAN BELAWAN MEDIAN		
Dokter Pengirim		dr. Andry Maival		
Ruang Perawatan		Instalasi Gawat Darurat (IGD)		
Analis		Monika Armany Sinaga, A.Md. Km		
Tgl Periksa		25/03/2024		
Jam Terima Specimen		02:00:00		
Jam Selesai Hasil		02:20:00		
JENIS PEMERIKSAAN				
HASIL	SATUAN	ANGKA NORMAL	METODE	
HEMATOLOGI				
Darah Lengkap				
Hemoglobin	9.3	g/dl	P: 13-18 W: 12-16	Canggih
Leukosit	7.6	10 ⁹ *3 / ul	4 - 11	
Jumlah Trombosit	249.000	/mm3	140.000 - 450.000	
Hematokrit	25.3	%	P: 42 - 56 W: 36-47	
Eritrosit	3.10	Juta / mm3	P: 4.50 - 4.60 W: 4.10-5.10	
MCV	81	um3	81 - 99	
MCH	30.0	Pgr	27.0 - 31.0	
MCHC	36.8	g/ dl	32.0 - 36.0	
RDW	15.4	%	11.5 - 15.0	
PDW	12.4	%	10.0 - 18.0	
MPV	9.5	um3	6.5 - 11.0	
PCT	0.200	%	0.100 - 0.500	
Hitung Jenis Leukosit				
Eosinofil	2.6	%	1 - 3	
Basofil	0	%	0 - 1	
Neutrofil (abs)	1.8	10 ⁹ *3 / ul	1.56 - 6.13	
Neutrofil	24.3	%	50 - 70	
Limfosit	68.1	%	20 - 40	
Monosit	5.0	%	2 - 8	
Limfosit (abs)	5.3	10 ⁹ *3 / ul	1.8 - 3.74	
GULA DARAH				
Gula Darah Ac Random	71	Mg/ dl	<200	
ELEKTROLIT				
Elektrolit Lengkap				
Natrium	127	mmol/L	135 - 150	ISE
Kalium	4.3	mmol/L	3.6 - 5.5	
Clorida	108	mmol/L	96 - 108	
Interpretasi Klinik : Gula Darah : Hiponatremia + Hipokalemia				
dr. FANI ADE IRMA, SP.PK				

Kasus 10

RSU IMELDA PEKERJA INDONESIA
Jl. Bilal No. 24, Puloj Brayan Darat I
Medan 20239
Telp: (061) 6610072 Fax: (061) 6618457

RM 36
Rente 02/2023

ELECTROCARDIOGRAPHIC REPORT

Tanggal: 07-11-2023 Pukul: 11:01

PHYSICAL DATE
Height: 160 Weight: 56 BP: 100/90 mmHg

AUSCULTATION AND OTHER TEST



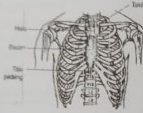

Rhythm: QRS Rate: QRS Axis: T Axis:
Position: P: T: U:
QR: QRS Width: VAT: QT:
ST: Q Wave: R Wave: S Wave:
Transitional Zone:

CONCLUSIONS
Sintakardi
Reguler

Remark:

Terima kasih,
[Signature]

DIVISI GASTROENTEROHEPATOLOGI
RSU IMELDA PEKERJA INDONESIA
Jl. Bilal No. 24, Medan.
Telp: (061) 6610072, 6631380 Fax: (061) 6618457

ID Pasien: 299615
Nama Pasien: SOKHIZIDUHU HALAWA
Umur / Jenis: 52 Male
Alamat: Jl. Bilal Gg XLUSA
MEDAN

Klin. / Kemer: Anggrek
Dokter: Dr. RELIGUS PINEM SpPD-KGEH
Kelemban: Syarif Uta Hani
Diagnosis: Gastritis akut
Alat: Olympus
Obat Premedikasi: fentanyl
Propofol

Hasil Pemeriksaan Gastroskopi

HASIL
ESOFAGUS : Mukosa normal, varises (-), EG junction 38 cm, Z line normal.
GASTER : Kardia, korpus, antrum dan pylorus mukosa odem dan hiperemis, pylorus ring odem dan hiperemis.
DUODENUM : Bulbus dan 2nd part duodeni mukosa normal.

KESIMPULAN
Gastritis Kardia, Korpus, Antrum dan Pylorus

SARAN

Mulas, 07-Nov-2023 8:50:8
Dr. RELIGUS PINEM SpPD-KGEH



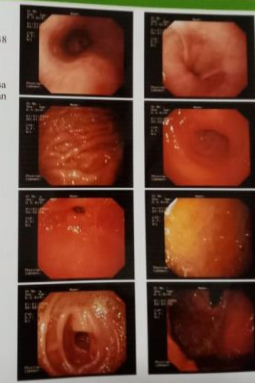

RSU IMELDA PEKERJA INDONESIA
Jl. Bilal No. 24, Puloj Brayan Darat I
Medan 20239
Telp: (061) 6610072 Fax: (061) 6618457

Pemeriksaan Laboratorium

No. Regi No. Ikt: R0000481322 / 00299615
Tanggal Hasil: 05/11/2023
Nama Pasien: SOKHIZIDUHU HALAWA
Tanggal Lahir: 17/08/1971
Dokter Pengirim: dr. Religus Pinem SpPD-KGEH

Ruang Perawatan: Analisa
Tgl. Periksa / Jam: 07/11/2023 19:54:04
Jam Penerimaan Spesimen: 19:59
Alamat: HILIRPACSO KEL. GROSSES KEC. BORONJAU KAB. NIAS SELATAN

JENIS PEMERIKSAAN	HASIL	UNIT/ SATUAN	ANGKA NORMAL	METODE
HEMATOLOGI				
Darah Lengkap				
Hemoglobin	13.0	g/dl	P: 13-18 W: 12-16	Camp
Hematokrit	6.1	10 ³ /ul	4-11	
Jumlah Trombosit	137.000	/mm3	140.000 - 450.000	
Hematokrit	37.9	%	P: 42-56 W: 36-47	
Eritrosit	4.37	Juta / mm3	P: 4.50 - 4.60 W: 4.10-5.10	
MCV	86.8	um3	81 - 99	
MCH	29.8	Pgr	27.0 - 31.0	
MCHC	34.3	g/ dl	32.0 - 36.0	
RDW	12.8	%	11.5 - 15.0	
PDW	11.8	%	10.0 - 18.0	
MPV	9.1	um3	6.5 - 11.0	
PCT	0.12	%	0.100 - 0.500	
Hitung Jenis Leukosit				
Eosinofil	2.3	%	1 - 3	
Basofil	0	%	0 - 1	
Neutrofil (abs)	3.3	10 ³ /ul	1.58 - 6.13	
Neutrofil	52.8	%	50 - 70	
Limfosit	37.9	%	20 - 40	
Monosit	7.0	%	2 - 8	
Limfosit (abs)	2.3	10 ³ /ul	1.8 - 3.74	

Interpretasi Klinik :
dr. Fandi Ade ...
dr. Fandi Ade ...

RUMAH SAKIT UMUM IMELDA PEKERJA INDONESIA
BAGIAN RADIOLOGI
Jl. Bilal No. 24 P. Brayan Darat I Medan 20239
Telp: (061) 6610072-6631380 Fax: (061) 6618457

MEDAN, 05/11/2023
Kepada Yth,
dr. Andry Maival
Di Tempat

Sampai ini kami sampaikan hasil pemeriksaan Radiologi a/n :
Nama : SOKHIZIDUHU HALAWA
No. : 00299615
Tanggal Lahir : 17/08/1971
Klaim : GASTRITIS.

RADIOLOGI REPORT

THORAX (AP)

terangan : Cor : Ukuran normal
Sinus dan diafragma normal
Trachea tampak simetris
Paru : Tampak bercak pada kedua paruh. Tidak tampak effusi pleura. Corakan broncho vascular bertambah.
Kesimpulan : Bronchopneumonia.

Kasus 11

KU IMELDA PEKERJA INDONESIA
Jl. Bilal No. 24, P. Brayan Darat I Medan 20239
Telp : (061) 6610072 Fax : (061) 6618457

HOTMAIDA
06/05/1989 / 34 Tahun
Perempuan

RM 36
Rantai 10/2018

ELECTROCARDIOGRAPHIC REPORT

Tanggal : 18/05/2023 Pukul : 23-23

PHYSICAL DATA
Height : 153 Weight : 40 BP : 99/60 mmHg

AUSCULTATION AND OTHER TEST

Rhythm : Pr QRS Rate : 118 QRS Axis : KL T Axis : KL
Position : P P : KL T : KL U : KL
QR : KL QRS Width : VAT Q : KL ST : KL
Q Wave : KL R Wave : KL S Wave : KL
Transitional Zone : KL

CONCLUSIONS : ST

Remark : KL

Terima kasih,

Pemeriksaan Laboratorium

No. Revisi / No. RPT : 00000457421 / 00292441
Tanggal Pemeriksaan : 18/05/2023
Nama Pasien : HOTMAIDA
Ruang Rawat : 36
No. Revisi : 06/05/2023 23:07:21
Jenis Pemeriksaan : 00000457421 00 00 00

Dokter Pengirim : dr. Muhammad Maiz
Ruang Rawat : 36
Alamat : RSUD KAMPUNG BARU TERANG BULU
KOR. NATAK LABUHAN BATU UTARA

JENIS PEMERIKSAAN	HASIL	UNIT / SATUAN	ANGKA NORMAL	REMARK
HEMATOLOGI				
Barah Lengkap	7.4	g/l	P: 13-18 W: 12-16	Normal
Hemoglobin	5.1	10 * 10 ¹² / l	4 - 11	
Hematokrit	146.000	mm3	140.000 - 400.000	
Mean Corpuscular Volume	21.4	%	P: 42 - 56 W: 36-47	
Mean Corpuscular Hemoglobin	3.20	ada / mm3	P: 4.50 - 6.60 W: 4.50-5.50	
MCV	67	um3	81 - 99	
MCH	23.1	Pgr	27.0 - 31.0	
MCHC	34.5	g / dl	32.0 - 36.0	
RDW	17.7	%	11.5 - 15.0	
RDW	13.0	%	10.0 - 18.0	
MPV	9.1	um3	6.5 - 11.0	
PCT	0.100	%	0.100 - 0.500	
Hitung Jenis Leukosit				
Eosinofil	2.6	%	1 - 3	
Basofil	0	%	0 - 1	
Neutrofil (abs)	3.1	10 * 3 / uL	1.56 - 6.13	
Neutrofil	60.3	%	50 - 70	
Limfosit	16.1	%	20 - 40	
Monosit	22.0	%	2 - 8	
Limfosit (abs)	0.8	10 * 3 / uL	1.8 - 3.74	
TEST GULA DARAH				
Glikasi Ad Random	118	Mg / dl	<200	
FAAL GINJAL				
BUN / Kreatin	20	Mg / dl	13 - 30	
Creatinin	0.73	Mg / dl	P: 0.7 - 1.4 W: 0.6 - 1.1	

RUMAH SAKIT UMUM IMELDA PEKERJA INDONESIA
Jl. Bilal No. 24 P. Brayan Darat I Medan 20239
Telp (061) 6610072-6631380 Fax (061) 6618457

MEDAN, 18/05/2023
Kepada Yth.
dr. Muhammad Maiz
Di Tempat

Sesama ini kami sampaikan hasil pemeriksaan Radiologi a/n :
Ref. No. : 3134.05.23.RAD
Nama : HOTMAIDA
No. Medical : 00292441
Tanggal Lahir : 06/05/1989
Data Klinis : TB paru

RADIOLOGI REPORT
THORAX (AP)

Keterangan : Cor : Ukuran normal
Sinus dan diafragma normal
Trachea tampak simetris
Paru : Tampak bercak infiltrat pada lapangan atas kedua paru dan parahiler. Tidak tampak effusi pleura.
Corakan broncho vasculer bertambah

Kesimpulan : TB paru.

Kasus 12

RUMAH SAKIT UMUM IMELDA PEKERJA INDONESIA

No. R. Medis :
Nama :
Tgl. Lahir :
RM : 36

ELECTROCARDIOGRAPHIC REPORT

Tanggal : 30-5-2023 Pukul : 09.00

PHYSICAL DATE
Height : 155 Weight : 52 BP : 115/75 mmHg

AUSCULTATION AND OTHER TEST




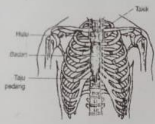

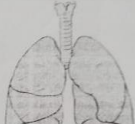

Rhythm : QRS Rate : QRS Axis : T Axis :
Position : P : T : U :
QR : QRS Width : VAT : Qt :
ST : Q Wave : R Wave : S.Wave :
Transitional Zone :

CONCLUSIONS : Sinus Tachycardia 105 x1, P-R-T normal

Remark :

Terima Kasih

ECHOCARDIOGRAPHY REPORT

NAME : Srinawati Ernesta
AGE : 34 years
SEX : Female
RELIGION : Islam

REF. NO. : 0229.05.23.0540
TANGGAL : 05 Jun 2023



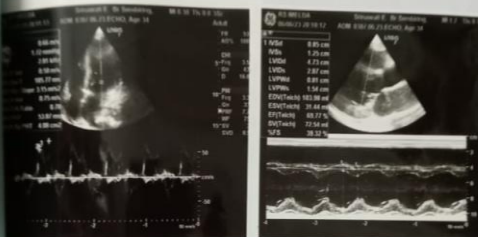

KESAN :
- Ukuran LV normal, EF 62%
- Fungsi diastolik LV tergolong normal, E/A < 1
- Tidak ada massa global perikardial
- Perikardium normal
- Katup 2 normal
- Tidak ada regurgitasi
- Tidak ada trombus
- Tidak ada disfungsi katup

Terima Kasih

dr. Arfan Amin Nasution, SP.JP

RUMAH SAKIT UMUM IMELDA PEKERJA INDONESIA

BAGIAN RADIOLOGI

Jl. Bilal No. 24 P. Brayan, T. 1 Medan 20230
Telp (061) 6610072-6611380 Fax (061) 66113457

MEDAN, 31/05/2023
Kepada Yth.
dr. Ayu Nurul Zakiah, Sp. PD
Di Tempat

Bersama ini kami sampaikan hasil pemeriksaan Radiologi a/n :
Ref. No. : 0229.05.23.0540
Nama : SRINAWATI ERNESTA BR SEMBIRING
No. Medis : 00292793
Tanggal Lahir : 16/07/1988
Data Klinis : SUSP. HIPERTIROID

RADIOLOGI REPORT

USG THYROID

Keterangan : Dilakukan pemeriksaan USG bagian leher kelenjar thyroid dan sekitarnya, diperoleh hasil sebagai berikut:
Thyroid Kanan - Kiri :
Ukuran membesar dengan struktur parenkim kasar homogen.
Tidak tampak nodul maupun massa atau kalsifikasi di dalamnya.
Tidak tampak pembesaran kelenjar getah bening colla kanan kiri

Kesimpulan : Struma diffuse bilateral.

RUMAH SAKIT UMUM IMELDA PEKERJA INDONESIA

BAGIAN RADIOLOGI

Jl. Bilal No. 24 P. Brayan, T. 1 Medan 20230
Telp (061) 6610072-6611380 Fax (061) 66113457

MEDAN, 30/05/2023
Kepada Yth.
dr. Hidayat, M.Kes
Di Tempat

ma ini kami sampaikan hasil pemeriksaan Radiologi a/n :
No. : 3395.05.23.RAD
Nama : SRINAWATI ERNESTA BR SEMBIRING
No. Medis : 00292793
Tanggal Lahir : 16/07/1988
Klinis : Vomitus + GE

RADIOLOGI REPORT

THORAX (PA)

Keterangan : Cor : Ukuran membesar (CTR : +/- 57%)
Sinus dan diafragma normal
Trachea tampak simetris
Paru : Tampak infiltrat pada kedua paruh. Tidak tampak effusi pleura. Corakan broncho vasculer bertambah
Jantung : Cardiomegali.
Pneumonia.

Kasus 13

RINGKASAN PASIEN KELUAR (DISCHARGE SUMMARY)

RSU IMELDA PEKERJA INDONESIA
MEDAN - 2023
Telp : 061 6610072
Fax : 061 6618457

Tgl. Masuk : 23/08/2023 08:00:00 WIB
Tgl. Keluar : 27/08/2023 14:00:00 WIB
Ruang/ Kelas : Ruang Rawat Mawar/ Kelas I

No. RM : 256717
Nama : SUYANI
Ura : 59 Tahun
Jenis Kelamin : Perempuan

Alasan Pasien Di Rawat : Bicara celat (+), Tangan dan kaki kanan lemah (+)

Anamnesis : Bicara celat (+), Tangan dan kaki kanan lemah (+), on merupakan pasien baru satu HD regular.

Pemeriksaan Fisik : Sensorium : CM, TD : 189/86 mmHg, Nadi : 82 x/l, Nafas : 20 x/l, Suhu : 36 C, Anemis : (+), BB : 5 kg, TB : 150 cm.

Pemeriksaan Penunjang : Tgl 23/08/2023
- Darah Lengkap -> Hemoglobin : 7.6 g/dl, Leukosit : 13.0 *3/uL, Hematokrit : 21.7 %, Eritrosit : 2.1 juta/mm3.
- THORAX (PA)
Kesimpulan : Cardiomegali, Pneumonia.
- CT HEAD SCAN
Kesimpulan : Infarct cerebri subacute pada insular dan frontal sinistra.

Diagnosa Masuk : Hemiparase Dextra ec Susp SHH + OKD on HD

Pengobatan dan Tindakan : - Terapi : ADALAT OKOS 30 MG TAB; AMLODIPIN 10 MG TAB; ASPILET / NOSPRINAL TAB; CITICOLIN 500 MG TAB; MECOBALAMIN 125 MG INJ; VALSARTAN 160 MG TAB; FENOFIBRATE 100 MG TAB; MECOBALAMIN 500 INJ; NORAGES 2 ML INJ.
- Tindakan : Hemodialisa (tgl 23,26/08/2023), Fisioterapi (tgl 25,26/08/2023)

Perkembangan selama dirawat : - tgl 23/08/2023 -> pasien baru dari ruangan HD tiba ruangan tulip pukul 15.22 wib dengan keluhan lemah anggota gerak (+), bicara celat (+), tangan dan kaki kanan lemah (+) sejak kemarin nyeri tungkai (+) nyeri (+), skala nyeri : 3, TD : 160/80 mmHg, HR : 81 x/l, RR : 20 x/l, T : 36 C, anjur dari dr ap -> cefotaxime 250 mg/12 jam, mecobalamin 1 amp/12 jam, aspirin 1x1
- tgl 24/08/2023 -> lemah anggota gerak (+), bicara celat nyeri tungkai (+) nyeri (+), skala nyeri : 3, TD : 175/90 mmHg, HR : 109 x/l, RR : 20 x/l, T : 36.5 C, PROFIN LIPID -> Cholesterol Total : 62 mg/dl, Cholesterol : 30 mg/dl, Triglycerida : 332 mg/dl, Asam Lemak : 4.4 mg/dl, anjur dari dr ap pd -> bereskan 3 bag
- tgl 25/08/2023 -> lemah anggota gerak (+), bicara celat (+), nyeri tungkai (+), kepala oyong (+), se nyeri : 3, TD : 139/68 mmHg, HR : 96 x/l, RR : 20 x/l, T : 36 C, anjur dari dr ap pd -> fenofibrat 1x2 mg, Fisioterapi I
- tgl 26/08/2023 -> bicara celat (+), lemah anggota gerak (+), nyeri tungkai (+), kepala oyong (+), skala nyeri : 1, TD : 156/90 mmHg, HR : 82 x/l, RR : 20 x/l, T : 36 C, Hemoglobin -> Hemoglobin Pat
- tgl 27/08/2023 -> bicara celat (-), lemah anggota gerak (-), TD : 130/70 mmHg, HR : 70 x/l, RR : 20 x/l, T : 36.1 C, on sudah boleh pty.

Diagnosa Akhir : OKD ON HD + Cerebral Infark + Hemiparase + + Hipertensi + Anemia

Kondisi Pasien dan Obat-obatan Yang di Bawa Saat Pasien Pulang : Pty dengan membaik
Obat-obatan Yang di Bawa Saat Pasien Pulang : ADALAT OKOS 30 MG TAB; ASPILET / NOSPRINAL TAB; CITICOLIN 500 MG TAB; VALSARTAN 160 MG TAB; FENOFIBRATE 100 MG TAB.

Instruksi Tindak Lanjut Edukasi : - kontrol ulang ke Poliklinik Penyakit Dalam tgl 01/09/2023
- Anjur yang diberikan untuk pasien
- istirahat yang cukup
- makan makanan yang bergizi
- minum obat secara rutin
- kontrol ulang sesuai jadwal

RM - 13/Revisi04/2019
Halaman 1/2

ELECTROCARDIOGRAPHIC REPORT

RSU IMELDA PEKERJA INDONESIA
SUYANI
25/03/1964
RM 36
Revisi 02/2018

Tanggal : 23-8-23 Pukul : 11.30

PHYSICAL DATE
Height : 150 Weight : 50 BP : 109/66 mmHg

AUSCULTATION AND OTHER TEST

Rhythm : Sinus QRS Rate : 70 QRS Axis : N T Axis : N
Position : P T U
QR : QRS Width : VAT Qt
ST : Q Wave R Wave S.Wave

Transitional Zone :
CONCLUSIONS :
Remark :

Terima/kasih,
dr. Robert Sinurat, Sp.Rad

Pemeriksaan Laboratorium

RSU IMELDA PEKERJA INDONESIA
Jl. Bilal No. 24, Pulo Brayan Darat I
MEDAN - 2023
Telp : 061 6610072
Fax : 061 6618457

No. Regi/No. RM : R0000047050 / 00266717
Tanggal Masuk : 23/08/2023
Nama Pasien : SUYANI
Tgl. Periksa : 23/08/2023 13:46:32
Tgl. Lahir : 25/03/1964 00:00:00

Dokter Pengirim : Hemodialisa
Ruang Perawatan : Morfika Arterial Sinagra
Analisa :
Jam Penyerahan Specimen : 15.48 WIB
Alamat : Jl. SET KLEMBAH LK VII DURIAN BAJENIS, KOTA TEBING

JENIS PEMERIKSAAN	HASIL	UNIT/ SATUAN	ANGKA NORMAL	METODE
HEMATOLOGI				
Darah Lengkap				
Hemoglobin	7.6	g/dl	P: 13-18 W: 12-15	Ganggi
Leukosit	13.0	10 ⁹ / uL	4 - 11	
Jumlah Trombosit	299.000	/ mm3	140.000 - 450.000	
Hematokrit	21.7	%	P: 42 - 55 W: 36-47	
MCV	2.59	fL	P: 45.0 - 4.60 W: 4.10-5.10	
MCH	83.6	um3	81 - 99	
MCHC	29.3	Pgr	27.0 - 31.0	
RDW	35.0	g/dl	32.0 - 36.0	
PDW	16.1	%	11.5 - 15.0	
MPV	13.3	%	10.0 - 18.0	
PCT	10.1	um3	6.5 - 11.0	
Hitung Jenis Leukosit			0.100 - 0.500	
Eosinofi	2.0	%	1 - 3	
Basofi	0	%	0 - 1	
Neutrofil (abs)	9.1	10 ⁹ / uL	1.56 - 6.13	
Neutrofil	69.0	%	50 - 70	
Limfosit	26.6	%	20 - 40	
Monosit	2.4	%	2 - 8	
Limfosit (abs)	3.4	10 ⁹ / uL	1.8 - 3.74	

Interpretasi Klinik :
MEDAN, 23/08/2023
Salim Sepwatt
dr. Fami Ade Irmah, Sp.PK

RUMAH SAKIT UMUM IMELDA PEKERJA INDONESIA
BAGIAN RADIOLOGI
Jl. Bilal No. 24 P. Brayan Darat I Medan 2023
Telp (061) 6610072-661333 Fax (061) 6618457

MEDAN, 23/08/2023
Kepada Yth
dr. Lili Syarif, Sp.Pd
Di Tempat

Bersama ini kami sampaikan hasil pemeriksaan Radiologi a/n :
Ref: No. : 6063.08.23.RAD
Nama : SUYANI
No. Medical : 00266717
Tanggal Lahir : 25/03/1964
Data Klinis : Hemiparase dextra ec susp stroke non hemoragik.

RADIOLOGI REPORT

THORAX (PA)
Zerangan : Cor: Ukuran membesar (CTR: +/- 62%)
Sinus dan diafragma normal
Trachea tampak simetris
Paru: Tampak infiltrat pada kedua parahiler. Tidak tampak effusi pleura. Corakan broncho vascular bertambah.
Kesimpulan : Cardiomegali, Pneumonia.

CT HEAD SCAN
Keterangan : NCCT : Dilakukan CT - Scan head non kontras potongan axial ketebalan 5.0 mm & 1.0 mm di peroleh hasil sbt :
Infratentorial, ventricle IV dan cerebellum serta pons normal
Tampak lesi hypodens pada insular dan frontal kiri
Sulky gyri corticis dan fissura sylvii normal
Ventricle III & lateralis normal
Tidak tampak mid line shift
Tidak tampak fracture pada tulang calvaria
Kesimpulan : Infarct cerebri subacute pada insular dan frontal sinistra.

Salim Sepwatt
dr. Robert Sinurat, Sp.Rad

Kasus 14

DISCHARGE SUMMARY			
Tgl. Masuk	02/08/2023 19:50:00 WIB	No. RM	293055
Tgl. Keluar	09/08/2023 14:00:00 WIB	Nama	TOKU HUTAGALUNG
Ruang/ Kelas	Ruang Rawat Tulip Kelas II	Ura	64 Tahun
Alasan Pasien Di Rawat	BAB hitam (+), Muntah berwarna hitam (+), Badan lemas (+), Menyusuk (+), Nafsu makan turun (+)		
Rekam Medis	Pasien mengeluh BAB berwarna hitam dan muntah berwarna hitam, keluhan 2 hari ini, lemas, menyusuk, nafsu makan turun, pasien ngukun nambahakit vita insani, riwayat penyakit sirosis hepatis.		
Penemuan Fisik	Semerium : cm lemas, TD : 85/58 => 95/68 mmHg, Nad : 90 x/i, Nafas : 24 x/i, Suhu : 36,7 C, Anem peristaltik (+), isoket (+), Distrenitas Superior : aeral hangat, Distrenitas Inferior : aeral hangat.		
Penemuan Penunjang	Tgl 02/08/2023 - Darah Lengkap - Hemoglobin : 5,2 g/dl, Hematokrit : 14,9 %, Eritrosit : 1,58 juta/mm3, Ureum/Urea-N : 118 Mg/dl, Creatinin : 2,8 Mg/dl, Natrium : 131 mmol/L, Analisa Gas Darah -> pH : 7,451, PCO2 : 22,6 mmHg, PO2 : 171 mmHg, KCO2 : 15,9 mmol/L, CO2 Total : 16,6 mmol/L, Base Excess : -8,3 mmol/L, Bilirubin Total/Direk -> Total Bilirubin : 3,5 Mg/dl, Direk Bilirubin : 3,1 Mg/dl, SGPT : 375 u/L, SGPT : 402 u/L, Albumin : 2,20 g/dl.		
Diagnosa Masuk	PSMBA ec Varises Bleeding + Pre Syok Hipovolemik + Sirosis Hepatik + Anemia		
Perawatan dan Tindakan	- Terapi : NAC 0,9% 500 ML INF, OMEPRAZOLE 40 MG INJ, CEFTRIAXONE 1 GR INJ, ASAM TRANESAMAT 100 MG INJ, PROPRANOLOL 10 MG TAB. - Tindakan : Gastroscopy, Ligasi VE (tgl 03/08/2023)Parasitosis (tgl 06/08/2023), Tranfusi Darah 4 dg		
Perawatan selama dirawat	- tgl 03/08/2023 -> pasien baru dari igd tiba di ruang tulip pukul 01.00 wib dengan keluhan BAB berwarna hitam (+), muntah berwarna hitam (+), badan lemas (+), menyusuk (+), nafsu makan (-), T : 36,7 C, HR : 80 x/i, RR : 20 x/i, T : 36,4 C, darah lengkap -> Hemoglobin : 7,5 g/dl, Leukosit : 16,2 *3/uL, Hematokrit : 19,2 %, Eritrosit : 2,22 juta/mm3. Ligasi VE -> Ligasi Varises Esofaga. - tgl 04/08/2023 -> mual (+), muntah (+), BAB berwarna merah (+), perut terasa menyusuk (+), bati berdehak (+), ronchi (+), nafsu makan (-), badan lemas (+), TD : 70/49 mmHg, HR : 70 x/i, RR : 20 x/i, T : 36 C, anjur dari dr sp.pd -> amproloxol tab 3x1 mg, dr jaga -> drip vascon dosis awal, taspip up target, tensi sistol 120 mg - tgl 05/08/2023 -> mual (+), muntah (+), BAB berwarna merah (+), perut terasa menyusuk (+), bati berdehak (+), badan lemas (+), nafsu makan mulai ada, TD : 85/59 mmHg, HR : 60 x/i, RR : 20 x/i, T : 36 C - tgl 06/08/2023 -> mual (+), muntah (+), perut membesar (+), perut terasa menyusuk jika makan, badan lemas (+), nafsu makan (+), TD : 96/62 mmHg, HR : 76 x/i, RR : 20 x/i, T : 35 C - tgl 07/08/2023 -> perut membesar (+), menyusuk (+), mual (+), bati nafsu makan (+), muntah (-), TD : 105/70 mmHg, HR : 53 x/i, RR : 20 x/i, T : 35,7 C, anjur dari dr sp.pd -> parasitosis tanda, aminoloben 1x1hari, Darah Lengkap -> Hemoglobin : 12,0 g/dl, Leukosit : 26,8 *3/uL, Hematokrit : 35, % Eritrosit : 3,95 juta/mm3 - tgl 08/08/2023 -> perut membesar mulai berkurang (+), mual (-), geshah (+), nafsu makan (-), menyusuk (-), TD : 142/70 mmHg, HR : 44 x/i, RR : 20 x/i, T : 35,5 C - tgl 09/08/2023 -> perut membesar (-), geshah (-), TD : 104/64 mmHg, HR : 80 x/i, RR : 20 x/i, T : 36,4 C, anjur dari dr sp.pd kgeh -> os sudah boleh pbtj dengan terapi canan 3x2 mg, ciprofloxacin 2x500 mg, lansoprazole 2x30 mg, rebamipide 3x1 mg, lipenpram 1x1 mg, spironolakton 2x100 mg.		
Prognosa Akhir	Varises Esofagus + Gastritis + Sirosis Hepatis + Anemia + Ascites		
Rekomendasi	Pbtj dengan membaik Obat pulang -> SPIRONOLAKTON 100 MG TAB; CHANNA 500 MG CAPS; CIPROFLOXACIN 500 MG TAB; DOMPERIDONE 10 MG TAB; LANSOPRAZOLE 30 MG TAB; LIVERPRIME CAP; REBAMIPIDE 100 MG TAB.		

ELECTROCARDIOGRAPHIC REPORT			
Tanggal	2/8/23	Pukul	20:55
12			
PHYSICAL DATE			
Height	165	Weight	50
		BP	150/95 mmHg
AUSCULTATION AND OTHER TEST			
			
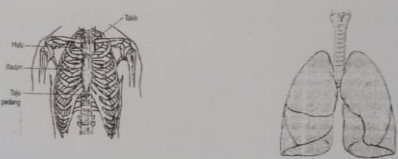

Rhythm	QRS Rate	QRS Axis	T Axis
Position	P	T	U
QR	QRS Widht	VAT	Qt
ST	Q Wave	R Wave	S Wave
Transitional Zone			
CONCLUSIONS			
Remark			
Terima kasih,			

RSU IMELDA PEKERJA INDONESIA
Jl. Bilal No. 24, PULO BRATAN DARAT 1
MEDAN - 20239
Telp : 061 6610072
Fax : 061 6618457

PEMERIKSAAN LABORATORIUM

No. Regi No. RM : R0000467256 / 00293055
Tanggal Masuk : 02/08/2023
Nama Pasien : TOGU HUTAGALUNG
Tgl. Periksa : 02/08/2023 20:59:50
Tgl. Lahir : 01/07/1959 00:00:00

Dokter Pengirim : dr. Rinaldo Sitepu
Ruang Perawatan : Instalasi Gawat Darurat (IGD)
Analisa : MONICA NILA SARI TARIGAN
Jam Penerimaan Spesimen : 20.40.00
Alamat : PONDOKPONGAN MANUK HUTA BATU RAJA
SIMALUNGUN

RSU IMELDA PEKERJA INDONESIA
Jl. Bilal No.24,Medan.
Telp. (061)6610072, 6631386 Fax:(061)6618457

ID Pasien : 293055
Nama Pasien : TOGU HUTAGALUNG
Umur / Jenis : 64 Male
Alamat : LUNGUN

Kls. / Kmr. : TULIP
Dari Dokter : Dr.BELIGUS PINEM SpPD-KGEI
Keluhan : Nyeri Ulu Hati
Diagnosis : Gastritis akut
Alat : Olympus
Obat Premedikasi : Pantoprazol

JENIS PEMERIKSAAN	HASIL	UNIT/ SATUAN	ANGKA NORMAL	METODE
HEMATOLOGI				
Darah Lengkap	5.2 ✓	g/dl	P: 13-18 W: 12-16	Canggih
Leukosit	10.2	10 ³ /uL	4 - 11	
Jumlah Trombosit	191.000	/mm ³	140.000 - 450.000	
Hematokrit	14.0	%	P: 42 - 56 W: 36-47	
Hematokrit	1.58	Jada / mm3	P: 4.50 - 4.60 W: 4.10-5.10	
MCV	89	um3	81 - 99	
MCH	32.9	Pgr	27.0 - 31.0	
MCHC	36.9	g/ dl	32.0 - 36.0	
RDW	17.5	%	11.5 - 15.0	
PDW	13.0	%	10.0 - 18.0	
MPV	9.6	um3	6.5 - 11.0	
PCT	0.100	%	0.100 - 0.500	
Hitung Jenis Leukosit				
Eosinofil	2.3	%	1 - 3	
Basofil	0	%	0 - 1	
Neutrofil (abs)	6.6	10 ³ / uL	1.56 - 6.13	
Neutrofil	63.4	%	50 - 70	
Limfosit	22.3	%	20 - 40	
Monosit	12.0	%	2 - 8	
Limfosit (abs)	2.2	10 ³ / uL	1.8 - 3.74	
HAL HATI				
Hts Ag	Negatif		Negatif	Canggih
TEST GULA DARAH				
Glukosa Ad Random	142	Mg/ dl	<200	
HAL GINJAL				
Kreatinin/Umur-N	118	Mg/dl	13 - 50	
Glukosa	2.8	Mg/dl	P: 0.7 - 1.4 W: 0.6 - 1.1	

Hasil Pemeriksaan Endoskopi

HASIL :
ESOFAGUS :
Varises grade 3, warna kebiruan dan CRS (-).
GASTER :
Mukosa odem dan skin snake appearance (+), pyloric ring odem dan hiperemis.
DUODENUM :
Bulbus dan 2nd part duodeni mukosa normal.

KESIMPULAN :
Varises Esofagus F3, CB, CRS (-).
Pan Gastropati

SARAN :
Lipat varises esofagus

Medan, 03-08-2023 11:45:48
Dr. BELIGUS PINEM SpPD-KGEI



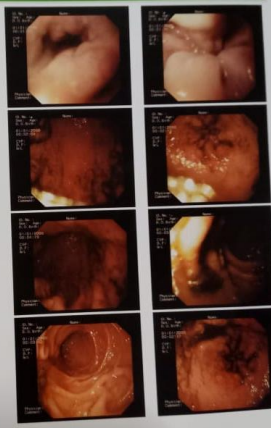

Kasus 15

RSU IMELDA PEKERJA INDONESIA
Jl. Bilal No. 24, PULO BRATAN DARAT 1
MEDAN - 20239
Telp : 061 6610072
Fax : 061 6618457

PEMERIKSAAN LABORATORIUM

No. Regi No. RM : R0000467256 / 00293055
Tanggal Masuk : 02/08/2023
Nama Pasien : TOGU HUTAGALUNG
Tgl. Periksa : 02/08/2023 20:59:50
Tgl. Lahir : 01/07/1959 00:00:00

Dokter Pengirim : dr. Rinaldo Sitepu
Ruang Perawatan : Instalasi Gawat Darurat (IGD)
Analisa : MONICA NILA SARI TARIGAN
Jam Penerimaan Spesimen : 20.40.00
Alamat : PONDOKPONGAN MANUK HUTA BATU RAJA
SIMALUNGUN

RSU IMELDA PEKERJA INDONESIA
Jl. Bilal No.24,Medan.
Telp. (061)6610072, 6631386 Fax:(061)6618457

ID Pasien : 293055
Nama Pasien : TOGU HUTAGALUNG
Umur / Jenis : 64 Male
Alamat : LUNGUN

Kls. / Kmr. : TULIP
Dari Dokter : Dr.BELIGUS PINEM SpPD-KGEI
Keluhan : Nyeri Ulu Hati
Diagnosis : Gastritis akut
Alat : Olympus
Obat Premedikasi : Pantoprazol

JENIS PEMERIKSAAN	HASIL	UNIT/ SATUAN	ANGKA NORMAL	METODE
HEMATOLOGI				
Darah Lengkap	5.2 ✓	g/dl	P: 13-18 W: 12-16	Canggih
Leukosit	10.2	10 ³ /uL	4 - 11	
Jumlah Trombosit	191.000	/mm ³	140.000 - 450.000	
Hematokrit	14.0	%	P: 42 - 56 W: 36-47	
Hematokrit	1.58	Jada / mm3	P: 4.50 - 4.60 W: 4.10-5.10	
MCV	89	um3	81 - 99	
MCH	32.9	Pgr	27.0 - 31.0	
MCHC	36.9	g/ dl	32.0 - 36.0	
RDW	17.5	%	11.5 - 15.0	
PDW	13.0	%	10.0 - 18.0	
MPV	9.6	um3	6.5 - 11.0	
PCT	0.100	%	0.100 - 0.500	
Hitung Jenis Leukosit				
Eosinofil	2.3	%	1 - 3	
Basofil	0	%	0 - 1	
Neutrofil (abs)	6.6	10 ³ / uL	1.56 - 6.13	
Neutrofil	63.4	%	50 - 70	
Limfosit	22.3	%	20 - 40	
Monosit	12.0	%	2 - 8	
Limfosit (abs)	2.2	10 ³ / uL	1.8 - 3.74	

Electrocardiographic Report

Tanggal : 26/04/2023 Pulsa : 19 / 30

PHYSICAL DATE
Height : 158 Weight : 55 BP : 120 / 80 mmHg

AUSCULTATION AND OTHER TEST

Rhythm : QRS Rate : QRS Axis : T Axis :
Position : P : T : U :
QR : QRS Widht : VAT : Q :
ST : Q Wave : R Wave : S Wave :
Transitional Zone :

CONCLUSIONS : AP 552

Remark :

Terima kasih
Dr. Rinaldo Sitepu

RSU IMELDA PEKERJA INDONESIA
Jl. Bilal No. 24, PULO BRATAN DARAT 1
MEDAN - 20239
Telp : 061 6610072
Fax : 061 6618457

PEMERIKSAAN LABORATORIUM

No. Regi No. RM : R0000467256 / 00293055
Tanggal Masuk : 02/08/2023
Nama Pasien : TOGU HUTAGALUNG
Tgl. Periksa : 02/08/2023 20:59:50
Tgl. Lahir : 01/07/1959 00:00:00

Dokter Pengirim : dr. Rinaldo Sitepu
Ruang Perawatan : Instalasi Gawat Darurat (IGD)
Analisa : MONICA NILA SARI TARIGAN
Jam Penerimaan Spesimen : 20.40.00
Alamat : PONDOKPONGAN MANUK HUTA BATU RAJA
SIMALUNGUN

JENIS PEMERIKSAAN	HASIL	UNIT/ SATUAN	ANGKA NORMAL	METODE
HEMATOLOGI				
Darah Lengkap	5.2 ✓	g/dl	P: 13-18 W: 12-16	Canggih
Leukosit	10.2	10 ³ /uL	4 - 11	
Jumlah Trombosit	191.000	/mm ³	140.000 - 450.000	
Hematokrit	14.0	%	P: 42 - 56 W: 36-47	
Hematokrit	1.58	Jada / mm3	P: 4.50 - 4.60 W: 4.10-5.10	
MCV	89	um3	81 - 99	
MCH	32.9	Pgr	27.0 - 31.0	
MCHC	36.9	g/ dl	32.0 - 36.0	
RDW	17.5	%	11.5 - 15.0	
PDW	13.0	%	10.0 - 18.0	
MPV	9.6	um3	6.5 - 11.0	
PCT	0.100	%	0.100 - 0.500	
Hitung Jenis Leukosit				
Eosinofil	2.3	%	1 - 3	
Basofil	0	%	0 - 1	
Neutrofil (abs)	6.6	10 ³ / uL	1.56 - 6.13	
Neutrofil	63.4	%	50 - 70	
Limfosit	22.3	%	20 - 40	
Monosit	12.0	%	2 - 8	
Limfosit (abs)	2.2	10 ³ / uL	1.8 - 3.74	

Hasil Pemeriksaan Endoskopi

HASIL :
ESOFAGUS :
Varises grade 3, warna kebiruan dan CRS (-).
GASTER :
Mukosa odem dan skin snake appearance (+), pyloric ring odem dan hiperemis.
DUODENUM :
Bulbus dan 2nd part duodeni mukosa normal.

KESIMPULAN :
Varises Esofagus F3, CB, CRS (-).
Pan Gastropati

SARAN :
Lipat varises esofagus

Medan, 03-08-2023 11:45:48
Dr. BELIGUS PINEM SpPD-KGEI



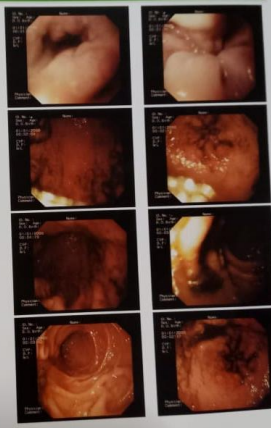

RUMAH SAKIT UMUM IMELDA PEKERJA INDONESIA

RSU IMELDA PEKERJA INDONESIA
Jl. Bilal No. 24, Pulo Brayan Darat I
Medan - 20229
Telp (061) 6610072
Fax (061) 6618457

PEMERIKSAAN LABORATORIUM

No. Regi No. IAH : 00000454788 / 00291652
Tanggal Pengambilan : 26/04/2023
Nama Pasien : NETTY PANJAITAN
Tanggal Pengambilan : 26/04/2023 20:05:03
Tgl. Lahir : 28/02/1954 00:00:00

Dokter Pengirim : dr. Elhar Dedi Saputra Harjanto
Ruangan Perawatan : Isolasi Gawat Darurat (IGD)
Anam : WONGKA DARMASO
Jenis Pemeriksaan Spesimen : MG: SWA
Alamat : 3. P. PEMERIKSAAN NO 121 B. TANJUNG MUBARAK DELI SERDANG

JENIS PEMERIKSAAN	HASIL	UNIT / SATUAN	ANGKA NORMAL	METODE
HAEMATI				
Hitungan Total/Direk				
Total Leukosit	9.90	Mg/dl	0.1 - 1.2	
Difer. Leukosit	0.40	Mg/dl	< 0.60	
SGPT	38	u/L	5 - 34	
SGOT	16	u/L	0 - 40	
Asam Phosphate	155	u/L	15 - 220	
Albumin	3.3	g/dl	3.8 - 5.1	
TEST GULA DARAH				
Glukosa Ad Random	121	Mg/dl	<200	
HAEMOKIMIAL				
Ureum/Urea-N	54	Mg/dl	13 - 50	
Creatinin	0.90	Mg/dl	P: 0.7 - 1.4 W: 0.5 - 1.1	
ELEKTROLIT				
Natrium Lengkap	130	mmol/L	135 - 150	ISE
Kalsium	5.5	mmol/L	3.6 - 5.5	
Klorida	99	mmol/L	96 - 108	

Medan, 26/04/2023
Salah Rajuwat
dr. Fani Ade Irma, Sp.PS

RUMAH SAKIT UMUM IMELDA PEKERJA INDONESIA

BAGIAN RADIOLOGI
Jl. Bilal No. 24 P. Brayan Darat I Medan 20229
Telp (061) 6610072-6631380 Fax (061) 6618457

Medan, 26/04/2023
Kepada Yth,
dr. Elhar Dedi Saputra Harjanto
Di Tempat

Sebagai ini kami sampaikan hasil pemeriksaan Radiologi a/h :

No. : 2324.04.23.RAD
Nama : NETTY PANJAITAN
No. Medical : 00291652
Tanggal Lahir : 28/02/1954
Klinis : Bronchitis

RADIOLOGI REPORT

THORAX (AP)

Keterangan : Cor : Ukuran membesar (CTR : +/- 60%)
Sinus dan diafragma normal
Trachea tampak simetris
Paru : Tampak pebercakan pada kedua parahiler. Tidak tampak effusi pleura. Corakan broncho vascular bertambah. Post cardiotomy dengan ring tampak terpasang.

Kesimpulan : Cardiomegali,
Bronchopneumonia.

Kasus 16

ASESMEN MEDIS

Mula Asesmen Tanggal : 21/05/2023 Pukul : 4:00 WIB

A. Anamnesis (Auto-Anamnesis / Allo - Anamnesis) *

Onset keluhan RS terdapat di bagian dada dan perut membesar dalam 2 hr ini. ses, muntah frek 9 kali, warna kuning, on tampak sesak napas + dan henti tumpul membesar +, ses nyst prematur +, KDR 8 bin. 88 lahar 1500g, demam +, batuk darah +, SAK +

Riwayat Penyakit :
Prematur, distensi abdomen, hernia umbilikal

Penggunaan obat sebelum admisi :
☒ Ya,
☐ Tidak ada

Penggunaan obat sebelum admisi :
RSU, hanya obat

REKONSILIASI OBAT

Obat yang sedang diberikan pasien saat ini :

No.	Nama Obat	Dosis	Frekuensi	Cara Pemberian	Tindak Lanjut Obat (DJP)	Perubahan Aturan Pakai
1.	metoprolol	60 mg	/ 6 jam	IV	Lanjut aturan pakai	
2.	drip paracetamol	60 mg	8 jam	IV	Lanjut aturan pakai	50 mg
3.	metoprolol	30 mg	/ 6 jam	IV	Stop	

Pasien membutuhkan Pelayanan Farmasi (Konsultasi ke Apoteker)
Hari/Tanggal : 21/05/2023 Pukul : 4:00 WIB
Apoteker : dr. Fani Ade Irma, Sp.PS

B. Pemeriksaan Fisik

1. Pemeriksaan Umum

Sensitivitas	compos mentis	Anemis	+	Berat Badan	3.9	Kg
Takutan Darah	-	Ikterik	-	Tinggi Badan	-	cm
Nadi	120	Dyspnoe	+			
Nafas	65	Cedern	+			
Suhu	38.5					

2. Pemeriksaan Khusus

DEPAN BELAKANG

Kepala dan Leher : conj. anemis +/-
Thorax : ronchi +/-, wheezing +/-
Abdomen : distensi +/-, peristaltik +/-
Ekstremitas Superior : akral hangat +/-
Genitalia & Anus : TDP
Ekstremitas Inferior : akral hangat +/-

RUMAH SAKIT UMUM IMELDA PEKERJA INDONESIA

BAGIAN RADIOLOGI
Jl. Bilal No. 24 P. Brayan Darat I Medan 20229
Telp (061) 6610072-6631380 Fax (061) 6618457

Medan, 21/05/2023
Kepada Yth,
dr. Elhar Dedi Saputra Harjanto
Di Tempat

Bersama ini kami sampaikan hasil pemeriksaan Radiologi a/h :

Reff. No. : 3189.05.23.rad
Nama : ABEL SHERID RAMADANI
No. Medical : 00292518
Tanggal Lahir : 18/03/2023
Data Klinis : Susp Ileus

RADIOLOGI REPORT

THORAX (AP)

Keterangan : Cor : Ukuran normal
Sinus dan diafragma normal
Trachea tampak simetris
Paru : Tampak pebercakan pada kedua parahiler. Tidak tampak effusi pleura. Corakan broncho vascular bertambah

Kesimpulan : Bronchopneumonia.

ABDOMEN 2 POSISI

Keterangan : Distribusi udara dalam usus dan colon bertambah disertai gambaran multiple air fluid level pada rongga abdomen sehingga abdomen terlihat distensi. Gambaran posisi ileus tidak terlihat dengan jelas. Tidak di jumpai adanya free air subdiaphragma

Kesimpulan : Ileus obstruksi

dr. Robert Simurat, Sp.Rad

dr.Imam Kykuk Dermawan,Sp.JP

PEMERIKSAAN LABORATORIUM

No. Reg/ No. RM : R10000459315 / 00224595
Tanggal Masuk : 03/06/2023
Nama Pasien : IDA KISTIANA SIMANJUNTAK
Tanggal Lahir : 12/09/1995
Dokter Pengirim : dr. Relagus Pirm SPMD- KGEH
Ruang Perawatan : Intensive Care Unit (ICU)
Analis : WINDA DAMANIK
Tgl. Periksa / Jam : 04/06/2023 16:40:21
Jam Penerimaan Spesimen : 16.00.00
Alamat : JI RAKYAT GG PELAJAR NO 10, TEGAL REJO, MEDAN PERKUJANGAN, KOTA MEDAN

JENIS PEMERIKSAAN	HASIL	UNIT / SATUAN	ANGKA NORMAL	METODE
HEMATOLOGI				
Darah Lengkap				
Hemoglobin	9.8	g/dl	P: 13-18 W: 12-15	Gangah
Leukosit	30.4	10 ³ / ul	4 - 11	
Jumlah Trombosit	111.000	/ mm3	140.000 - 450.000	
Hematokrit	28.4	%	P: 42 - 56 W: 36-47	
Eritrosit	3.31	Juta / mm3	P: 4.50 - 4.60 W: 4.10-5.10	
MCV	86	um3	81 - 99	
MCH	29.6	Pgr	27.0 - 31.0	
MCHC	34.5	g/ dl	32.0 - 36.0	
RDW	14.0	%	11.5 - 15.0	
PDW	13.5	%	10.0 - 18.0	
MPV	10.1	um3	6.5 - 11.0	
PCT	0.110	%	0.100 - 0.500	
Hitung Jenis Leukosit				
Eosinofil	1.9	%	1 - 3	
Basofil	0	%	0 - 1	
Neutrofil (abs)	27.9	10 ³ / ul	1.56 - 6.13	
Neutrofil	91.4	%	50 - 70	
Limfosit	4.7	%	20 - 40	
Monosit	2.8	%	3 - 8	
Limfosit (abs)	1.4	10 ³ / ul	1.9 - 3.74	
PAUL HATT				
Albumin	2.1	g/dl	3.8 - 5.1	

Interpretasi Klinik : Hipoalbuminemia + Anemia Normokrom Normosit + Leukositosis + Trombositopenia

MEDAN, 04/06/2023
Salam Sejahtera
dr. Fani Ade Irma, Sp.PK

CT - REPORT

Teman Sejawat Yth: Dr. Asnawi, SpPD
Bersama ini saya kirimkan kepada teman sejawat hasil pemeriksaan CT - Scan
Pasien : Ida Ristiana Simanjuntak
Umur : 72 Tahun (Pr)

Ct Upper Abdomen :

Dilakukan multi slice Ct Upper Abdomen tanpa kontras.
Liver : Ukurannya membesar, tampak dilatasi intrahepatic bile duct.
Juga tampak udara mengisi intrahepatic bile duct.
Tampak multiple batu opaq variable size di intrahepatic bile duct.
Terpasang Stent densitas logam di daerah common bile duct.
GB : sudah tidak tampak (riwayat operasi).
Pancreas : Tidak tampak kelainan.
Spleen : Tidak tampak kelainan.
Ginjal : Kedua ginjal ukurannya normal dan tidak tampak dilatasi pelvi-calyces kanan/kiri.
Kesan :
Hepatomegaly + Cholestasis intrahepatic dan multiple batu pada intrahepatic bile duct disertai Cholangitis.
Terpasang Stent densitas logam di daerah common bile duct.

Terima Kasih
Salam Sejahtera

Dr. Eyo Elidar Harahap, SpRad
Radiologist

Kasus 19

RSU IMELDA PEKERJA INDONESIA
No. R. Medis :
Nama :
Tgl. Lahir :
MUHAMMAD YAMAN
25/10/1997
36
10/02/2019

ELECTROCARDIOGRAPHIC REPORT

Tanggal : 08/02/2023 Pukul : 20.25

PHYSICAL DATE

Height : 163 Weight : 67 BP : 190/90 mmHg

AUSCULTATION AND OTHER TEST



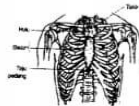

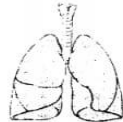

Rhythm : QRS Rate : QRS Axis : T Axis :
Position : P : T : U :
QR : QRS Width : VAT : QR :
ST : Q Wave : R Wave : S Wave :
Transitional Zone :

CONCLUSIONS :
Remark :
Terima kasih,

RUMAH SAKIT UMUM IMELDA PEKERJA INDONESIA BAGIAN JANTUNG (ECHOCARDIOGRAPHY)

Jl. Bilal No. 24 P. Brayan Darat 1 Medan 20239
Telp (061) 6610072-6631300 Fax (061) 6619457

NAMA : Muhammad Yaman REF. NO. : 0092 02 25. ECU
UMUR : 25 Thn TANGGAL : 10/02/23
RM : 10.02.03
JENIS KELAMIN : laki - laki

ECHOCARDIOGRAPHY REPORT



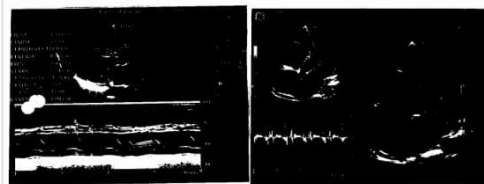

KESAN :

terdapat dilatasi LV dengan EF 22%
terdapat dilatasi LV dengan EF 22%
terdapat dilatasi LV dengan EF 22%
terdapat dilatasi LV dengan EF 22%
terdapat dilatasi LV dengan EF 22%
terdapat dilatasi LV dengan EF 22%
terdapat dilatasi LV dengan EF 22%
terdapat dilatasi LV dengan EF 22%
terdapat dilatasi LV dengan EF 22%
terdapat dilatasi LV dengan EF 22%

Terima Kasih

dr. Imam Kukuh Dermawan, Sp.JP



RUMAH SAKIT UMUM IMELDA PEKERJA INDONESIA
BAGIAN RADIOLOGI

Jl. Bital No. 24 P. Buaran Duta 1 Medan 20259
Telp (061) 6610072-66 31780 Fax (061) 66 18457

MEDAN, 09/02/2023
Kepada Yth.
dr. Rafiqus Pinem SpPD- KGEH
Di Tempat

Bersama ini kami sampaikan hasil pemeriksaan Radiologi a/n :
Ref. No. : 0200.02.23.003
Nama : MUHAMMAD YAMAN
No. Medical : 00260784
Tanggal Lahir : 25/10/1967
Data Klinis : dx.tension acites + obs joundice ec susp cbd stone + ckd on hd

RADIOLOGI REPORT

USG WHOLE ABDOMEN

Keterangan : Telah dilakukan pemeriksaan USG abdomen dengan hasil sebagai berikut:
Hepar : Permukaan kasar dengan tepi lobulated irregular. Ekstuktur parenkim homogen. Sistem bilier dan vaskuler intrahepatik tidak melebar. Tidak tampak nodul / SOL. Tidak tampak efusi pleura. Tampak asites. Kandung empedu : Bentuk dan ukuran normal. Dinding menebal dan irregular. Tidak tampak batu. Pankreas : Bentuk dan ukuran normal. Duktus pankreatikus tidak melebar. Tidak tampak lesi fokal / SOL. Lien : Membesar dengan ukuran longitudinal sekitar 13,3 cm. Tidak tampak lesi fokal / SOL. Kedua ginjal : Diferensiasi korteks-medulla tidak jelas. Sistem pelviokalis tidak melebar. Tampak lesi kistik ukuran sekitar 1 x 1 cm di pole atas ginjal kanan dan ukuran sekitar 2 x 2,1 cm di pole media ginjal kiri. Aorta abdominalis : Kaliber normal, tidak tampak pembesaran kelenjar getah bening di paraaorta. Buli : Besar dan bentuk baik. Dinding menebal dan irregular. Tidak tampak batu maupun lesi fokal. Prostat : Bentuk baik. Tidak tampak lesi fokal.

Kesimpulan : -Suspek awal sirosis hepatis.
-Asites.
-Cholecystitis.
-Splenomegali.
-Nefrolithiasis dan kista ginjal bilateral.
-CKD bilateral dan cystitis.

Salam Sejahtera

dr. Robert Sinurat, Sp.Rad



RUMAH SAKIT UMUM IMELDA PEKERJA INDONESIA
BAGIAN RADIOLOGI

Jl. Bital No. 24 P. Buaran Duta 1 Medan 20259
Telp (061) 6610072-66 31780 Fax (061) 66 18457

MEDAN, 08/02/2023
Kepada Yth.
dr. Hidayat, M.Kes
Di Tempat

Bersama ini kami sampaikan hasil pemeriksaan Radiologi a/n :
Ref. No. : 0876.02.23.Rad
Nama : MUHAMMAD YAMAN
No. Medical : 00260784
Tanggal Lahir : 25/10/1967
Data Klinis : tension asites

RADIOLOGI REPORT

THORAX (PA)

Keterangan : Cor : Ukuran membesar (CTR: +/46%)
Sinus dan diafragma normal
Trachea tampak simetris
Paru : Tampak pebercan pada kedua paruh. Tidak tampak efusi pleura. Corakan broncho vascular bertambah
Kesimpulan : -Cardiomegali
-Pneumonia.

Salam Sejahtera

dr. Robert Sinurat, Sp.Rad

Kasus 20



No. R. Medi
Nama
Tgl. Lahir

WARINI
01/07/1955



ELECTROCARDIOGRAPHIC REPORT

Tanggal : 28/02/2023 Pukul : 20.04 WIB

PHYSICAL DATE

Height : 145 Weight : 41 BP : 100/70 mmHg

AUSCULTATION AND OTHER TEST



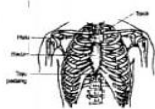

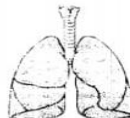

Rhythm : QRS Rate : QRS Axis : T Axis :
Position : P : T : U :
QR : QRS Width : VAT : Qt :
ST : Q Wave : R Wave : S Wave :
Transitional Zone :

CONCLUSIONS

Remark

Terima kasih,

(Signature)



RUMAH SAKIT UMUM IMELDA PEKERJA INDONESIA
BAGIAN RADIOLOGI

Jl. Bital No. 24 P. Buaran Duta 1 Medan 20259
Telp (061) 6610072-66 31780 Fax (061) 66 18457

MEDAN, 28/02/2023
Kepada Yth.
dr. Hidayat, M.Kes
Di Tempat

Bersama ini kami sampaikan hasil pemeriksaan Radiologi a/n :
Ref. No. : 1788.02.23.Rad
Nama : WARINI
No. Medical : 00289434
Tanggal Lahir : 01/07/1955
Data Klinis : Asclites

RADIOLOGI REPORT

THORAX (PA)

Keterangan : Cor : Ukuran normal
Sinus kiri tumpul, sinus dan diafragma kanan normal
Trachea tampak simetris
Paru : Tampak bercak infiltrat pada lapangan atas hingga bawah kedua paru. Corakan broncho vascular bertambah
Kesimpulan : TB paru dengan minimal efusi pleura sinistra.

Salam Sejahtera

dr. Robert Sinurat, Sp.Rad

PEMERIKSAAN
LABORATORIUM



BAGIAN GASTROENTEROHEPATOLOGI
RSU IMELDA PEKERJA INDONESIA

Jl. Bilal No.24,Medan.

Telp. (061)6610072, 6631380 Fax:(061)6618457

No. Reg/ No RM : R2000451646 / 00289434
Tanggal Masuk : 28/03/2023
Nama Pasien : WARINI
Tgl. Periksa : 28/03/2023 19:14:29
Tgl. Lahir : 01/07/1955 00:00:00

Dokter Pengirim : dr. Hidayat, M.Kes
Ruting Perawatan : Instalasi Gawat Darurat (IGD)
Analis : WINDA DAMANIK
Jam Penerimaan Spesimen : 18.15 wib
Alamat : HUTA II SINAR REJO KEL. BAH KISAT KEC. TANJUH JAWA SUMALUNGUN

ID Pasien : 289434
Nama Pasien : WARINI
Umur / Jenis : 68 Female
Alamat : Huta II Sinar Rejo
SIMALUNGUN

Kla. / Kmr. : SAKURA
Dokter Dokter : Dr. RELIGUS PINEM SpPD-KGEI
Keluhan : PERUT MEMBESAR
Diagnosis : Serosis Hepatis
Alat : Olympus 145
Obat Premedikasi : Recofol
Fentanyl

JENIS PEMERIKSAAN	HASIL	UNIT/ SATUAN	ANGKA NORMAL	METODE
HEMATOLOGI				
Darah Lengkap				
Hemoglobin	7.1	g/dl	P: 13-18 W:12-16	Canggih
Leukosit	13.3	10 ³ /ul	4 - 11	
Jumlah Trombosit	173.000	/mm ³	140.000 - 450.000	
Hematokrit	20.6	%	P: 42 - 56 W:36-47	
Eritrosit	2.36	Juta / mm ³	P:4.50 - 4.60 W: 4.10-5.10	
MCV	87	um ³	81 - 99	
MCH	30.2	Pg	27.0 - 31.0	
MCHC	34.6	g/dl	32.0 - 36.0	
RDW	13.1	%	11.5 - 15.0	
PDW	9.9	%	10.0 - 18.0	
MPV	8.7	um ³	6.5 - 11.0	
PCT	0.150	%	0.100 - 0.500	
Hitung Jenis Leukosit				
Eosinofil	3.0	%	1 - 3	
Basofil	0	%	0 - 1	
Neutrofil (abs)	9.6	10 ³ / ul	1.50 - 6.13	
Neutrofil	71.7	%	50 - 70	
Limfosit	12.3	%	20 - 40	
Monosit	13.0	%	2 - 8	
Limfosit (abs)	1.6	10 ³ / ul	1.8 - 3.74	
FAAL HATI				
Albumin	3.9	g/dl	3.8 - 5.1	
TEST GULA DARAH				
Glukosa Ad Random	587	Mg/dl	<200	
FAAL GINJAL				
Ureum/Urea N	26	Mg/dl	13 - 50	
Kreatinin	0.62	Mg/dl	P: 0.7 - 1.4 W: 0.6 - 1.1	

Hasil Pemeriksaan : Gastroskopi

HASIL :

ESOFAGUS :
Varices grade 2-3, medial esofagus, warna kebiruan.

GASTER :
Mukosa odem dan skin snake appearance (+), pyloric ring odem dan hiperemis.

DUODENUM :
Bulbus dan 2nd part duodeni mukosa normal.

KESIMPULAN :
Varices Esophagus F3,LM,CB
Paa Gastritis

SARAN :
Ligasi Varices Esophagus

Medan, 29-Mar-2023 8:17:55



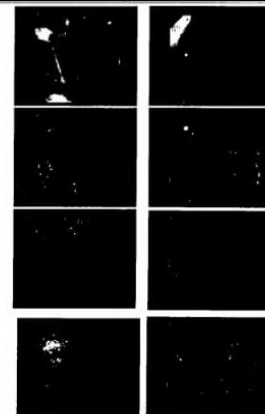

Kasus 21

RSU IMELDA PEKERJA INDONESIA

SEKEN 02/02/1951

RM 36

Revisi 02/2016

ELECTROCARDIOGRAPHIC REPORT

Tanggal 14-4-2023 Pakul 09 12

PHYSICAL DATE

Height : 160 Weight : 55 BP : 120/80 mmHg

AUSCULTATION AND OTHER TEST



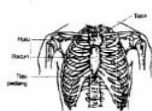

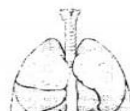

Rhythm : Sinus
Position : P
QR : QRS Widht
ST : Q Wave
Transitional Zone :

QRS Rate : 70
QRS Axis : T Axis
T Axis : U
VAT : QR
R Wave : S.Wave

CONCLUSIONS

Remark :

Terima kasih

()



RUMAH SAKIT UMUM IMELDA PEKERJA INDONESIA

BAGIAN RADIOLOGI

Jl. Bilal No. 24 P. Brayan Darat I Medan 20239
Telp (061) 6610072-6631380 F x (061) 6618457

MEDAN, 14/04/2023
Kepada Yth.
dr. Andhy Maival
Di Tempat

Bersama ini kami sampaikan hasil pemeriksaan Radiologi a/n :
Ref. No. : 2173.04.23 rad
Nama : SEKEN
No. Medical : 00288653
Tanggal Lahir : 02/02/1951
Data Klinis : TUMOR BULLI

RADIOLOGI REPORT

THORAX (PA)

Temuan : Cor : Ukuran normal
Sinus dan diafragma normal
Trachea tampak simetris
Paru : Tidak tampak bercak infiltrat pada lapangan kedua paru. Tidak tampak effusi pleura. Corakan broncho vascular normal

Kesimpulan : Saat ini Cor - Pulmo dalam batas normal.

Salam Sehat

dr. Robert Sinurat, Sp.Rad



RUMAH SAKIT UMUM IMELDA PEKERJA INDONESIA
BAGIAN RADIOLOGI
Jl. Bilal No. 24 P. Brajan - via 1 Medan 56254
Telp (061) 9610072-9631380 Fax (061) 9618411

MEDAN, 15/04/2023
Kepada Yth.
dr. Endi Prihassa Mahadi, Sp.U
Di Tempat.

Bersama ini kami sampaikan hasil pemeriksaan Radiologi a/n :

Ref. No. : 0317.04.23.usg
Nama : SENEN
No. Medical : 00288653
Tanggal Lahir : 02/02/1951
Data Klinis : Ca Bull

RADIOLOGI REPORT

MED. IRBEX A. BARNES
Ginjal L : Tampak bendungan pada system PCS dan ureter kiri, tidak tampak batu maupun massa di dalamnya. Ginjal R : Tidak tampak tanda - tanda bendungan maupun batu di dalamnya. Blass : Tampak suatu massa lobulated dengan ukuran +/- 5,84 cm x 6,59 cm pada rongga pelvic.
Kesimpulan : Hydroureter Sinistra.
Tumor Bull - bull.

Saran : Sebaiknya dilakukan Ct Whole Abdomen + Kontras IV.

Salam Sehat

dr. Robert Sinurat, Sp.Rad



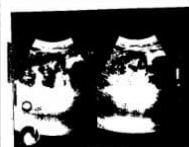

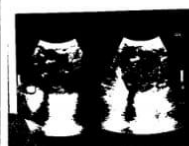

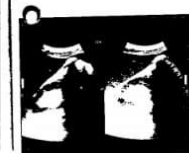

Kasus 22





YENNI LESTARI
 27/08/1983

Revisi 02/2019

RUMAH SAKIT UMUM IMELDA PEKERJA INDONESIA
BAGIAN RADIOLOGI
 Jl. Bilal No. 24 P. Brayut - Medan 20232
 Telp (061) 6610072-66-1730 Fax (061) 66-8417

ELECTROCARDIOGRAPHIC REPORT

Tanggal : 26-11 Pakul : 13 40-4

PHYSICAL DATE

Height : 150 Weight : 45 BP : 90/60 mmHg

AUSCULTATION AND OTHER TEST



Rhythm : QRS Rate : QRS Axis : T Axis :
 Position : P : T : U :
 QR : QRS Width : VAT : QR :
 ST : Q Wave : R Wave : S Wave :
 Transitional Zone :

CONCLUSIONS

Remark :

Terima kasih.


  dr. Robert Sinurat, Sp.Rad

Bersama ini kami sampaikan hasil pemeriksaan Radiologi a/n :
 Refr. No. : 4336-07.23.Rad
 Nama : YENNI LESTARI
 No. Medical : 00291819
 Tanggal Lahir : 27/08/1983
 Data Klinis : anemia ec ????

RADIOLOGI REPORT

THORAX (AP)

Keterangan : Cor : Ukuran normal
 Sinus dan diafragma normal
 Trachea tampak simetris
 Paru : Tampak penebalan pada kedua perifer.
 Tidak tampak effusi pleura
 Corakan broncho vascular bertambah.

Kesimpulan : Bronchopneumonia.

MEDAN, 02/07/2023
 Kepada Yth.
 dr. Andry Maival
 Di Tempat

Salam Segawat

dr. Robert Sinurat, Sp.Rad

RSU IMELDA PEKERJA INDONESIA
 RSUD NO. 24, PULO BRAYAN DARAT I
 MEDAN - 20239
 Telp : 061 6610072
 Fax : 061 6618457

PEMERIKSAAN LABORATORIUM

No. Regi/No. RM : R00000462857 / 00291819
 Tanggal Masuk : 02/07/2023
 Nama Pasien : YENNI LESTARI
 Tanggal Lahir : 27/08/1983
 Dokter Pengirim : dr. Nellya Primah SPMD-KGKH

Ruang Perawatan : Ruang Rawat Sakura
 Analis : MONICA NELA SARI TARIGAN
 Tgl. Periksa / Jam : 06/07/2023 08:03:52
 Jam Pemeriksaan Spesimen : 06:45 WU
 Alamat : JL. PASAR III GG MESJID NO 15 GUGUR DARAT I MEDAN TIMUR KOTA MEDAN

No. Regi/No. RM : R00000462857 / 00291819
 Tgl. Masuk : 02/07/2023
 Nama Pasien : YENNI LESTARI
 Tgl. Periksa : 02/07/2023 18:07:37
 Tgl. Lahir : 27/08/1983 00:00:00

Dokter Pengirim : dr. Andry Maival
 Ruang Perawatan : Instalasi Gawat Darurat (IGD)
 Analis : KIKI JULIANTIKA SARI
 Jam Pemeriksaan Spesimen : 19:48 WU
 Alamat : JL. PASAR III GG MESJID NO 15 GUGUR DARAT I MEDAN TIMUR KOTA MEDAN

JENIS PEMERIKSAAN	HASIL	UNIT / SATUAN	ANGKA NORMAL	METODE
HEMATOLOGI				
Darah Lengkap				
Hemoglobin	9.1	g/dl	P: 13-18 W: 12-16	Canggih
Leukosit	9.1	10 ³ / μ l	4 - 11	
Jumlah Trombosit	308,000	/ mm ³	140,000 - 450,000	
Hematokrit	24.6	%	P: 42 - 56 W: 35-47	
Eritrosit	3.05	Juta / mm ³	P: 4.50 - 4.80 W: 4.10-5.10	
MCV	80	um ³	81 - 99	
MCH	29.8	Pg	27.0 - 31.0	
MCHC	37.0	g/ dl	32.0 - 36.0	
RDW	13.9	%	11.5 - 15.0	
PDW	8.8	%	10.0 - 18.0	
MPV	16.7	um ³	8.5 - 11.0	
PCT	0.200	%	0.100 - 0.300	
Hitung Jenis Leukosit				
Eosinofil	2.0	%	1 - 3	
Basofil	0	%	0 - 1	
Neutrofil (abs)	3.3	10 ³ / μ l	1.58 - 6.13	
Neutrofil	36.1	%	50 - 70	
Linfosit	49.9	%	20 - 40	
Monosit	12.0	%	2 - 8	
Linfosit (abs)	4.6	10 ³ / μ l	1.8 - 3.74	
ELEKTROLIT				
Elektrolit Lengkap				
Natrium	122	mmol/L	135 - 150	ISE
Kalium	2.2	mmol/L	3.6 - 5.5	
Klorida	94	mmol/L	96 - 108	
Analisa Gas Darah				
pH	7.364		7.35 - 7.45	Canggih
PCO2	16.4	mmHg	35 - 45	
PO2	210	mmHg	80 - 105	
HCO3	15.0	mmol/L	22 - 26	
CO2 Total	15.5	mmol/L	23 - 27	

Halaman 1 dari 1

JENIS PEMERIKSAAN	HASIL	UNIT / SATUAN	ANGKA NORMAL	METODE
ELEKTROLIT				
Elektrolit Lengkap				
Natrium	121	mmol/L	135 - 150	ISE
Kalium	3.5	mmol/L	3.6 - 5.5	
Klorida	85	mmol/L	96 - 108	

Interpretasi Klinik : anemia + Leukositosis + Hiperkalemia

MEDAN, 02/07/2023

Salam Segawat


  dr. Fani Adi Juma, Sp.PK

Kasus 23

RSU IMELDA PEKERJA INDONESIA

No. R. Medis : 298319
 Nama : DEDE IRWANSYAH
 Tgl. Lahir : 07-03-1987

RM
 36
 Revisi 02/2014

ELECTROCARDIOGRAPHIC REPORT

Tanggal : 07/10/2023 Pukul : 18.00

PHYSICAL DATE
 Height : 165.5 Weight : 60.8 kg BP : 150/70 mmHg

AUSCULTATION AND OTHER TEST



Rhythm : Sinus Rate : 62 QRS Axis : Normal P Axis : Normal
 Position : P : Normal T : Normal U : Normal
 QR : QRS Width : Normal VAT : Normal QT : Normal
 ST : Q Wave : Normal R Wave : Normal S Wave : Normal
 Transitional Zone : Normal

CONCLUSIONS : Sinus 72 bpm
 Remark : Normal

Terima kasih,

RUMAH SAKIT UMUM IMELDA PEKERJA INDONESIA

BAGIAN RADIOLOGI

Jl. Bilal No. 24 P. Pulo Brayan Darat I Medan 20239
 Telp. (061) 6610072-661380 Fax. (061) 6618457

MEDAN, 07/10/2023
 Kepada Yth.
 dr. Andry Malval
 Di Tempat

Bersama ini kami sampaikan hasil pemeriksaan Radiologi a/n :
 Ref. No. : 7965.10.23.RAD
 Nama : DEDE IRWANSYAH
 No. Medical : 00298319
 Tanggal Lahir : 03/02/1987
 Data Klinis : PSMBB

RADIOLOGI REPORT

THORAX (PA)

Findings : Cor : Ukuran membesar (CTR +/- = 62%).
 Sinus dan diafragma normal
 Trachea tampak simetris
 Paru : Tampak penebalan pada kedua parahiler. Tidak tampak effusi pleura. Corakan broncho vascular bertambah

Kesimpulan : Cardiomegali.
 Bronchopneumonia.

Salah satu

dr. Robert Sinurat, Sp.Rad

RSU IMELDA PEKERJA INDONESIA

Jl. Bilal No. 24, PULO BRAYAN DARAT I
 MEDAN - 20239
 Telp : 061 6610072
 Fax : 061 6618457

PEMERIKSAAN LABORATORIUM

No. Regi/ No. RM : R00000477012 / 00298319
 Tanggal Masuk : 06/10/2023
 Nama Pasien : DEDE IRWANSYAH
 Tgl. Periksa : 07/10/2023 15:51:32
 Tgl Lahir : 03/02/1987 00:00:00

Dokter Pengirim : dr. Andry Malval
 Ruang Perawatan : Instalasi Gawat Darurat (IGD)
 Analsis : Fadila Natsiyya Sudirman
 Jam Penerimaan Spesimen : 16.20.00
 Alamat : JL. PANCING I NO 20 LK III KEC. MEDAN
 TEMBELUNG

JENIS PEMERIKSAAN	HASIL	UNIT/ SATUAN	ANGKA NORMAL	METODE
HEMATOLOGI				
Darah Lengkap	6.0	g/dl	P: 13-18 W: 12-16	Garogh
Hemoglobin	5.5	10 ³ / ul	4 - 11	
Leukosit	47.000	/ mm3	140.000 - 450.000	
Neutrofil	15.8	%	P: 42 - 56 W: 36-47	
Eritrosit	2.06	Juta / mm3	P: 4.50 - 4.60 W: 4.10-5.10	
MCV	76.9	um3	81 - 99	
MCH	27.3	Pgr	27.0 - 31.0	
MCHC	35.5	g/ dl	32.0 - 36.0	
RDW	14.2	%	11.5 - 15.0	
PDW	14.3	%	10.0 - 18.0	
MPV	9.8	um3	6.5 - 11.0	
PCT	0.150	%	0.100 - 0.500	
Hitung Jenis Leukosit				
Eosinofil	2.5	%	1 - 3	
Basofil	0	%	0 - 1	
Neutrofil (AK)	2.2	10 ³ / ul	1.56 - 6.13	
Neutrofil	40.0	%	50 - 70	
Limfosit	48.1	%	20 - 40	
Monosit	9.4	%	2 - 8	
Limfosit (abs)	2.2	10 ³ / ul	1.8 - 3.24	
FAAL HATI				
Albumin	2.7	g/dl	3.8 - 5.1	
Akasi Phosphate	131	uL	15 - 220	
SGOT	29	uL	5 - 34	
SGPT	48	uL	0 - 40	
Bilirubin Total/Direk				
Total Bilirubin	3.84	Mg/dl	0.1 - 1.2	
Direk Bilirubin	1.20	Mg/dl	< 0.60	

RSU IMELDA PEKERJA INDONESIA

Jl. Bilal No. 24 Medan.
 Telp. (061) 6610072, 661380 Fax. (061) 6618457

ID Pasien : 298319
 Nama Pasien : DEDE IRWANSYAH
 Umer / Jenis : 36 Male
 Alamat : JL. PANCING MEDAN

Kls. / Kmr. : Angrek
 Dari Dokter : Dr. RELIGUS PINEM SpPD-KGEH
 Keluhan : BAB Berdarah
 Diagnosis : PSMBB
 Alat : Olympus
 Obat Premedikasi : Fentanyl Propofol

Hasil Pemeriksaan Kolonoskopi

HASIL :
 PERINEUM : Hemorrhoid eksterna (-).
 REKTUM : Hemorrhoid interna grade 3
 KOLON : Sigmoid, desenden, transversum, ascenden dan caecum mukosa normal.

KESIMPULAN :
 Hemorrhoid Interna grade 3

SARAN :
 Inj Skleroterapi Hemorrhoid

Medan, 09-Oct-2023 9:27:46
 Dr RELIGUS PINEM SpPD-KGEH

Kasus 24



ELECTROCARDIOGRAPHIC REPORT

Tanggal : 07/06/2023 Pukul : 15
Heigh : 160 Weight : 67 BP : 170/100 mmHg

AUSCULTATION AND OTHER TEST



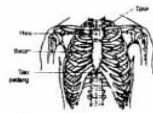

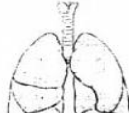

Rhythm : QRS Rate : QRS Axis : T Axis :
Position : P : T : U :
QR : QRS Width : VAT : Qt :
ST : Q Wave : R Wave : S Wave :
Transitional Zone :

CONCLUSIONS

Remark :

Terima kasih.

Bersama ini kami sampaikan hasil pemeriksaan Radiologi a/n :
Nama : PAET MANULLANG
No. Medical : 00293050
Tanggal Lahir : 05/09/1972
Data Klinis : trimus abses buccalis + periorbita + stroke

RADIOLOGI REPORT

MANDIBULA (AP+Lateral)

Observasi : Tampak suatu massa inhomogen pada submandibula hingga angulus mandibula dextra. Tidak tampak tanda-tanda destruksi tulang-tulang mandibula tampak intact.

Kesimpulan : Suatu abses pada submandibula dextra.

Saran:Sebaiknya dilakukan Ct scan mandibula.

THORAX (AP)

Keterangan : Cor : Ukuran membesar (CTR: +/-60%)
Sinus dan diafragma normal
Trachea tampak simetris
Paru : Tampak infiltrat pada kedua parahiler. Tidak tampak effusi pleura. Corakan broncho vascular bertambah
Kesimpulan : Cardiomegali
Susp Tb paru

MEDAN, 07/06/2023
Kepada Yth.
dr. Rindito Sitepu
Di Tempat

Solihy Soejawati

dr. Robert Simurat, Sp.Rad



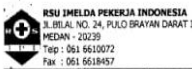

PEMERIKSAAN LABORATORIUM



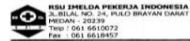

PEMERIKSAAN LABORATORIUM

No. Regi/No. RM : R30000459831 / 00293050
Tanggal Masuk : 07/06/2023
Nama Pasien : PAET MANULLANG
Tgl. Periksa : 07/06/2023 15:53:18
Tgl. Lahir : 05/09/1972 00:00:00

Dokter Pengirim : dr. Rindito Sitepu
Ruang Perawatan : Instalasi Gawat Darurat (IGD)
Alat : Monitor Anjuri Sinaga
Jenis Pemeriksaan Spesimen : Urine
Alamat : LK 23 KEL. KENGAS PULAU KEC. MEDAN MARELAN KOTA MEDAN

No. Regi/No. RM : R30000459831 / 00293050
Tanggal Masuk : 07/06/2023
Nama Pasien : PAET MANULLANG
Tgl. Periksa : 05/09/1972
Dokter Pengirim : dr. Rindito Sitepu

Ruang Perawatan : IGD
Tgl. Periksa : 07/06/2023 22:35:06
Jenis Pemeriksaan Spesimen : Urine
Alamat : LK 23 KEL. KENGAS PULAU KEC. MEDAN MARELAN KOTA MEDAN

Ruang Rawat Anjuri : IGD
Tgl. Periksa : 07/06/2023 22:35:06
Jenis Pemeriksaan Spesimen : Urine
Alamat : LK 23 KEL. KENGAS PULAU KEC. MEDAN MARELAN KOTA MEDAN

JENIS PEMERIKSAAN	HASIL	UNIT/ SATUAN	ANGKA NORMAL	METODE
HEMATOLOGI				
Darah Lengkap				
Hemoglobin	7.3	g/dl	P: 13-18 W: 12-16	Canggih
Leukosit	31.9	10 ³ / μ l	4 - 11	
Jumlah Trombosit	277.000	/ mm3	140.000 - 450.000	
Hematokrit	29.2	%	P: 42 - 56 W: 36-47	
Eritrosit	2.37	Juta / mm3	P: 4.50 - 4.60 W: 4.10-5.10	
MCV	85.2	um3	81 - 99	
MCH	30.8	Pgr	27.0 - 31.0	
MCHC	36.1	g/dl	32.0 - 36.0	
RDW	13.4	%	11.5 - 15.0	
PDW	10.0	%	10.0 - 18.0	
MPV	7.8	um3	6.5 - 11.0	
PCT	0.210	%	0.100 - 0.500	
Hitung Jenis Leukosit				
Eosinofil	3.2	%	1 - 3	
Basofil	0	%	0 - 1	
Neutrofil (abs)	27.6	10 ³ / μ l	1.56 - 6.13	
Neutrofil	86.0	%	50 - 70	
Linfosit	9.2	%	20 - 40	
Monosit	1.6	%	2 - 8	
Linfosit (abs)	2.9	10 ³ / μ l	1.8 - 3.74	
Masa Pembekuan				
Masa Pembekuan	9'30"	Menit	6' - 12'	Sederhana
Masa Pendarahan				
Masa Pendarahan	5'30"	Menit	2' - 6'	
TEST GULA DARAH				
Glukosa Ad Random	124	Mg/dl	<200	
FAAL GINJAL				
Ureum/Urea-N	28	Mg/dl	12 - 50	
Creatinin	0.97	Mg/dl	P: 0.7 - 1.4 W: 0.6 - 1.1	

JENIS PEMERIKSAAN : HEMATOLOGI
HASIL : 9.6 g/dl
30.6 / mm3
303.000 / mm3
23.7 %
2.74 Juta / mm3
Interpretasi Klinis : Leukositosis

UNIT/ SATUAN : g/dl
/ mm3
/ mm3
%
Juta / mm3
ANGKA NORMAL : P: 13-18 W: 12-16
4.000 - 11.000
100.000 - 400.000
P: 42 - 56 W: 36-47
P: 4.50 - 4.60 W: 4.10-5.10
METODE : Canggih

MEDAN, 08/06/2023
Solihy Soejawati
dr. Fani Ade Irma, Sp.PK



PEMERIKSAAN LABORATORIUM

No. Regi/No. RM : R30000459831 / 00293050
Tanggal Masuk : 07/06/2023
Nama Pasien : PAET MANULLANG
Tgl. Periksa : 05/09/1972
Dokter Pengirim : dr. Rindito Sitepu

Ruang Perawatan : IGD
Tgl. Periksa : 07/06/2023 22:35:06
Jenis Pemeriksaan Spesimen : Urine
Alamat : LK 23 KEL. KENGAS PULAU KEC. MEDAN MARELAN KOTA MEDAN

Ruang Rawat Anjuri : IGD
Tgl. Periksa : 07/06/2023 22:35:06
Jenis Pemeriksaan Spesimen : Urine
Alamat : LK 23 KEL. KENGAS PULAU KEC. MEDAN MARELAN KOTA MEDAN

JENIS PEMERIKSAAN : TEST GULA DARAH
HASIL : 182
126
3.3
106
Interpretasi Klinis : Hiperglikemia

UNIT/ SATUAN : Mgr/dl
mmol/L
mmol/L
mmol/L
ANGKA NORMAL : <200
130 - 180
3.0 - 5.0
90 - 108
METODE : ISE

MEDAN, 08/06/2023
Solihy Soejawati
dr. Fani Ade Irma, Sp.PK

PLENNING OF ACTION (POA)

Nama : Okta Pianus Hulu

Nim : 2113462020

Judul : Studi Kasus Pengkodingan Pada Sistem Hematologi
Periode Januari 2023 - Februari 2024 Di Rumah Sakit
Imelda Pekerja Indonesia Medan

Dosen Pembimbing : Dr. dr. Imelda Liana Ritonga, S.Kp., M.Pd., MN

No.	Rencana Kegiatan	Waktu Pelaksanaan	Keterangan
1.	Penentuan Judul Studi Kasus dan system setiap kelompok	20 Maret 2024	Sudah terlaksana
2.	Pembuatan Teori Pengkodingan	28 Maret 2024	Sudah terlaksana
3.	Pengumpulan BAB 1 dan BAB 2	3 April 2024	Sudah terlaksana
4.	Revisi BAB 1 dan BAB 2	10 April 2024	Sudah terlaksana
5.	Revisi BAB 1 dan BAB 2	30 April 2024	Sudah terlaksana
6.	Presentasi BAB 1 dan BAB 2	18 Mei 2024	Sudah terlaksana
7.	Presentasi BAB 3 dan BAB 4	22 Mei 2024	Sudah terlaksana
8.	Revisi BAB 3 dan BAB 4	3 Juni 2024	Sudah terlaksana
9.	Presentasi BAB 3 dan BAB 4	7 Juni 2024	Sudah terlaksana
10.	Revisi BAB 1 – BAB 5	4 Juli 2024	Sudah terlaksana

Diketahui oleh :


Dr. dr. Imelda Liana Ritonga, S.Kp., M.Pd., MN
NIDN. 0119117403

Penulis

(Okta Pianus Hulu)

BERITA ACARA PERBAIKAN STUDI KASUS

Pada hari jumat, tanggal 13 September 2024 bertempat di Prodi D-III Perikan dan informasi kesehatan Universitas Imelda Medan telah dilaksanakan Seminar Studi Kasus terhadap mahasiswa :

Nama : Okta Pianus Hulu
Nim : 2113462020
Prodi : D-III Perikan Medis Dan Informasi Kesehatan
Judul KTI : Studi Kasus Pengkodingan Pada Sistem Hematologi Periode Januari 2023 - Februari 2024 Di Rumah Sakit Imelda Pekerja Indonesia Medan

Revisi Studi Kasus

No.	Nama Dosen Penguji	Hal Yang Diperbaiki	Hasil Perbaikan	Paraf
	Dr. dr. Imelda Liana Ritonga, S.Kp., M.Pd., MN	Perbaikan BAB IV pada pengkodingan diagnose Anemia	Telah diperbaiki	

Diketahui Dosen Pembimbing



Dr. dr. Imelda Liana Ritonga, S.Kp., M.Pd., MN
NIDN. 0119117403

BUKTI REVISI

Saya yang bertanda tangan dibawah ini :

Nama : Okta Pianus Hulu

Nim : 2113462020

Tingkat/Prodi : III-B/ D-III perekam Dan Informasi Kesehatan

Benar telah melakukan revisi studi kasus saya yang berjudul "Studi Kasus Pengkodean Pada Sistem Hematologi Periode Januari 2023 - Februari 2024 Di Rumah Sakit Imelda Pekerja Indonesia Medan"

Kepada Dosen Penguji : DR. dr. Imelda Liana Ritonga, SKp., M.Pd., MN

Demikian surat ini saya perbuat untuk di pergunakan sepenuhnya. Atas perhatian Bapak/ibu saya ucapkan terimakasih.

Medan, 8 November 2024

Diketahui Oleh, Dosen Penguji



Dr. dr. Imelda Liana Ritonga, S.Kp., M.Pd., MN
NIDN : 0119117403

Yang Menyatakan



(Okta Pianus Hulu)